

超声检查报告单

姓名：李璐婷
临床科室：内科教授门诊

性别：女
年龄：33岁
床号：

超声号：05005288
门诊号：8004342941



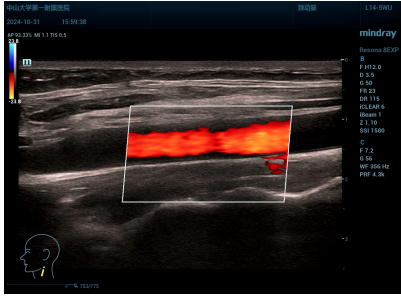

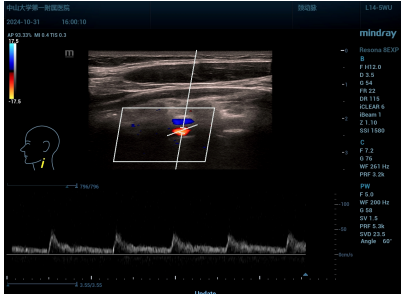

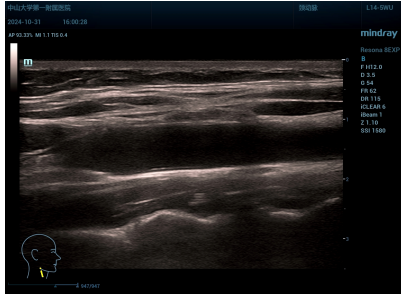

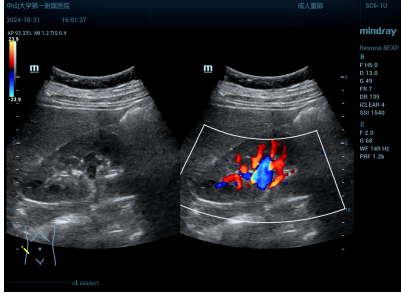

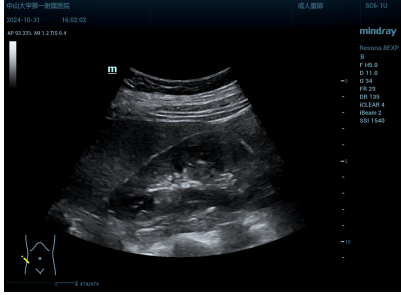

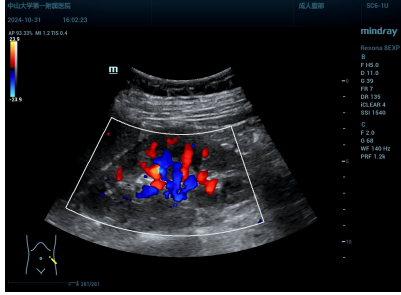

超声描述：

双侧椎动脉内径、流速、血流方向正常。
双侧颈动脉(颈总动脉、颈内动脉、颈外动脉)内膜光滑，IMT最厚0.6mm，管腔内径正常。血流通畅，充盈良好，流速正常。双侧颈内静脉及椎静脉血流通畅，未见血栓形成。
左肾大小正常，右肾大小正常。双肾实质回声正常，皮髓质分界清楚，集合系统正常，无局灶性病变。双肾门血流通畅。
膀胱壁不厚，内膜平整，腔内未见病变。
双输尿管未见扩张。

超声提示：

双侧颈部大血管超声检查未见异常。
双肾、膀胱、双输尿管超声检查未见异常。

报告时间：2024-10-31 15:56

检查者：李璐婷

报告医生：李璐婷

此报告仅供临床参考，不作诊断证明之用。