

超声检查报告单

姓名：李璐婷
临床科室：内科教授门诊

性别：女
年龄：33岁
床号：

超声号：05005284
门诊号：8004342941



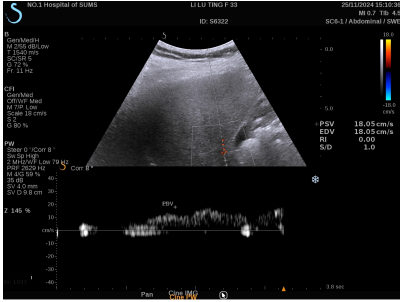

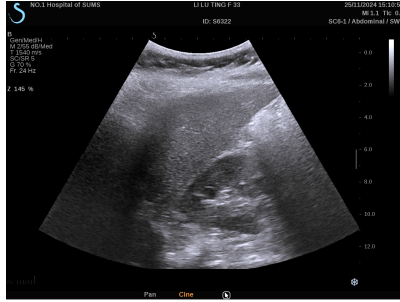

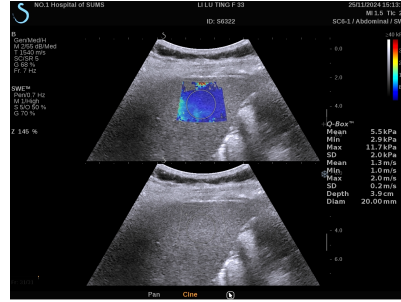

超声描述：

肝脏大小、形态正常，表面平滑，实质回声增高，未见占位性病变；门静脉血流通畅，入肝，内径1.0cm，流速18cm/s。
肝脏弹性测值：5.5 Kpa（弹性参考值，F0-F1小于7.0Kpa）。
胆囊形态正常，壁不厚，腔内未发现病变。
肝内外胆管未见扩张。
脾脏长轴 9.6 cm，厚 3.1 cm 大小形态正常，未见异常回声。
胰腺未见异常回声，胰管无扩张。

超声提示：

脂肪肝。
肝脏弹性测值正常。
胆囊、胆管、胰腺、脾脏超声检查未见异常。

报告时间：2024-11-25 15:36

检查者：陈立达

报告医生：陈立达

此报告仅供临床参考，不作诊断证明之用。