EDN · RÉVISION MÉDICALE

Rhumatologie

Révision médicale complète · 12 chapitres · 30 illustrations

EDN

Informations

© 2026 EDN. Tous droits réservés.

Document de révision destiné à l'usage personnel des étudiants en médecine. Ce document n'est pas un avis médical et ne remplace aucun enseignement universitaire ni le référentiel officiel.

Source : documentation de révision EDN mise à disposition publiquement.

Langue : français. Format : EPUB 3.

Les tableaux de la source ont été convertis en texte : le libellé de chaque ligne est repris tel quel, et chaque colonne est nommée. Aucune donnée n'a été ajoutée, supprimée ni réordonnée.

Navigation : la table des matières de la liseuse donne accès à chaque chapitre. Les sections encadrées sont repliables d'un toucher.

Sommaire

Références	
1	Douleur, épanchement articulaire, Arthrite (200)
2	Rachialgie (94)
3	Arthrose (129)
4	Ostéopathies fragilisantes (128)
5	SDRC : algodystrophie (199)
6	Polyarthrite rhumatoïde (196)
7	Spondylarthrite (197)
8	Arthropathie microcristalline (198)
9	Infections ostéo-articulaires (156)
10	Tumeurs des os (307)
11	Rhumatologie transversale

Références

Liste des items de l'ECN

Sémiologie rhumatologie : Sémiologie en rhumatologie & Format vidéo : COFER

Imagerie rachis normal : radiopaedia.org

Douleur, épanchement articulaire, Arthrite (200)

> *Douleur et épanchement articulaire. Arthrite d'évolution récente* radiopaedia.org

Démarche diagnostique

> *Anatomie articulation :* radiopaedia.org

Épanchement articulaire

Image (collège : épanchement articulaire du genou)

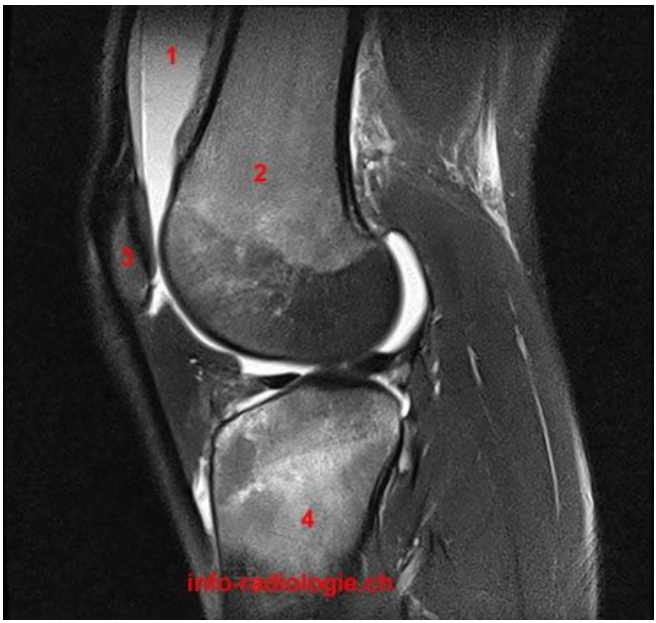


image.png

Définition

Accumulation pathologique de liquide synovial dans la cavité articulaire

- traduit toujours une **souffrance intra-articulaire** qui peut être d'origines diverses

Physio.

Physiologiquement, il existe un **faible film de liquide synovial qui n'est pas visible** dans la plupart des cas
(même avec des examens complémentaires sensibles : échographie, IRM)

Diagnostic positif

Diagnostic d'un épanchement articulaire est clinique :

- Inspection : tuméfaction globale de l'articulation avec diminution des reliefs anatomiques
- Palpation : confirme cliniquement l'épanchement (ex. choc patellaire au niveau du genou)
- Hanche, Épaule à une moindre mesure : recherche impossible ❌ (seule la limitation douloureuse sera analysée)

Diagnostic différentiel