EDN · RÉVISION MÉDICALE

Ophtalmologie

Révision médicale complète · 12 chapitres · 27 illustrations

EDN

EDN — Ophtalmologie

© 2026 EDN. Tous droits réservés.

Document de révision destiné à l'usage personnel des étudiants en médecine. Ce document n'est pas un avis médical et ne remplace aucun enseignement universitaire ni le référentiel officiel.

Source : documentation de révision EDN mise à disposition publiquement.

Langue : français. Format : EPUB 3.

Les tableaux de la source ont été convertis en texte : le libellé de chaque ligne est repris tel quel, et chaque colonne est nommée. Aucune donnée n'a été ajoutée, supprimée ni réordonnée.

Navigation : la table des matières de la liseuse donne accès à chaque chapitre. Les sections encadrées sont repliables d'un toucher.

Sommaire

Références

1	Sémiologie oculaire
2	Altération aiguë de la vision (82)
3	Altération chronique de la vision (81)
4	Infections et inflammations oculaires (83)
5	Glaucomes (84)
6	Rétinopathie diabétique (247)
7	Atteintes oculaires de la SEP (104)
8	Pathologie des paupières (86)
9	Diplopie (102)
10	Troubles de l'accomodation et de la réfraction (85)
11	Strabisme, Amblyopie (52)

Références

Schéma et Algorithmes intéressant sur Ophtalmologie facile +++ (cf clinical key)

Ajouter les iconographies du collège

Interprétation du fond d'oeil n'est pas au programme, mais connaître les signes

> *Pathologies oculaires : radiopaedia.org*

Sémiologie oculaire

> *The Radiology Assistant : CT and MRI of the Eye* (Anatomie complète) *onclepaul.fr* (diapo complet sur l'anatomie de l'oeil *Œil Illustrations : anatomie normale | e-Anatomy* (Anatomie sur IMAIOS)

> *radiopaedia.org* (globe oculaire) *radiopaedia.org* (orbite) *radiopaedia.org* (muscles extrinsèque) *radiopaedia.org* (système visuel) *radiopaedia.org* (iris) *radiopaedia.org* (tissus de soutien) *radiopaedia.org* (artère ophtalmique)

Rappels anatomiques

Globe oculaire

Schéma du collège

Globe oculaire n'occupe qu'une place très antérieure dans l'orbite osseuse

Contenant : 3 enveloppes ou membranes

Focus sur la rétine

Tissus/Cellules composant la rétine

Schéma (représentation d'une coupe histologique de rétine)

- cf schéma du collège

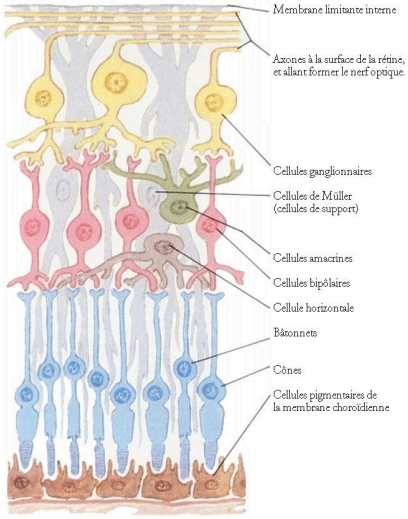


image.png

Rétine est constituée de 2 tissus :

- Épithélium pigmentaire = couche cellulaire monostratifiée apposée contre la face externe de la rétine neurosensorielle
- Rétine neurosensorielle : composée des premiers neurones de la voie optique comprenant :
  1. **Photorécepteurs** (cônes et bâtonnets)

     Rôle

     Bâtonnets :
     - Vision **périphérique** (perception du champ visuel)
     - Vision **nocturne**

     Cônes :
     - Vision des **détails**