smhrd님 리포트

생년월일 : 2024/08/22 성별 : 여 키: 165 몸무게: 45

검사 일시: 2024/08/14 16:43

리드 II



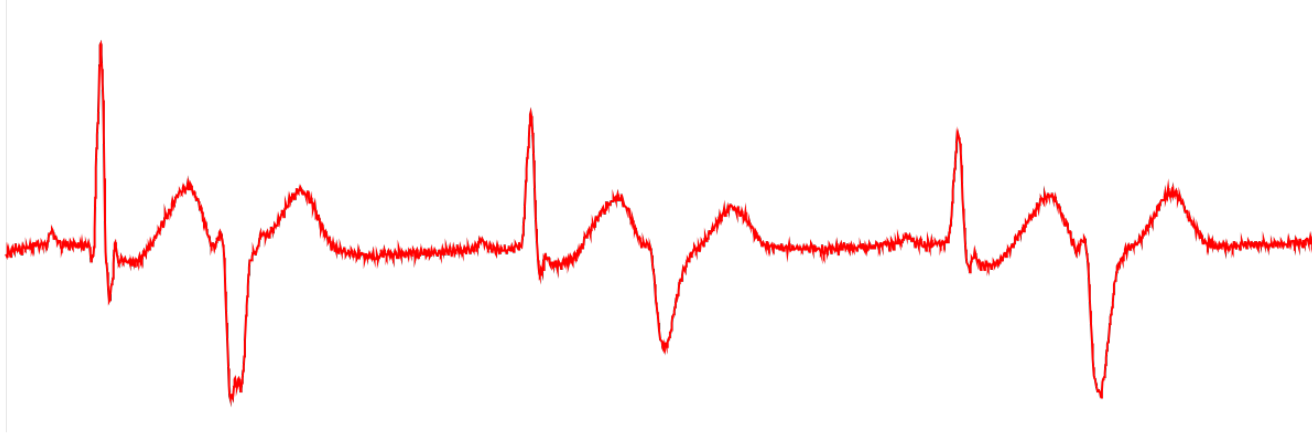

검사결과

✓ 분석 결과

심실 이소성 박동 및 심실 조기 수축(Ventricular ectopic beats and ventricular premature contraction) 가능성 있음

✓ 심전도

PR Interval: 30 ms

QT Interval: 100 ms

RR Interval: 52 ms

QRS Interval: 60 ms

✓ 심박수

평균 심박수: 115 BPM

✓ 분석 메모