OSTÉO-ARTICULAIRE · OS-03

Rachis lombaire · nomenclature discale

NASS/ASSR/ASNR v2.0 (2014)
IRM · hernie, Modic, Pfirrmann, sténoses

NOMENCLATURE DISCALE (NASS/ASSR/ASNR V2.0)

Bombement ou hernie ?

Bombement	Débord du disque sur **> 25 %** (> 90°) de la circonférence, en général < 3 mm ; ce n'est pas une hernie
Hernie	Débord localisé sur **< 25 %** de la circonférence
Fissure annulaire	Hypersignal T2 de l'anneau (le terme « déchirure » est déconseillé)

Types de hernie

Protrusion	Base plus large que le débord, dans tous les plans
Extrusion	Débord plus large que la base dans au moins un plan, ou extension craniocaudale
Séquestration	Fragment extrudé sans continuité avec le disque
Migration	Déplacement du matériel à distance du site d'extrusion, séquestré ou non

LOCALISATION

Plan axial

Central · **subarticulaire** (récessus latéral) · **foraminal** · **extraforaminal** (latéral) · antérieur

Plan sagittal

Niveau discal · **suprapédiculaire** · **pédiculaire** · **infrapédiculaire** (migration)

Conflit

Racine au contact, refoulée ou comprimée ; nommer la racine (ex. L5 dans le récessus en L4–L5)

MODIC · PLATEAUX VERTÉBRAUX

TYPE	T1	T2	SIGNIFICATION
Modic 1	Hyposignal	Hypersignal	Œdème, inflammation ; rehaussement possible. Plus fréquent en cas de lombalgie (≈ 46 %). **Éliminer une spondylodiscite** (disque en hypersignal T2, abcès, clinique, biologie)
Modic 2	Hypersignal	Iso- à hypersignal	Transformation graisseuse de la moelle
Modic 3	Hyposignal	Hyposignal	Sclérose osseuse

PFIRRMANN · DÉGÉNÉRESCENCE DISCALE (T2 SAGITTAL)

GRADE	STRUCTURE	NOYAU / ANNEAU	SIGNAL	HAUTEUR
I	Homogène, blanc brillant	Distincts	Hyper, iso au LCR	Normale
II	Hétérogène ± bandes horizontales	Distincts	Hyper, iso au LCR	Normale
III	Hétérogène, gris	Flous	Intermédiaire	Normale à discrètement diminuée
IV	Hétérogène, gris à noir	Perdus	Intermédiaire à hypo	Normale à modérément diminuée
V	Hétérogène, noir	Perdus	Hypo	Disque pincé

COMPTE RENDU PAR NIVEAU

Disque
bombement ou type de hernie, localisation axiale et sagittale

Racine
racine en conflit et degré (contact, refoulement, compression)

Canaux
canal central, récessus latéraux et foramens : sténose légère, modérée, sévère

Articulaires
arthrose facettaire, kyste, spondylolisthésis (grade de Meyerding)

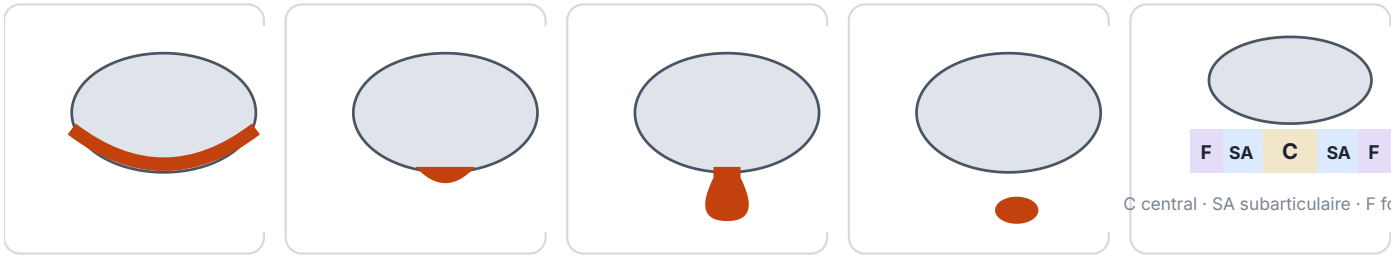
OSTÉO-ARTICULAIRE · OS-03

Rachis lombaire · nomenclature discale (suite)

NASS/ASSR/ASNR v2.0 (2014)
IRM · hernie, Modic, Pfirrmann, sténoses

ATLAS VISUEL

Types de hernie discale (coupe axiale) et zones



Bombement
> 25 % de la circonférence

Protrusion
base > débord

Extrusion
débord > base (collet)

Séquestration
fragment libre

Zones axiales
extraforaminal au-delà

Schémas simplifiés, non à l'échelle

POUR ALLER PLUS LOIN · CLIQUER OU SCANNER LE QR CODE

Nomenclature discale
Radiopaedia · définitions
radiopaedia.org/articles/intervertebral-disc-dis

Nomenclature (cas illustré)
Radiopaedia · schémas
radiopaedia.org/cases/disc-herniation-nomenclatu

Extrusion discale
Radiopaedia · définition
radiopaedia.org/articles/disc-extrusion

Modic : schéma
Radiopaedia · types 1 à 3
radiopaedia.org/cases/modic-type-endplate-change

Pfirrmann
Radiopaedia · grades I à V
radiopaedia.org/articles/pfirrmann-grading-syste

Sources : Lumbar disc nomenclature v2.0 (Spine J 2014) – pubmed.ncbi.nlm.nih.gov/24768732/ · Radiopaedia – Modic – radiopaedia.org/articles/modic-type-endplate-changes?lang=us · Radiopaedia – Pfirrmann – radiopaedia.org/articles/pfirrmann-grading-system-spine?lang...