



深圳市人民医院

皮肤镜检查报告单

编号: 50008617

姓名: 伍优意	性别: 女	年龄: 27 岁	门诊号: 340692632
送诊科室: 皮肤科	送诊医生: 黄家敏	病历号:	检查日期: 2025-03-06
检查部位: 唇部	临床诊断:		

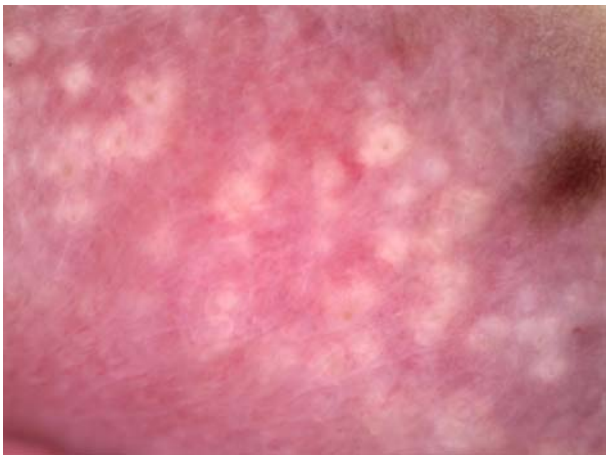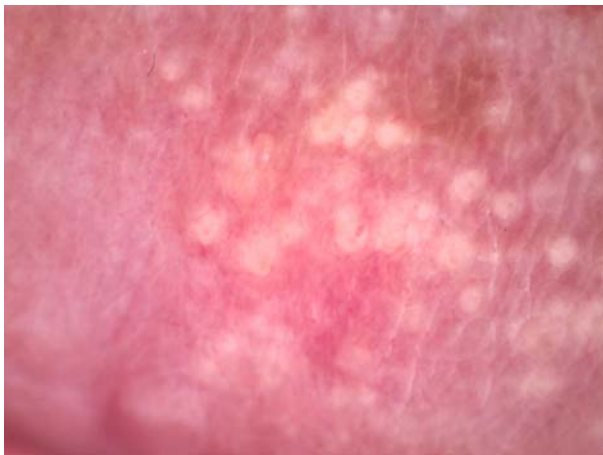

意见:

粉红色背景，乳白色/乳黄色圆形结构群集分布，皮损内毛细血管扩张明显。
提示：符合皮脂腺异位皮肤镜像，诊断请结合临床。

检查医生: 陈肖

审核医生: 张江林

报告日期: 2025-03-07

本报告只作临床参考, 不作证明材料

71155386385BB9C1AC21414B9C0B9A8E