



深圳市人民医院

皮肤镜检查报告单

编号: 50008667

姓名: 方泽君

性别: 女

年龄: 32 岁

门诊号: 640605997

送诊科室: 皮肤科

送诊医生: 廖培羽

病历号:

检查日期: 2025-03-07

检查部位: 双手

临床诊断:



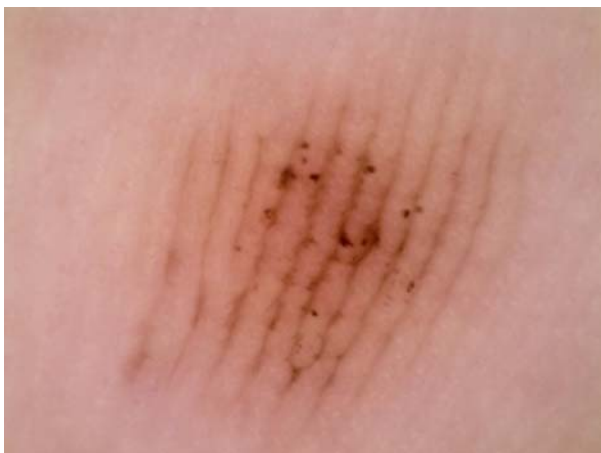

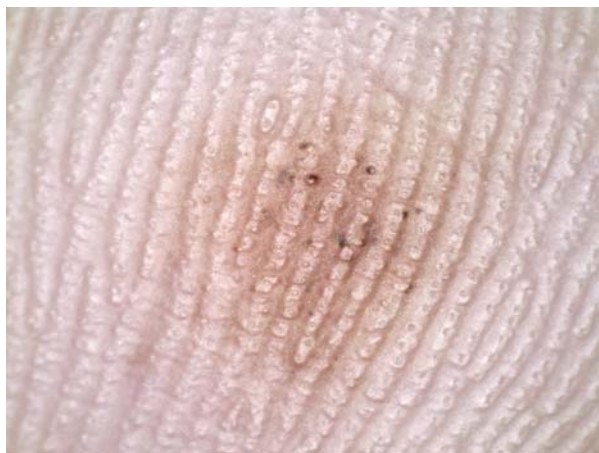

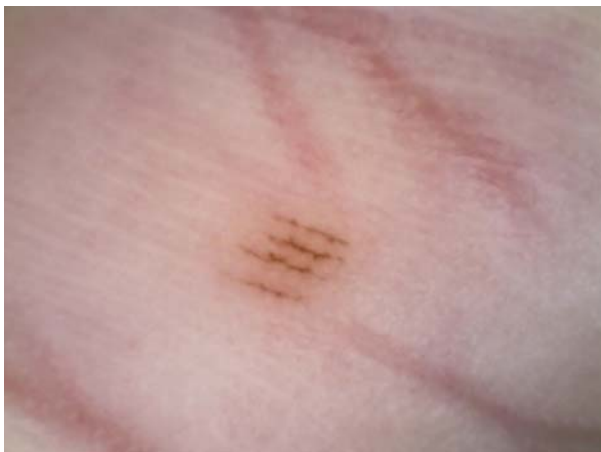

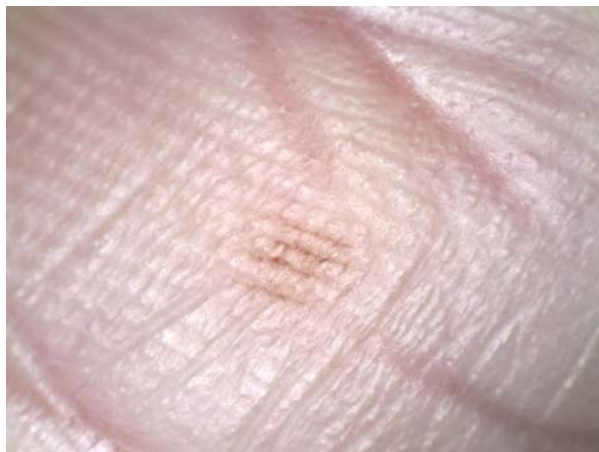

意见: 皮损呈皮沟平行模式，左手皮损伴散在色素小球。
提示：符合色素痣皮肤镜像，诊断请结合临床。

检查医生: 陈肖

审核医生: 张江林

报告日期: 2025-03-07

本报告只作临床参考, 不作证明材料

9CB475B48D64769EE6187F92569C30D0