



深圳市人民医院

皮肤镜检查报告单

编号: 50008651

姓名: 曹珍珍

性别: 女

年龄: 44 岁

门诊号: 425274864

送诊科室: 皮肤科

送诊医生: 任利成

病历号:

检查日期: 2025-03-07

检查部位: 胸部

临床诊断:



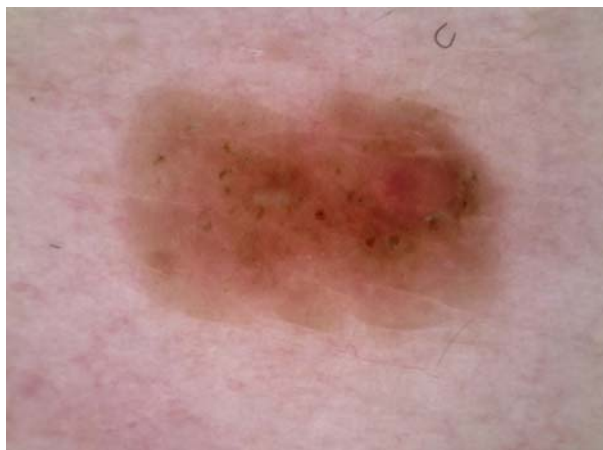

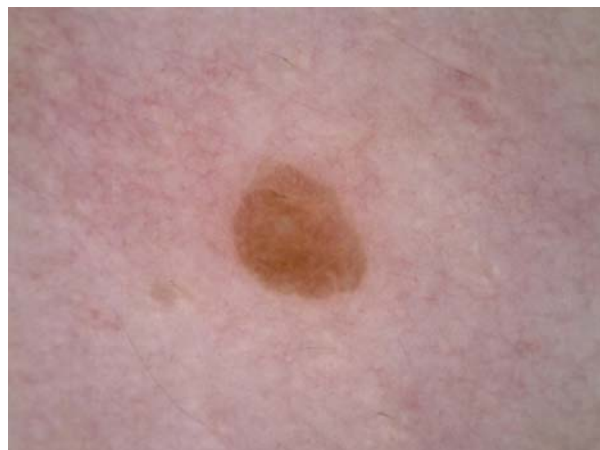

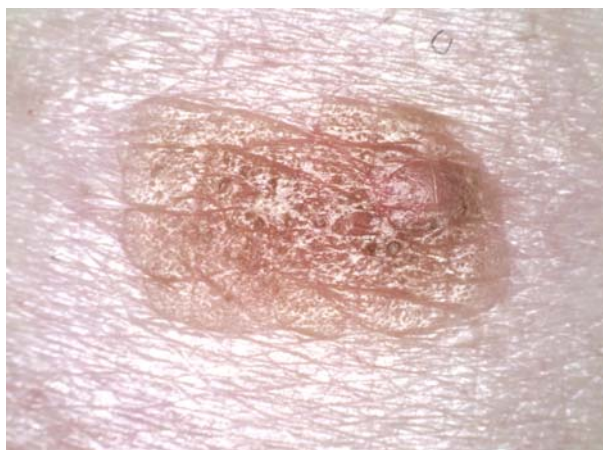

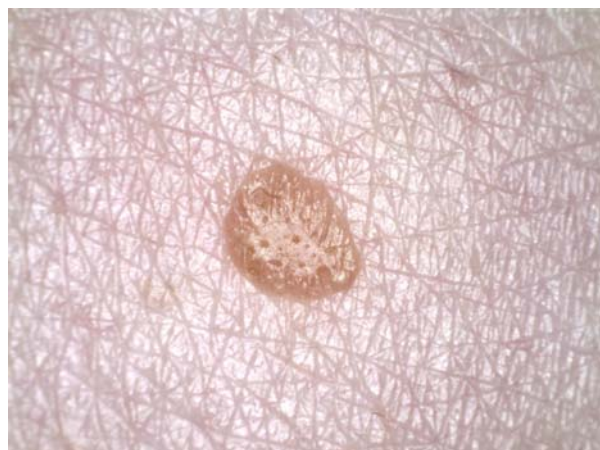

意见: 淡棕色背景上，皮损内可见粉刺样开口，粟粒样囊肿，点状血管、发夹状血管，边界清楚。

提示：镜下符合脂溢性角化病皮肤镜像，诊断请结合临床。

检查医生: 陈肖

审核医生: 张江林

报告日期: 2025-03-07

本报告只作临床参考, 不作证明材料

125F755A7CE3B1EC94EE18D5C5CAFC6D