



深圳市人民医院

皮肤镜检查报告单

编号: 50008631

姓名: 杜吉光

性别: 男

年龄: 41 岁

门诊号: 341255431

送诊科室: 皮肤科

送诊医生: 熊峰

病历号:

检查日期: 2025-03-06

检查部位: 颜面部

临床诊断:



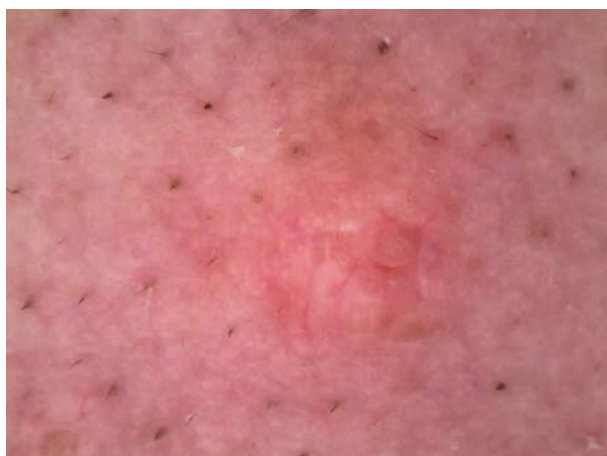

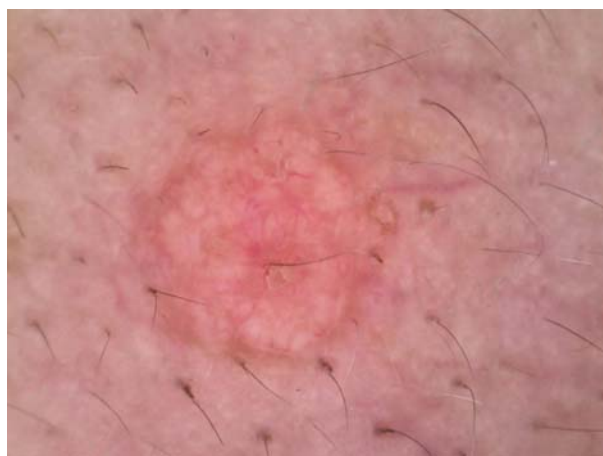

意见:

境界清楚的乳白色或黄白色叶状结构/云团样结构, 向中央聚集, 其间穿插/周围环绕细小、短线状、少分枝状、排列有序的血管扩张, 呈冠状模式排列。

提示: 符合皮脂腺增生皮肤镜像, 诊断请结合临床。

检查医生: 陈肖

审核医生: 张江林

报告日期: 2025-03-07

本报告只作临床参考, 不作证明材料

30373F26A7ED3CF2BAAD9C34628D9615