



# 深圳市人民医院

## 皮肤镜检查报告单

编号: 50008574

姓名: 梁荣锋

性别: 男

年龄: 70 岁

门诊号:

送诊科室: 皮肤科

送诊医生: 胡双海

病历号: 01270020

检查日期: 2025-03-05

检查部位: 右颞部

临床诊断:



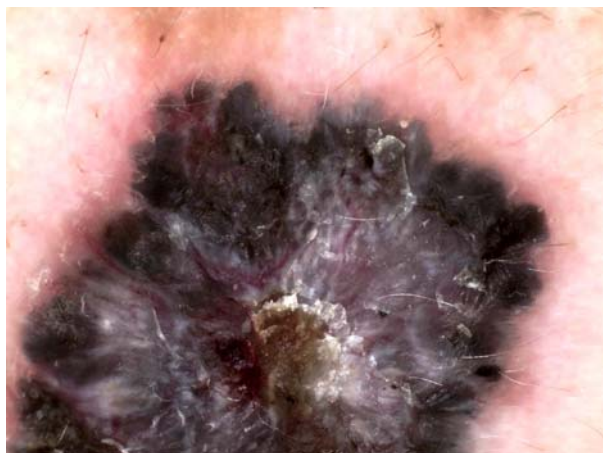

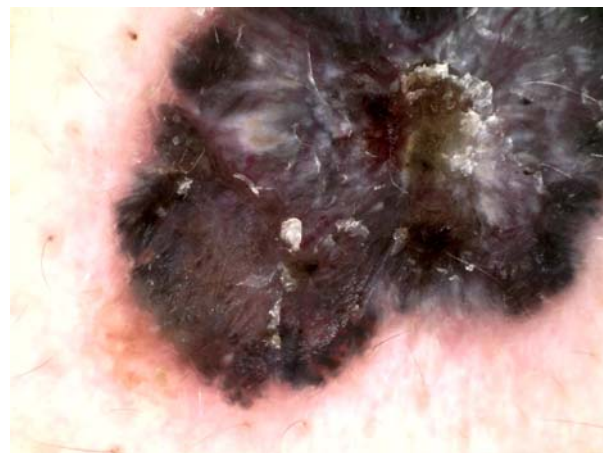

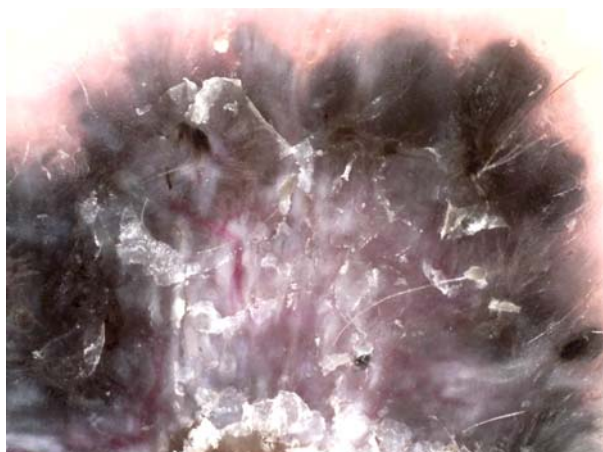

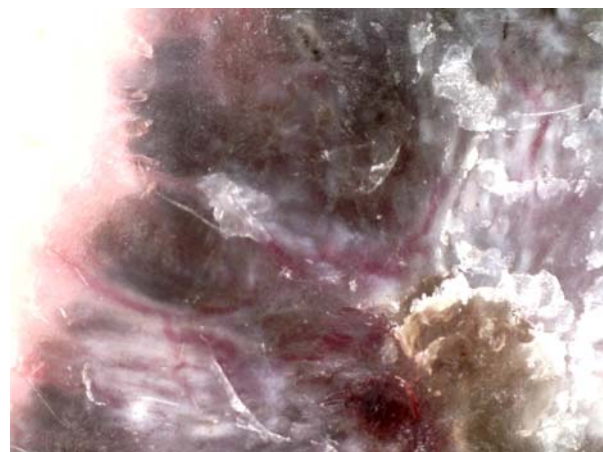

**意见:** 树枝状血管, 枫叶状结构和轮辐状结构, 蓝灰色卵圆巢, 白色条纹, 未见痣细胞来源结构。

提示: 不除外色素性基底细胞癌皮肤镜像, 诊断请结合临床。

建议: 手术完整切除, 行组织病理检查。

检查医生: 陈肖

审核医生: 张江林

报告日期: 2025-03-07

本报告只作临床参考, 不作证明材料

5B2DBE13DED19C8C568C61FD374E30DD