



深圳市人民医院

皮肤镜检查报告单

编号: 50008665

姓名: 穆宗民

性别: 男

年龄: 36 岁

门诊号: 341533895

送诊科室: 皮肤科

送诊医生: 黄家敏

病历号:

检查日期: 2025-03-07

检查部位: 躯干、四肢

临床诊断:



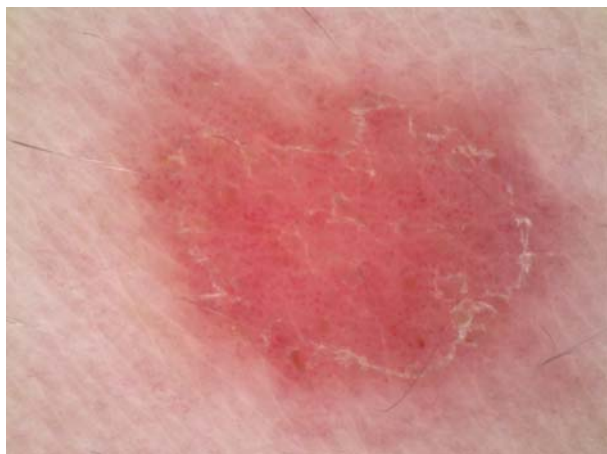

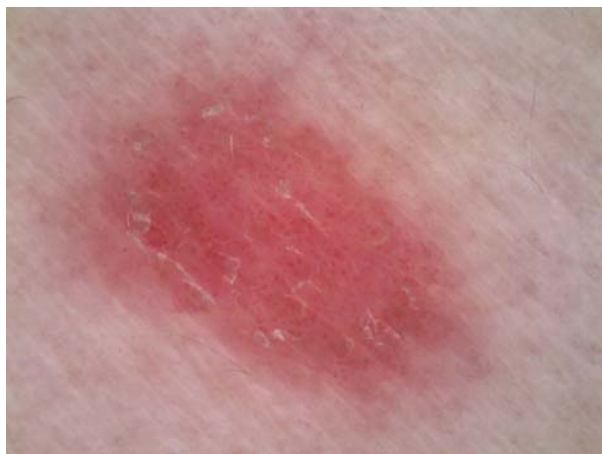

意见:

黄色背景下呈灶性分布的点状血管（或）线状血管，呈边缘分布（“领圈状”脱屑）的白色鳞屑。

提示：符合玫瑰糠疹皮肤镜像，诊断请结合临床。

检查医生: 陈肖

审核医生: 张江林

报告日期: 2025-03-07

本报告只作临床参考, 不作证明材料

BC954A5990F5557EA8C9FC812592BDCF