



深圳市人民医院

皮肤镜检查报告单

编号: 50008628

姓名: 陈文盈

性别: 女

年龄: 32 岁

门诊号: 341998379

送诊科室: 皮肤科

送诊医生: 董文武

病历号:

检查日期: 2025-03-06

检查部位: 左耳前

临床诊断:



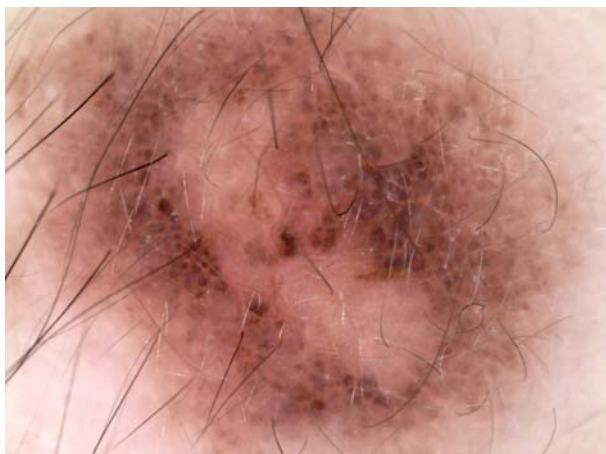

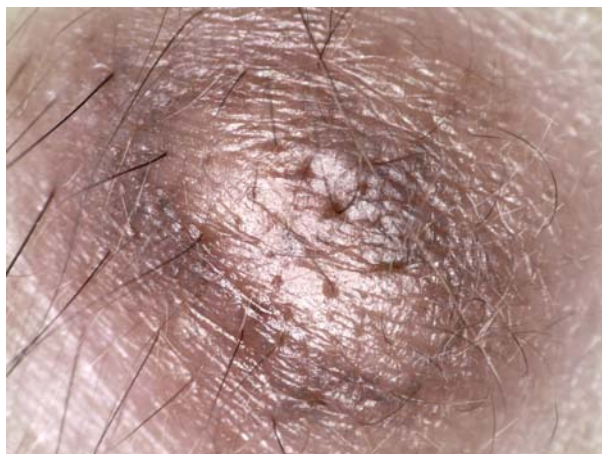

意见:

棕黄色背景, 球状结构, 皮损中央色素脱失, 多毛症, 总体结构及颜色均一, 边界清晰。

提示: 考虑先天性黑素细胞痣皮肤镜像, 诊断请结合临床。

检查医生: 陈肖

审核医生: 张江林

报告日期: 2025-03-07

本报告只作临床参考, 不作证明材料

709F8435E5333BB15215EBA1885865A5