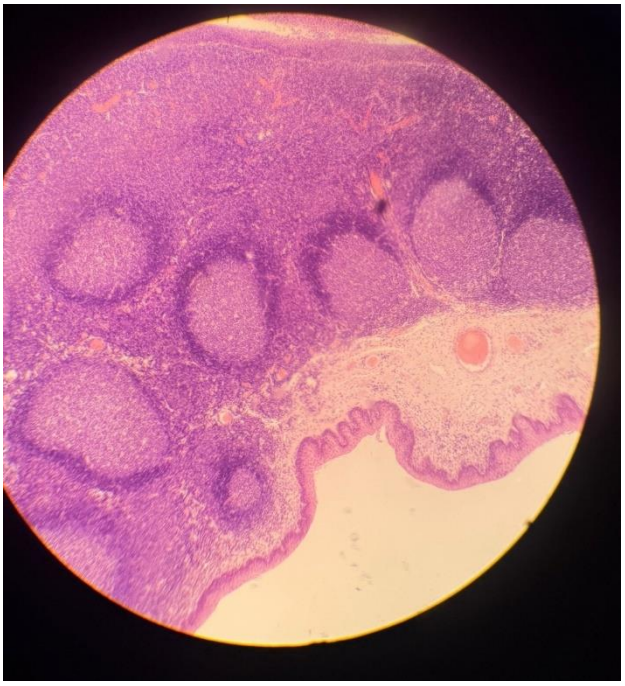
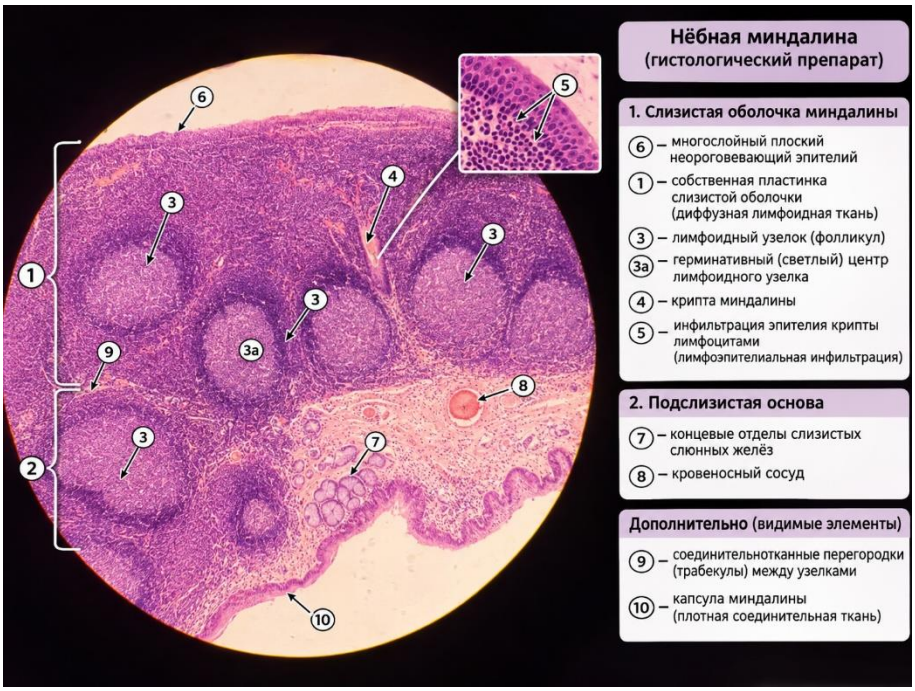
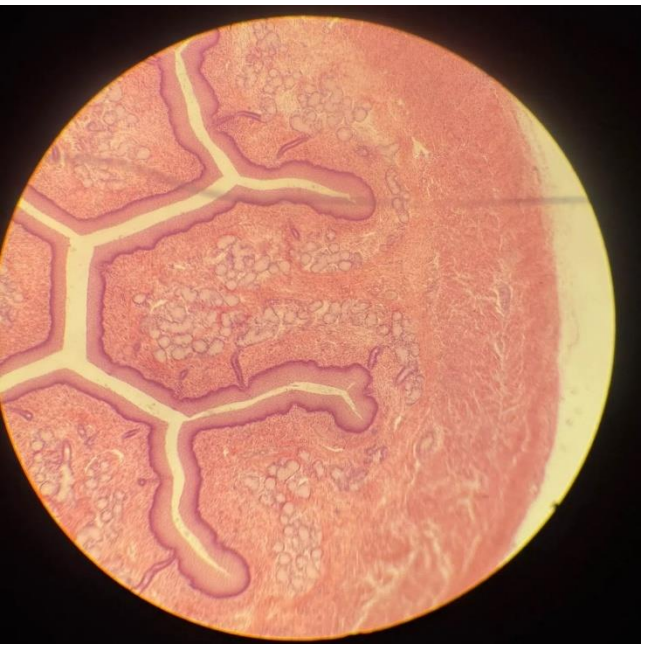
Передний отдел пищеварительной системы: органы ротовой полости, пищевод.

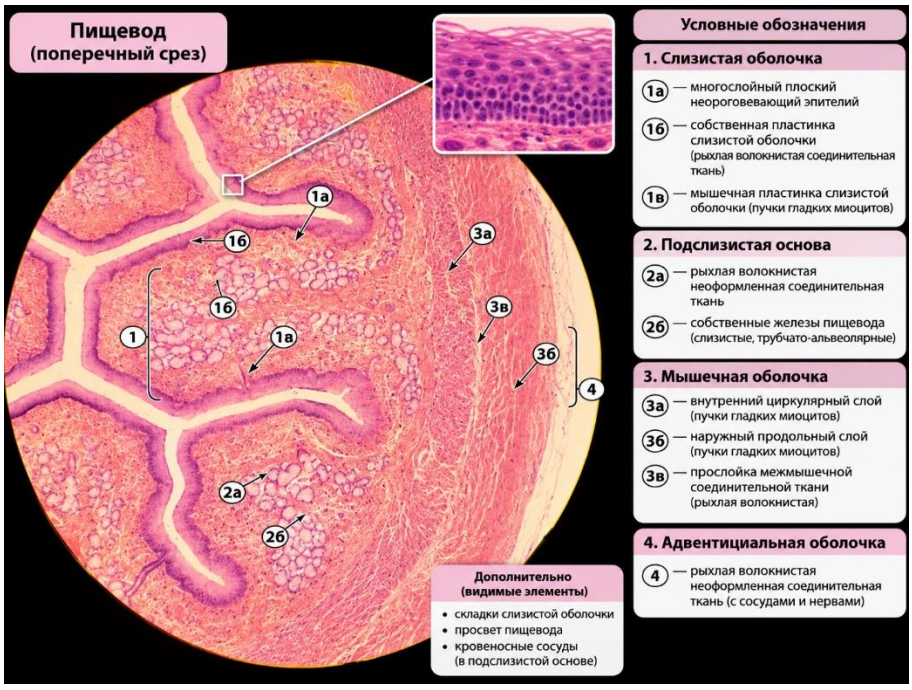
Небная миндалина





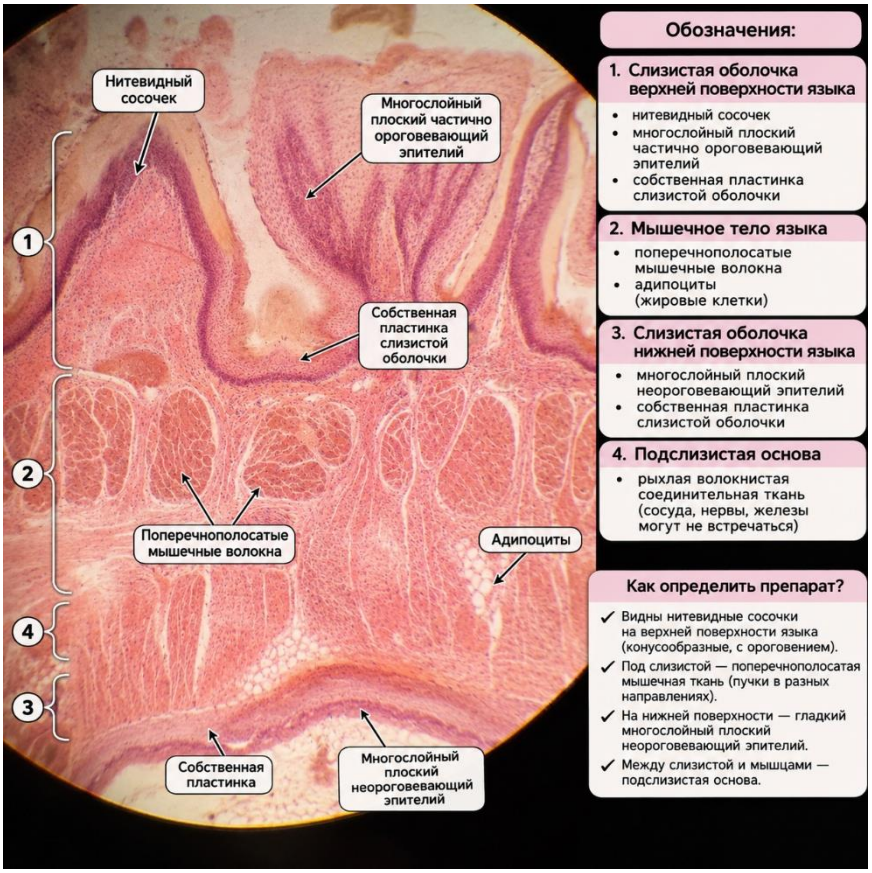
Поперечный срез пищевода



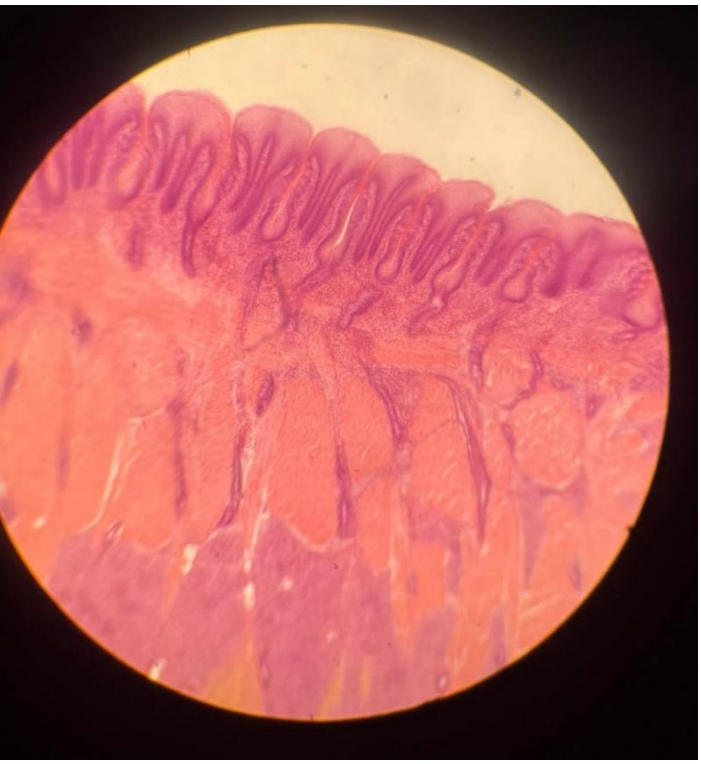


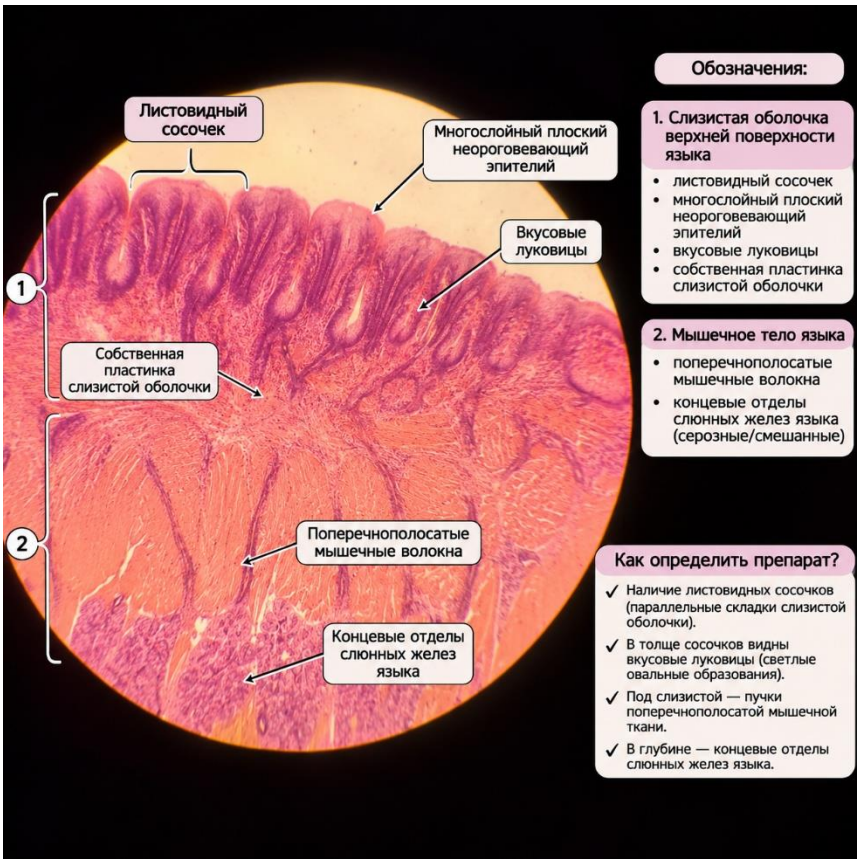
Нитевидные сосочки языка





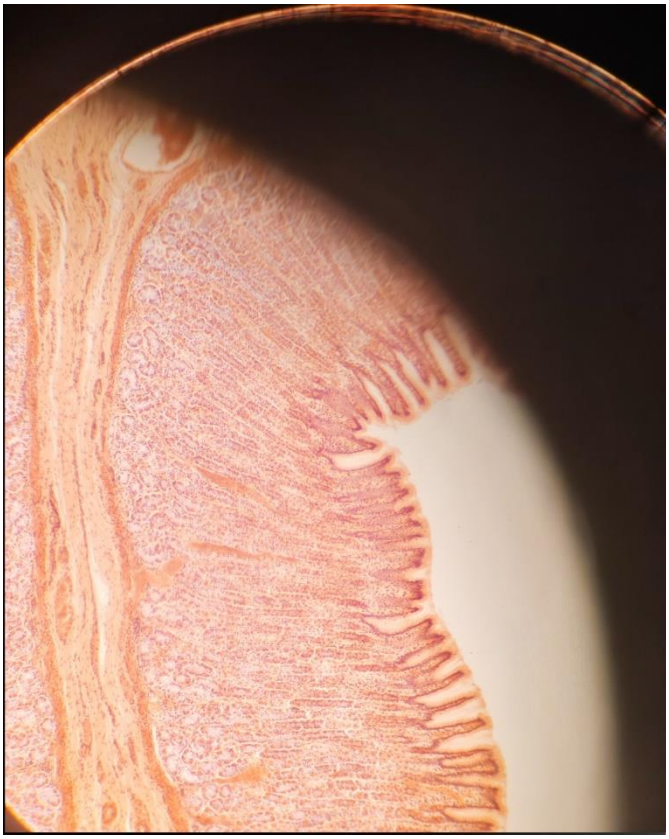
Листовидные сосочки языка

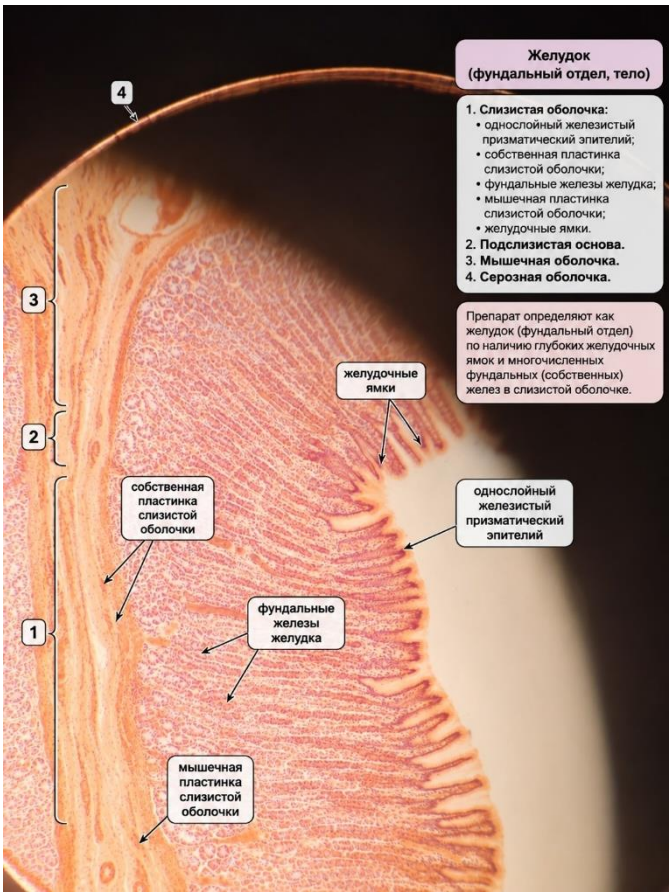




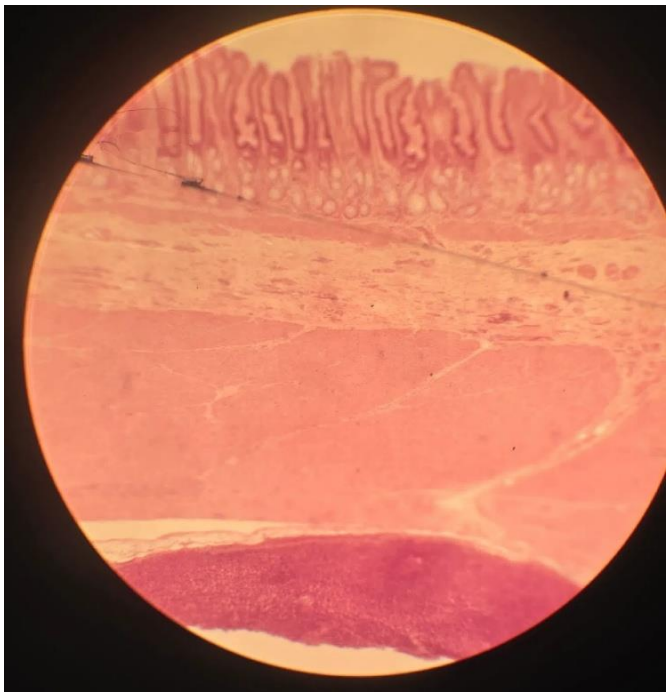
Желудок

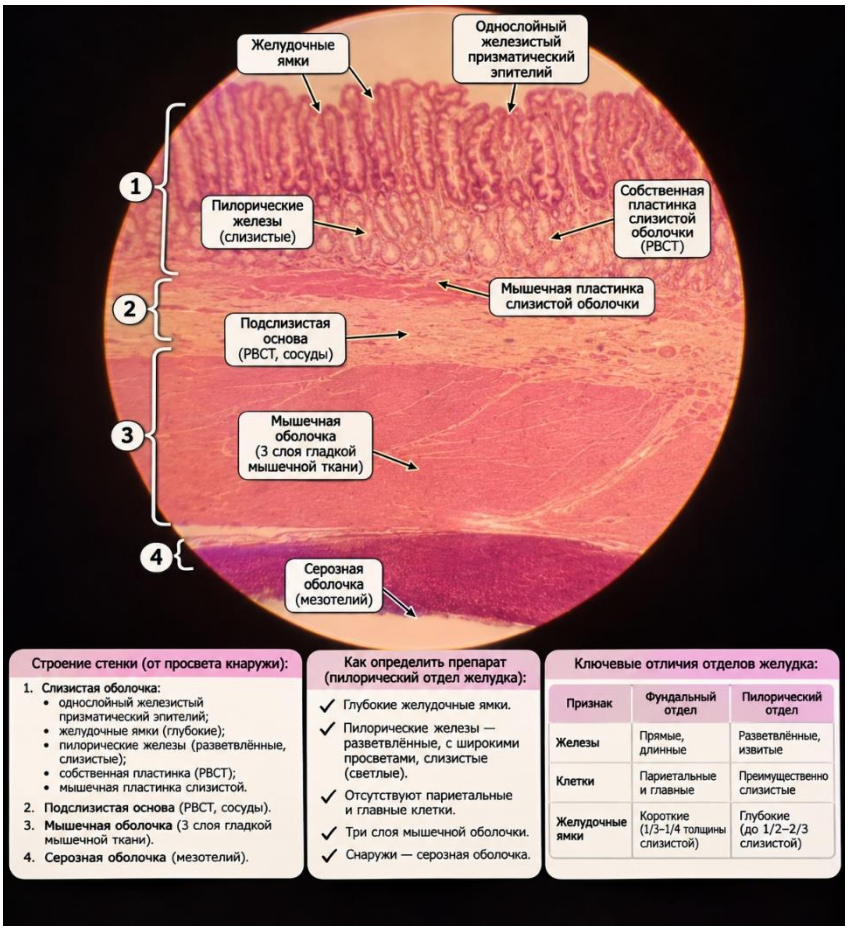
Дно желудка



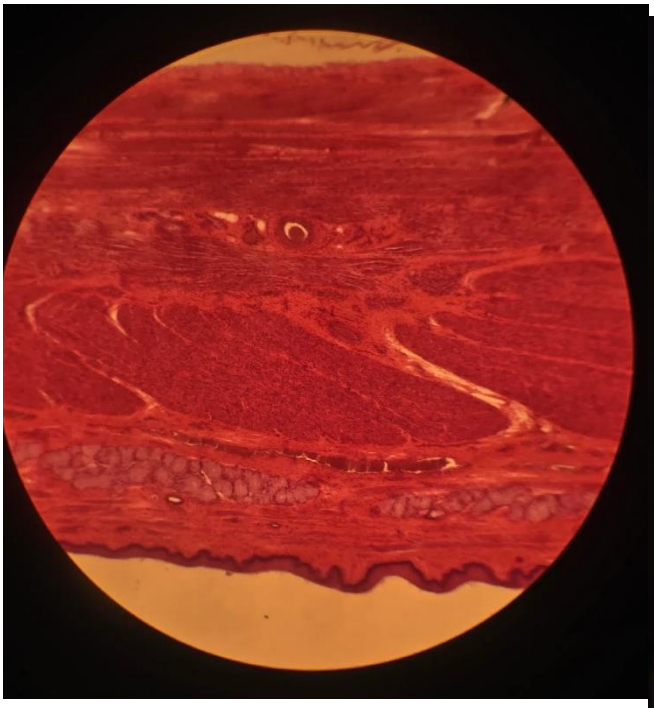


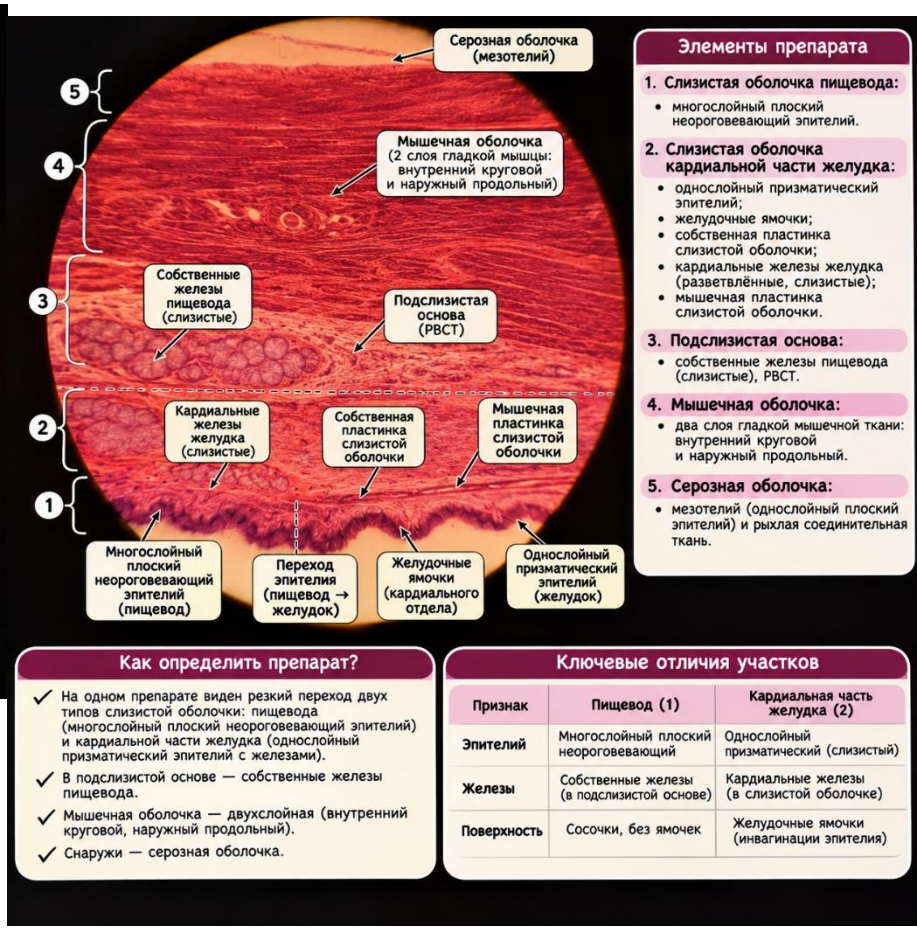
Пилорическая часть желудка





Переход пищевода в желудок



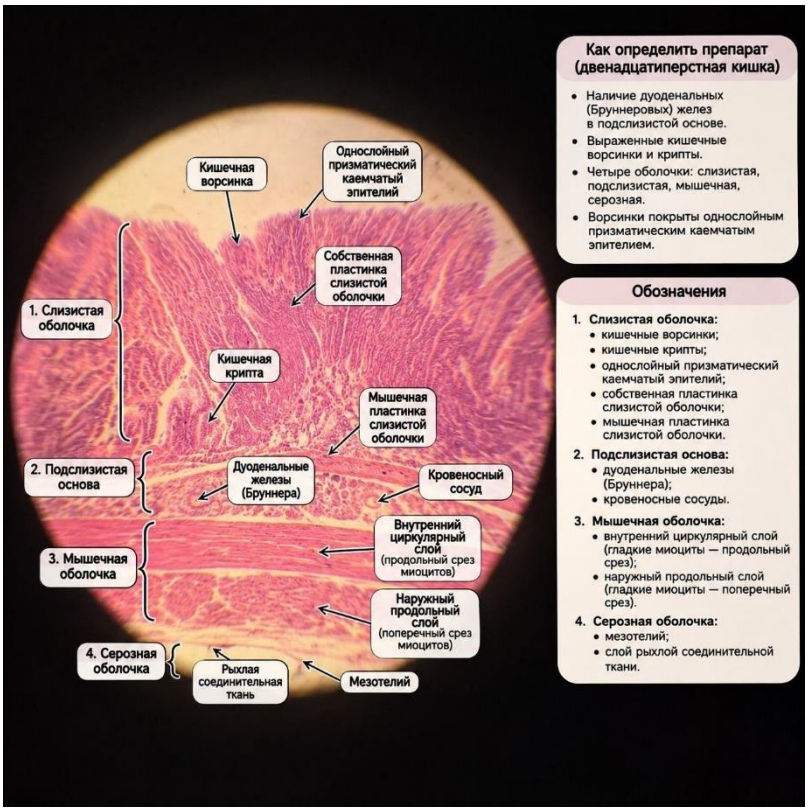


Кишечник

Двенадцатиперстная кишка

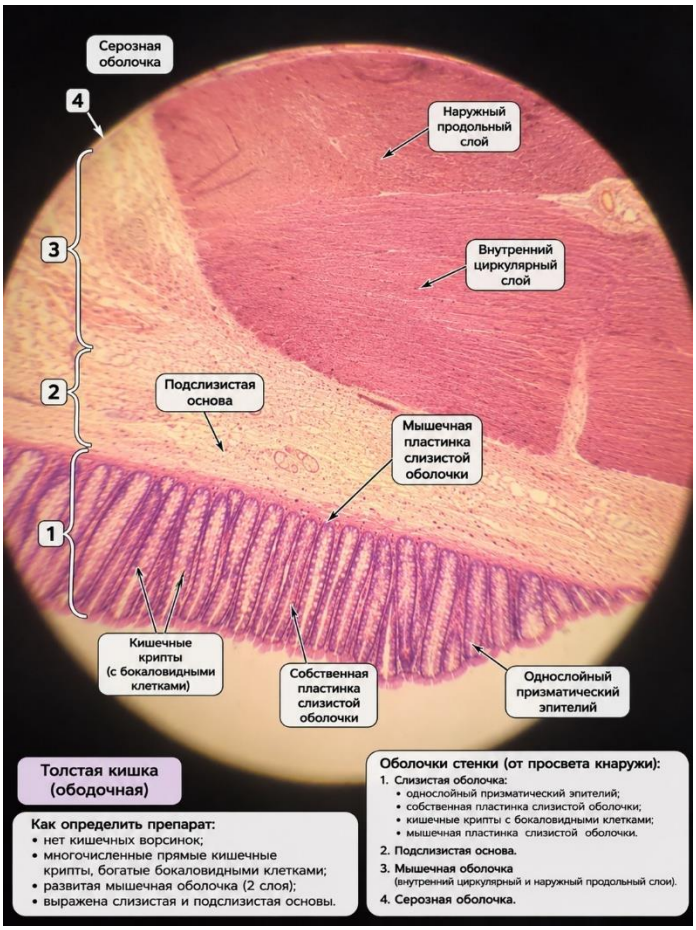
Главный диагностический признак – дуоденальные железы в подслизистой основе.





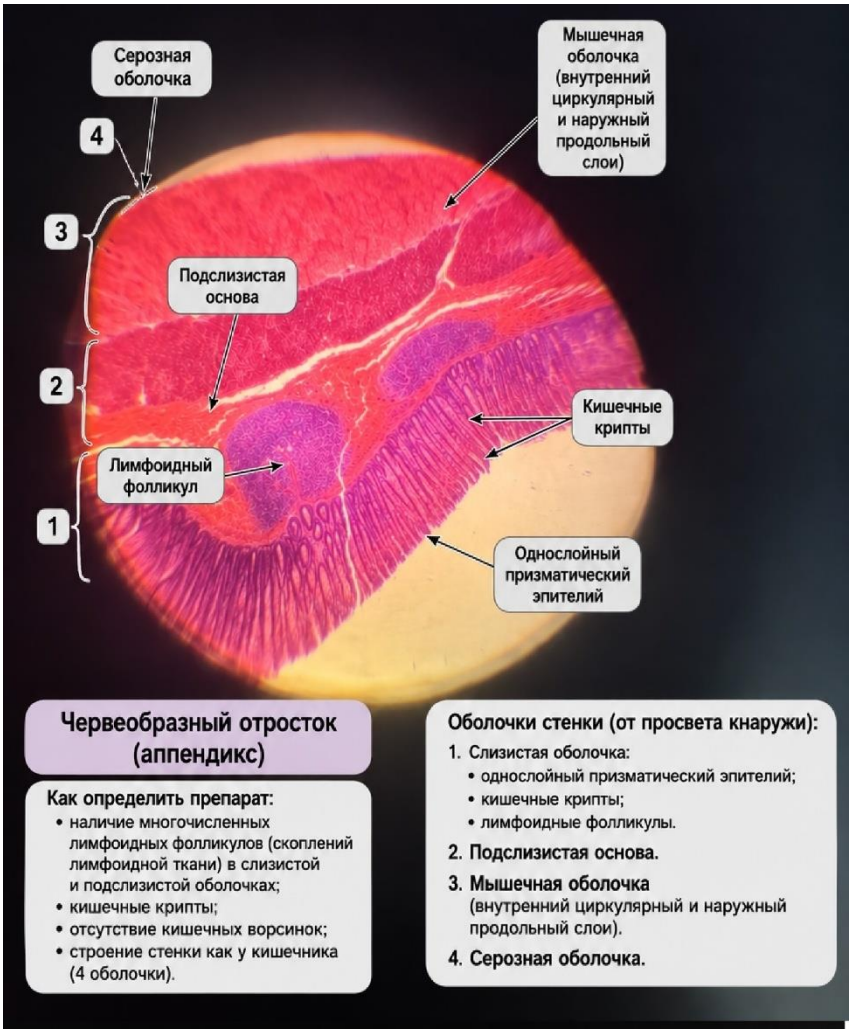
Толстая кишка



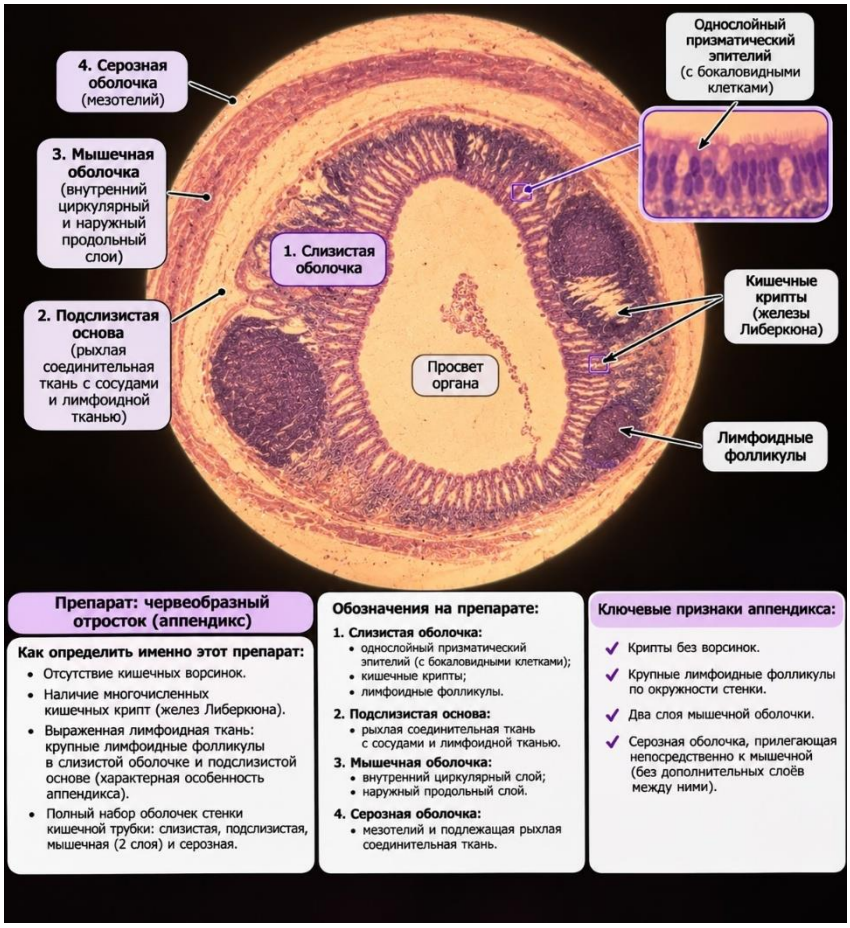


Аппендикс



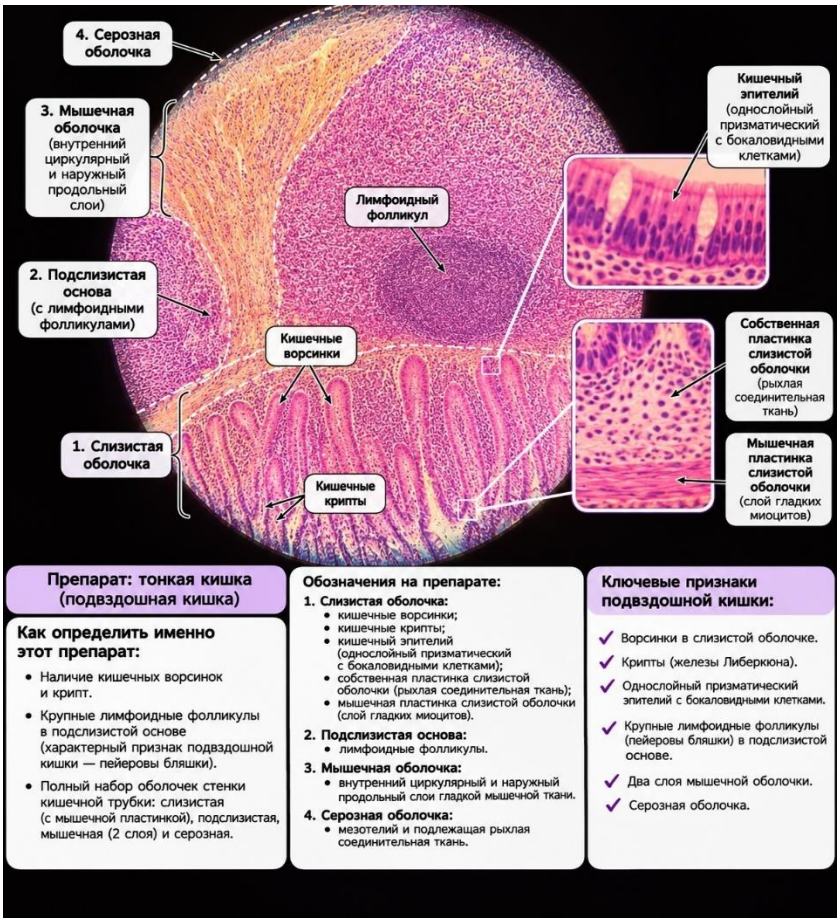






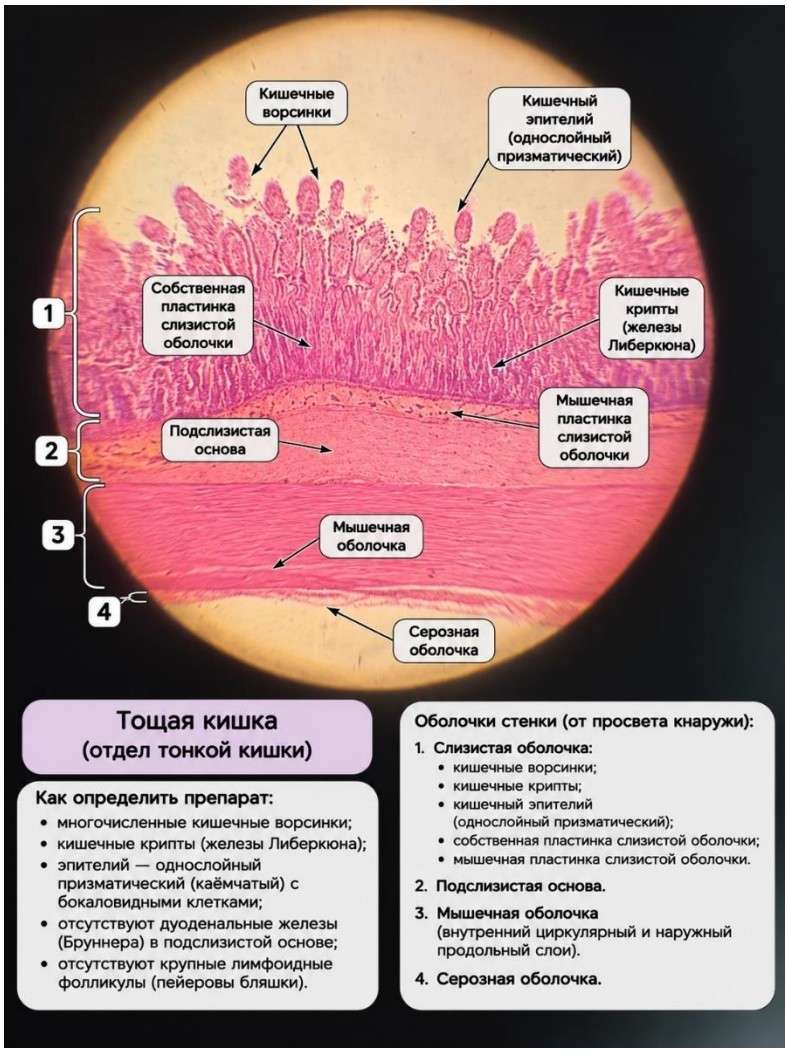
Подвздошная кишка





Тощая кишка

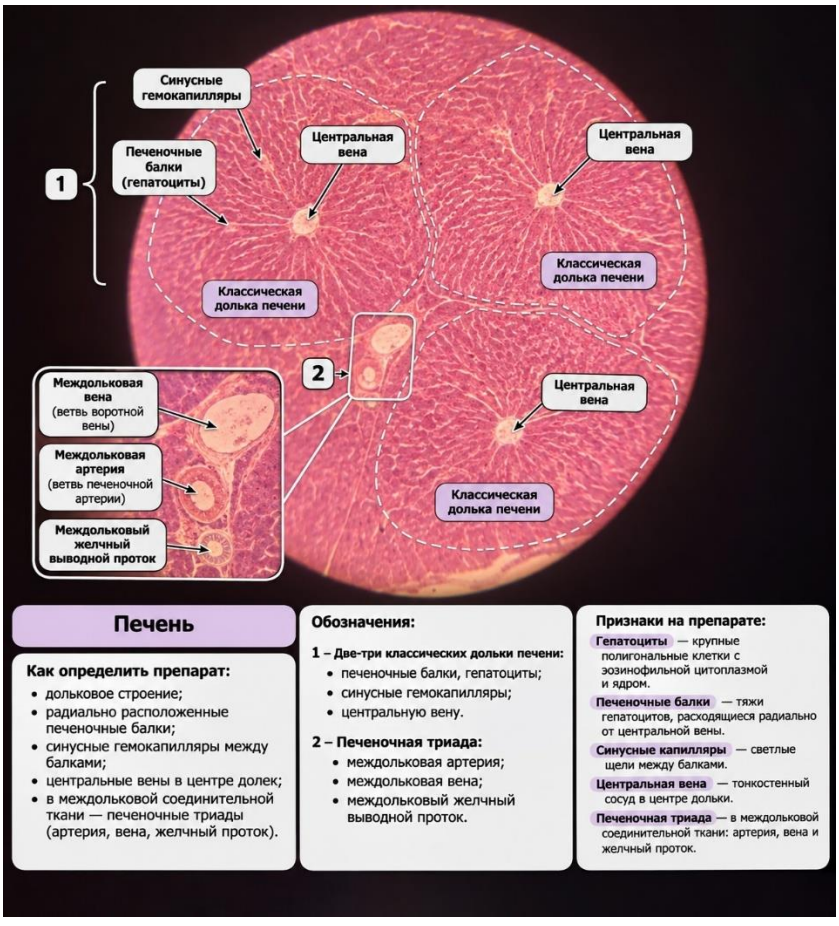




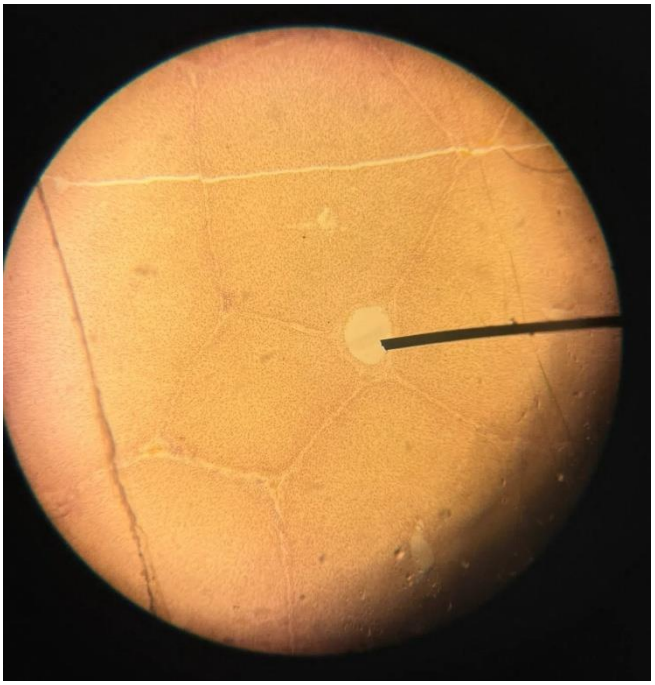
Печень и поджелудочная железа

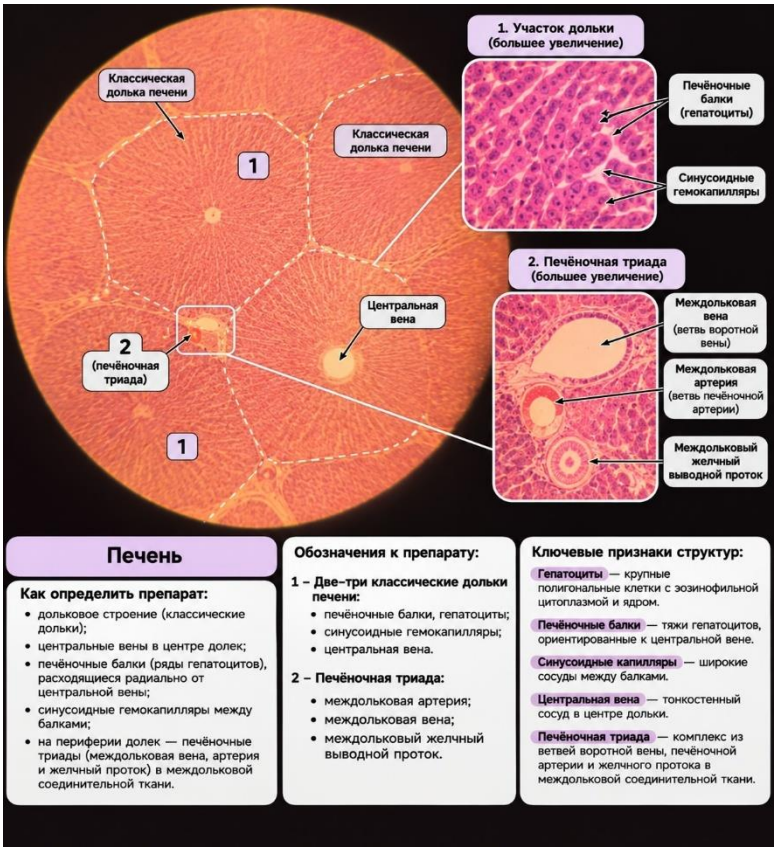
Печень



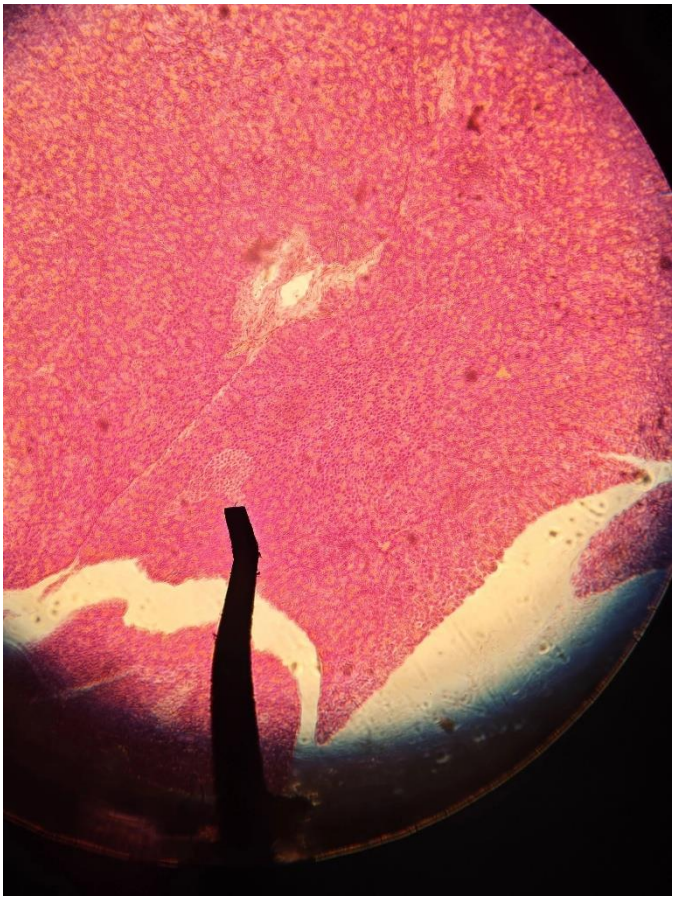


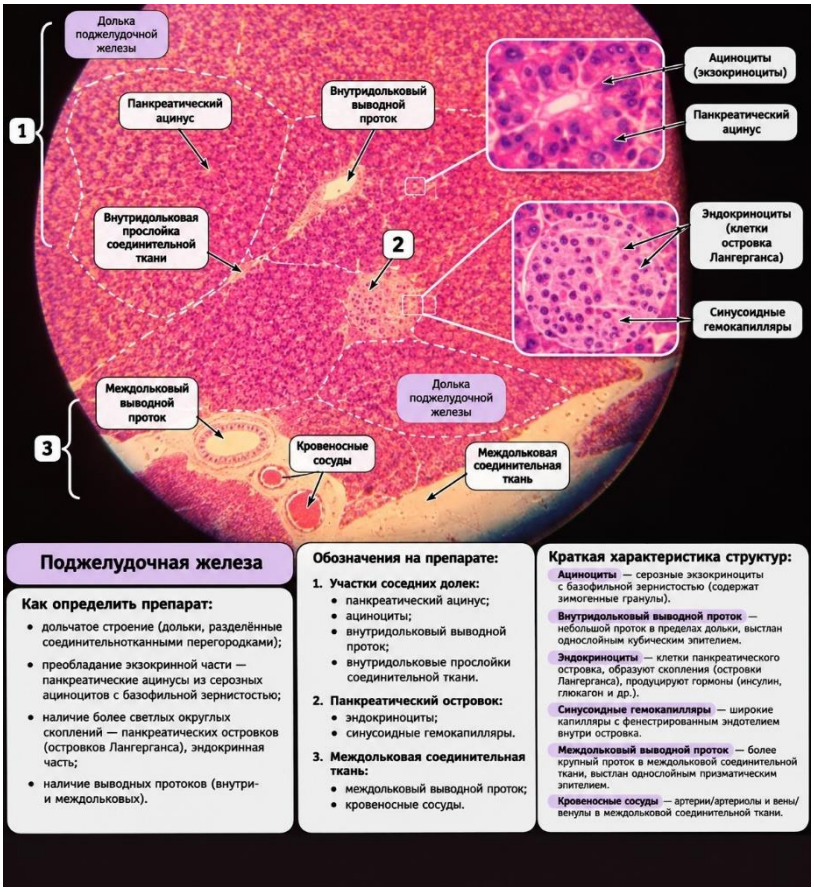
Печень свиньи; Окраска: фуксин и пикриновая кислота





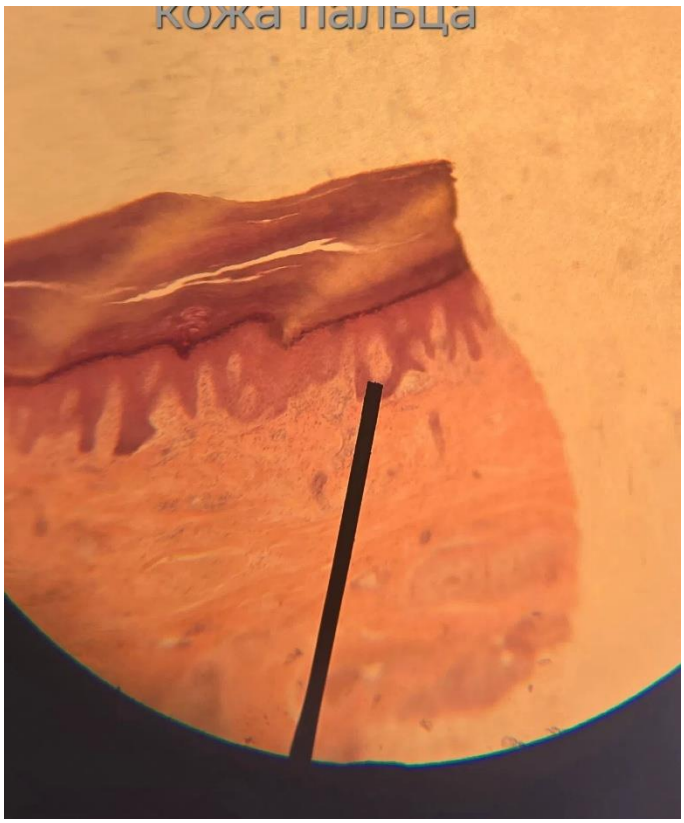
Поджелудочная железа

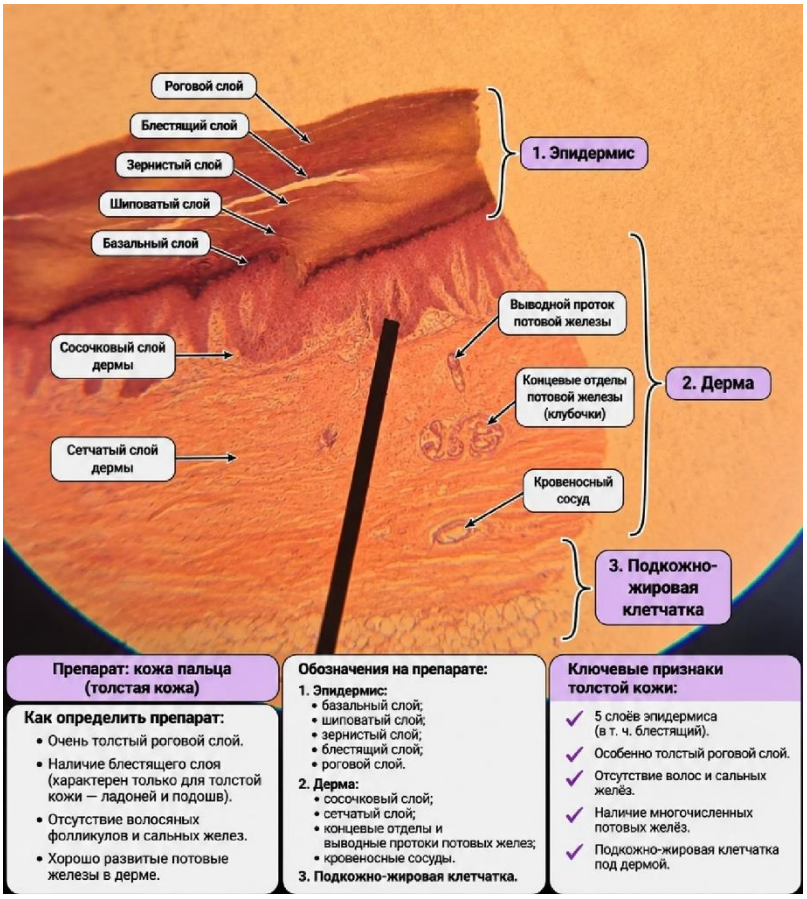




Кожа и органы дыхания

Кожа пальца



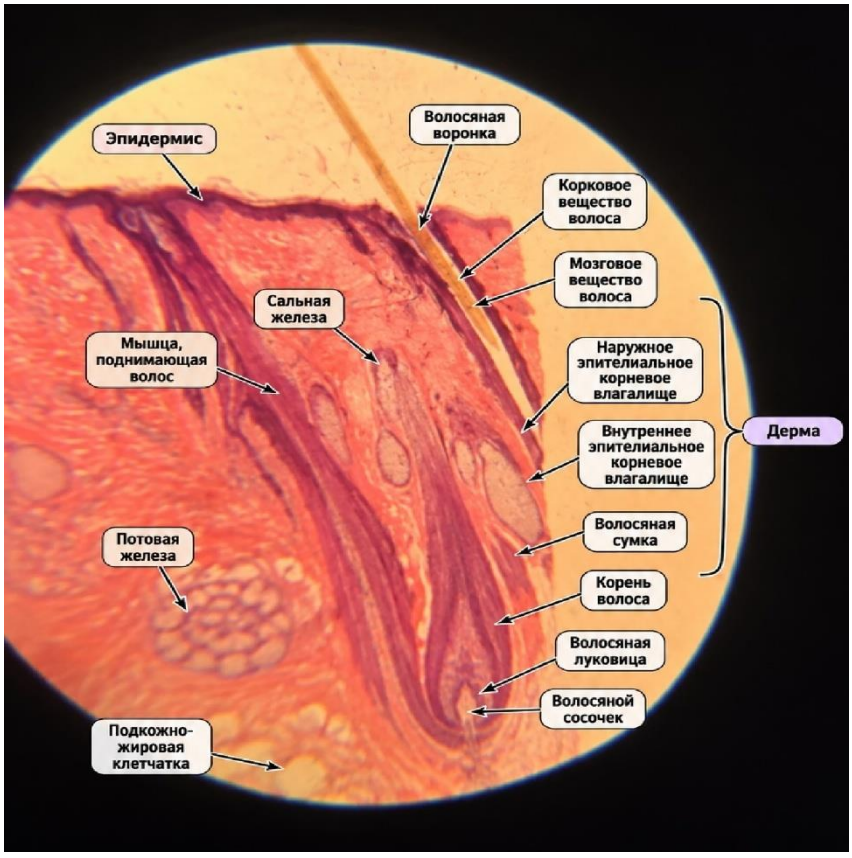


Кожа головы с волосом

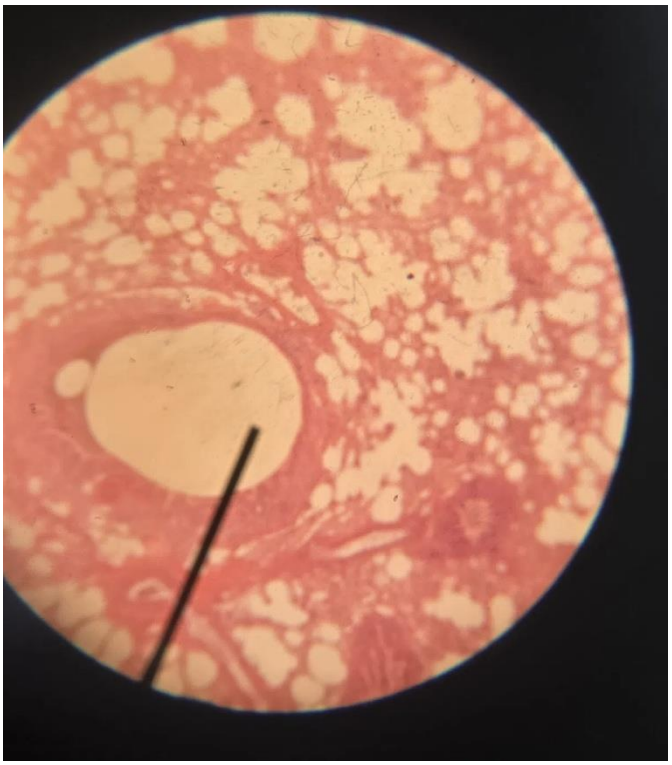
Мышца указана не верно. Как правильно определить мышцу:

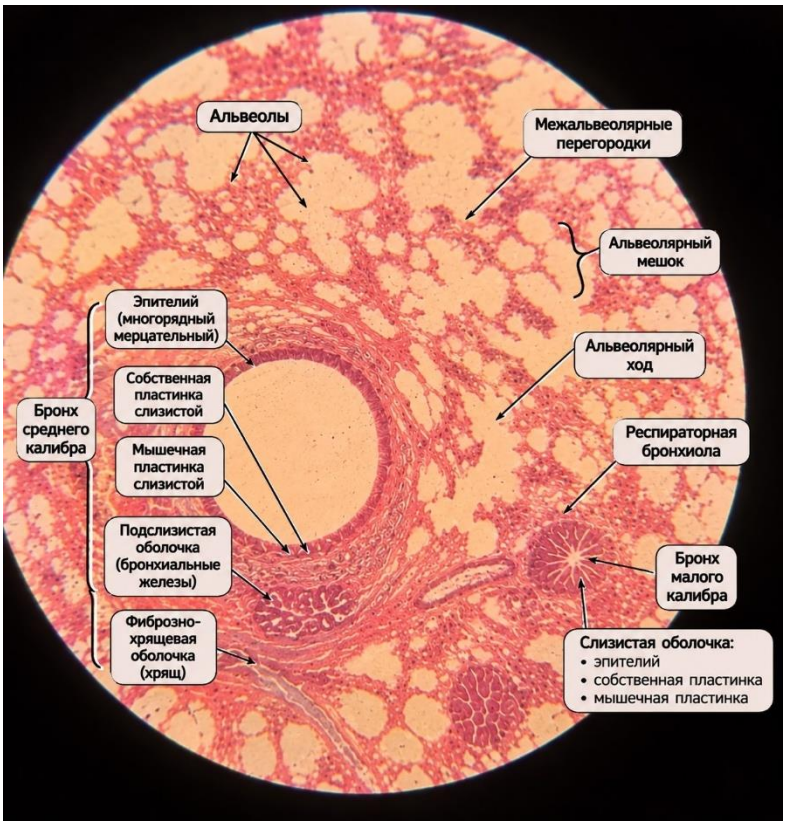
Это тонкий косо расположенный пучок гладких мышечных клеток. Одним концом он прикрепляется к соединительнотканной оболочке волосяного фолликула, другим — к поверхностным слоям дермы. На препарате выглядит как вытянутый розовый пучок, идущий под углом к корню волоса. На снимке предполагаемая мышца находится слева от центрального волосяного фолликула.





Легкое





Трахея



