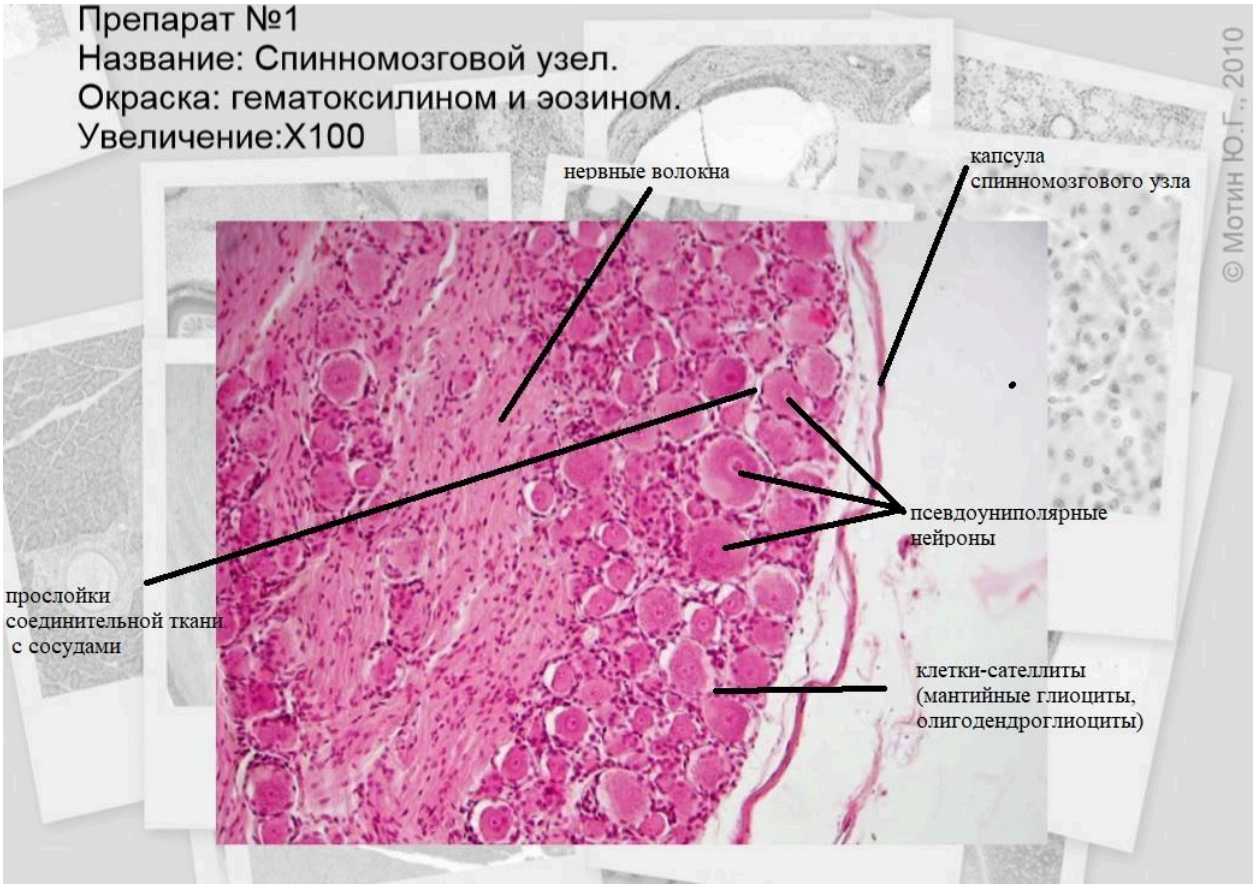
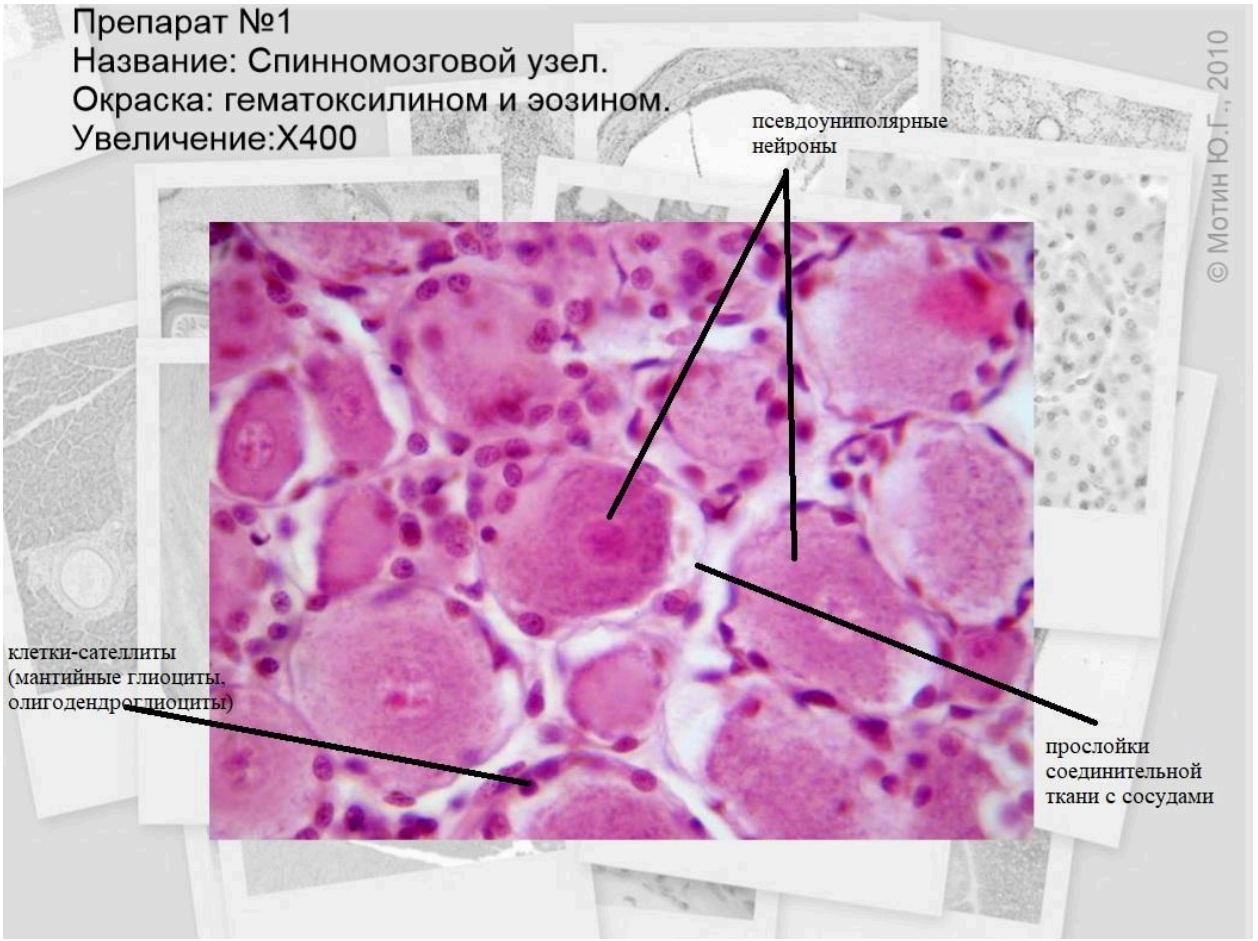
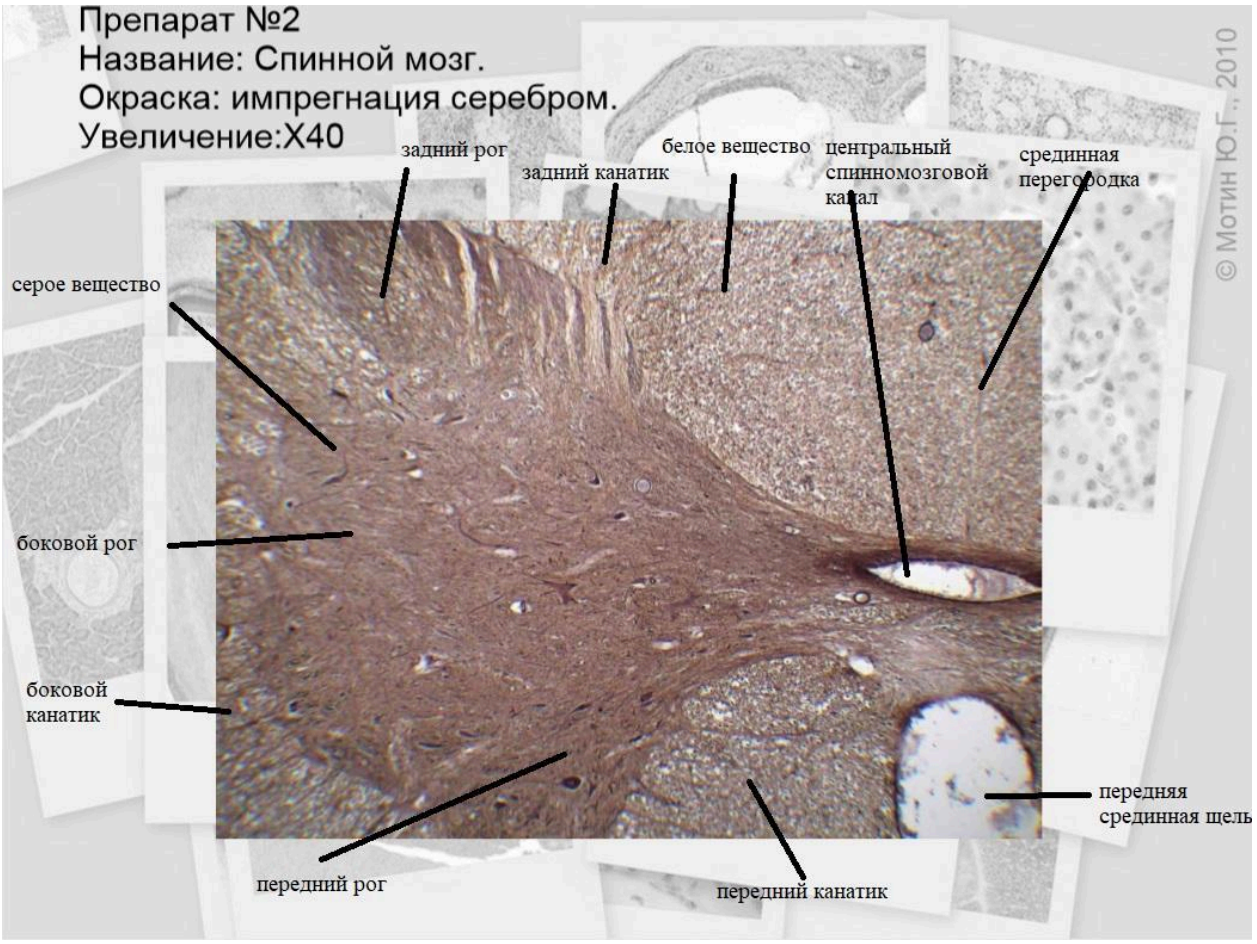

Препарат №1
Название: Спинномозговой узел.
Окраска: гематоксилином и эозином.
Увеличение:Х100
нервные волокна
капсула спинномозгового узла
псевдоуниполярные нейроны
прослойки соединительной ткани с сосудами
клетки-сателлиты (мантийные глиоциты, олигодендроглиоциты)
© Мотин Ю.Г., 2010

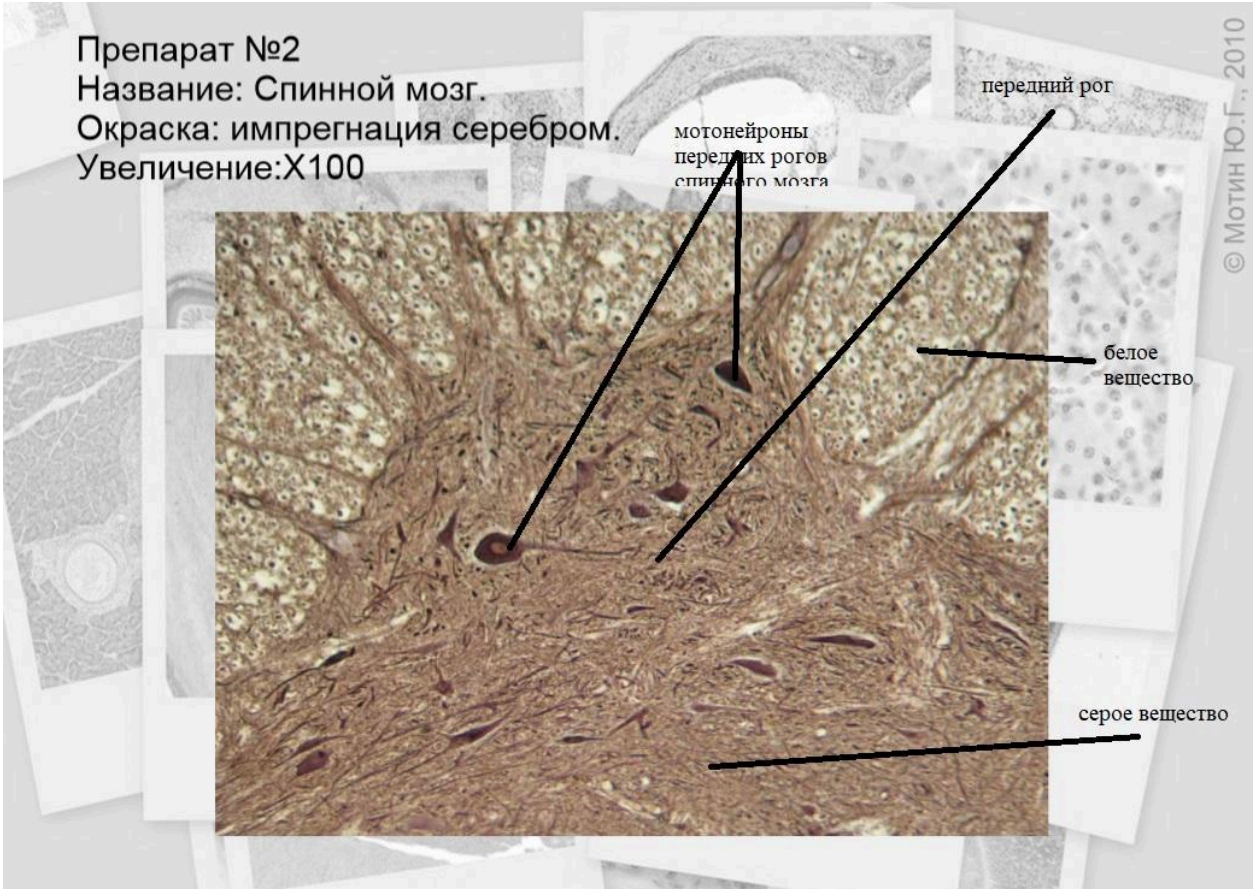

Препарат №1
Название: Спинномозговой узел.
Окраска: гематоксилином и эозином.
Увеличение:Х400
псевдоуниполярные нейроны
клетки-сателлиты (мантийные глиоциты, олигодендроглиоциты)
прослойки соединительной ткани с сосудами
© Мотин Ю.Г., 2010

Препарат №2
Название: Спинной мозг.
Окраска: импрегнация серебром.
Увеличение:Х40



© Мотин Ю.Г., 2010

Препарат №2
Название: Спинной мозг.
Окраска: импрегнация серебром.
Увеличение:Х100



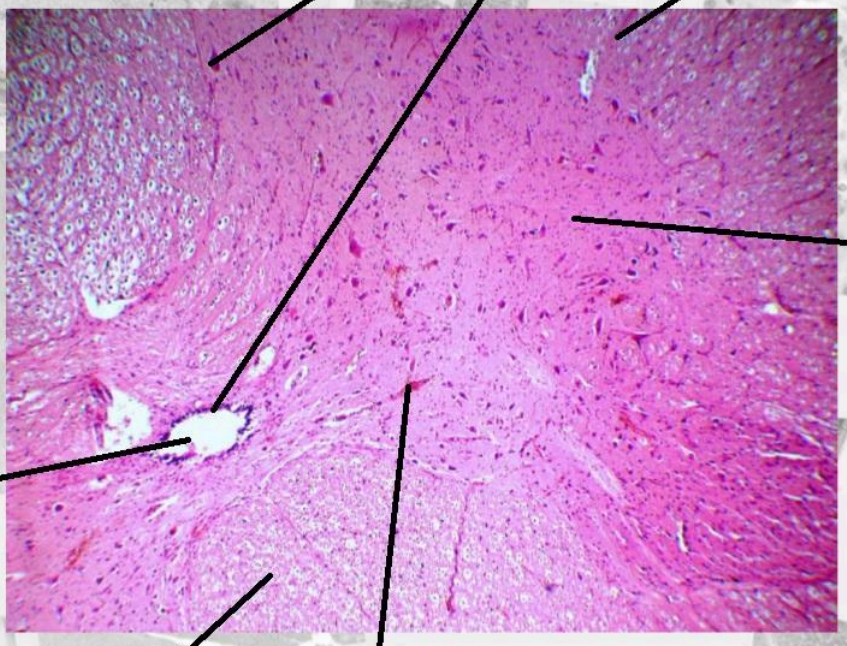
© Мотин Ю.Г., 2010

Препарат №2
Название: Спинной мозг.
Окраска: импрегнация серебром.
Увеличение:Х100



© Мотин Ю.Г., 2010

Препарат №3 Демонстрационный
Название: Спинной мозг.
Окраска: гематоксилином и эозином
Увеличение:Х40



© Мотин Ю.Г., 2010