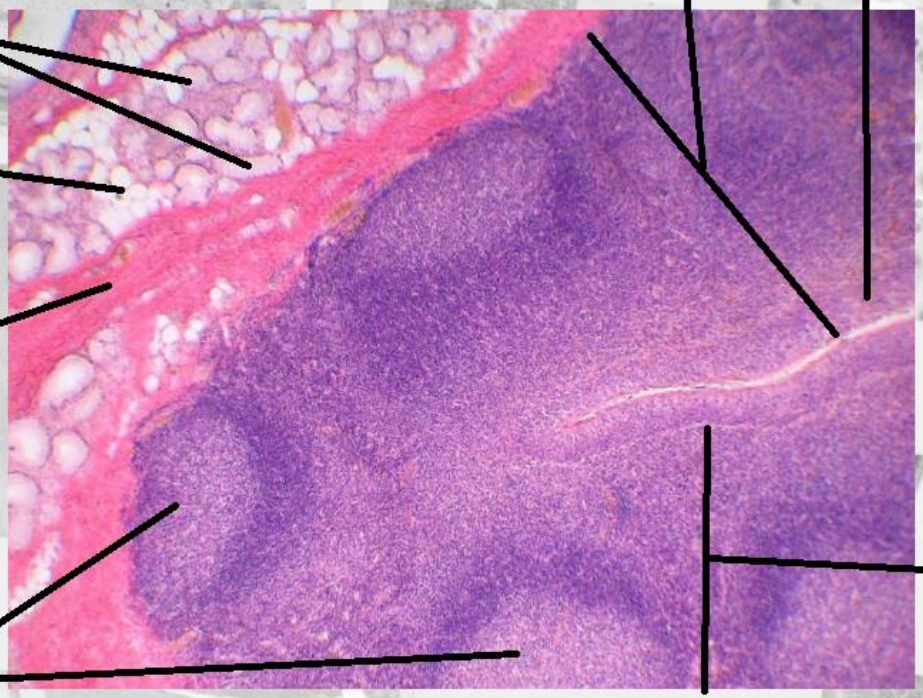
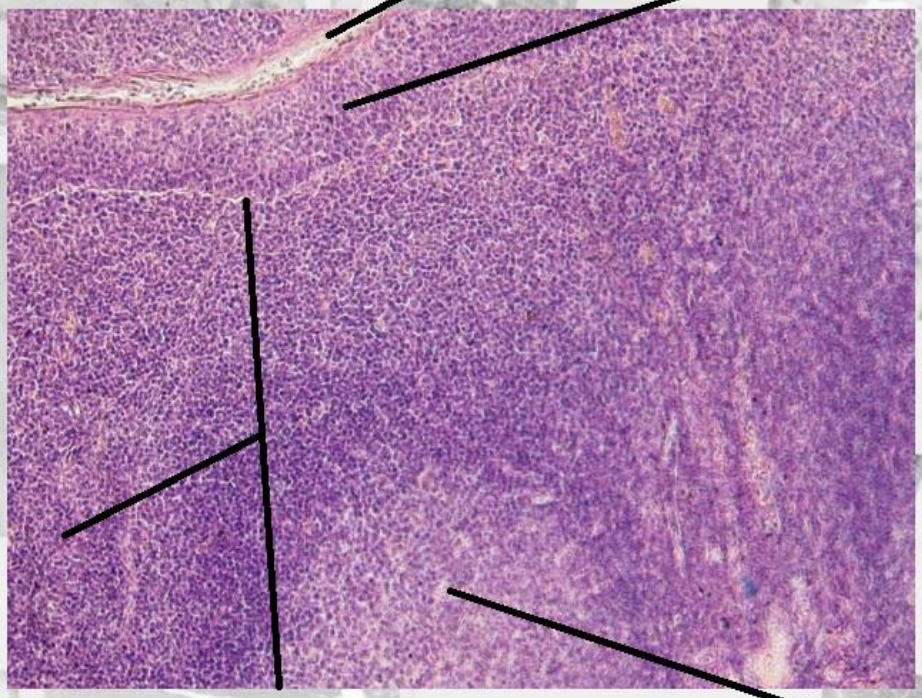
Препарат №3
Название: Небная миндалина
Окраска: гематоксилином и эозином
Увеличение:Х40



слизистая оболочка миндалины
многослойный плоский неороговевающий эпителий
концевые отделы слизистых слюнных желез
адипоциты
подслизистая основа
собственная пластинка слизистой оболочки
лимфоидные узелки

© Мотин Ю.Г., 2010

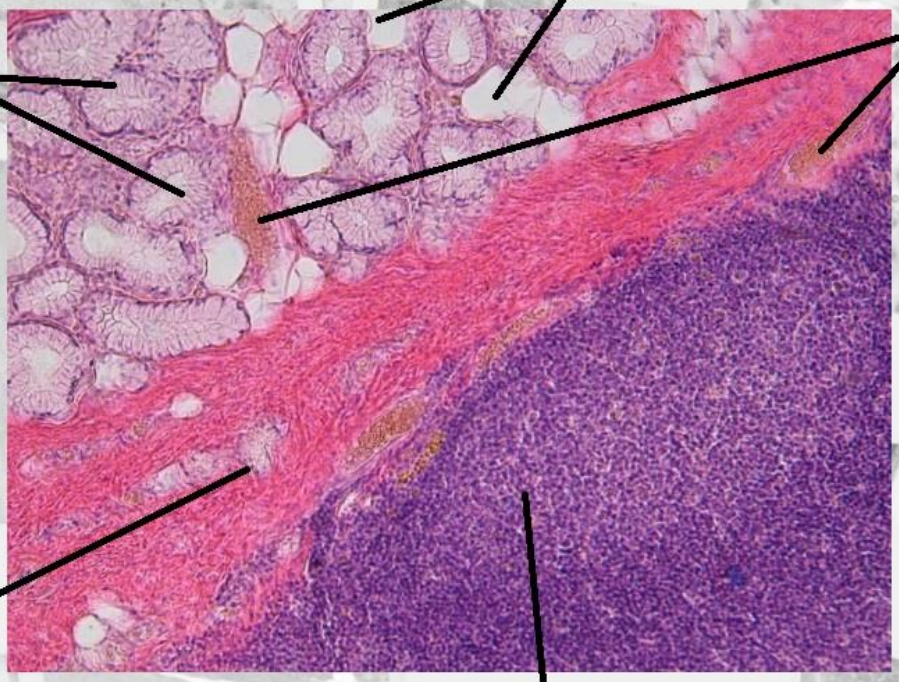
Препарат №3
Название: Небная миндалина
Окраска: гематоксилином и эозином
Увеличение:Х100



крипта миндалины
инфильтрация эпителия крипт лимфоцитами
собственная пластинка слизистой оболочки
лимфоидный фолликул

© Мотин Ю.Г., 2010

Препарат №3
Название: Небная миндалина
Окраска: гематоксилином и эозином
Увеличение:Х100



адипоциты
кровеносные сосуды
концевые отделы слизистых слюнных желез
лимфоидный узелок

© Мотин Ю.Г., 2010

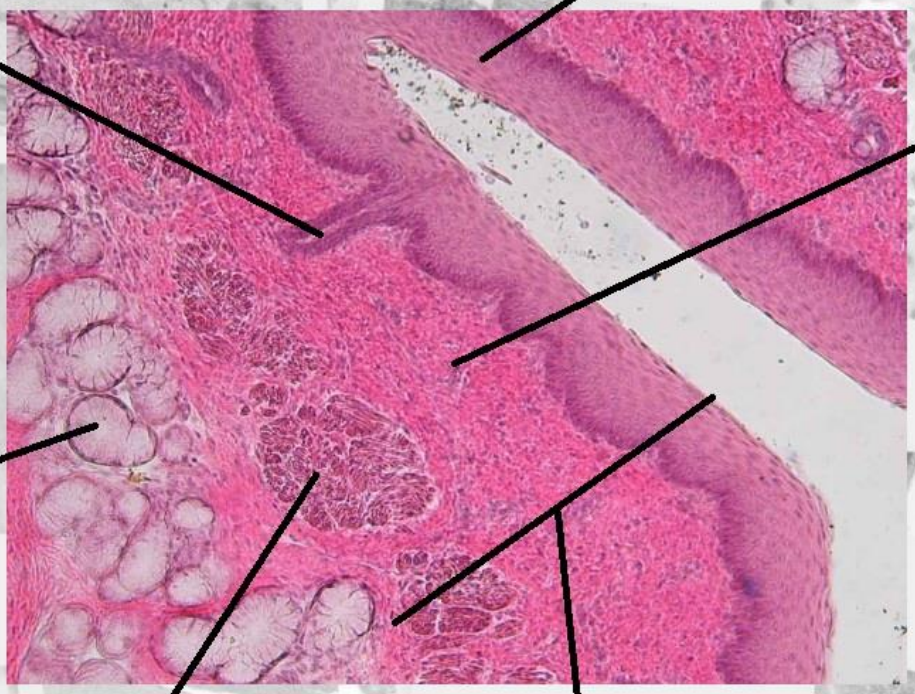
Препарат №4
Название: Поперечный срез пищевода
Окраска: гематоксилином и эозином
Увеличение:Х40



слизистая оболочка
внутренний циркулярный слой
наружный продольный слой
прослойка межмышечной соединительной ткани
подслизистая основа
адвентициальная оболочка
мышечная оболочка

© Мотин Ю.Г., 2010

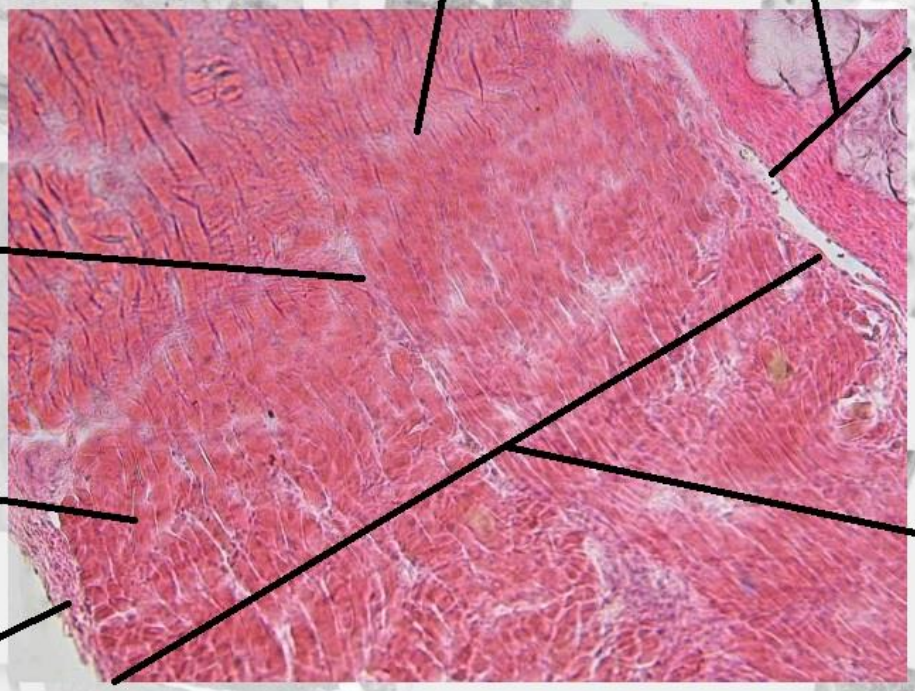
Препарат №4
Название: Поперечный срез пищевода
Окраска: гематоксилином и эозином
Увеличение:Х100



многослойный плоский неороговевающий эпителий
выводные протоки собственных желез пищевода
собственная пластинка слизистой оболочки
концевые отделы собственных желез пищевода
мышечная пластинка
слизистая оболочка

© Мотин Ю.Г., 2010

Препарат №4
Название: Поперечный срез пищевода
Окраска: гематоксилином и эозином
Увеличение:Х100

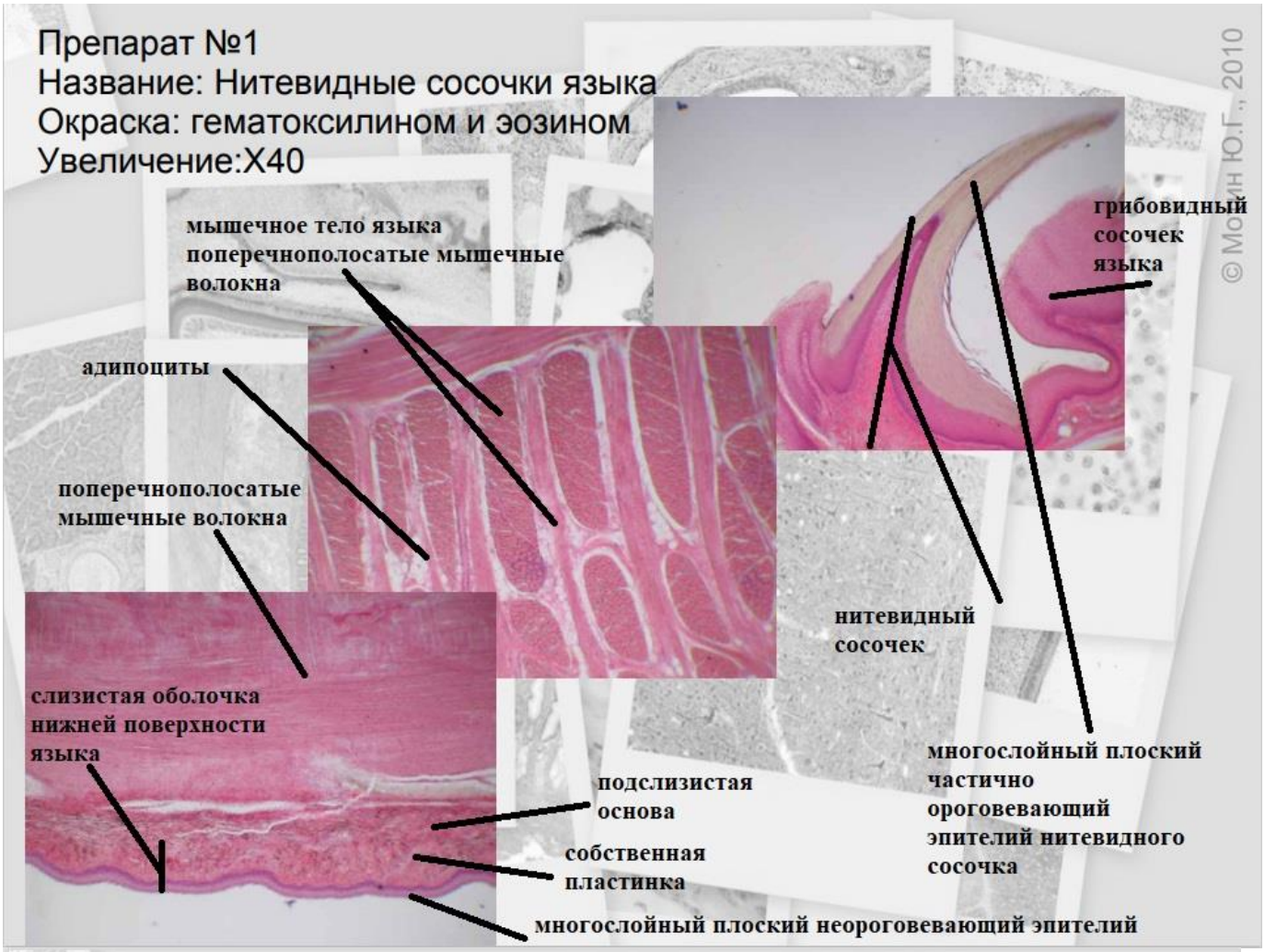


внутренний циркулярный слой
подслизистая основа
прослойка межмышечной соединительной ткани
наружный продольный слой
мышечная оболочка
адвентициальная оболочка, рыхлая волокнистая неоформленная соединительная ткань

© Мотин Ю.Г., 2010

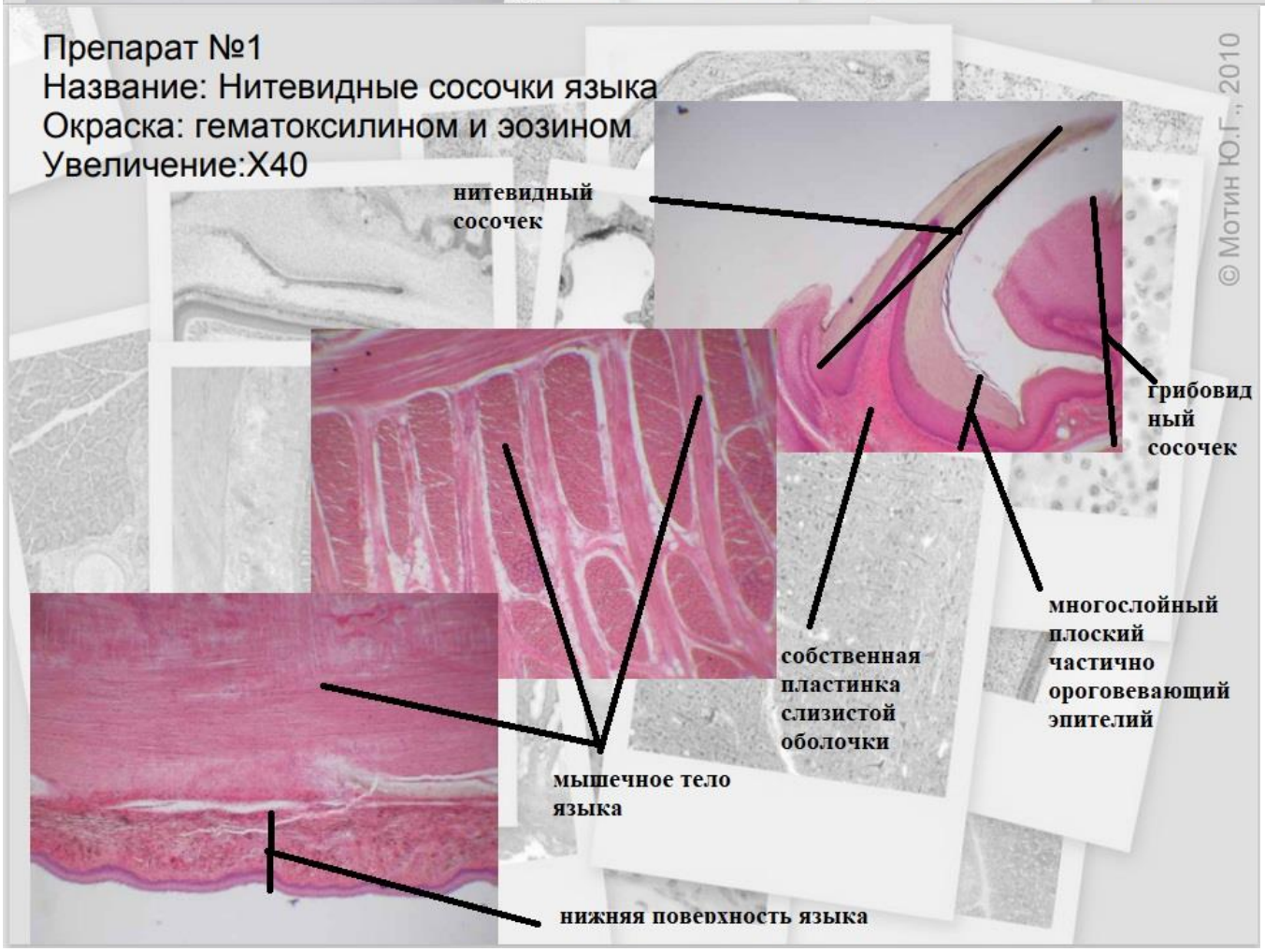
Препарат №1
Название: Нитевидные сосочки языка
Окраска: гематоксилином и эозином
Увеличение:Х40

© Мотин Ю.Г., 2010



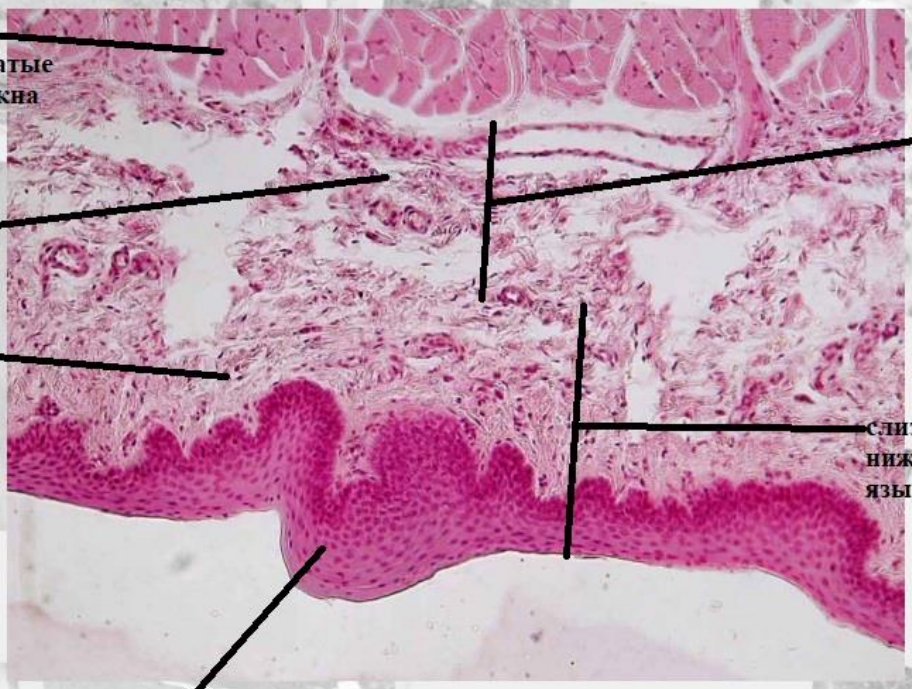

Препарат №1
Название: Нитевидные сосочки языка
Окраска: гематоксилином и эозином
Увеличение:Х40

© Мотин Ю.Г., 2010



Препарат №1
Название: Нитевидные сосочки языка. Нижняя поверхность языка
Окраска: гематоксилином и эозином
Увеличение:Х100

© Мотин Ю.Г., 2010



поперечнополосатые мышечные волокна

рыхлая волокнистая соединительная ткань

собственная пластинка

многослойный плоский неороговевающий эпителий

подслизистая основа

слизистая оболочка нижней поверхности языка

Препарат №2
Название: Листовидные сосочки языка
Окраска: гематоксилином и эозином
Увеличение:Х100

© Мотин Ю.Г., 2010



листовидный сосочек

слизистая оболочка верхней поверхности языка

многослойный плоский неороговевающий эпителий

собственная пластинка слизистой оболочки

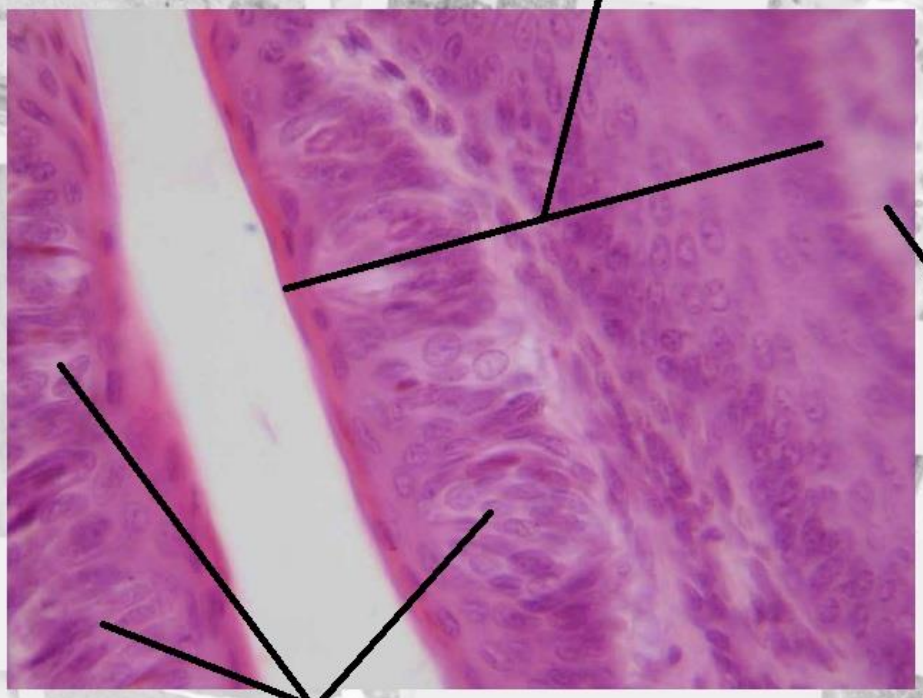
концевые отделы слюнных желез языка

вкусовые луковицы

поперечнополосатые мышечные волокна

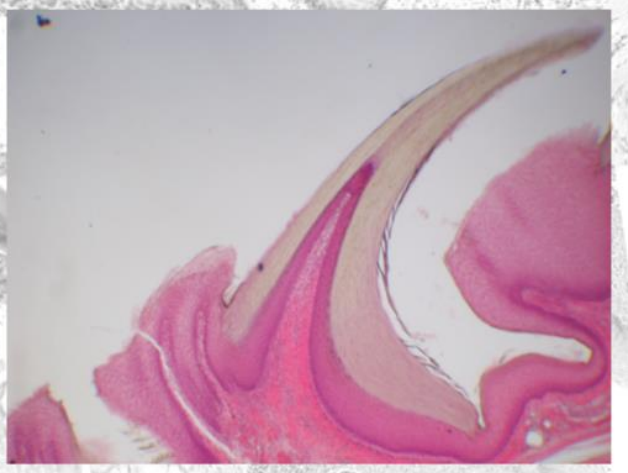
Препарат №2
Название: Листовидные сосочки языка
Окраска: гематоксилином и эозином
Увеличение:Х400

© Мотин Ю.Г., 2010



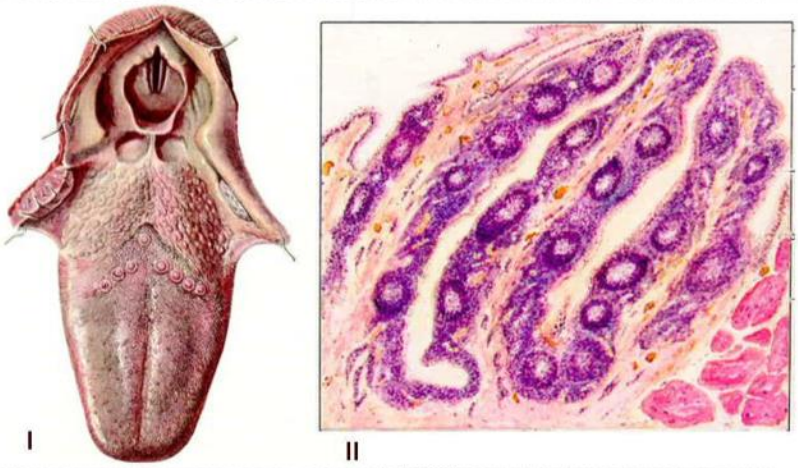

# СТРОЕНИЕ ВЕРХНЕЙ И БОКОВЫХ ПОВЕРХНОСТЕЙ ЯЗЫКА

- **слизистая оболочка**
  - **многослойный плоский эпителий**
  - **собственная пластинка слизистой оболочки**
  - **сосочки языка**
    - **нитевидные**
    - **грибовидные**
    - **желобоватые**
    - **листовидные**



# СЛИЗИСТАЯ КОРНЯ ЯЗЫКА

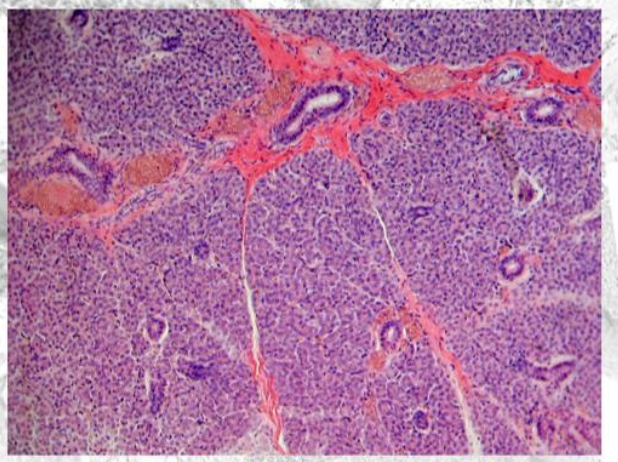
- **язычная миндалина**
  - **– крипты**
  - **– лимфоидные фолликулы**






# ВЫВОДНЫЕ ПРОТОКИ:

- **внутридольковые**
  - **– вставочные**
  - **– исчерченные**
- **междольковые**
- **протоки железы**



# ИСТОЧНИКИ РАЗВИТИЯ:

- **эпителий полости рта**
  - **– эмаль**
- **мезенхима**
  - **– дентин**
  - **– цемент**
  - **– пульпа**

