Esquema de los 5 tejidos a anotar



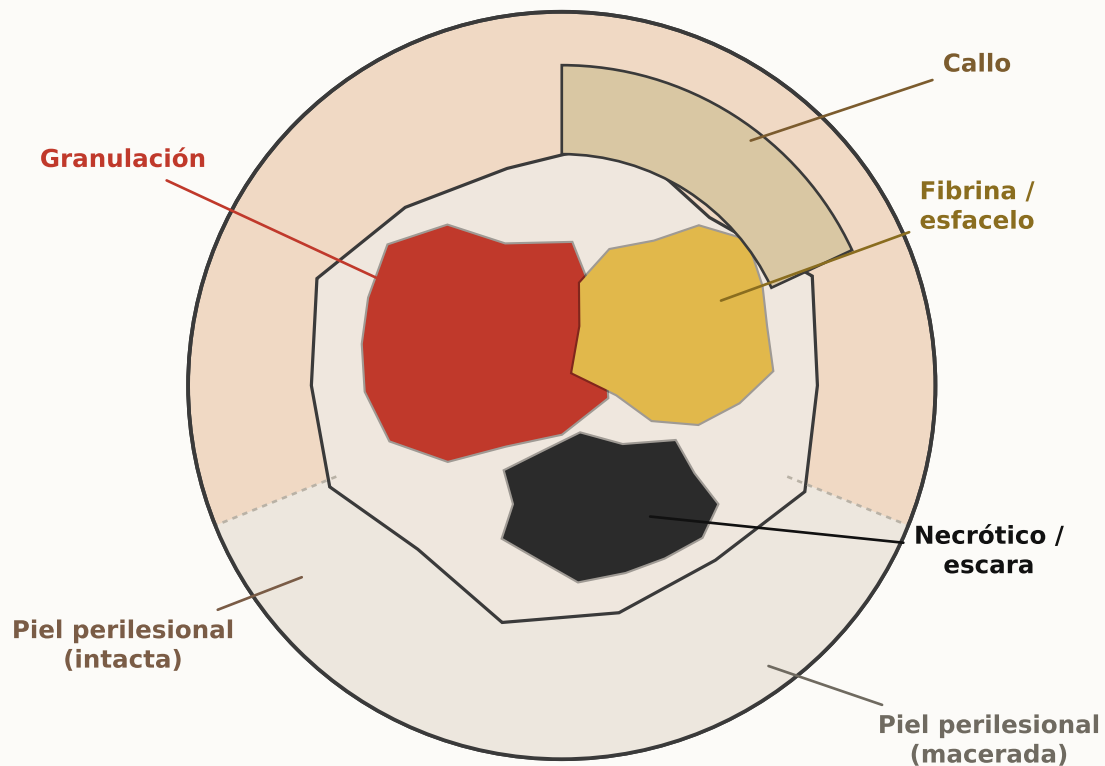

Modelo clínico Rojo-Amarillo-Negro + callo + perilesional



1. Granulación

Rojo, granular, húmedo. Tejido que cicatriza.



2. Fibrina / esfacelo

Amarillo, fibroso o viscoso. Frena la cicatrización.



3. Necrótico / escara

Negro/pardo, seco o duro. Indica desbridar.



4. Callo (hiperqueratosis)

Reborde pálido y engrosado en el margen (propio del pie diabético).



5. Piel perilesional

Piel alrededor: intacta o macerada (blanca, reblandecida).

*La clasificación binaria «tejido / no-tejido» sale sola de este esquema:
lecho (1-4) = tejido; piel perilesional (5) + fondo = no-tejido.*