AHA 5-Groups Visualization



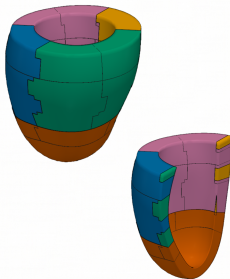

■ Anterior ■ Lateral ■ Inferior ■ Apical ■ Septal

Boundary Delineation

— AHA 5 Boundaries — AHA 17 Boundaries



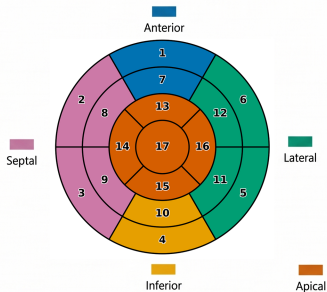

- 1. basal anterior
- 2. basal anteroseptal
- 3. basal inferoseptal
- 4. basal inferior
- 5. basal inferolateral
- 6. basal anterolateral

- 7. mid anterior
- 8. mid anteroseptal
- 9. mid inferoseptal
- 10. mid inferior
- 11. mid inferolateral
- 12. mid anterolateral

- 13. apical anterior
- 14. apical septal
- 15. apical inferior
- 16. apical lateral
- 17. apex