

diagnosis

1. Pattern recognition

- ◆ أوقات التشخيص ممكن يتم مباشرة من التاريخ والفحص:
- ◆ لو في **foreign body** ظاهر.
- ◆ أو **Trombicula larvae** باينة.
- ◆ بعض الأمراض ليها شكل مميز زي:
- ◆ **Vitiligo** (فقدان صبغة بالكفوف).
- ◆ **Feline plasma cell pododermatitis** (الكفوف متورمة، إسفنجية، (أحياناً متقرحة).
- ◆ **Lupoid onychodystrophy** (تساقط عدة أظافر فجأة بدون سبب واضح).

2. وجود آفات جلدية في أماكن تانية

- ◆ بيدي مفتاح للتشخيص:
- ◆ **Atopic dermatitis**
- ◆ **Pemphigus foliaceus**
- ◆ **Zinc-responsive dermatosis**
- ◆ **Hepatocutaneous syndrome**

3. Characterisation of paw lesions

- ◆ لازم توصف شكل الآفة كويس لأنه بيدل على التشخيص.
- ◆ في الكلاب: لازم تشوف لو في مشاكل تشريحية/باثولوجية بتسبب أو بتزود الحالة.
- ◆ مثال: **horse-shoe pad** → بيخلي الجلد المشعر يلمس الأرض → يؤدي إلى دخول شعر في الأدمة → يعمل **furunculosis + pyogranulomatous inflammation**.
- ◆ كمان ممكن يحصل **interdigital hyperplasia & fibrosis** → مزيد من الاحتكاك والالتهاب.

4. Microscopic examination

- ◆ لازم تستبعد **demodicosis** (خصوصًا لو الجلد مشعر).
- ◆ ممكن تكون **Pododemodicosis** بدون آفات جلدية في أماكن ثانية.
- ◆ تتشخص بـ **skin scrapings / hair plucking**.
- ◆ فحص (tape strip, impression smear) **cytology**:
- ◆ يكشف **Malassezia dermatitis**.
- ◆ يكشف **Bacterial overgrowth** أو **Bacterial infections**
- ◆ **syndrome** (عدد ضخم بكتيريا بدون استجابة التهابية).

5. Recurrent infections

- ◆ سببها غالبًا أمراض أعمق:

- ◆ **Allergic skin disease**
- ◆ **Hypothyroidism**
- ◆ **Hyperadrenocorticism**
- ◆ **Chronic glucocorticoid therapy**
- ◆ **Systemic disease**
- ◆ **FeLV/FIV infection**
- ◆ **Breed predisposition** (Bull terriers).
- ◆ لو بكتيريا غريبة أو مفيش استجابة للعلاج → لازم تعمل **culture & sensitivity**.

6. Role of cytology

- ◆ يفيد كمان في تشخيص:

- ◆ **Eosinophilic granuloma**
- ◆ **Plasma cell pododermatitis**
- ◆ **Dermatophytosis**
- ◆ **Pemphigus**
- ◆ **Zinc-responsive dermatosis**
- ◆ **Neoplasia**

7. Further investigations

- ◆ **Red itchy feet** → **allergy tests** اعمل بعد استبعاد العدوى والطفيليات

- ◆ **Alopecia** → فحوص **dermatophytosis**.
- ◆ **Interdigital nodules ± discharging tracts** → استبعاد:
 - ◆ foreign body
 - ◆ demodicosis
 - ◆ bacterial infection
- ◆ بعدين ممكن تحتاج **biopsy**.
- ◆ **Biopsies** كمان مفيدة في:
 - ◆ Viral infections
 - ◆ Pad disorders (vitaligo أو age-related vitiligo إلا لو حاجة بسيطة زي hyperkeratosis).

◆ **Suspected tumors** → **عمل FNA + biopsy.**



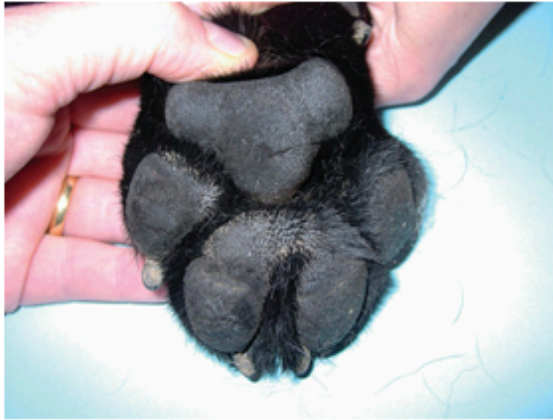

Figure 25.1 A 'horse-shoe pad' in which a bridge of skin connects the two central pads, allowing haired skin to come into a weight-bearing position

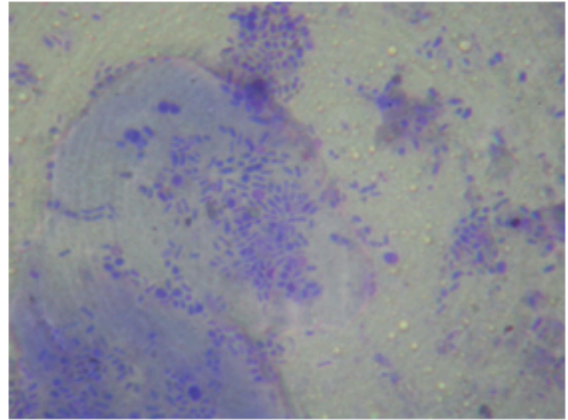

Figure 25.3 Cytological appearance of bacterial overgrowth syndrome



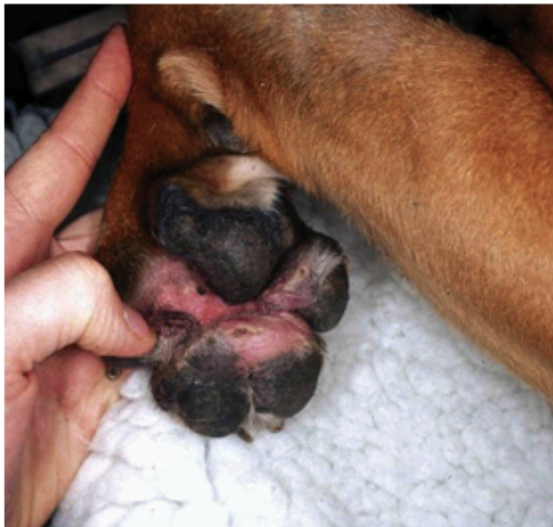

Figure 25.2 Interdigital erythema caused by demodicosis



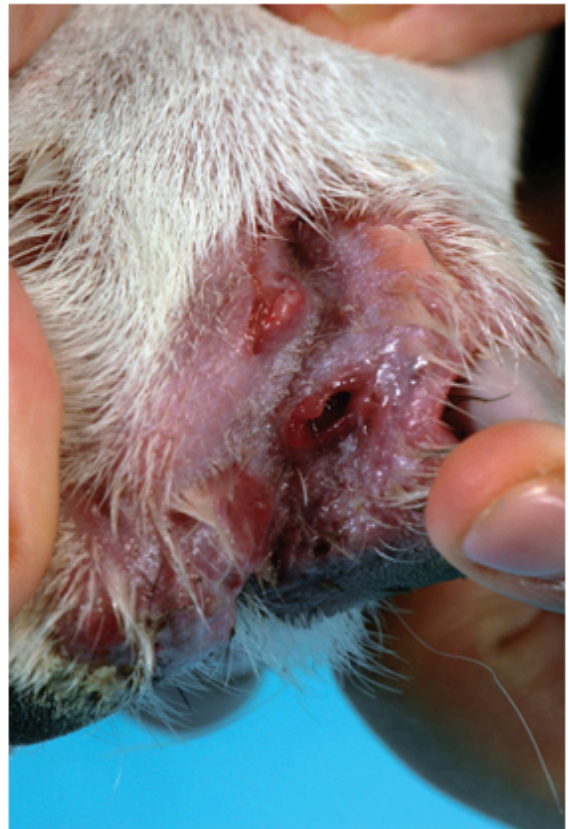

Figure 25.4 Severe pododermatitis comprising interdigital nodules and draining tracts