

Image

Question

Base

CoT

LoRA



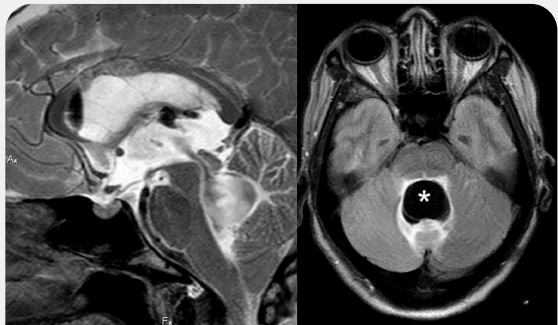

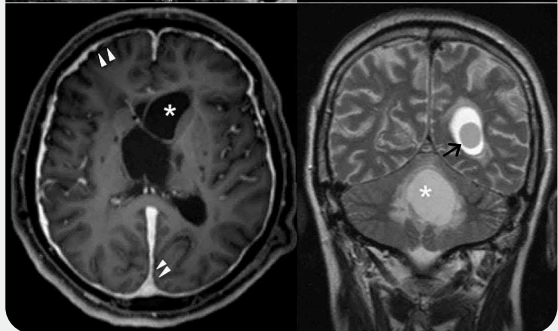

En: What organ is shown in the image?
Bn: এই ছবিতে কোন অঙ্গ দেখানো হয়েছে?

Generalized Question

En: What condition is this?
Bn: ছবিতে কি অবস্থা দেখা যাচ্ছে?

En: Where is the lesion located?
Bn: অস্বাভাবিকতা কোথায় অবস্থিত??

Specialized Question

En: Brain
Bn: মস্তিষ্ক

En: A spot on the brain
Bn: মস্তিষ্কে একটি দাগ

En: Inside the head
Bn: মাথার ভিতরে

En: Brain
Bn: মস্তিষ্ক

En: A brain cyst and swelling
Bn: মস্তিষ্কের সিস্ট এবং ফোলাভাব

En: In the brain
Bn: মস্তিষ্কে

En: Brain
Bn: মস্তিষ্ক

En: Cysts, Lesional Edema
Bn: সিস্ট, লিজিওনাল ইডিমা

En: Cerebrum, cerebellum
Bn: গুরুমস্তিষ্ক, লঘুমস্তিষ্ক