Chest X-ray



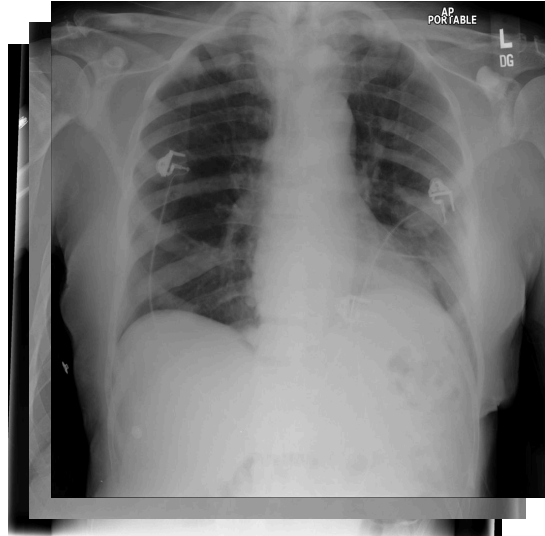

Findings are extracted from given bounding box



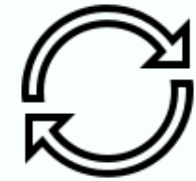

Positional Analysis

Type : Chest X-ray
Status: Abnormality Detected
Finding: Atelectasis
Location: Middle Right Lobe

MedICaT



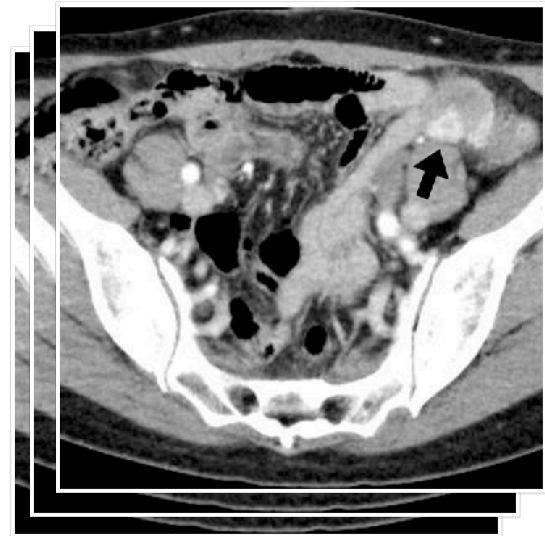

Early arterial phase image of abdomen CT



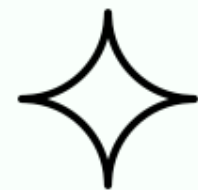

Gemini-2.5 Preprocessing

Type : MRI
Organ: Brain
Status: Abnormality Detected
Finding: Mild Volume Loss
Location: Cerebellum, medulla, cervical spinal cord

Gemini-2.5 Preprocessing

QA Generation in English & Bengali

Modality

What imaging modality is used? - CT Scan
কোন ইমেজিং পদ্ধতি ব্যবহার করা হয়েছে? - সিটি স্ক্যান

Organ

What organ is shown? - Abdomen
ছবিতে কোন অঙ্গ দেখানো হয়েছে? - পেট

Abnormality

Is there any abnormality? - Yes
ছবিতে কোন অস্বাভাবিকতা আছে কি? - হ্যাঁ

Condition

What conditions are visible? - Vascular Tumor
কী কী লক্ষণ দেখা যাচ্ছে? - ভাস্কুলার টিউমার

Position

What is the tumor location? - Intrapelvic Jejunum
টিউমারটি কোথায় অবস্থিত? - ইন্ট্রাপেলভিক ভেজুনা



Expert Verification

Modality

What imaging modality is used? - CT Scan
কোন ইমেজিং পদ্ধতি ব্যবহার করা হয়েছে? - সিটি স্ক্যান

Organ

What organ is shown? - Abdomen
ছবিতে কোন অঙ্গ দেখানো হয়েছে? - পেট

Abnormality

Is there any abnormality? - Yes
রিপোর্টে কি কোন অস্বাভাবিক লক্ষণ আছে? - হ্যাঁ

Condition

What conditions are visible? - Vascular Tumor
কী কী লক্ষণ দেখা যাচ্ছে? - ভাস্কুলার টিউমার

Position

What is the tumor location? - Intrapelvic Jejunum
টিউমারটি কোথায় অবস্থিত? - ইন্ট্রাপেলভিক ভেজুনা