

REPORTE ECOGRÁFICO

	FECHA 13/04 /2024		
	NOMBRE NENA PRICE	ESPECIE CANINO	SEXO HEMBRA
	DUI 070248597	AREA SOBRECUPPO EXTERNA	MV REMITENTE MARIO MORAN

MÉDICO ECOGRAFISTA

MV. IVÁN BURGOS

☐

MV. NANMARIUTH RIVAS

☐

MV. RENE GUERRA

☐

HALLAZGOS ECOCARDIOGRÁFICOS

- Vejiga urinaria en moderada distensión con presencia leve de sedimentos.
- Riñones normales en tamaño, ecogenidad aumentada, diferenciación corticomedular conservada.
- Bazo normal en tamaño, forma y ecogenidad.
- Hígado aumentado de tamaño, bordes normales, ecogenidad mixta, vesícula biliar dilatada con presencia de estructura hiperecogénica con leve formación de sombra acústica.

CONCLUSIONES

- Sedimento urinario leve.
- Estructura en vesícula biliar sospechoso de lito ó cumulo de sedimentación con medidas de: 22.8 x 12.8mm.

TODO ESTUDIO ECOGRAFICO DEBERA SER CORRELACIONADO CON ANAMNESIS Y EXAMENES CLINICOS. EL DIAGNOSTICO CLINICO DEFINITIVO QUEDA A CRITERIO DE MEDICO VETERINARIO TRATANTE.

Revisa del cine

Marco inicial1128

Marco final1227

Encender/Parar

FPS20

Guardar como...

EDAN

NENA PRICE

Abd-pequeño C6152UB

JB/Canino/F

MI: 1.5 2024/04/13

TIS: 0.2 21:29:03

B/M

F7.5

7.8

G84

FR35

E

>2

>

-4

-6

COLON

1227/1227

Marco inicial1128

Marco final1227

Encender/Parar

FPS20

Guardar como...

Abd-pequeño

EN

1/1

Revisa del cine

Marco inicial410

Marco final509

Encender/Parar

FPS20

Guardar como...

EDAN

NENA PRICE

Abd-pequeño C6152UB

JB/Canino/F

MI: 1.5 2024/04/13

TIS: 0.2 21:28:15

B/M

F7.5

7.8

G84

FR35

E

>2

-

>

-

-4

-

-

-6

-

-

509/509

Marco inicial410

Marco final509

Encender/Parar

FPS20

Guardar como...

Abd-pequeño

EN

1/1

Revisa del cine

Marco inicial597

Marco final696

Encender/Parar

FPS20

Guardar como...

EDAN

NENA PRICE

Abd-pequeño C6152UB

JB/Canino/F

MI: 1.5 2024/04/13

TIS: 0.2 21:27:56

B/M

F7.5

7.8

G84

FR35

E

RD

>2

-

>

-

-4

-

-6

-

696/696

Marco inicial597

Marco final696

Encender/Parar

FPS20

Guardar como...

Abd-pequeño

EN

1/1

Revisa del cine

Marco inicial761

Marco final860

Encender/Parar

FPS20

Guardar como...

EDAN

NENA PRICE

Abd-pequeño C6152UB

JB/Canino/F

MI: 1.5

2024/04/13

TIS: 0.2

21:27:23

B/M

F7.5

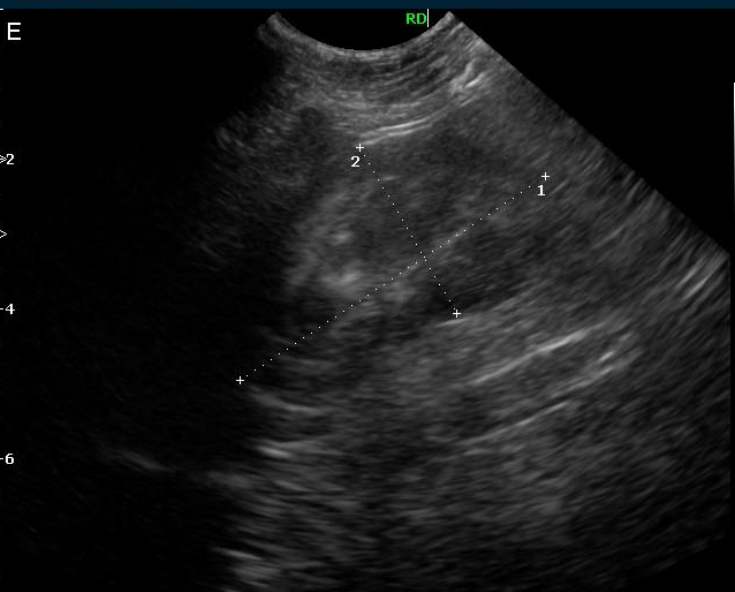
7.8

G84

FR35

E

RD



1 Dist

49.0mm

2 Dist

25.7mm

860/860

Marco inicial761

Marco final860

Encender/Parar

FPS20

Guardar como...

1/1

Abd-pequeño

EN

Revisa del cine

Marco inicial264

Marco final363

Encender/Parar

FPS20

Guardar como...

EDAN

NENA PRICE

Abd-pequeño C6152UB

JB/Canino/F

MI: 1.5 2024/04/13

TIS: 0.2 21:26:53

E

>2

-

>

-

-4

-

-

-6

-

-

363/363

Marco inicial264

Marco final363

Encender/Parar

FPS20

Guardar como...

1/1

Abd-pequeño

EN

E

>2

>

-4

-6

363/363

Marco inicial
264

Marco final
363

Encender/Parar

FPS
20

Guardar como
...

1/1

Abd-pequeño

EN

Revisa del cine

Marco inicial360

Marco final459

Encender/Parar

FPS20

Guardar como...

EDAN

NENA PRICE

Abd-pequeño C6152UB

JB/Canino/F

MI: 1.5 2024/04/13

TIS: 0.2 21:26:37

E

B/M

F7.5

7.8

G84

FR35

>2

-

>

-

-4

-

-

-6

-

-

VB

446/459

Marco inicial360

Marco final459

Encender/Parar

FPS20

Guardar como...

1/1

Abd-pequeño

EN

Revisa del cine

Marco inicial946

Marco final1045

Encender/Parar

FPS20

Guardar como...

EDAN

NENA PRICE

Abd-pequeño C6152UB

JB/Canino/F

MI: 1.5 2024/04/13

TIS: 0.2 21:26:17

B/M

F7.5

7.8

G84

FR35

E

>2

>

-4

-6

VB

1043/1045

Marco inicial946

Marco final1045

Encender/Parar

FPS20

Guardar como...

Abd-pequeño

EN

1/1

Revisa del cine

Marco inicial963

Marco final1062

Encender/Parar

FPS20

Guardar como...

EDAN

NENA PRICE

Abd-pequeño C6152UB

JB/Canino/F

MI: 1.0

2024/04/13

TIS: 0.2

21:25:17

B/M

F7.5

7.8

G84

FR35

E

-2

>

-4

>

-6

1

2

VB

1 Dist22.8mm

2 Dist12.8mm

1062/1062

Marco inicial963

Marco final1062

Encender/Parar

FPS20

Guardar como...

Abd-pequeño

EN

Revisa del cine

Marco inicial140

Marco final239

Encender/Parar

FPS20

Guardar como...

EDAN

NENA PRICE

Abd-pequeño C6152UB

JB/Canino/F

MI: 1.0

2024/04/13

TIS: 0.2

21:24:37

B/M

F7.5

G84

FR35

E

-2

>

-

>

-4

-

-6

-

-

-

1

+

+

+

3.96mm

239/239

Marco inicial140

Marco final239

Encender/Parar

FPS20

Guardar como...

Abd-pequeño

EN

Revisa del cine

Marco inicial3

Marco final102

Encender/Parar

FPS20

Guardar como...

EDAN

NENA PRICE

Abd-pequeño C6152UB

JB/Canino/F

MI: 0.2

TIS: 0.2

2024/04/13

21:24:17

B/M

F9.4H

7.8

G84

FR18

E

-2

>

>

-4

-6

VB|

102/102

Marco inicial3

Marco final102

Encender/Parar

FPS20

Guardar como...

Abd-pequeño

EN

1/1

Revisa del cine

Marco inicial1

Marco final73

Encender/Parar

FPS20

Guardar como...

EDAN

NENA PRICE

Abd-pequeño C6152UB

JB/Canino/F

MI: 0.2

2024/04/13

TIS: 0.2

21:23:49

B/M

F9.4H

4.9

G84

FR28

E

1

Dist

14.8mm

73/73

Marco inicial1

Marco final73

Encender/Parar

FPS20

Guardar como...

Abd-pequeño

EN

Revisa del cine

Marco inicial1

Marco final81

Encender/Parar

FPS20

Guardar como...

EDAN

NENA PRICE

Abd-pequeño C6152UB

JB/Canino/F

MI: 0.2

2024/04/13

TIS: 0.2

21:23:43

B/M

F9.4H

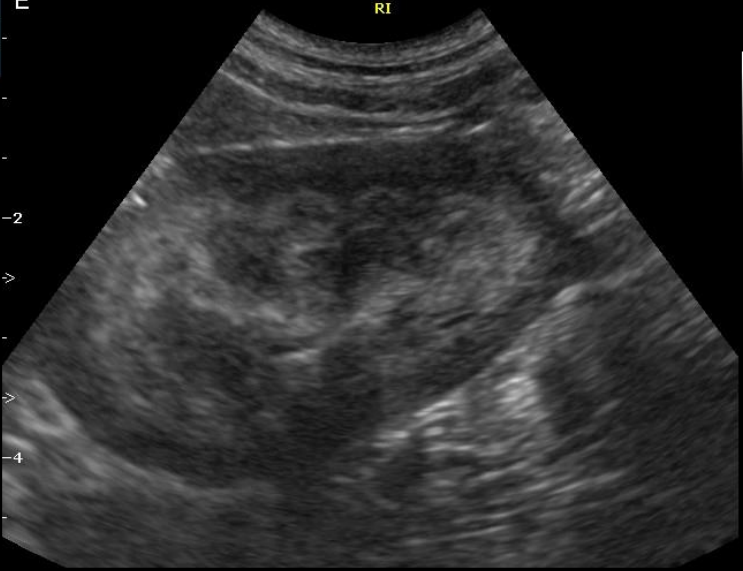
4.9

G84

FR28

E

RI



81/81

Marco inicial1

Marco final81

Encender/Parar

FPS20

Guardar como...

Abd-pequeño

EN

Revisa del cine

Marco inicial101

Marco final200

Encender/Parar

FPS20

Guardar como...

EDAN

NENA PRICE

Abd-pequeño C6152UB

JB/Canino/F

MI: 0.2

2024/04/13

TIS: 0.2

21:23:26

E

RJ

B/M

F9.4H

4.9

G84

FR28

1 Dist

47.2mm

2 Dist

26.3mm

200/200

Marco inicial101

Marco final200

Encender/Parar

FPS20

Guardar como...

Abd-pequeño

EN

1/1

Revisa del cine

Marco inicial416

Marco final515

Encender/Parar

FPS20

Guardar como...

EDAN

NENA PRICE

Abd-pequeño C6152UB

JB/Canino/F

MI: 0.2

2024/04/13

TIS: 0.2

21:23:11

B/M

F9.4H

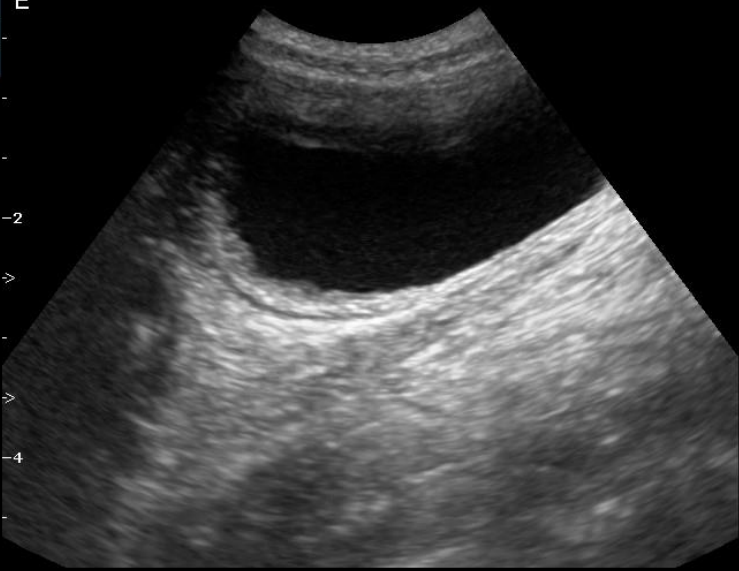
4.9

G84

FR28

E

VU



515/515

Marco inicial416

Marco final515



Encender/Parar

FPS20

Guardar como...

1/1

Abd-pequeño

Revisa del cine

Marco inicial1

Marco final15

Encender/Parar

FPS20

Guardar como...

EDAN

NENA PRICE

Abd-pequeño C6152UB

JB/Canino/F

MI: 0.2

2024/04/13

TIS: 0.2

21:22:40

B/M

F9.4H

4.9

G84

FR28

E

vul

1 Dist

2.56mm

2/15

Marco inicial1

Marco final15

Encender/Parar

FPS20

Guardar como...

Abd-pequeño

EN