


REPORTE ECOGRÁFICO

	FECHA 15/03 /2024		
	NOMBRE PERLA RAMOS	ESPECIE CAN	SEXO H
	DUI 033843097	AREA CONS EXT.	MV REMITENTE Mario Alexander Morán

MÉDICO ECOGRAFISTA			
MV. IVÁN BURGOS	<input type="checkbox"/>	MV. NANMARIUTH RIVAS	<input type="checkbox"/>
		MV. RENE GUERRA	<input type="checkbox"/>

HALLAZGOS ECOCARDIOGRÁFICOS

- HORA REALIZADA: 7:15 PM
- Se observan 4+/-1 feto, todos Doppler positivo , con latidos cardiacos en un rango de 204-224 lpm
- Edad gestacional aproximada de: 58+/-3 días

CONCLUSIONES

TODO ESTUDIO ECOGRAFICO DEBERA SER CORRELACIONADO CON ANAMNESIS Y EXAMENES CLINICOS. EL DIAGNOSTICO CLINICO DEFINITIVO QUEDA A CRITERIO DE MEDICO VETERINARIO TRATANTE.

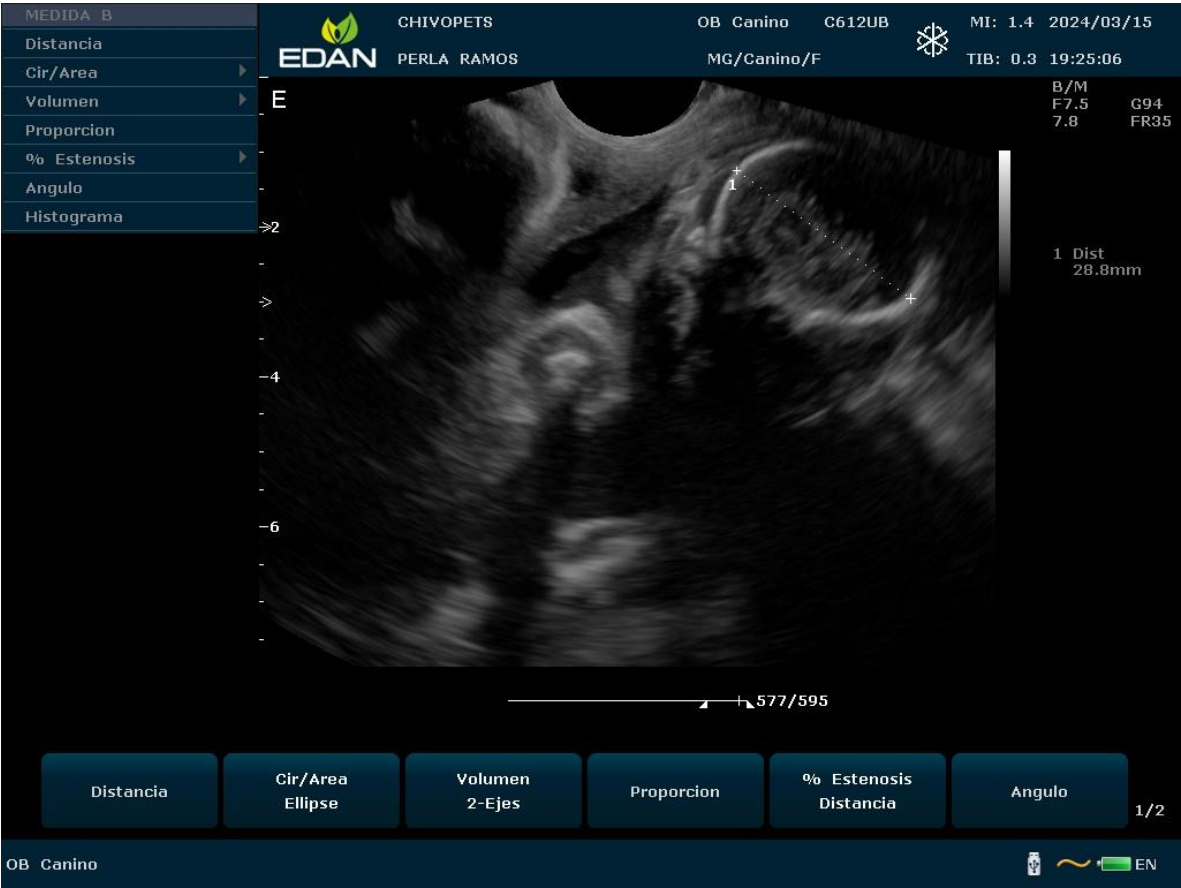

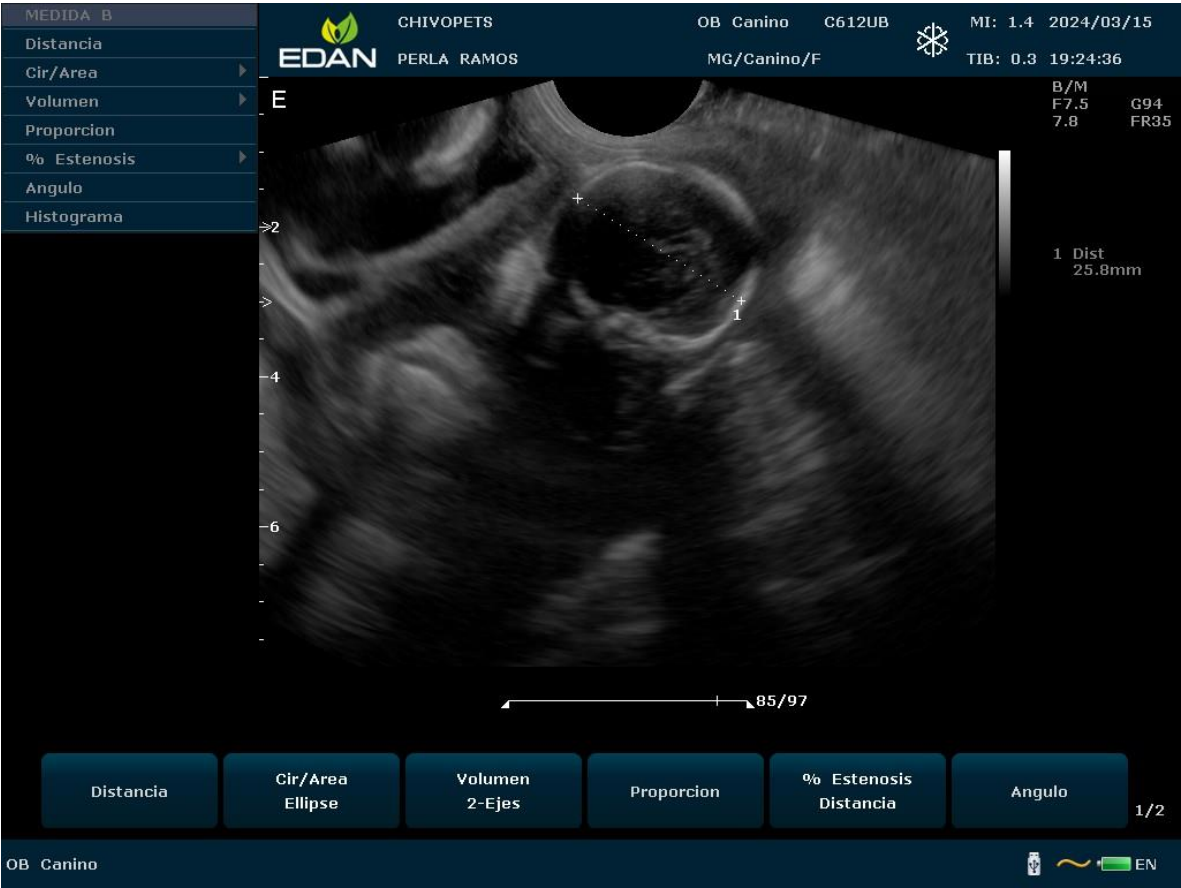

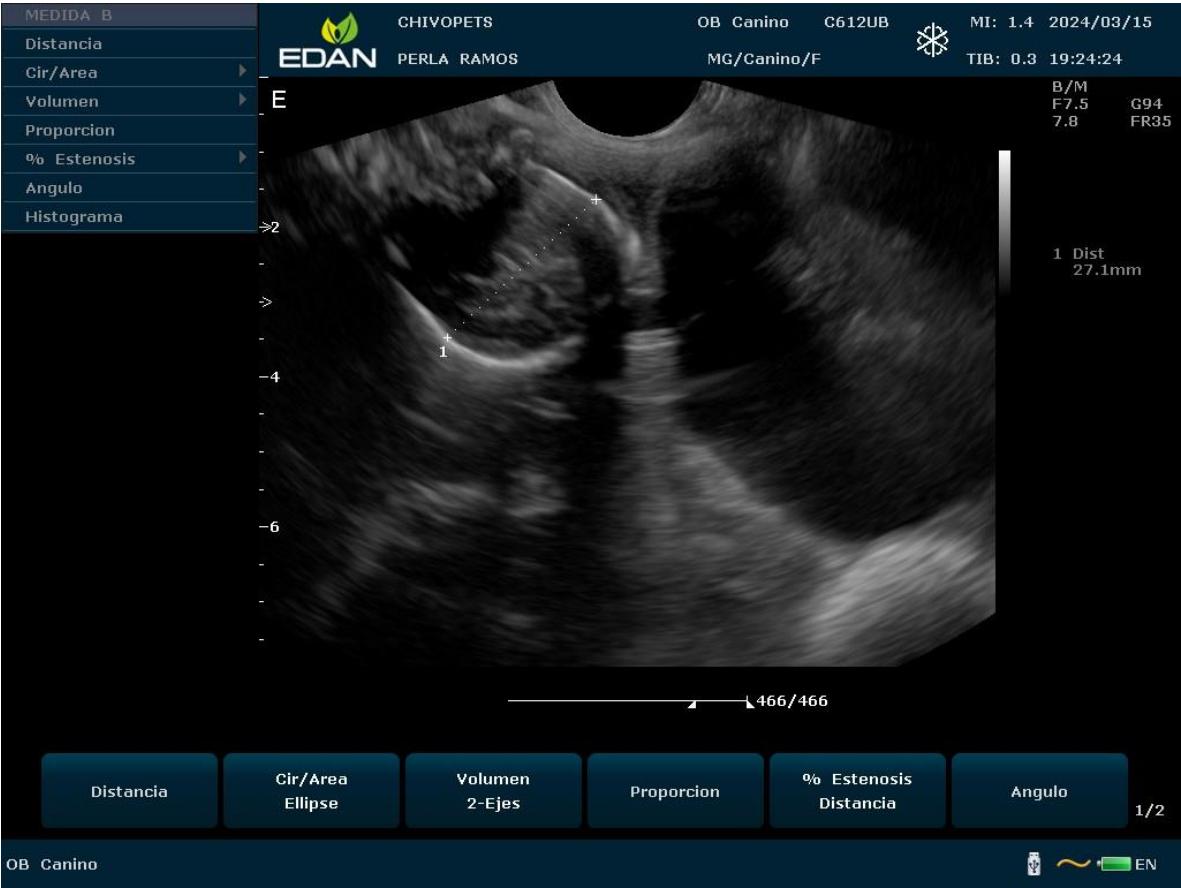

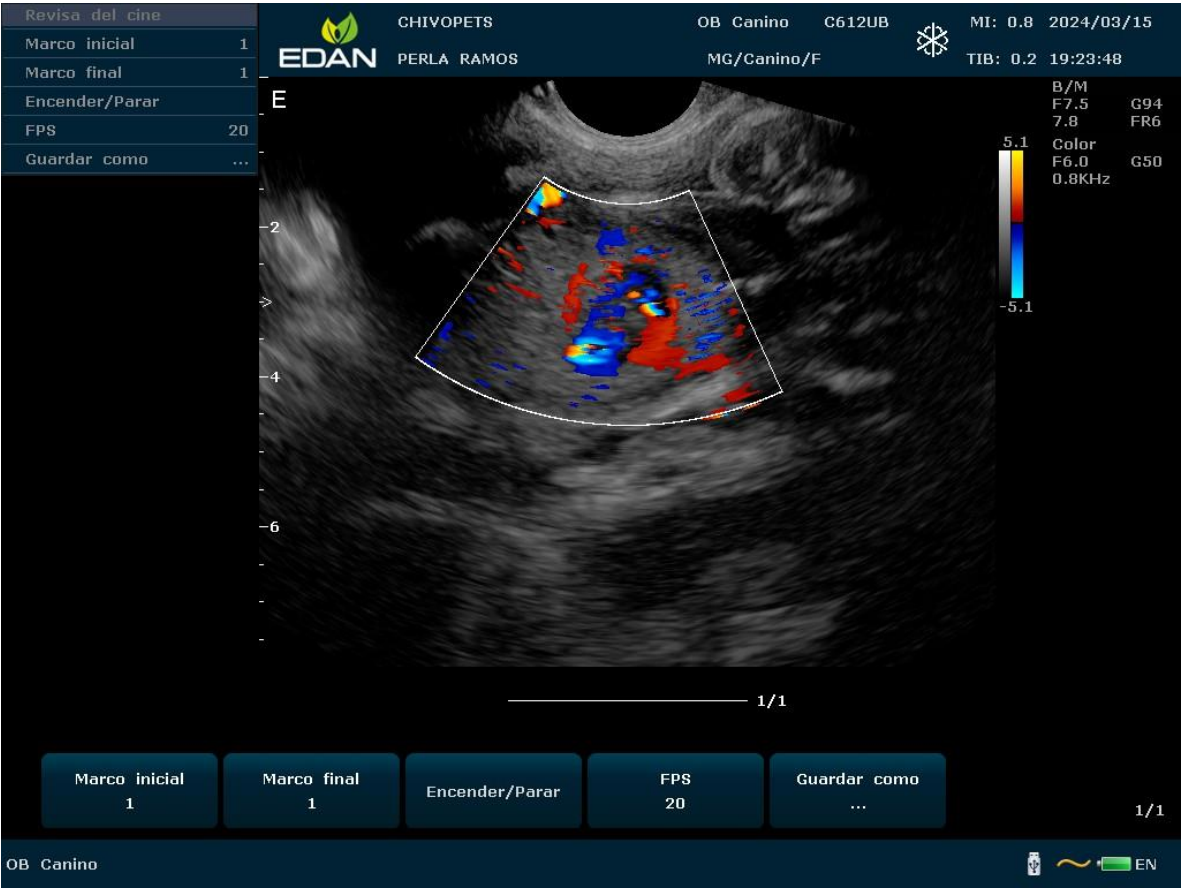

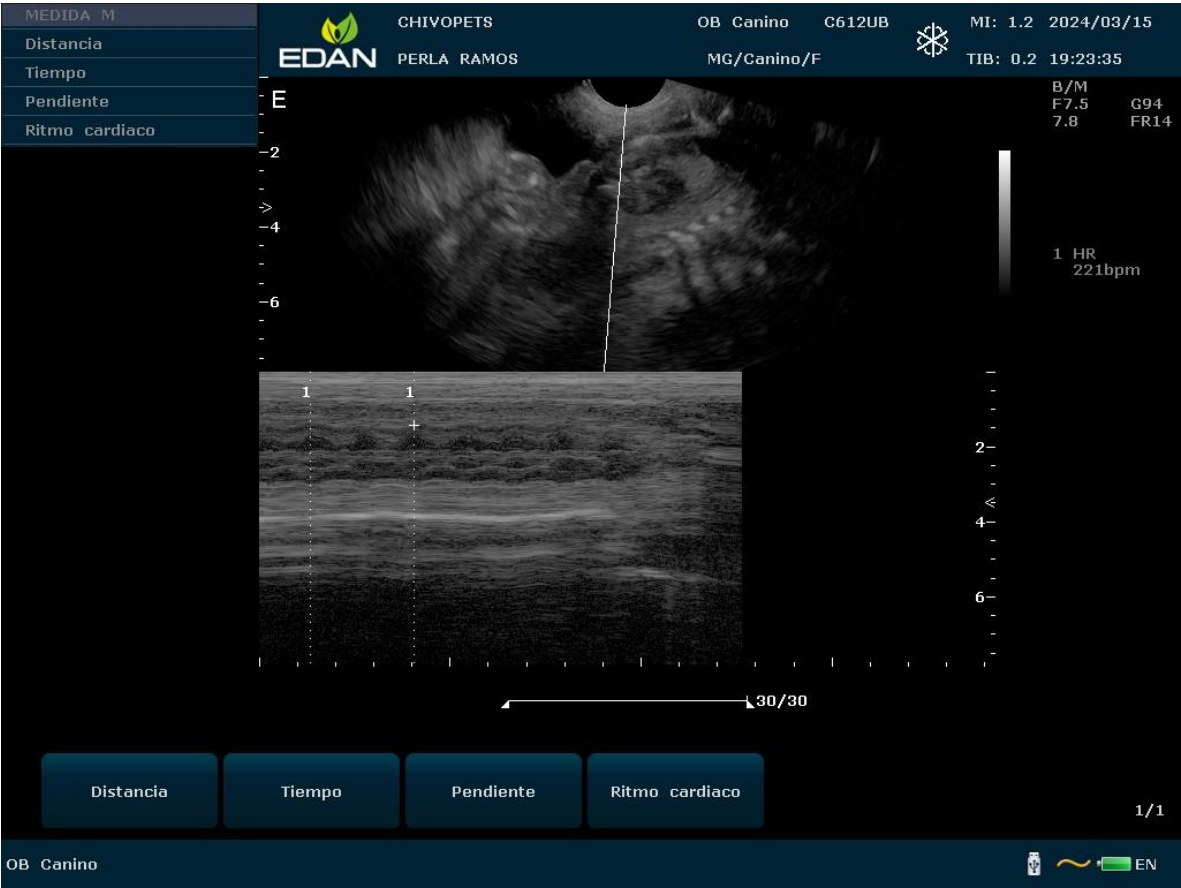

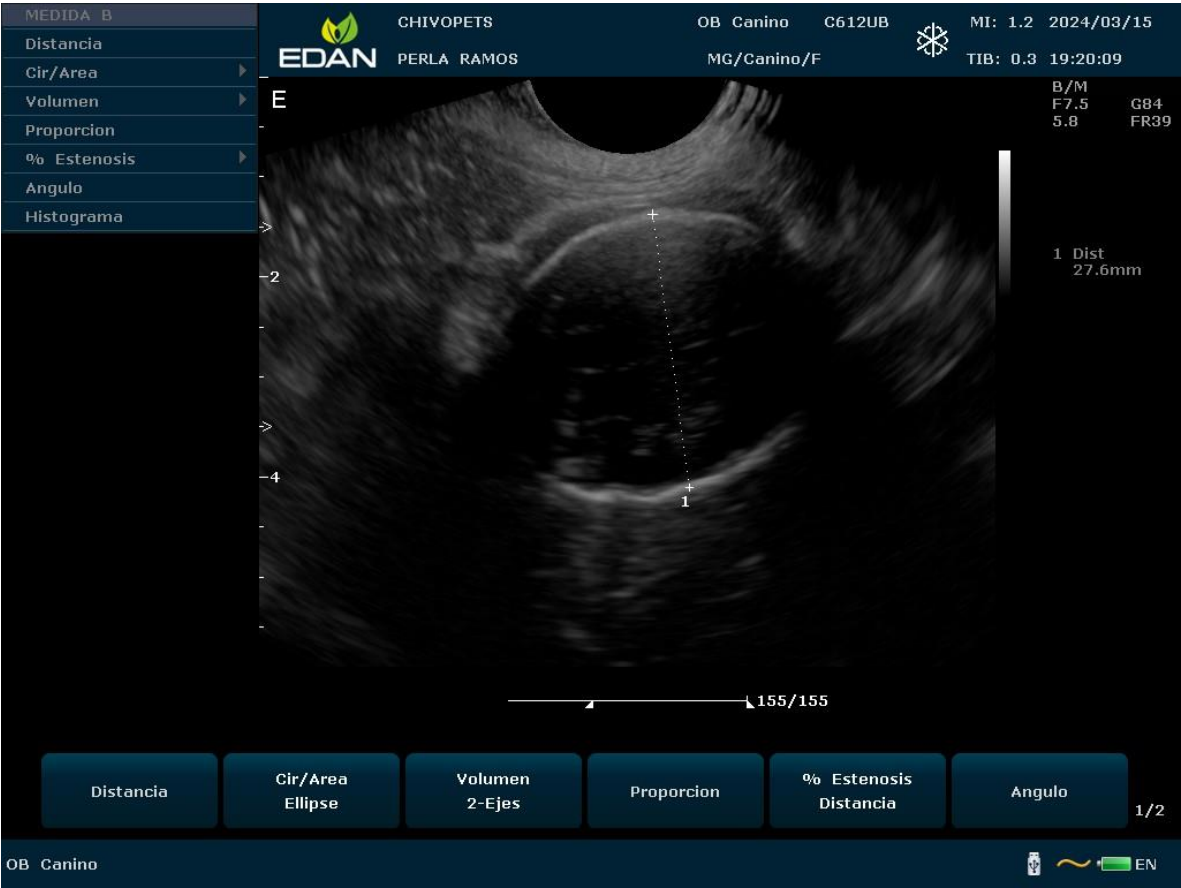

Revisa del cine

Marco inicial1

Marco final2

Encender/Parar

FPS20

Guardar como...

CHIVOPETS

EDAN

PERLA RAMOS

OB Canino

MG/Canino/F

C612UB

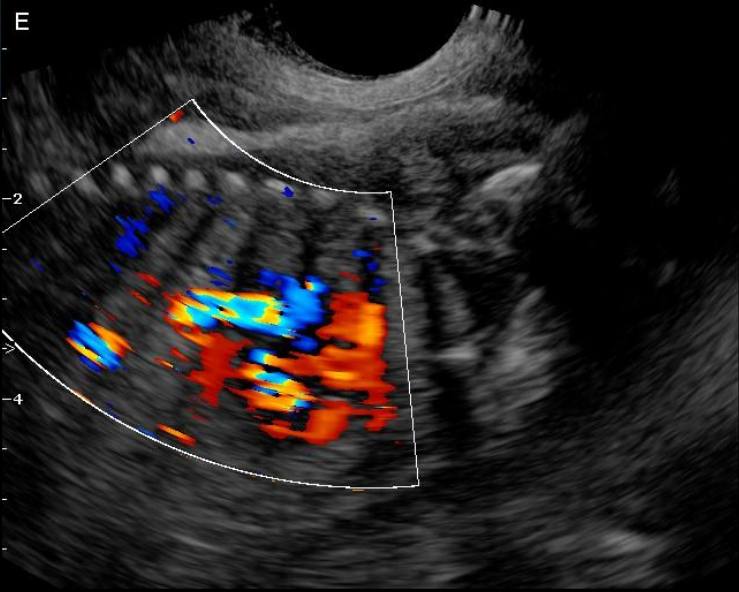
MI: 0.7

TIB: 0.2

2024/03/15

19:20:00

E



5.1

Color

5.8

F6.0

0.8KHz

5.1

-5.1

G84

FR6

G50

2/2

Marco inicial1

Marco final2




Encender/Parar

FPS20

Guardar como...

1/1

OB Canino



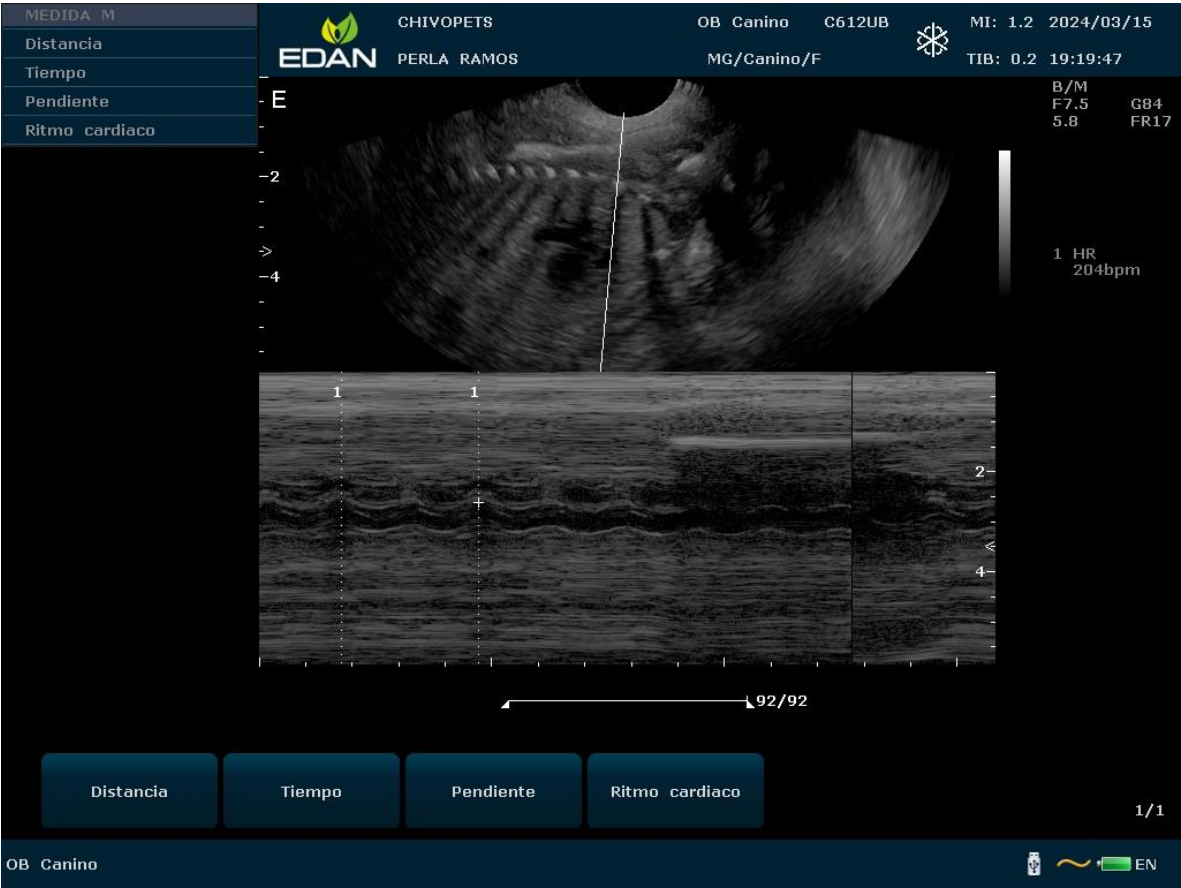

OB Canino

   EN

Revisa del cine

Marco inicial1

Marco final1

Encender/Parar

FPS20

Guardar como...

CHIVOPETS

OB Canino

C612UB

MI: 0.7

2024/03/15

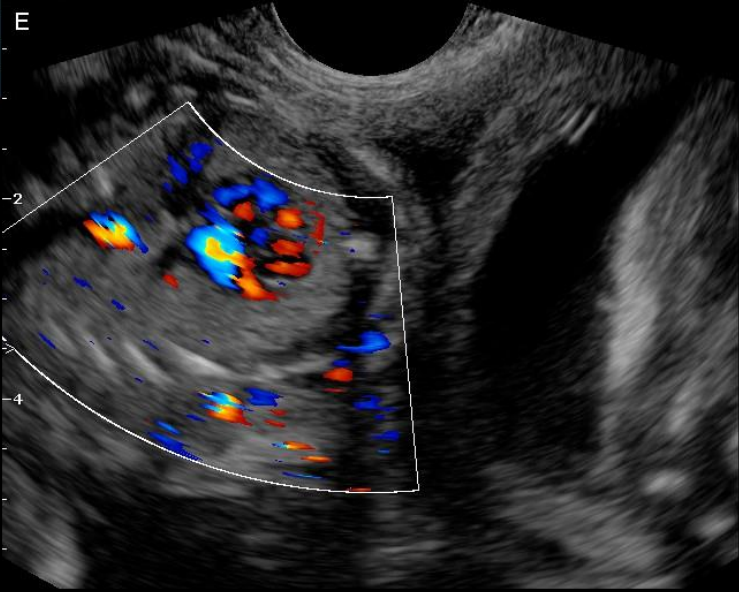
PERLA RAMOS

MG/Canino/F

TIB: 0.2

19:19:06

E



5.1

Color

F7.5

F6.0

5.8

0.8KHz

G84

FR6

G50

-5.1

1/1

Marco inicial1




Marco final1

Encender/Parar

FPS20

Guardar como...

OB Canino







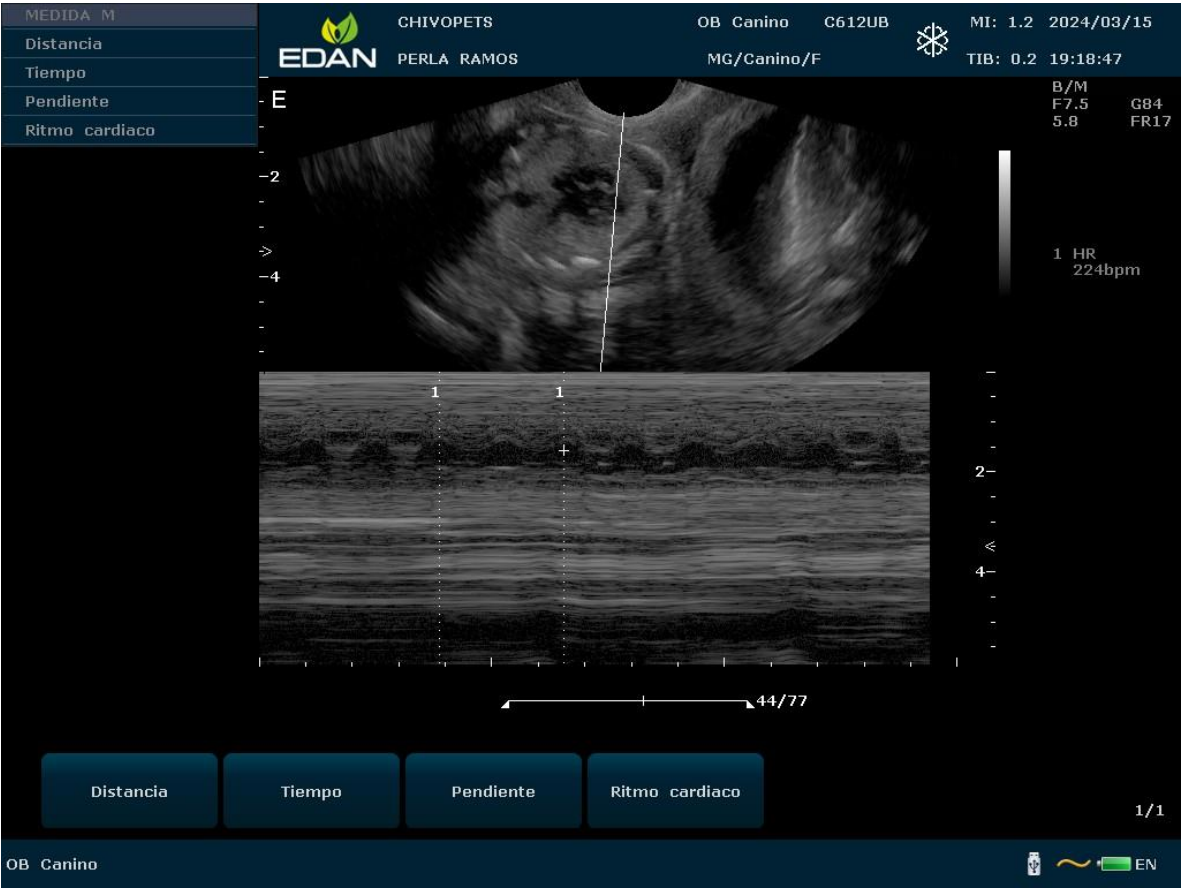

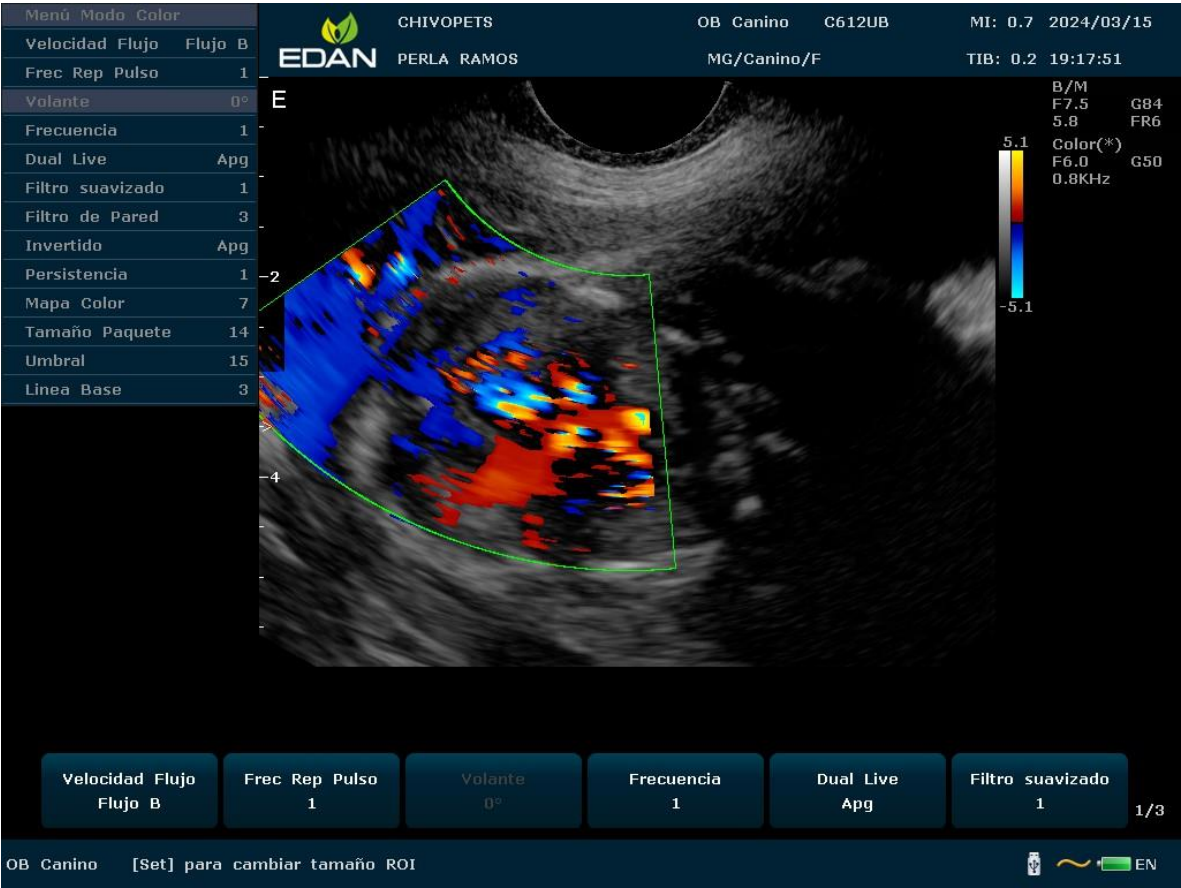

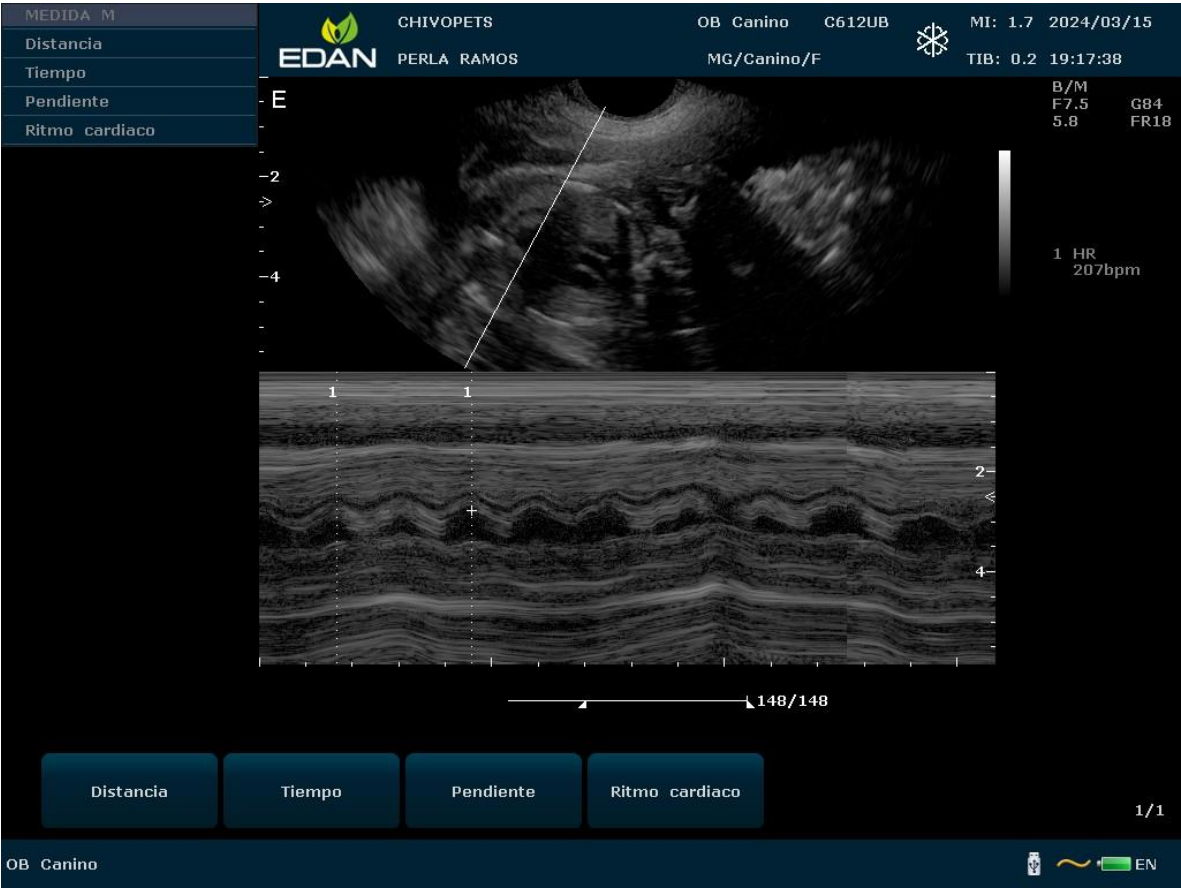

Revisa del cine

Marco inicial1

Marco final1

Encender/Parar

FPS20

Guardar como...

CHIVOPETS

EDAN

PERLA RAMOS

OB Canino

MG/Canino/F

C612UB

MI: 0.9

TIB: 0.2

2024/03/15

19:16:02

❄

B/M

F7.5

5.8

Color

F6.0

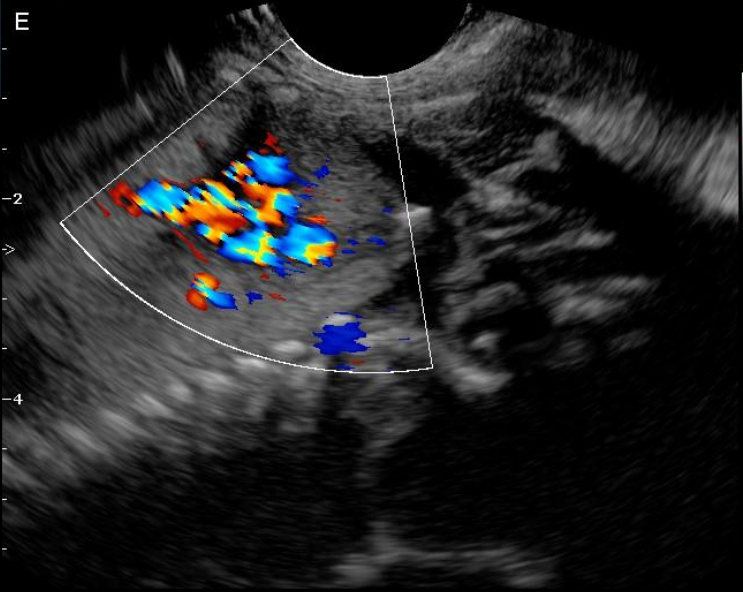
0.8KHz

G84

FR6

G50

E



1/1

Marco inicial1




Marco final1

Encender/Parar

FPS20

Guardar como...

OB Canino

MEDIDA M

Distancia

Tiempo

Pendiente

Ritmo cardiaco

CHIVOPETS

PERLA RAMOS

OB Canino

MG/Canino/F

C612UB

MI: 0.5

TIB: 0.3

2024/03/15

19:15:31

E

-2

-4

>

B/M

F7.5

5.8

G84

FR17

1 HR

213bpm

1

1

2

4

385/385

Distancia

Tiempo

Pendiente

Ritmo cardiaco

1/1

OB Canino

EN