

## REPORTE ECOGRÁFICO

	FECHA 26 / 03 /2024		
	NOMBRE: NICOLAS BONILLA	ESPECIE: FELINO	SEXO: MACHO
	DUI: 011491361	AREA: CONSULTA EXTERNA	MV REMITENTE: MARIO MORAN

### MÉDICO ECOGRAFISTA

MV. IVÁN BURGOS <input type="checkbox"/>	MV. NANMAIUTH RIVAS <input type="checkbox"/>	MV. RENE GUERRA <input type="checkbox"/>	MV. MARIO GARCIA CONSTANTINO <input checked="" type="checkbox"/>
---	---	---	---

### HALLAZGOS ECOGRÁFICOS

TESTICULO RETENIDO A NIVEL DE INGLE IZQUIERDA, DE APROX. 10.5 X 4.5 MM.-  
ABUNDANTE SEDIMENTO CELULAR EN VEJIGA URINARIA. -

### CONCLUSIONES

RETENCION TESTICULAR EN INGLE IZQUIERDA. -

**TODO ESTUDIO ECOGRAFICO DEBERA SER CORRELACIONADO CON ANAMNESIS Y EXAMENES CLINICOS. EL DIAGNOSTICO CLINICO DEFINITIVO QUEDA A CRITERIO DE MEDICO VETERINARIO TRATANTE.**

Menú Modo B

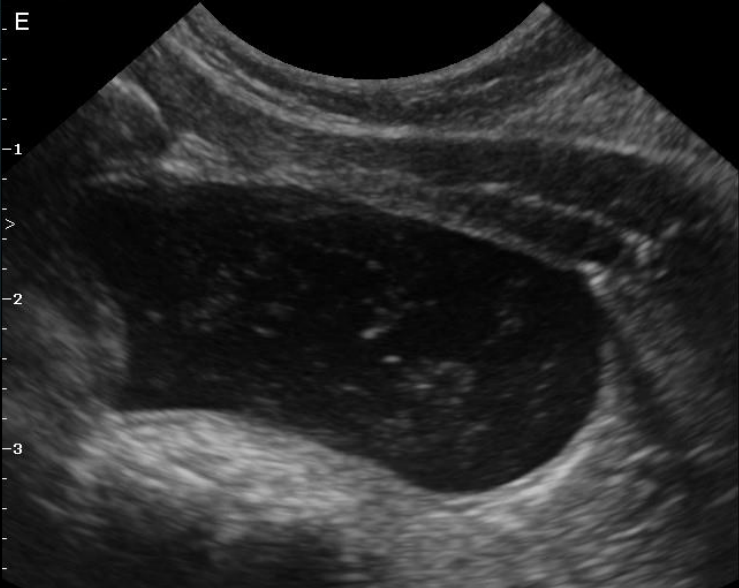
Tipo de imagen	Detalle
eSRI	4
Dyn Rango	90
Posición Foco	2
F.Numero	1
Frecuencia	4
Pseudocolor	0
Comp. espacial	Enc
Marc Persist	0
Mapa Gris	7
Rechazo	0
ánguloScan	3
H Invertir	Apg
V Invertir	Apg

NICOLAS BONILLA

CardiacoC6152UBMI: 0.62024/03/26

/Felino/MTIS: 0.121:29:12

E



1

2

3

B/M(\*)

F9.4H

3.9

G96

FR44

Tipo de imagenDetalle

eSRI4

Dyn Rango90

Posición Foco2

F.Numero1

Frecuencia4

1/3



