# Lorem ipsum amet

Lorem ipsum dolor sit amet, consectetuer adipiscing elit, sed diam nonummy nibh euismod tincidunt ut laoreet dolore magna aliquam erat volutpat.

Omitir

# Lorem ipsum amet

Lorem ipsum dolor sit amet, consectetuer adipiscing elit, sed diam nonummy nibh euismod tincidunt ut laoreet dolore magna aliquam erat volutpat.

Omitir





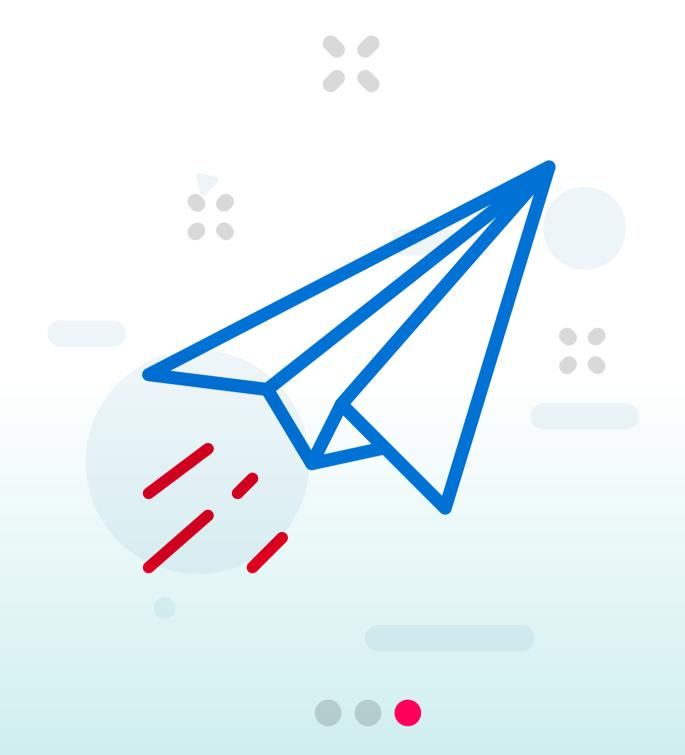

# Lorem ipsum amet

Lorem ipsum dolor sit amet, consectetuer adipiscing elit, sed diam nonummy nibh euismod tincidunt ut laoreet dolore magna aliquam erat volutpat.

Omitir



# Lorem ipsum amet

Lorem ipsum dolor sit amet, consectetuer adipiscing elit, sed diam nonummy nibh euismod tincidunt ut laoreet dolore magna aliquam erat volutpat.

Omitir

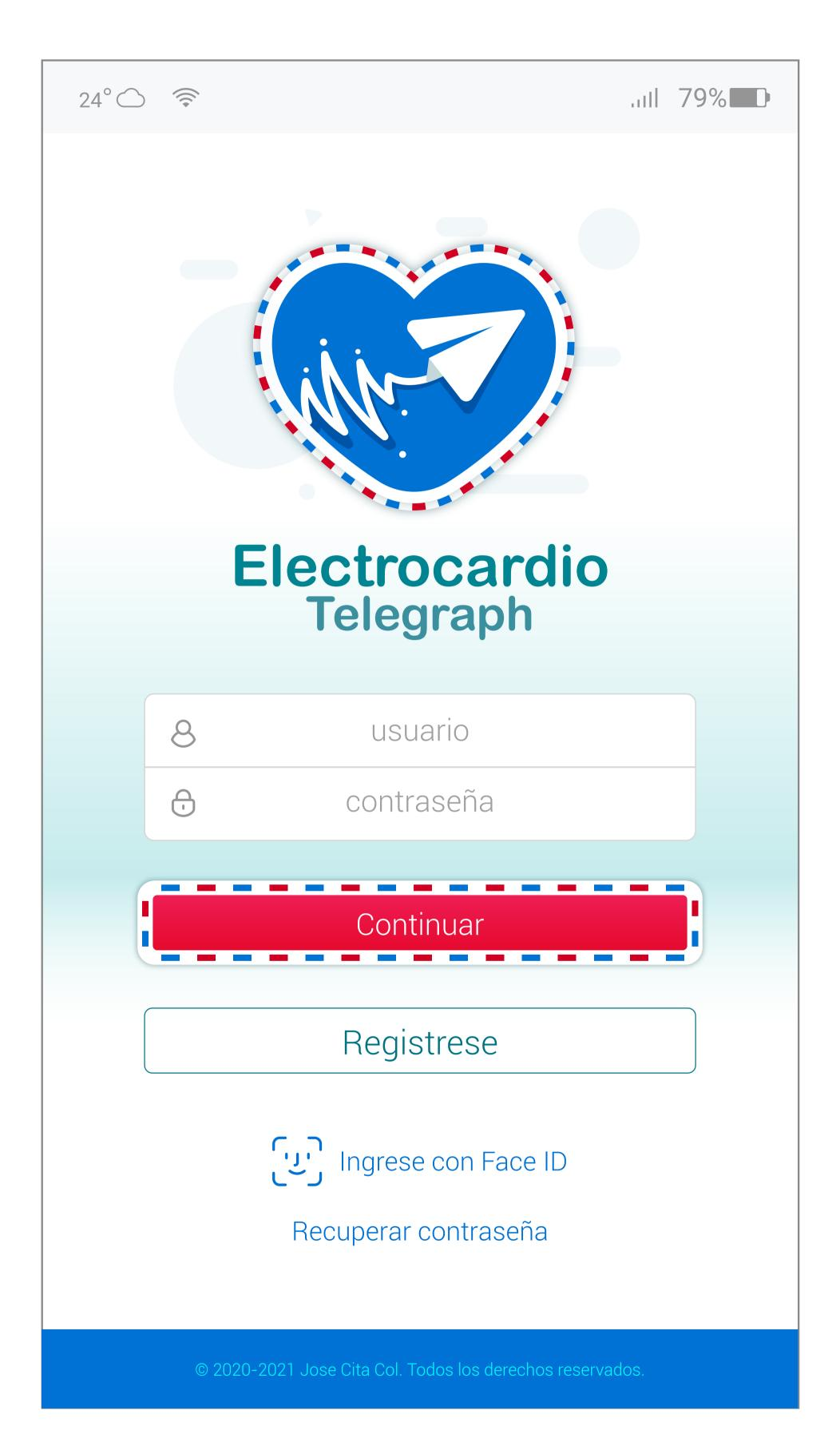

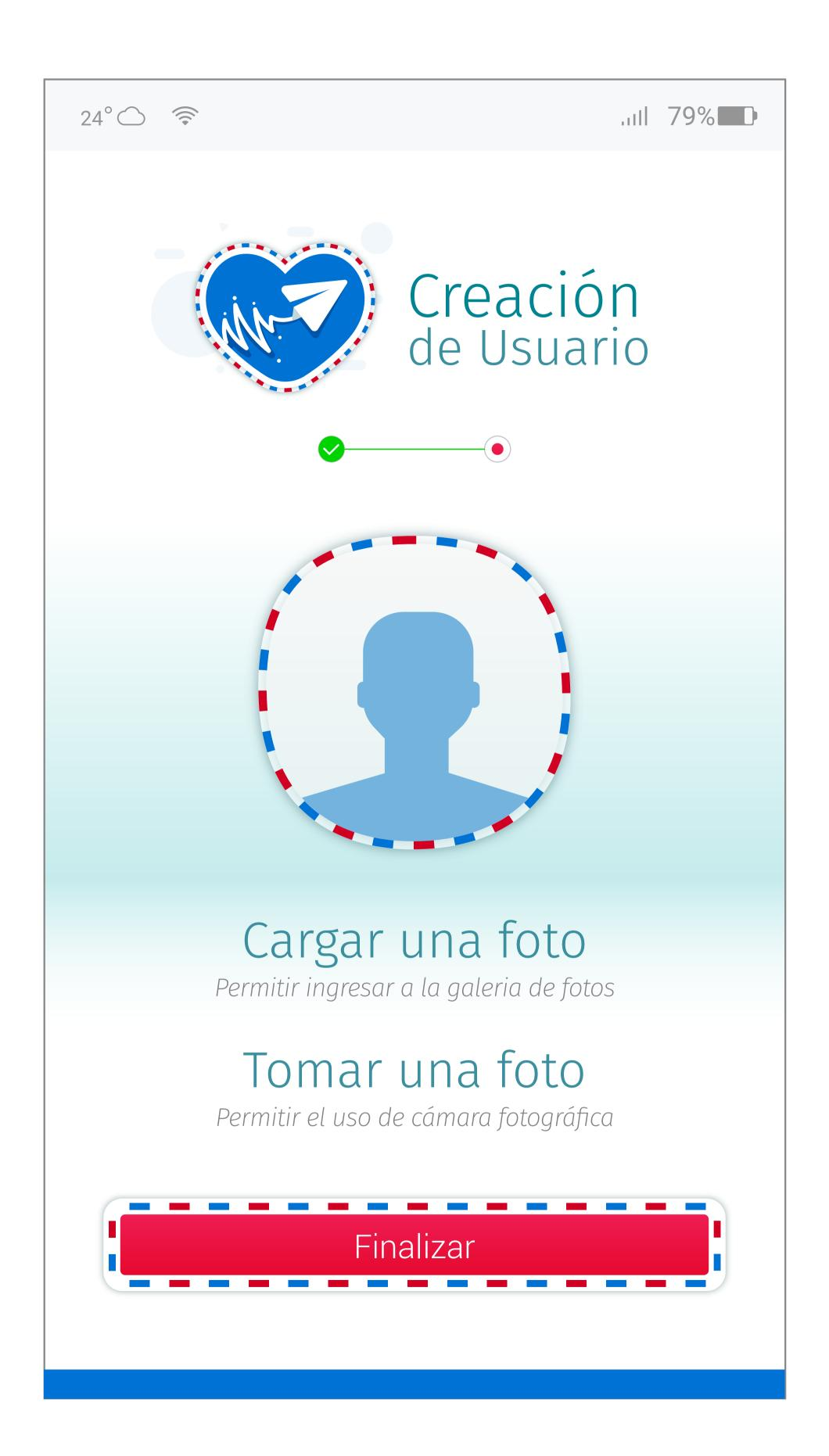

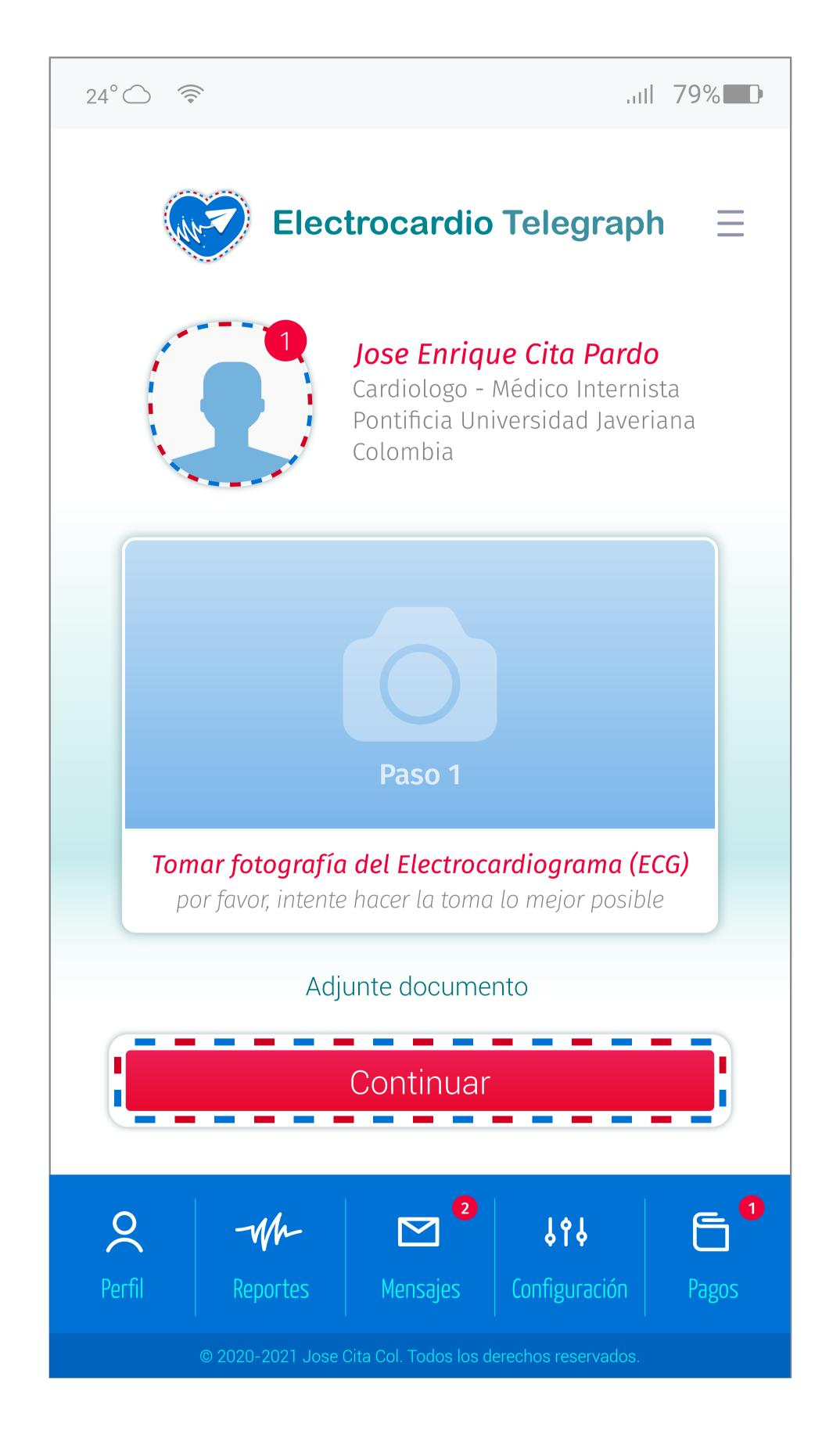

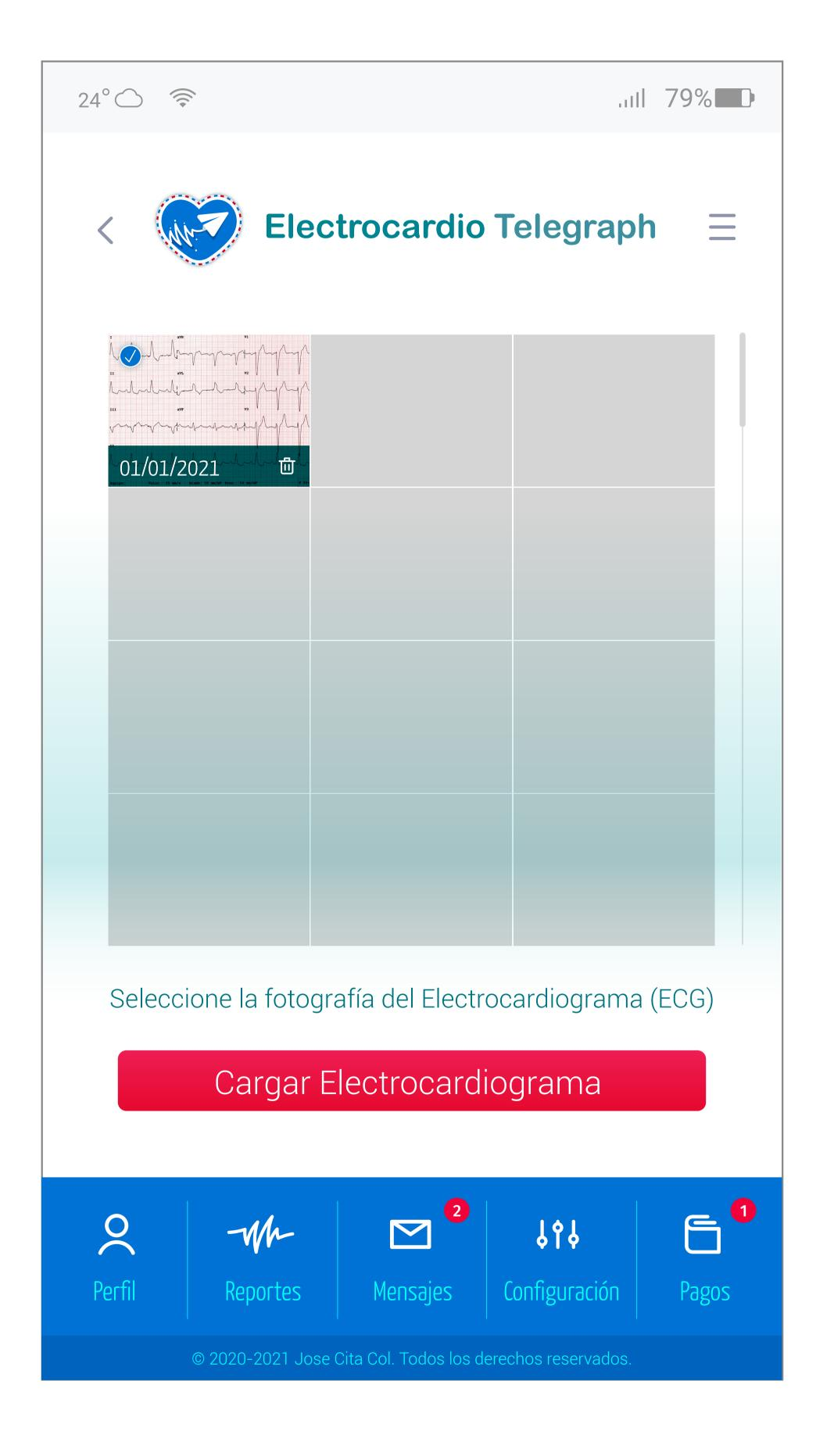

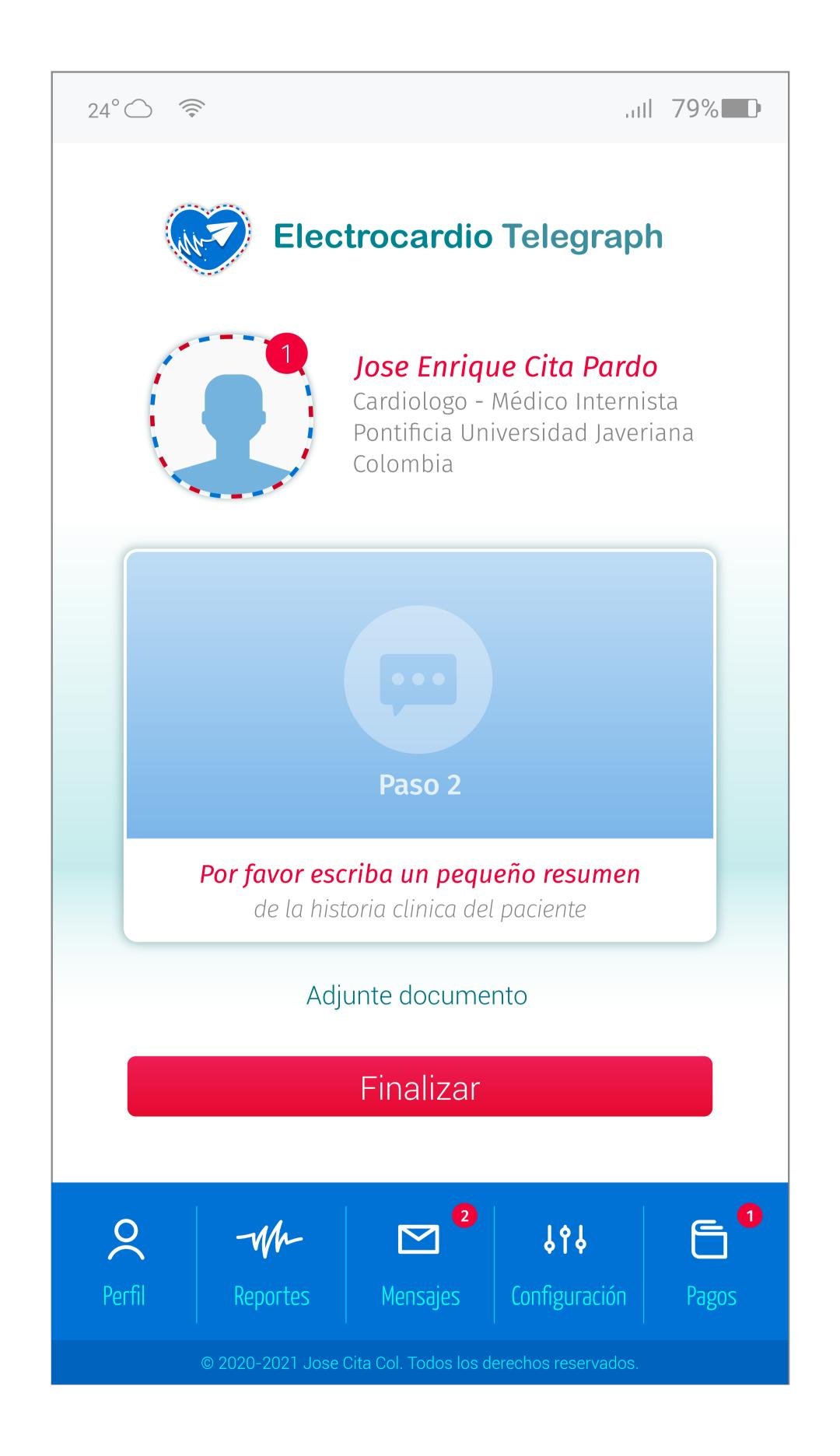

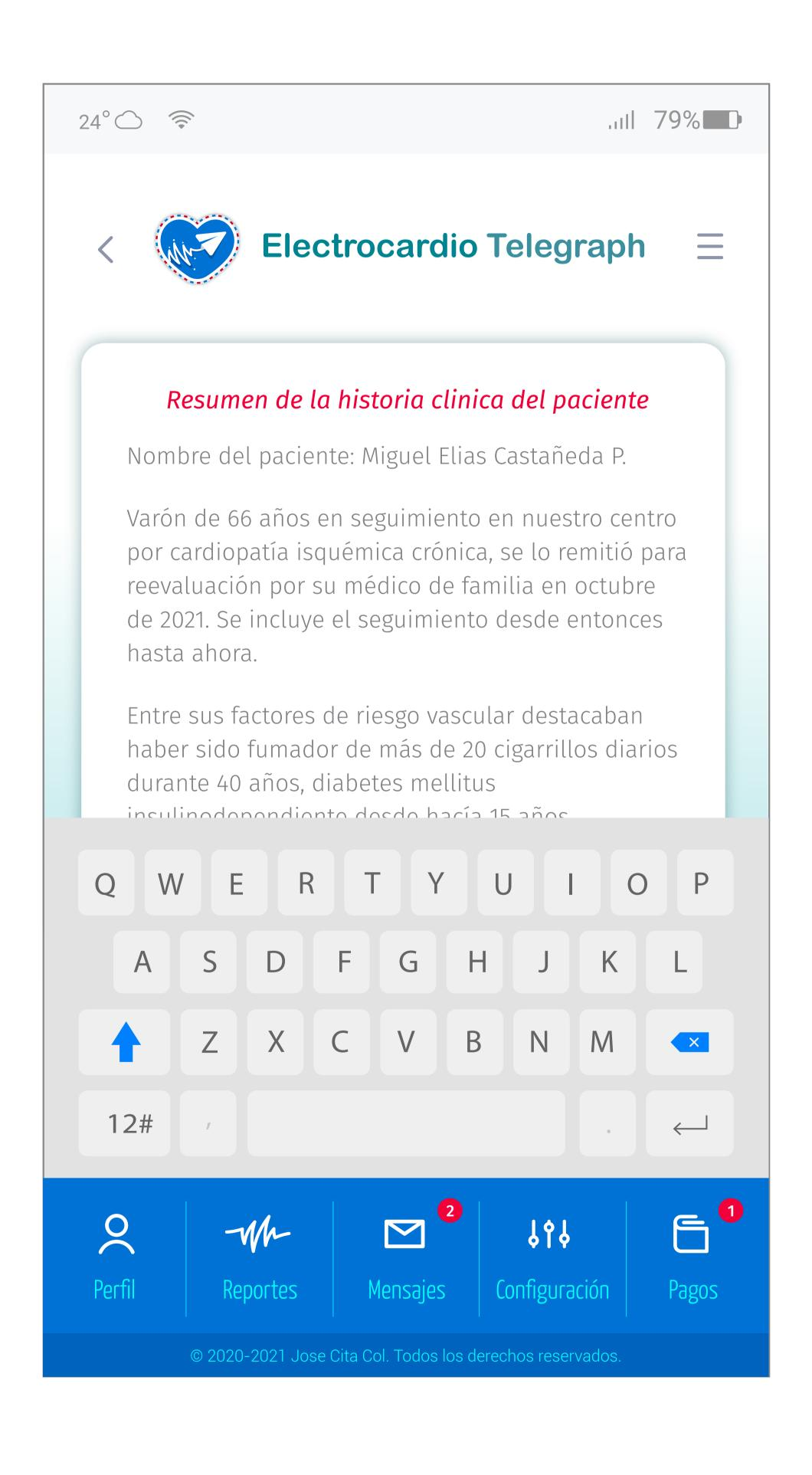

Entre sus factores de riesgo vascular destacaban haber sido fumador de más de 20 cigarrillos diarios durante 40 años, diabetes mellitus insulinodependiente desde hacía 15 años, hipertensión arterial y dislipemia. Entre sus comorbilidades destacaban:

Claudicación intermitente por arteriopatía distal.

Insuficiencia renal crónica leve (tasa de filtrado glomerular [TFG], 50ml/min/1,7m2).

Enfermedad pulmonar obstructiva crónica (EPOC) tipo enfisema (difusión pulmonar de monóxido de carbono [DLCO], 43%).

Historia de úlcera gástrica, asintomática durante los últimos 10 años.

### Finalizar y enviar



