

	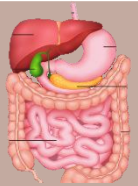
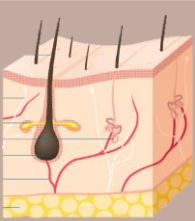



	Lupus érythémat. systémique	Sd des anti-phopholipides	Sclérodermie systémique	Sd des anti-synthétases	Sarcoïdose	Granulomatose & polyangéite	Polyangéite microscopique	Gran. éosino. & polyangéite	Syndrome de Goodpasture	Maladie de Behçet	Autres
Prévalence	0,5% (9F/1H)	0,5% (4F/1H)	1 /6 500 (4F/1H)	1-9 /100 000	1-5 /10 000	1 /6 400	1 /40 000	1 /80 000	1-9 /1 000 000	1-9 /100 000	-
Auto-anticorps	FAN, Anti-ADN, Sm, SSA, SSB, histone, nucléosome, RNP	Antico. circu. Anti-cardiolip. Anti-B2GPI	FAN, Anti-Scl70, ARNpoly3, RNP, PM-Scl, centro.	FAN, Anti-Jo1, PL-12, PL-7, OJ, KS, YRS, Zo	Aspécifiques (FR, FAN...)	Anti-PR3 = 90%	Anti-MPO = 60% Anti-PR3 = 30%	Anti-MPO = 40%	Anti-MBG	Pas d’auto ac (HLA B*51 dans 30-60% des cas)	-
	Myocardite Péricardite Endocardite (Libman Sachs) Valvulopathies BAV néonatal (SSA)	Thromb. A&V Myocardite Endocardite (Libman Sachs) Valvulopathies	Myocardite Péricardite Ischémies coronaires (rare)	Myocardite (rare)	Myocardite (TV, TSV, BAV, insuf. cardiaque) Péricardite	-	-	Myocardite Péricardite Fibrose endo-myocardique (hyper-éosino.)	-	Myocardite Endocardite Péricardite Anévrysmes coronaires	Polyarthrite rhumatoïde G. Sjögren Still Kawasaki
	Pleurésie Pneumonie lupique PID HTAP H. intra-alvéolaire	Embolie pulm. HTAP H. intra-alv.	PID fibrosante HTAP	PID Hypoventilation (myosite) HTAP (rare)	ADP médiastin PID fibrosante Micronod. péri-bronchovascu. HTAP (rare)	HIA fréquente Nodules pulmonaires Rinite croûteuse	Hémorragie intra-alvéolaire très fréquente	HIA fréquente Asthme allerg. Masses pleurales	Hémorragie intra-alvéolaire très fréquente	Embolie pulm. Anévrysmes des artères pulm. HIA (rare)	Polyarthrite rhumatoïde Gougerot Sjögren
	Signes neuro-psy AVC ischémique Méningite PRES Démýélinisation	AVCi (Sd Sneddon) Phlébites cérébrales	Néuralgies du Trijumeau (rare)	-	Méningite Sd tumoral (sarcoïdome) Hypophysite Trouble cognitif	Mononévrite multiple Granulomes cérébraux	Mononévrite multiple	Mononévrite multiple	-	Méningite Atteinte paires c. AVC ischémique Thrombophlébite Signes neuro-psy	Horton Takayashu Gougerot Sjögren (rare)
	Glomérulonéphrite (Grade 1 à 6) NTIC MAT	Thromb. A&V rénales Hémorragie surrénalienne MAT	Crise rénale sclérodermique (surtout si ac anti-ARNpoly3) IRC vasculaire	-	Hypercalcémie (1,25 VitD augmentée) Lithiases rénales NTIA	GNRP sans immuno-fluorescence	GNRP sans immuno-fluorescence	GNRP sans immuno-fluorescence	GNRP avec dépôts linéaires d’IgG (ac anti-MBG)	-	Cryoglobuli. Périartérite noueuse (anévrysmes art.)
	Hépatite, pancréatite, péritonite, hépato-splénomégalie	Ischémies digestives Hypertension portale	RGO & atonie œsophagienne Gastroparésie Ulcérations digestives	Atonie œsophagienne	Hépatosplénomégalie Hépatite Pancréatite (rare)	-	-	Ulcérations digestives Douleurs abdo, Diarrhées, N/V	-	Ulcérations iléo-caecales (rectorragies) Péritonite	Périartérite noueuse (ulcérations et perforations)
	Rash malaire Lupus discoïde, Ulcérations muqueuses Photosensibilité	Livedo racemosa Ulcérations & isch digitales Perforation cloison nasale	Sd de Raynaud Sclérodactylie Ulcères digitaux Ischémie digitale Calcinose SC Télangiectasies	Main de mécano Erythème péri-unguéal Signe du châte Raynaud	Eryth. noueux Papule Nodules cutanés Lupus pernio (rare)	Purpura vasculaire	Purpura vasculaire	Purpura vasculaire Nodules SC douloureux	-	Aphthose bipolaire Pseudo-follicules (test pathergique) Papules Vésicules Pustules	Polyarthrite rhumatoïde G. Sjögren Still Kawasaki Périartérite noueuse
	Anémie hémolytique Thrombopénie Leucopénie SAM	Anémie hémolytique Thrombopénie CIVD	-	-	Lymphopénie Neutropénie Thrombopénie	-	-	Hyper-éosinophilie	-	-	Still (SAM)