Fisiopatología · 2° examen · Esquemas para rellenar

Los esquemas de las diapositivas de la profe, con los nombres tapados. Escribe en cada casilla el nombre que corresponde a cada número. **Cuando un mismo número sale varias veces, es la misma estructura.** Las soluciones, con la imagen original, están al final.

Nombre: _____ **Fecha:** _____ **Aciertos:** ____ / 96

1. Los cuatro tipos de tejido

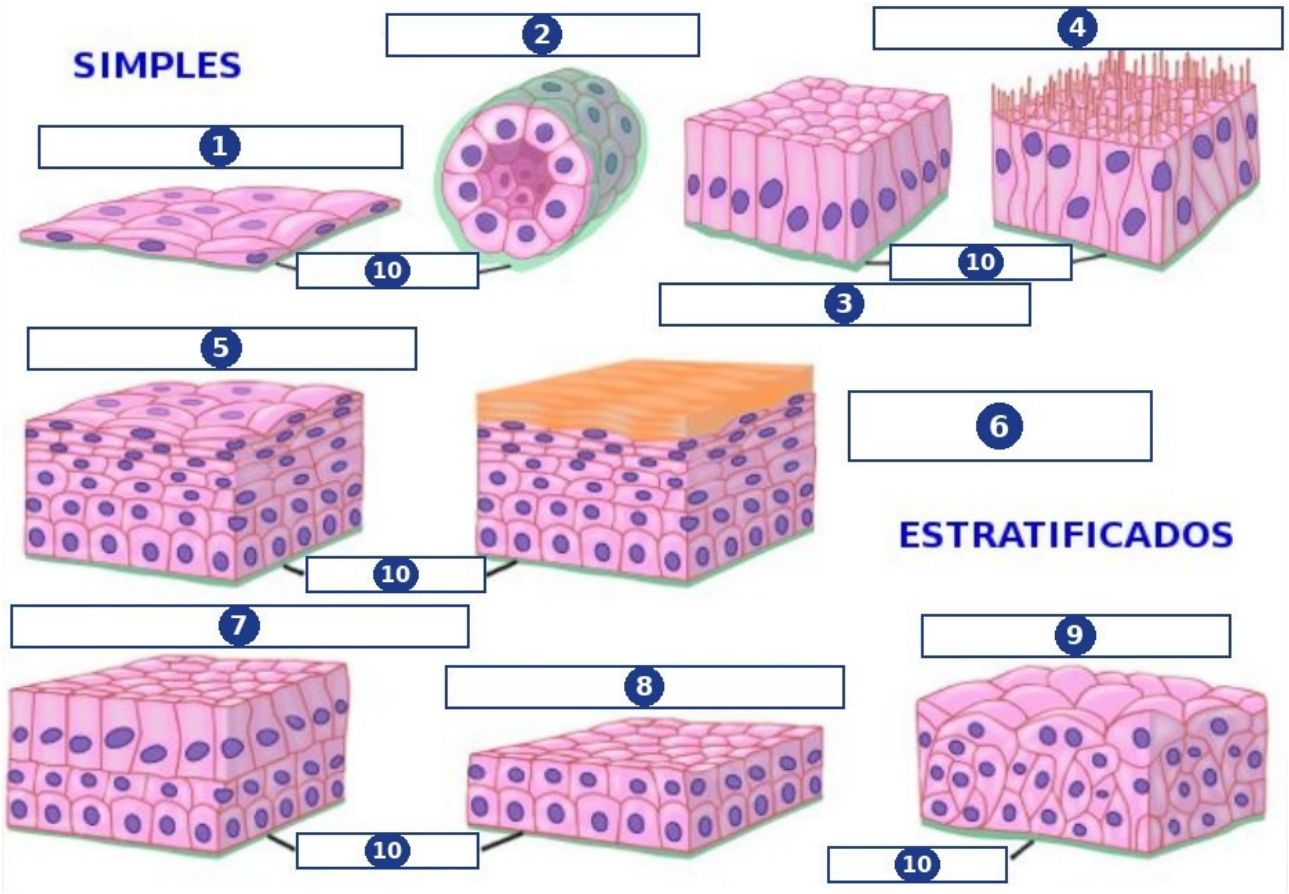
📍 *Fuente: diapositiva 3*



1	
2	
3	
4	

2. Tipos de epitelio de revestimiento

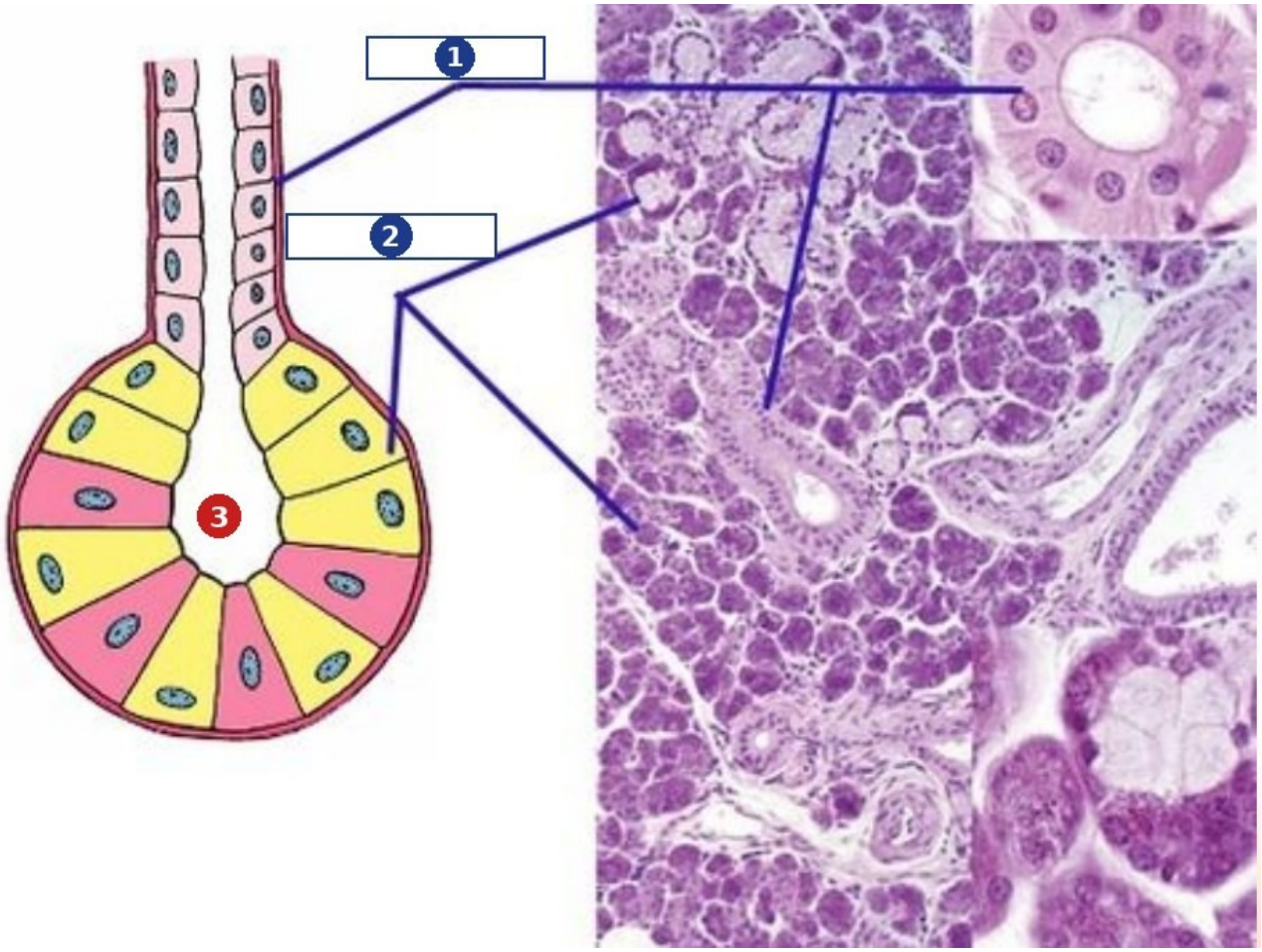
📍 *Fuente: diapositiva 7*



1	
2	
3	
4	
5	
6	
7	
8	
9	
10	

3. Glándula exocrina

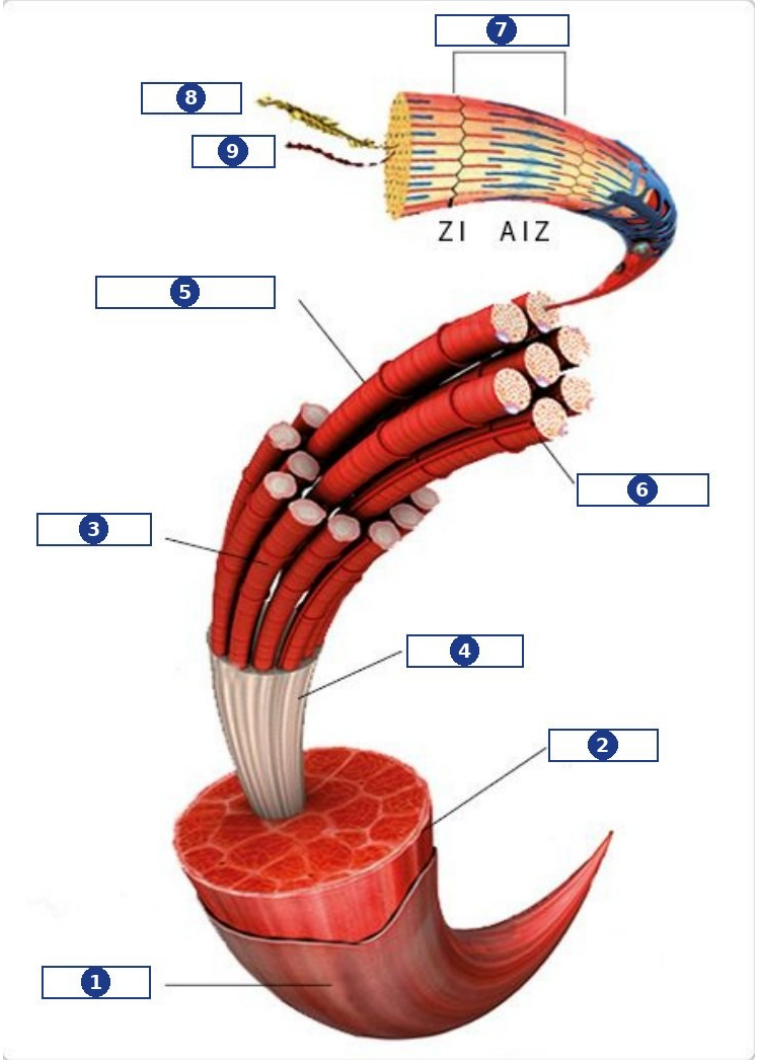
📍 *Fuente: diapositiva 14*



1	
2	
3	

4. Organización del músculo esquelético

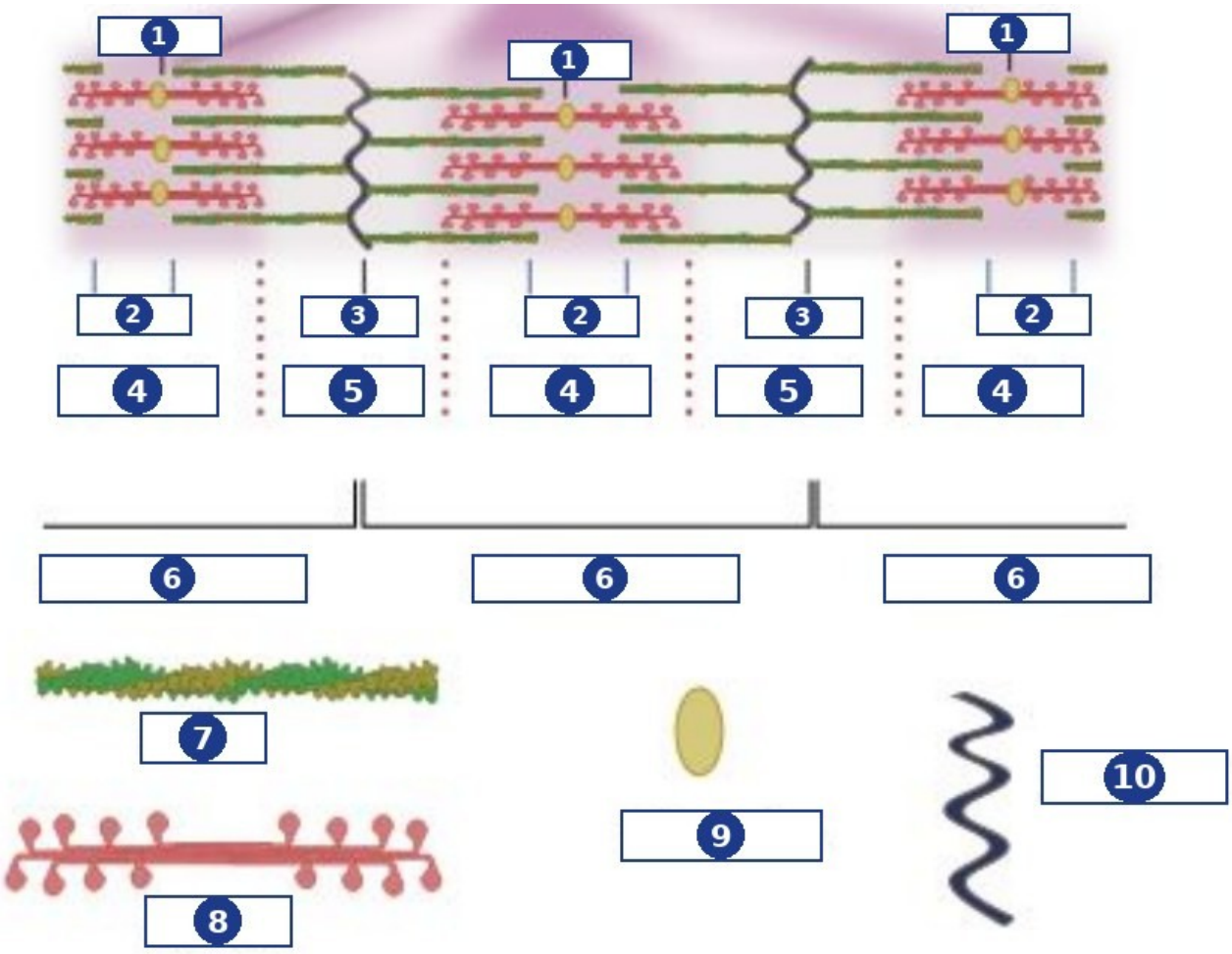
📍 *Fuente: diapositiva 27*



1	
2	
3	
4	
5	
6	
7	
8	
9	

5. El sarcómero

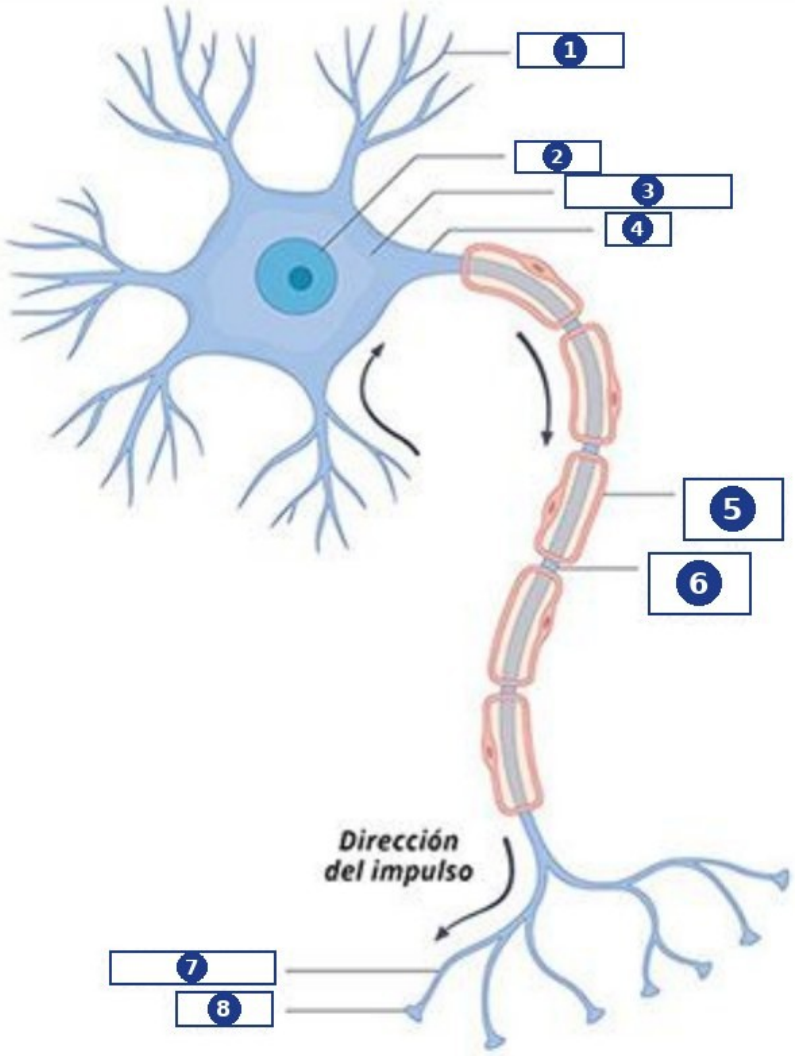
📍 *Fuente: diapositiva 29*



1	
2	
3	
4	
5	
6	
7	
8	
9	
10	

6. La neurona

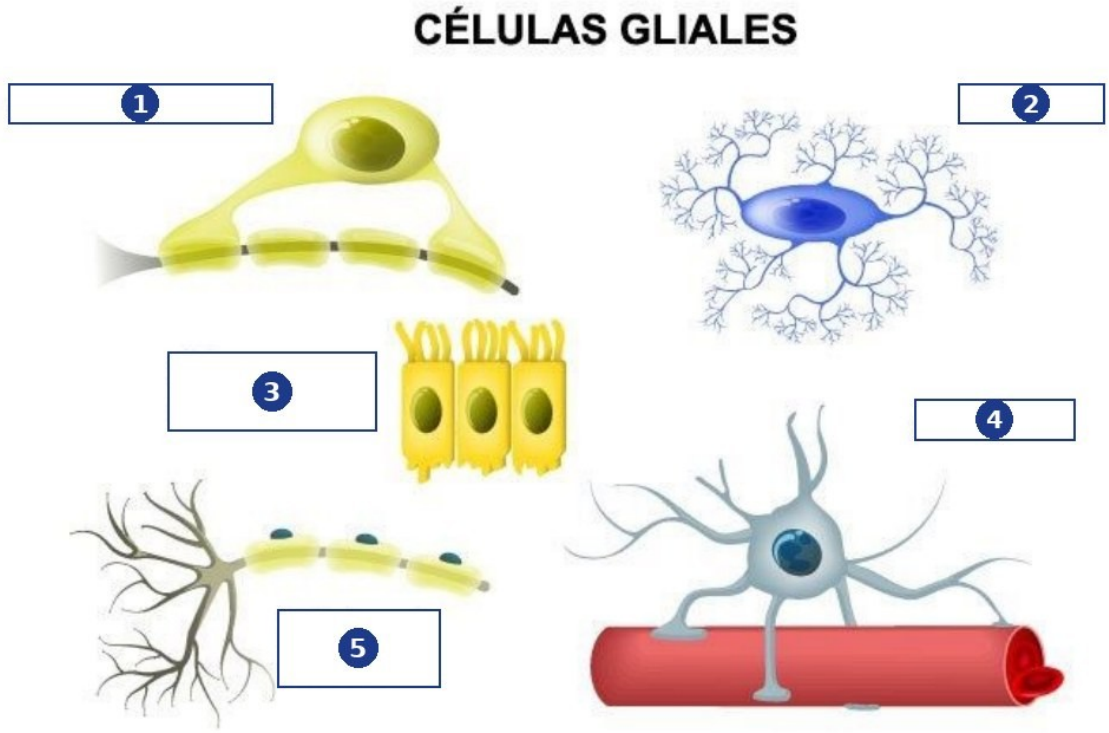
📍 *Fuente: diapositiva 40*



1	
2	
3	
4	
5	
6	
7	
8	

7. Células de la glía

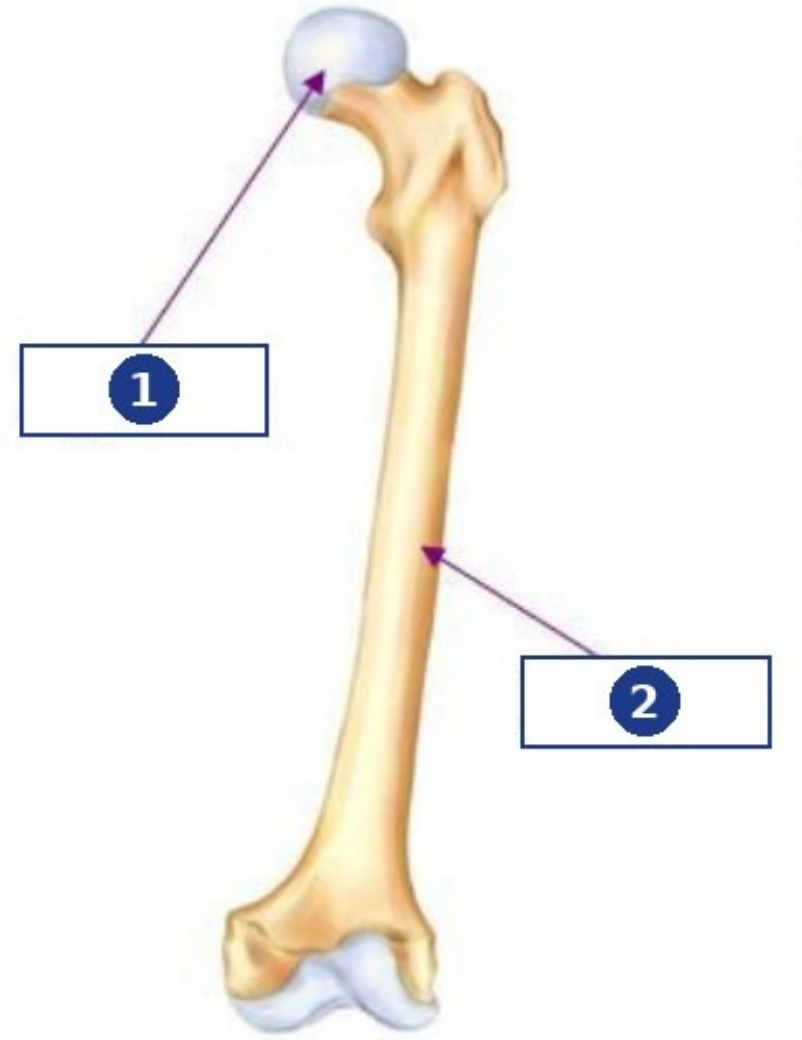
📍 *Fuente: diapositiva 44*



1	
2	
3	
4	
5	

8. Partes del hueso largo (I)

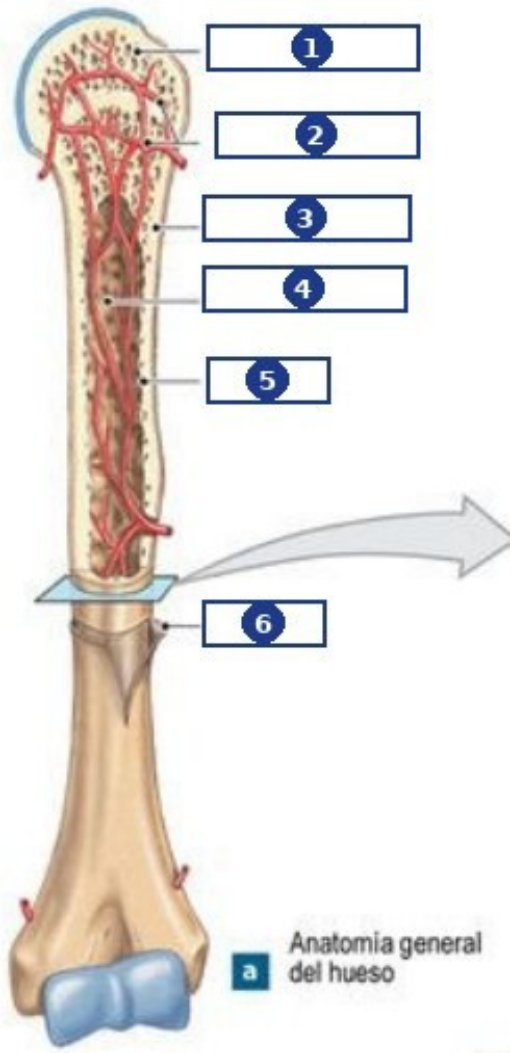
📍 *Fuente: diapositiva 69*



1	
2	

9. Partes del hueso largo (II)

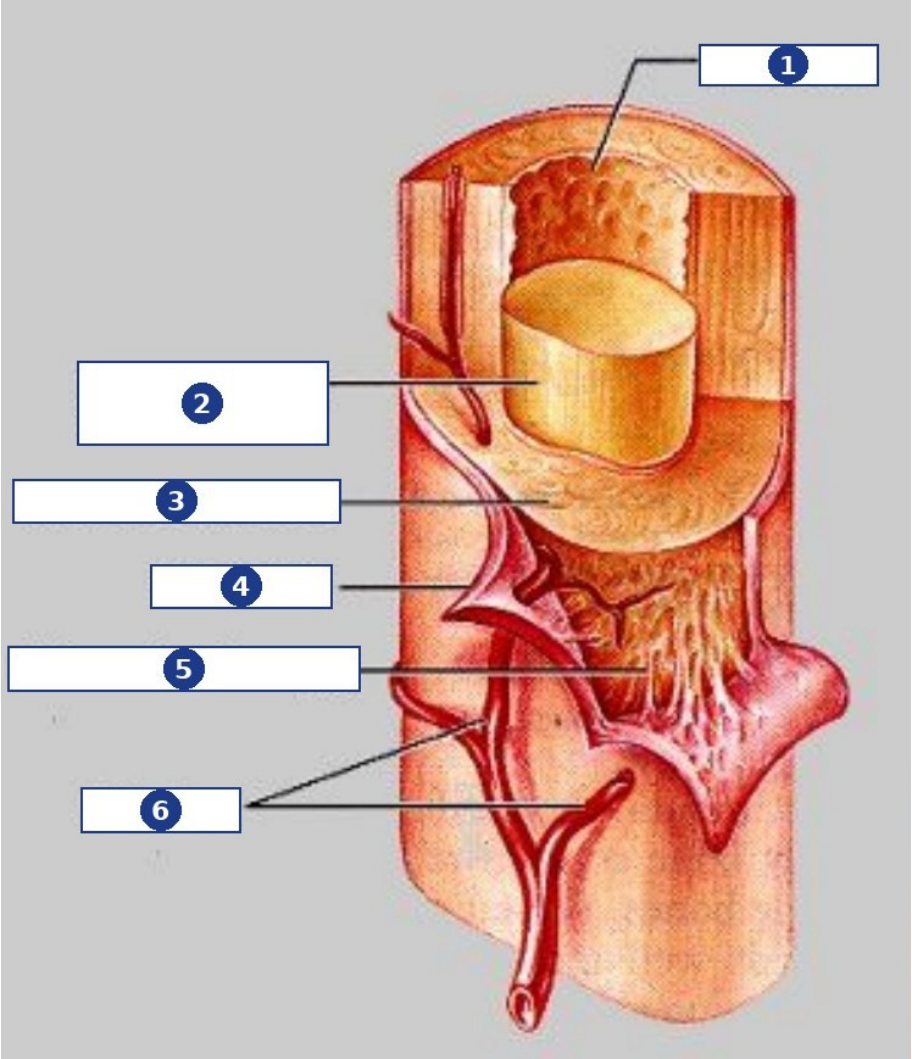
📍 *Fuente: diapositiva 76*



1	
2	
3	
4	
5	
6	

10. Envolturas del hueso

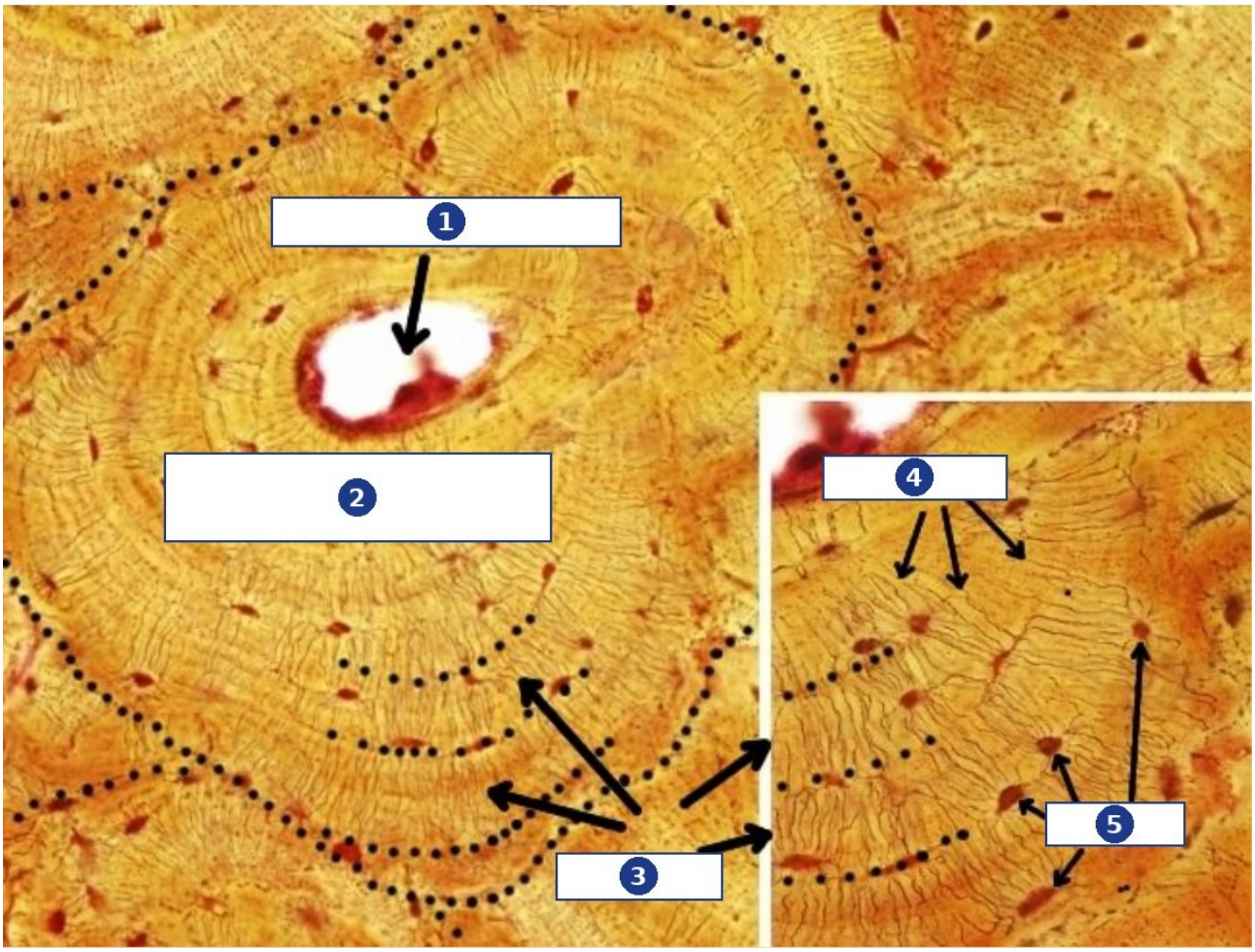
📍 *Fuente: diapositiva 74*



1	
2	
3	
4	
5	
6	

11. La osteona al microscopio

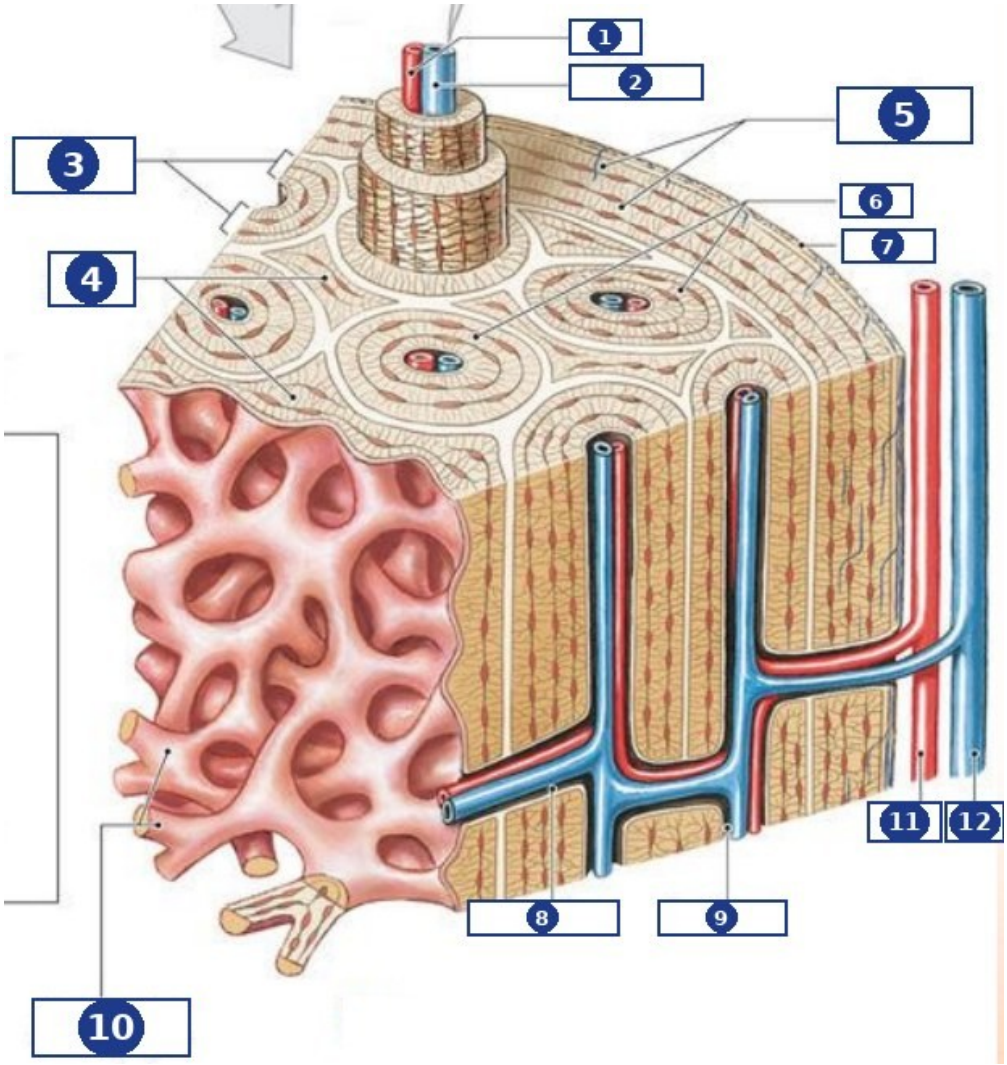
📍 *Fuente: diapositiva 72*



1	
2	
3	
4	
5	

12. Hueso compacto y esponjoso

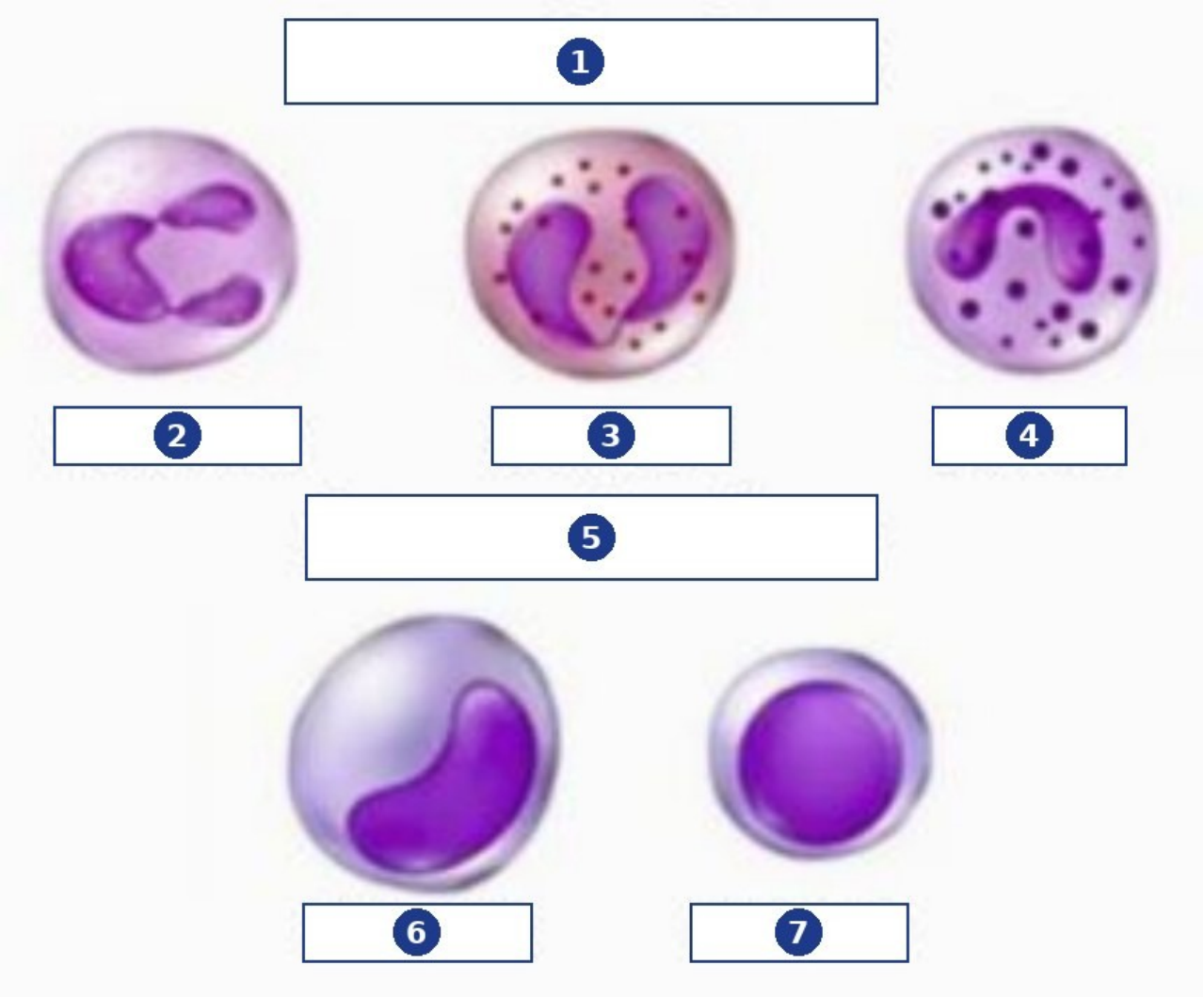
📍 *Fuente: diapositiva 76*



1	
2	
3	
4	
5	
6	
7	
8	
9	
10	
11	
12	

13. Los leucocitos

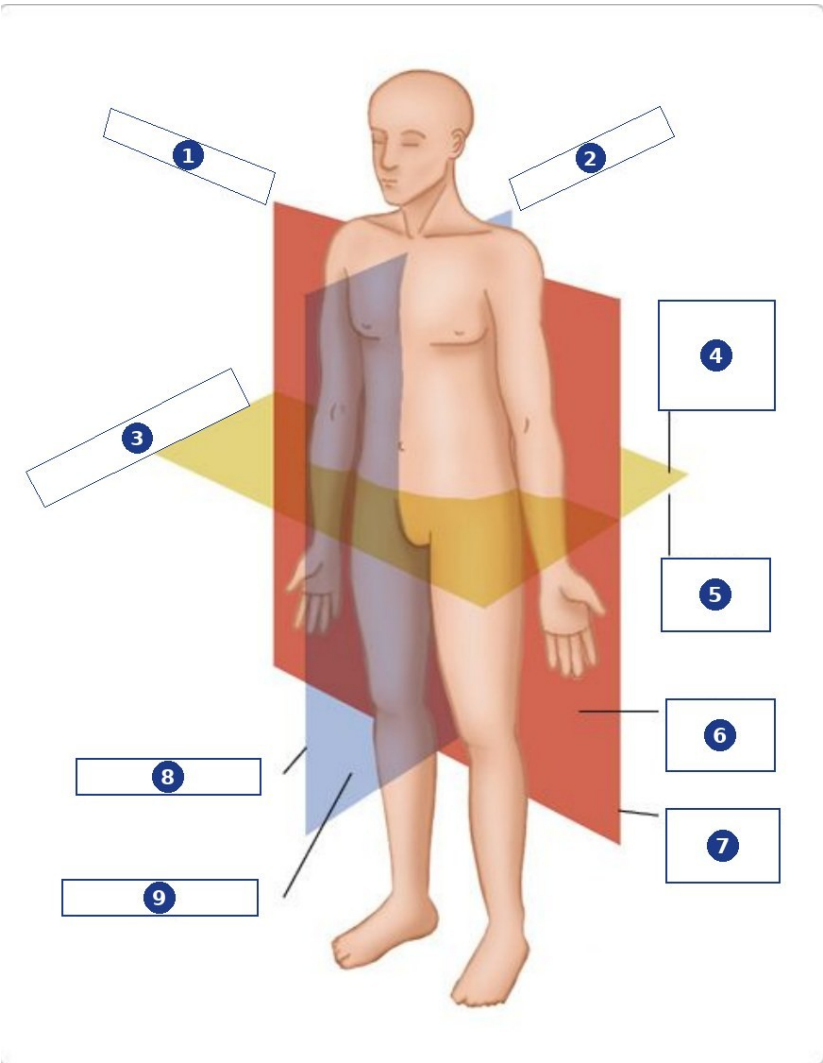
📍 *Fuente: diapositiva 79*



1	
2	
3	
4	
5	
6	
7	

14. Planos y direcciones del cuerpo

📍 *Fuente: diapositiva 102*



1	
2	
3	
4	
5	
6	
7	
8	
9	

✅ SOLUCIONES

1. Los cuatro tipos de tejido

📍 *Fuente: diapositiva 3*

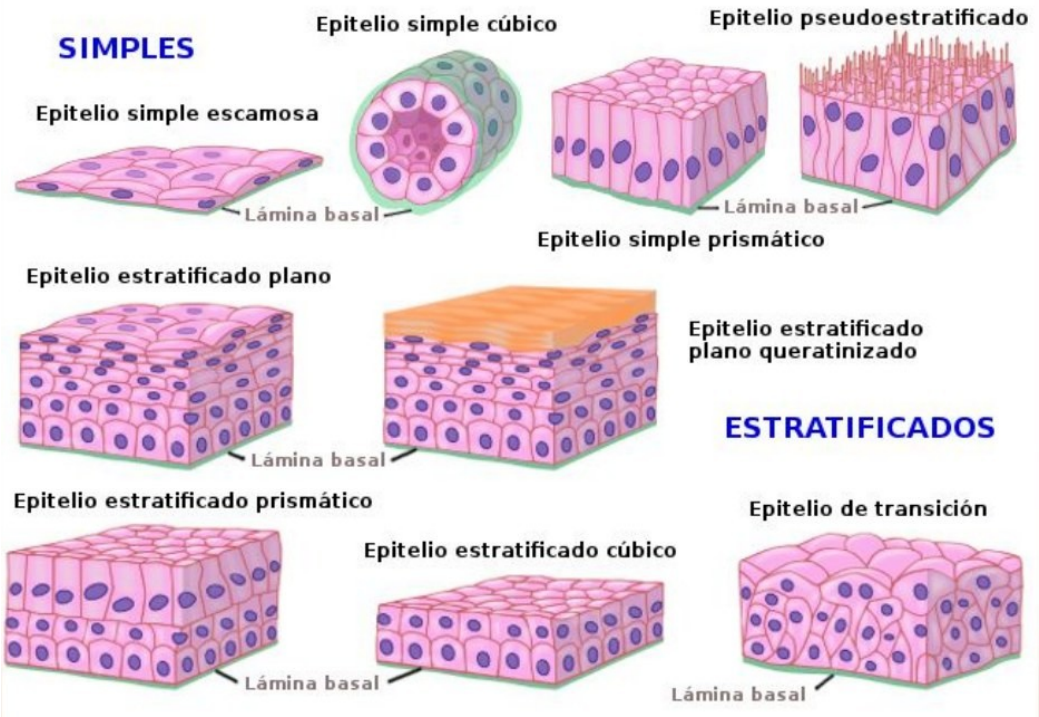


1. Tejido conectivo
2. Tejido epitelial
3. Tejido muscular
4. Tejido nervioso

🧠 **Truco:** Son 4 y solo 4: **E-C-M-N** (Epitelial, Conectivo, Muscular, Nervioso). El muscular se reconoce por las **estrías** y el nervioso por las células con **muchas prolongaciones**.

2. Tipos de epitelio de revestimiento

📍 *Fuente: diapositiva 7*

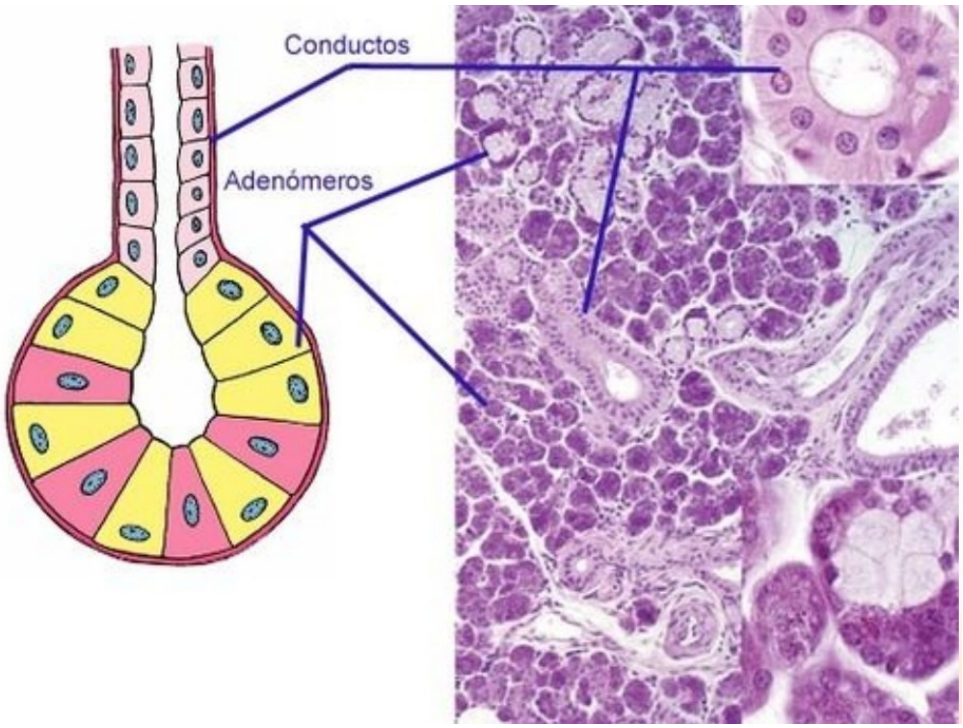


1. Epitelio simple escamoso (plano)
2. Epitelio simple cúbico
3. Epitelio simple prismático (cilíndrico)
4. Epitelio pseudoestratificado
5. Epitelio estratificado plano (no queratinizado)
6. Epitelio estratificado plano queratinizado
7. Epitelio estratificado prismático (cilíndrico)
8. Epitelio estratificado cúbico
9. Epitelio de transición (urotelio)
10. Lámina basal (membrana basal)

🧠 **Truco:** Primero mira **cuántas capas** tiene (1 = simple, varias = estratificado). Después mira la **forma de las células de arriba** (plana, cúbica o cilíndrica). Si los núcleos están a distintas alturas pero todas las células tocan la base, es **pseudoestratificado**. Y la capa naranja de arriba es **queratina**.

3. Glándula exocrina

📍 *Fuente: diapositiva 14*

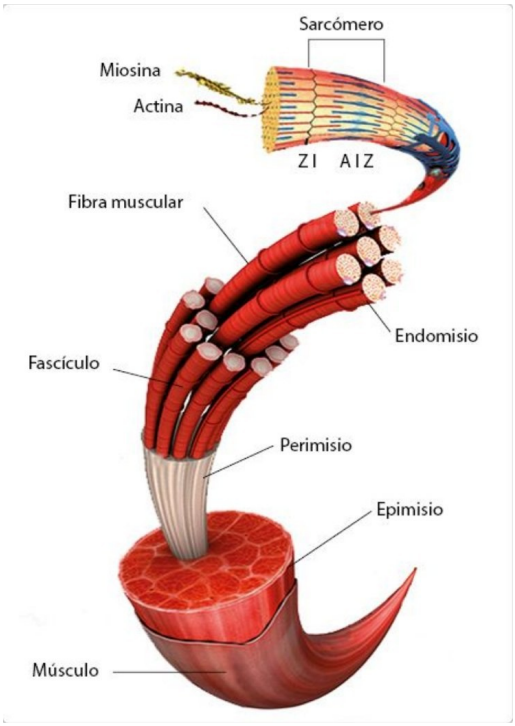


1. Conductos
2. Adenómeros (parte secretora)
3. Lumen (luz)

🧠 **Truco: A**denómero = **A**rriba de la producción (es la parte que fabrica). El **conducto** es el tubo que la lleva fuera, y el **lumen** es el hueco por donde sale.

4. Organización del músculo esquelético

📍 *Fuente: diapositiva 27*



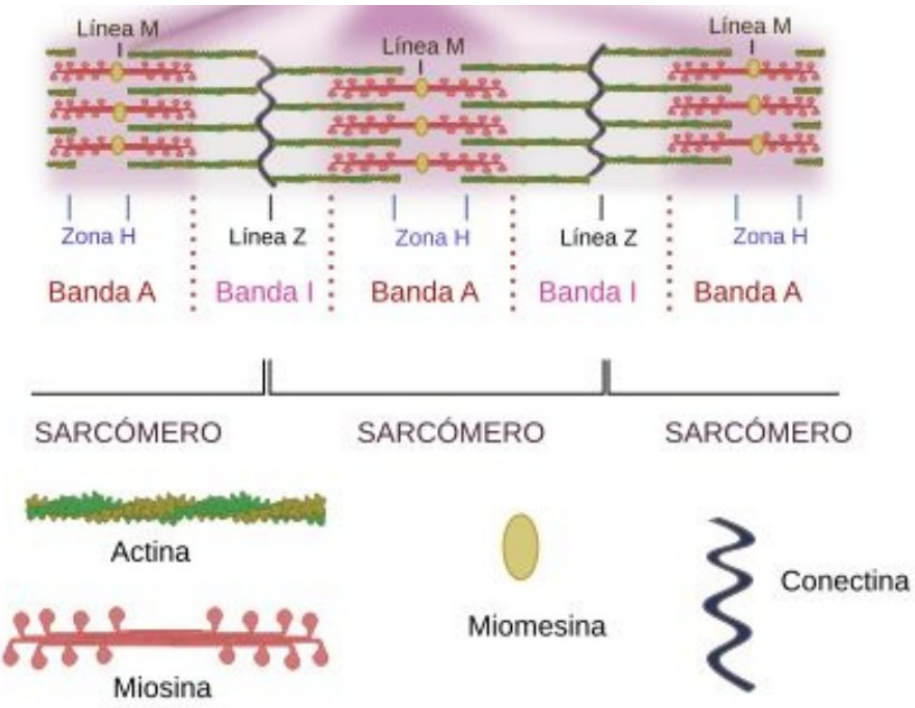
1. Músculo
2. Epimisio

3. Fascículo
4. Perimisio
5. Fibra muscular (miocito)
6. Endomisio
7. Sarcómero
8. Miosina (filamento grueso)
9. Actina (filamento fino)

🧠 **Truco:** De fuera hacia dentro: **Epi → Peri → Endo** ("**E**l **P**erro **E**ntra"). El *epi*misio envuelve el músculo, el *peri*misio el fascículo y el *endo*misio cada fibra.

5. El sarcómero

📍 *Fuente: diapositiva 29*

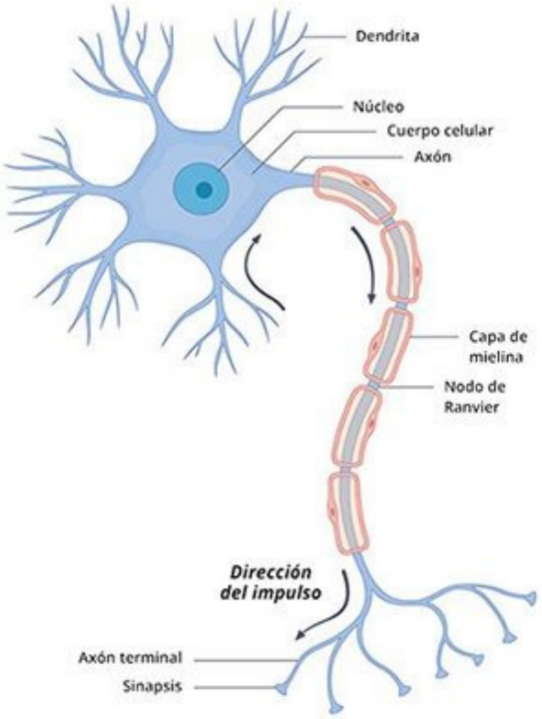


1. Línea M
2. Zona H
3. Línea Z
4. Banda A (oscura)
5. Banda I (clara)
6. Sarcómero
7. Actina
8. Miosina
9. Miomesina
10. Conectina

🧠 **Truco:** Va de **Z a Z**. Banda **A** = **o**scura ("A de **A**ncha y oscura": hay miosina). Banda **I** = cl**a**ra ("**I** de **I**luminada": solo hay actina). La **zona H** está en el centro de la A y la **línea M** en el centro de la H.

6. La neurona

📍 *Fuente: diapositiva 40*

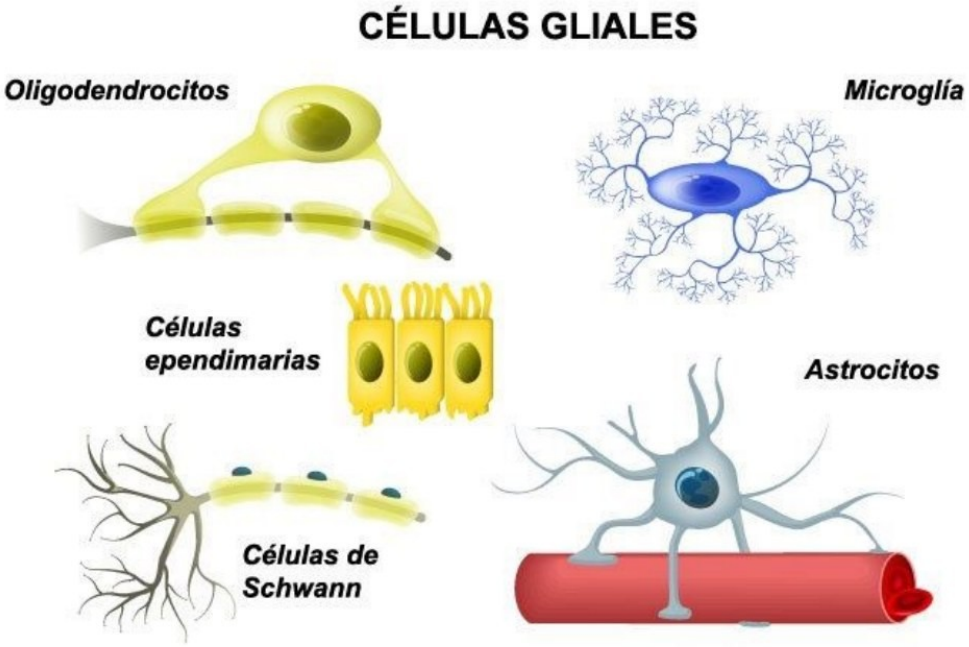


1. Dendrita
2. Núcleo
3. Cuerpo celular (soma)
4. Axón
5. Capa (vaina) de mielina
6. Nodo de Ranvier
7. Axón terminal (botones sinápticos)
8. Sinapsis

🧠 **Truco:** Recorrido del impulso: **D-S-A-T** (Dendrita → Soma → Axón → Terminal). Las vainas de mielina son los "chorizos" que rodean el axón, y el **nodo de Ranvier** es el hueco entre dos de ellas.

7. Células de la glía

📍 *Fuente: diapositiva 44*



1. Oligodendrocitos (mielina en el SNC)
2. Microglía (defensa del SNC)
3. Células ependimarias
4. Astrocitos (barrera hematoencefálica)
5. Células de Schwann (mielina en el SNP)

🧠 **Truco:** Mielina: **O**ligodendrocito en el SNC ("**O** de **O**rden central") y **S**chwann en el SNP. **A**strocito = estrella pegada al vaso (**b**arrera). **Micro**glía = la defensa. **Epéndimo** = como un epitelio que reviste las cavidades.

8. Partes del hueso largo (I)

📍 *Fuente: diapositiva 69*

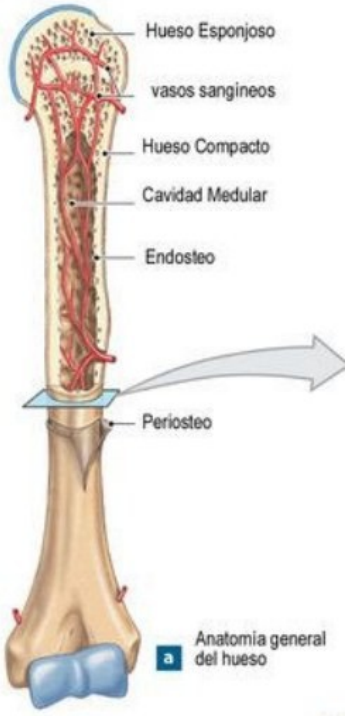


1. Epífisis
2. Diáfisis

🧠 **Truco: Epí**fisis = los **extremos** (está "encima"). **Diá**fisis = el **cuerpo** central ("a través de").

9. Partes del hueso largo (II)

📍 *Fuente: diapositiva 76*

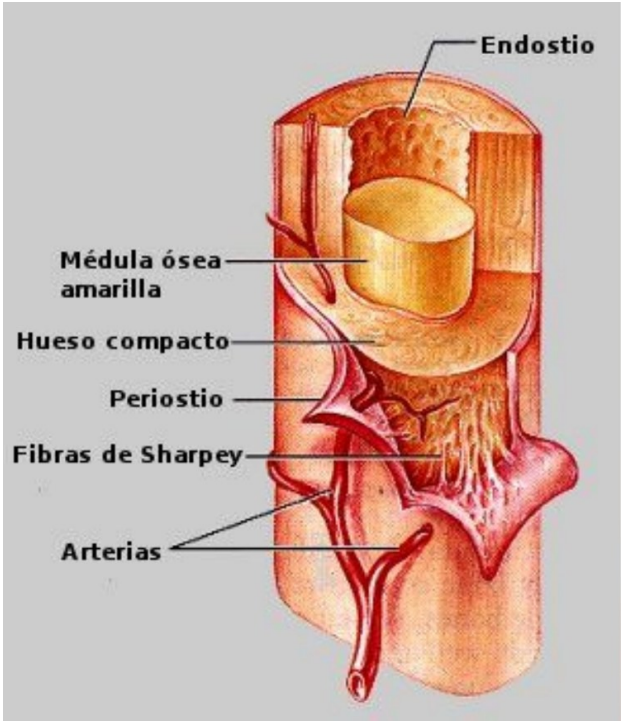


1. Hueso esponjoso
2. Vasos sanguíneos
3. Hueso compacto
4. Cavidad medular
5. Endostio
6. Periostio

🧠 **Truco:** De dentro afuera: médula (en la cavidad medular) → **endostio** → hueso → **periostio**. **Endo** = dentro, **peri** = alrededor.

10. Envolturas del hueso

📍 *Fuente: diapositiva 74*

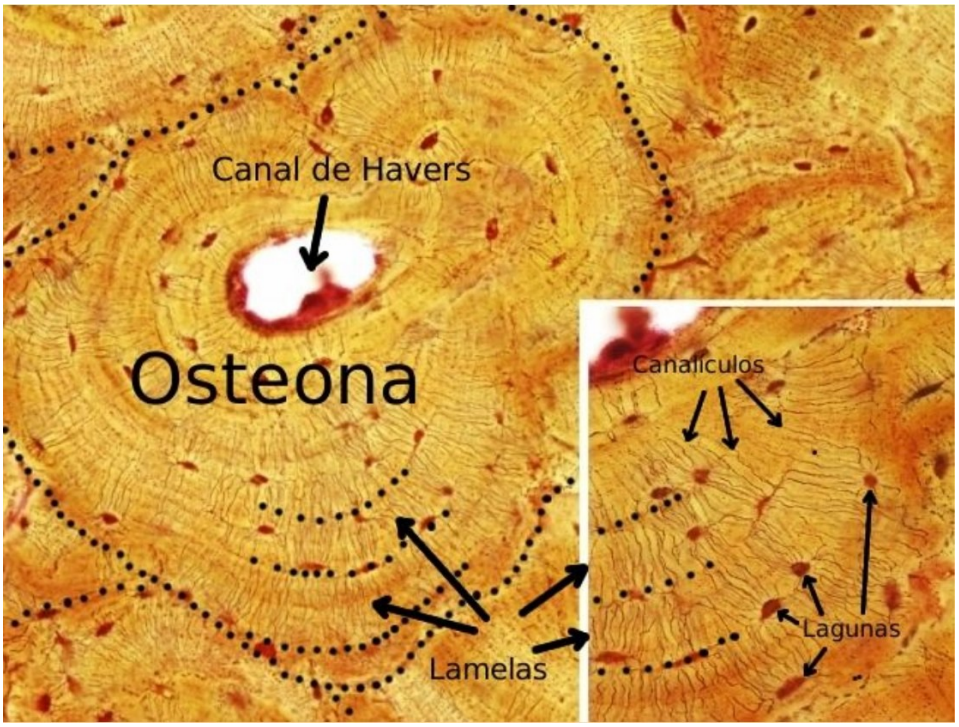


1. Endostio
2. Médula ósea amarilla
3. Hueso compacto
4. Periostio
5. Fibras de Sharpey
6. Arterias

🧠 **Truco:** Las **fibras de Sharpey** son las que "cosen" el periostio al hueso. La **médula amarilla** es grasa y está en la cavidad del centro.

11. La osteona al microscopio

📍 *Fuente: diapositiva 72*

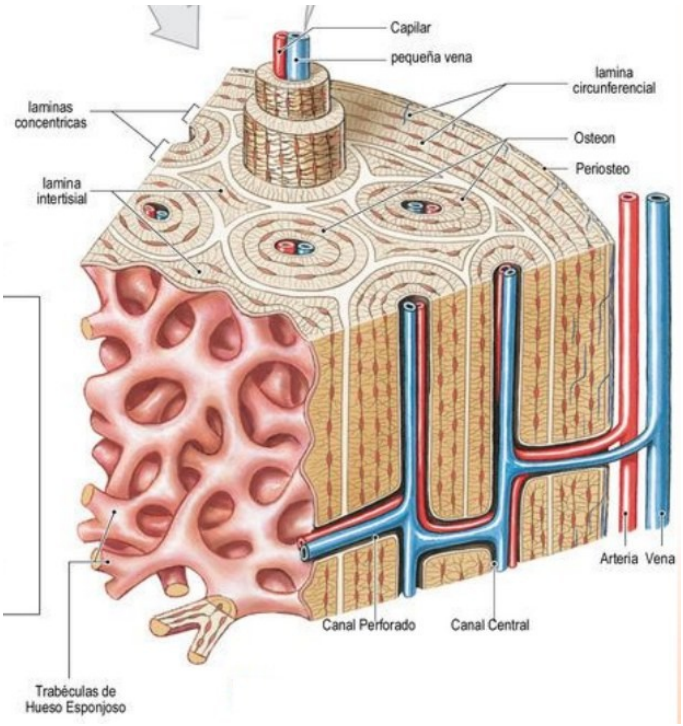


1. Canal de Havers
2. Osteona (sistema de Havers)
3. Lamelas (laminillas)
4. Canalículos
5. Lagunas (con osteocitos)

🧠 **Truco:** Es una **diana**: en el centro, el **canal de Havers** (vasos y nervios); alrededor, los **anillos** (lamelas); entre ellos, las **lagunas** con osteocitos, unidas por los **canalículos** (los "pelitos").

12. Hueso compacto y esponjoso

📍 *Fuente: diapositiva 76*

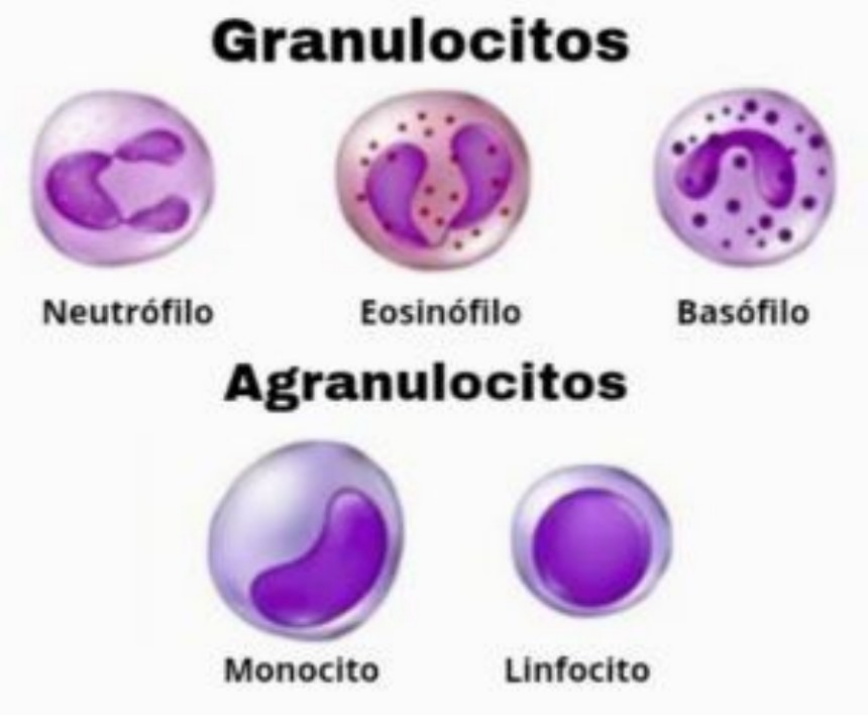


1. Capilar
2. Pequeña vena
3. Láminas concéntricas
4. Lámina intersticial
5. Lámina circunferencial
6. Osteona
7. Periostio
8. Canal perforado (de Volkmann)
9. Canal central (de Havers)
10. Trabéculas de hueso esponjoso
11. Arteria
12. Vena

🧠 **Truco:** El canal de **Havers** va **a lo largo** (es el central). El de **Volkmann** (perforado) va **de lado** y une osteonas. El esponjoso son **trabéculas**, como una esponja.

13. Los leucocitos

📍 *Fuente: diapositiva 79*

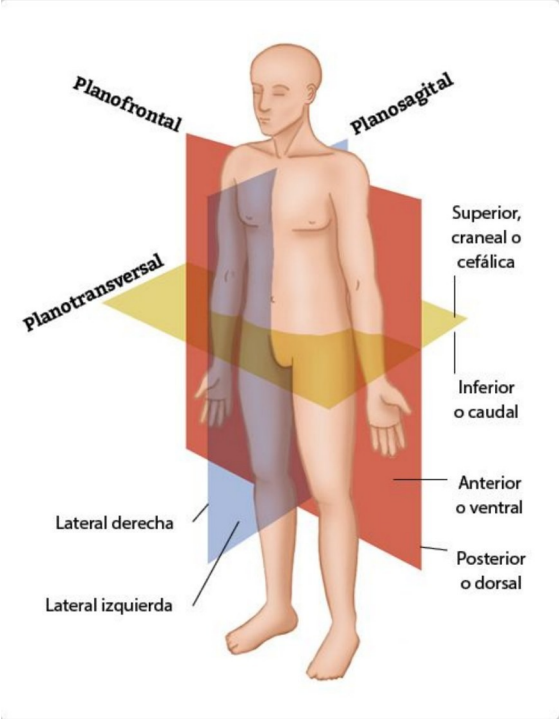


1. Granulocitos
2. Neutrófilo
3. Eosinófilo
4. Basófilo
5. Agranulocitos
6. Monocito
7. Linfocito

🧠 **Truco: N**eutrófilo = núcleo en **trozos** (lóbulos), el más abundante. **E**osinófilo = núcleo en "**gafas**" con gránulos **rojos**. **B**asófilo = gránulos **azul oscuro** que tapan el núcleo. **Mono**cito = el más **grande**, con núcleo en riñón. **Linfo**cito = casi todo es **núcleo**.

14. Planos y direcciones del cuerpo

📍 *Fuente: diapositiva 102*



1. Plano frontal (coronal)
2. Plano sagital
3. Plano transversal
4. Superior, craneal o cefálica
5. Inferior o caudal
6. Anterior o ventral
7. Posterior o dorsal
8. Lateral derecha
9. Lateral izquierda

🧠 **Truco:** El **frontal** te parte en **delante y detrás**. El **sagital** en **derecha e izquierda** (como una flecha, *sagitta*, que te atraviesa de frente). El **transversal** en **arriba y abajo**.