T.C.
İSTANBUL GELİŞİM ÜNİVERSİTESİ

Sağlık Bilimleri
Fakültesi

+90 212 422 70 00

T.C.
İSTANBUL GELİŞİM ÜNİVERSİTESİ
Sağlık Bilimleri Fakültesi

Bölümün Adı : PERFÜZYON
Dersi Kodu ve Adı :Yetişkin Perfüzyon 1 (PER245)
Dersin Haftası : 1 hafta
Dersin Günü ve Saati : Cuma (15.00-15.50/16.00-16.50/17.00-17.45)
Ders Kredi/AKTS Bilgileri :3/6,0
Sınav Şekli/ Not Dağılımı :YAZILI SINAV/HER SORU 10 PUAN (10 SORULU)
Dersin Öğr. Elemanı :ÖĞR. GÖR. ABİDİN ÖZBEY
E-posta ve Telefon :aozbey@gelisim.edu.tr
Öğr. Elemanı Odası :B BLOK GİRİŞ KAT
Danışmanlık Bilgileri :
GBS Linki :
ALMS Linki :https://lms.gelisim.edu.tr/almsp/u/course?classID=WDJLL3VBRE.wyV2FRe...orV09UeXDQw2altfjitAQ2ZnB%2FQ%3D&tRQktEdW55RGRyT0RrQQ&type=1
AVESİS Linki :https://avesis.gelisim.edu.tr/aozbey

+90 212 422 70 00

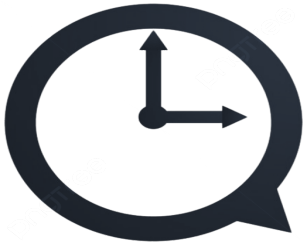
14 HAFTALIK DERS KONULARI

1.HAFTA Mediasten Anatomi
2.HAFTA Kalp ve Damar Anatomi
3.HAFTA Perfüzyon ve Akciğer Fizyolojisi
4.HAFTA Mitral Kapak Hastalıkları ve cerrahisi
5.HAFTA KPB Doğruları
6. HAFTA Erişkin Koroner Kalp Hastalığının cerrahi tedavisi
7.8.9.10.HAFTALAR Aorta diseksiyonu ve cerrahisi

HAFTALIK ÖĞRENİM KAZANIMLARI

Mediasten Anatomisi

GÜNLÜK AKIŞ

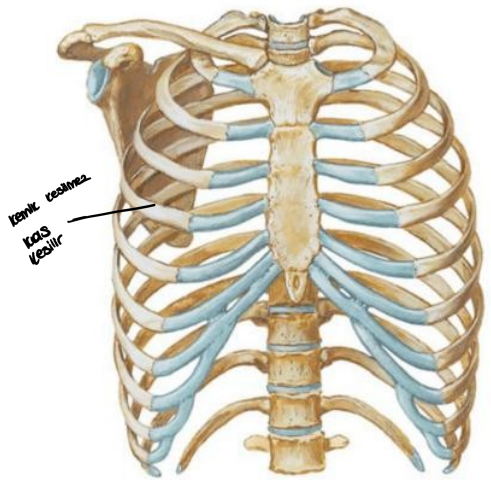


15.00-15.50/ 1. DERS
16.00-16.50/ 2. DERS
17.00-17.45/ 3. DERS

- Mediasten (mediastinum) göğüs boşluğunun (toraks) her iki plevra kesesi ile çevrili (sağ ve sol akciğer) alan dışında kalan orta kısmıdır.
- Sağ ve solda her iki plevra kesesi ve akciğerler,
- Üstte toraks girişi,
- Altta diyafram,
- Önde sternum,
- Arkada torasik vertebralar ile sınırlanır.
- Mediasteni pratik açıdan superior, anterior, orta ve posterior bölümlere ayırmak mümkündür.
- Kalp ve perikard orta mediastende yer alır.

- Mediasten içinde yer alan başlıca yapılar:
  - Kalp ve perikard
  - Çıkan aorta, arkus aorta, inen aortanın torasik bölümü
  - Brakiyosefalik arter, sol karotis ve sol subklaviyan arterlerin başlangıcı
  - Superior vena kava ile sağ ve sol brakiyosefalik venler
  - Ana pulmoner arter ve sağ ve sol pulmoner arterin başlangıcı
  - Trakea ile sağ ve sol ana bronşlar
  - Özofagus
  - Pulmoner venler
  - Duktus torasikus
  - Vagus sinirleri, frenik sinirler, sempatik zincirin torasik bölümleri
  - Timus
  - Lenf düğümleri

Toraks – Kemik Yapılar

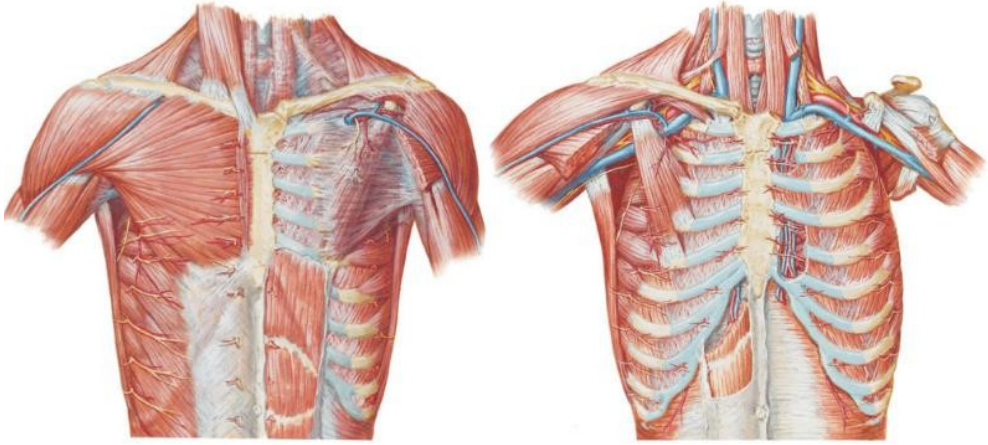


ÖNDEN GÖRÜNÜŞ

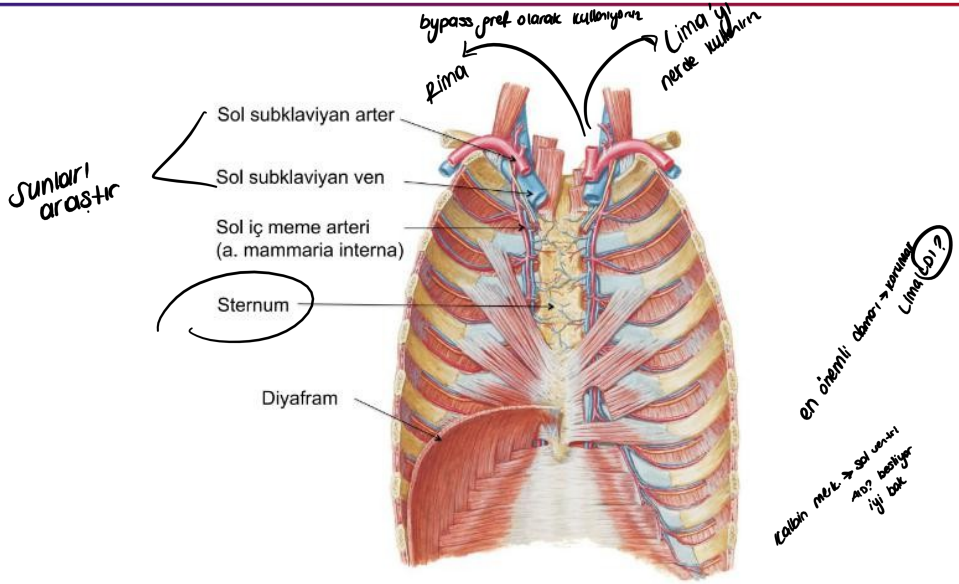


ARKADAN GÖRÜNÜŞ

Toraks- Kaslar



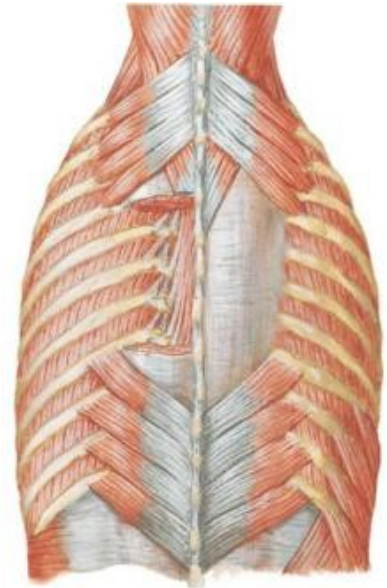
Göğüs ön duvarının (içten) posterior görüntüsü



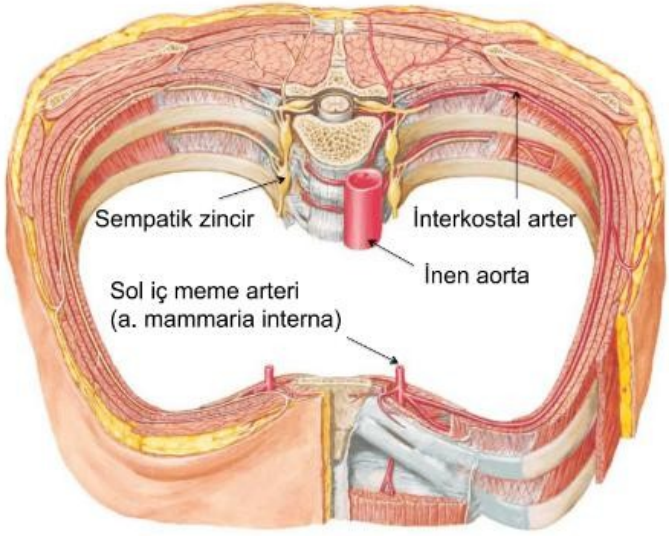
Göğüs arka duvarı posterior görünüm



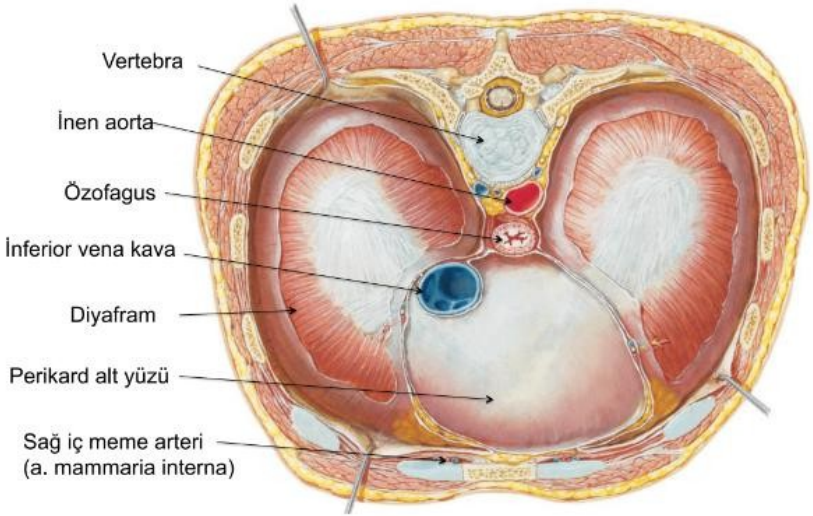
Göğüs arka duvarı posterior görünüm



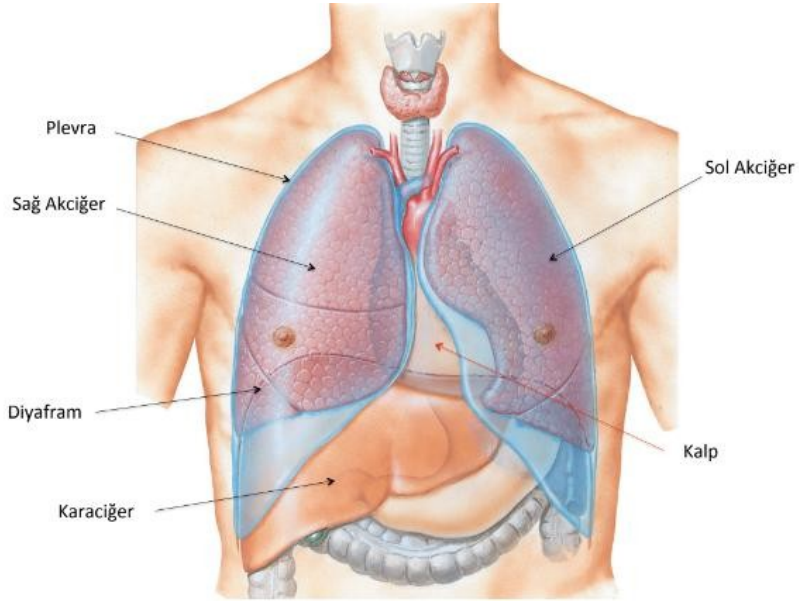
Toraks - Transvers kesit



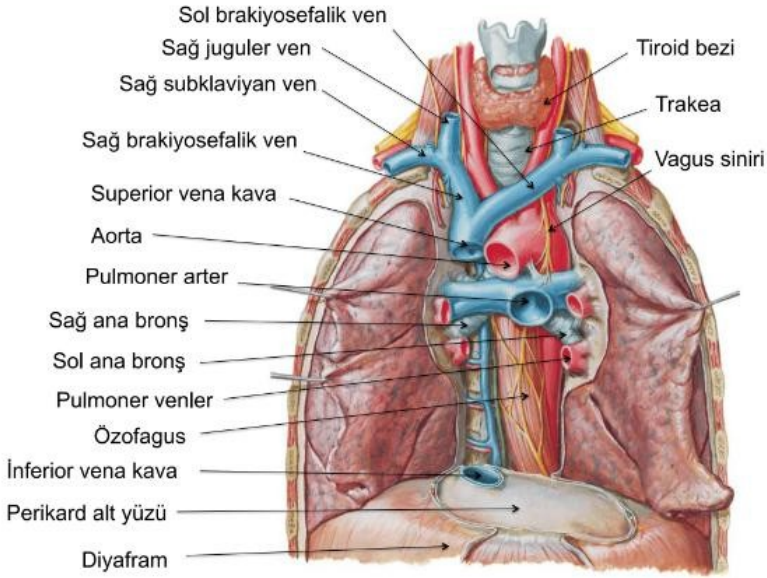
Toraks - Transvers kesit



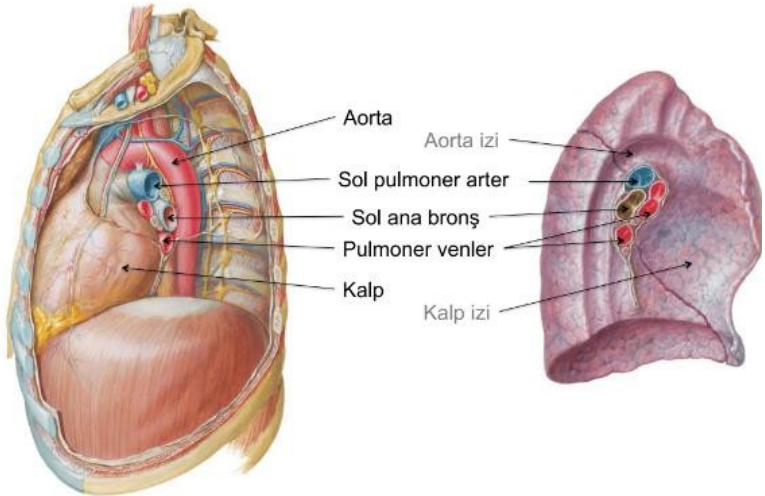
Toraks



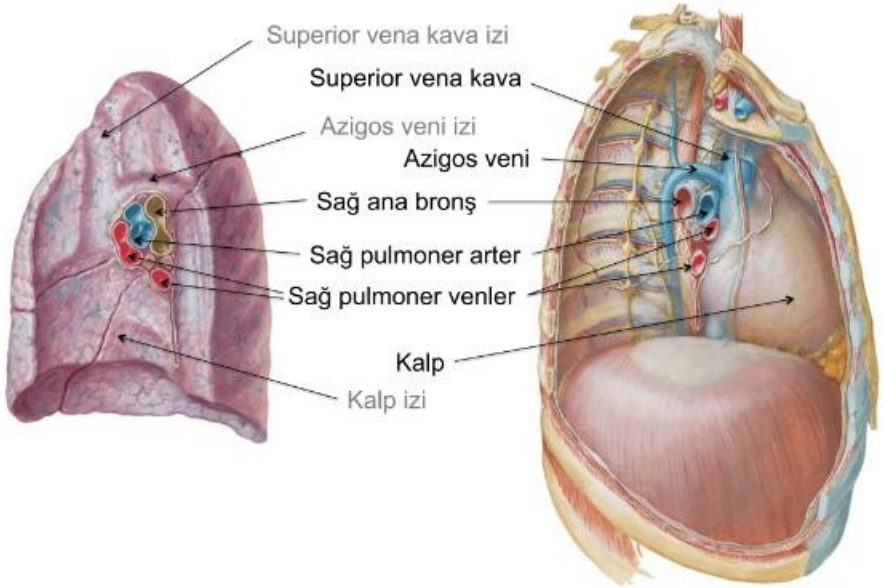
Mediasten


Sol brakiyosefalik ven
Sağ juguler ven
Sağ subklaviyan ven
Sağ brakiyosefalik ven
Superior vena kava
Aorta
Pulmoner arter
Sağ ana bronş
Sol ana bronş
Pulmoner venler
Özofagus
İnferior vena kava
Perikard alt yüzü
Diyafram
Tiroid bezi
Trakea
Vagus siniri

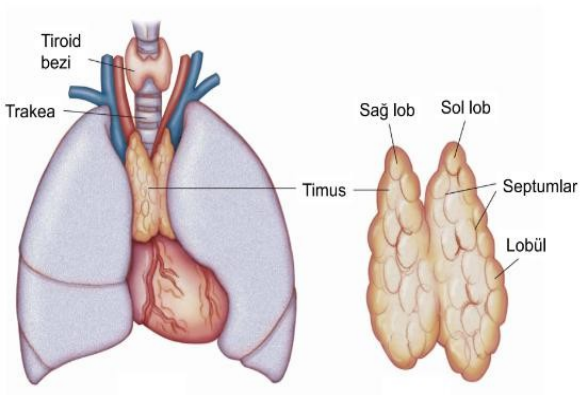
Mediastenin soldan görünümü, sol akciğerin mediastinal yüzü

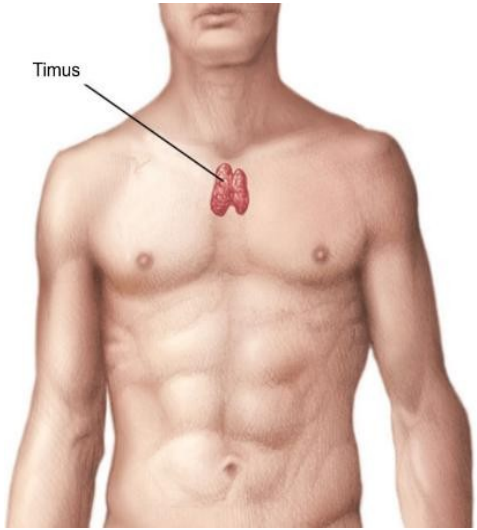


Mediastenin sağdan görünümü, sağ akciğerin mediastinal yüzü



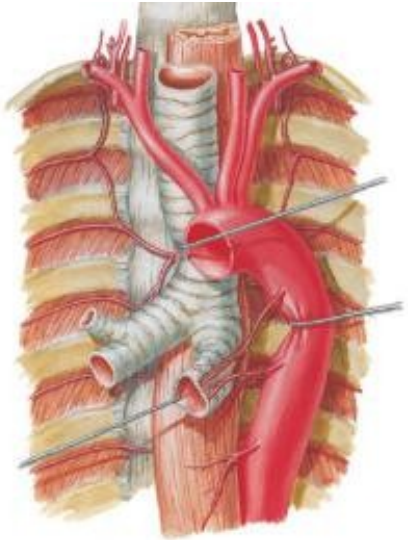
Timus

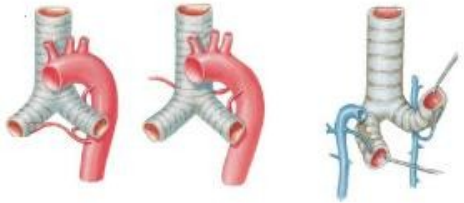

Tiroid bezi
Trakea
Timus
Sağ lob
Sol lob
Septumlar
Lobül


Timus

Bronşiyal arter ve venler

- Pulmoner arterler sağ kalpten pompalanan oksijen yönünden fakir kanı akciğerlere taşır. Yüksek akımlı (kalp debisine eşit – tipik olarak 5000 ml/dakika düzeyinde) bu sistem tüm vücut dolaşımının gereksinme duyduğu gaz değişiminin (kanın oksijenlenmesi ve karbon diyoksitten arınması) akciğerlerde gerçekleşmesi için gereklidir. Ancak bu sistem akciğer dokularının oksijen gereksinmesini karşılama konusunda yetersizdir.





Bronşiyal arter ve venler

1. Bronşiyal

- Bronşiyal dolaşım akciğer dokusuna oksijenden zengin arteryel kan sağlar. Kişiden kişiye farklı anatomi sergileyen bronşiyal arterler doğrudan arkus aorta ve inen aortadan çıkarlar. Akciğer dokusunun metabolik atıkları bronşiyal venler üzerinden sistemik venöz ağa boşalır. Bronşiyal
- akım kalp debisinin % 1-2'si düzeyindedir (50 – 100 ml/dak). Bu iki sistem akciğer dokularının
- beslenmesini ortaklaşa yürütürler. Ayrıca hava ile
- doğrudan temas halindeki dokular (alveol epiteli gibi) hava ile doğrudan gaz alış-verişi de yaparlar.

Bronşiyal ven nedir araştır

BUGÜN NELER ÖĞRENDİK?

Debi hesaplama bak = BSA

$\sqrt{\frac{Boy \times Kilo}{3600}}$

$\sqrt{\frac{178 \times 82}{3600}} = \sqrt{2,43}$

Mediasten Anatomisi

KAYNAKÇA

Mediyasten Hastalıkları ve Cerrahisi • Editör: Prof. Dr. Akın Eraslan BALCI

Anatomy of the Mediastinum Dr. Murat KURU1, Dr. Olgun Kadir ARIBAŞ2

BİR SONRAKİ DERS HAKKINDA

Kalp ve damar anatomisi

Yetişkin Perfüzyon 1 (PER245)

Dersine ait sunumlar özel olduğu için burada yer alan metin ve görsellerin, dersin öğretim üyesinden **izin alınmaksızın sosyal medya ya da farklı alanlarda kullanılması**, ***6698 Sayılı Kanun*** ile güvence altına alınan kişisel verilerin ve özel hayatın korunmasına yönelik düzenlemelere aykırıdır.

Türk'e ev ve bark olan her yer sağlığın, temizliğin, güzelliğin, çağcıl kültürün örneği olacaktır.
(TBMM 5. Dönem 1. Toplanma Yılını Açarken, 1 Kasım 1935, Atatürk'ün Söylev ve Demeçleri Cilt 1 sf: 402)

Mustafa Kemal ATATÜRK



KATILIMINIZ İÇİN TEŞEKKÜRLER…

+90 212 422 70 00