

## Invitado

Fecha de nacimiento: Desconocido

SEXO: Desconocido

## ECG Resumen de la grabación

## Determinación de Kardia:

Ritmo sinoauricular normal

\*Se ha realizado la determinación de Kardia en la derivación I.

**Grabado en:** miércoles, 22 de marzo de 2023, 2:15:14 p.m.

Frecuencia cardíaca: 76 LPM **Duración:** 30s

## Información adicional

No hay información adicional que mostrar

Kardia does not check for heart attack. If you believe you are having a medical emergency, call emergency services. AliveCor does not provide medical advice or services, and any information from AliveCor is provided to assist you and your doctor with your medical care and not as a replacement for consulting with your doctor.



Paciente: Invitado Fecha de registro: miércole

miércoles, 22 de marzo de 2023, 2:15:14 p.m.

Frecuencia cardíaca: 76 LPM Duración: 30s

**Determinación de** Ritmo sinoauricular normal **Kardia:** 





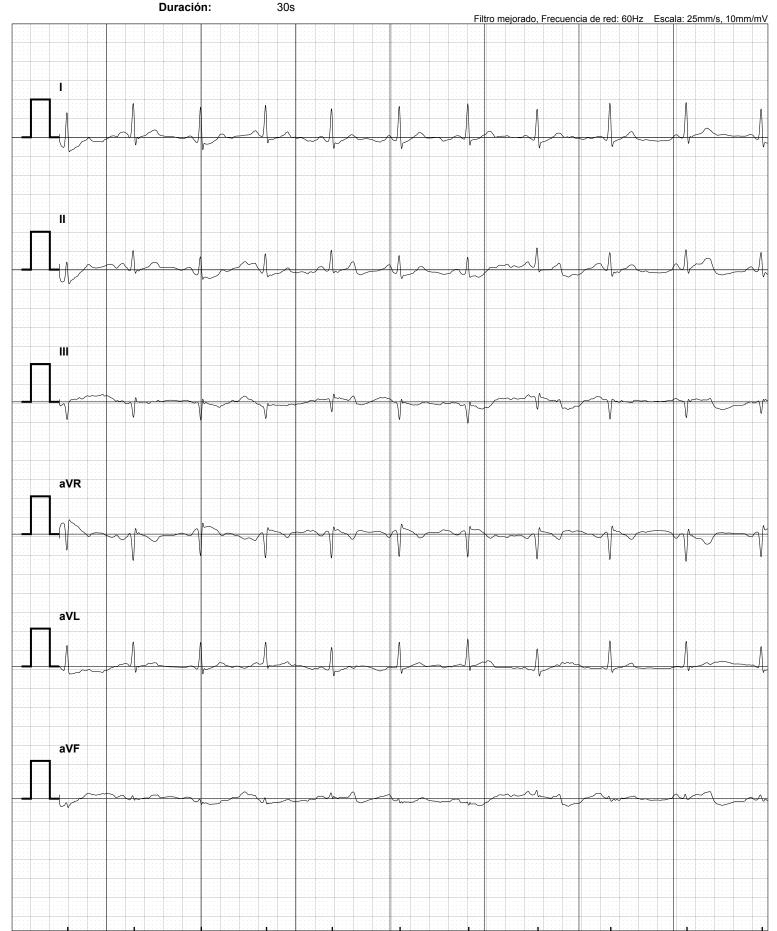



Paciente: Fecha de registro:

Invitado

miércoles, 22 de marzo de 2023, 2:15:14 p.m.

Frecuencia cardíaca: 76 LPM

**Determinación de** Ritmo sinoauricular normal **Kardia:** 





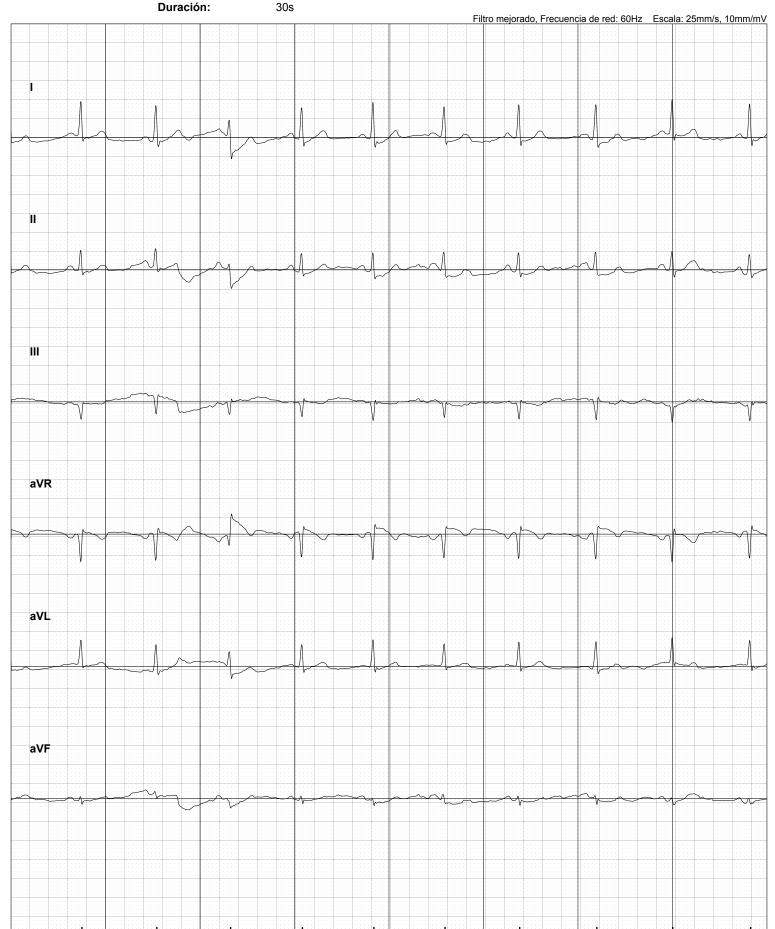

Paciente: Fecha de registro:

Invitado

miércoles, 22 de marzo de 2023, 2:15:14 p.m.

Frecuencia cardíaca: 76 LPM

**Determinación de** Ritmo sinoauricular normal **Kardia:** 





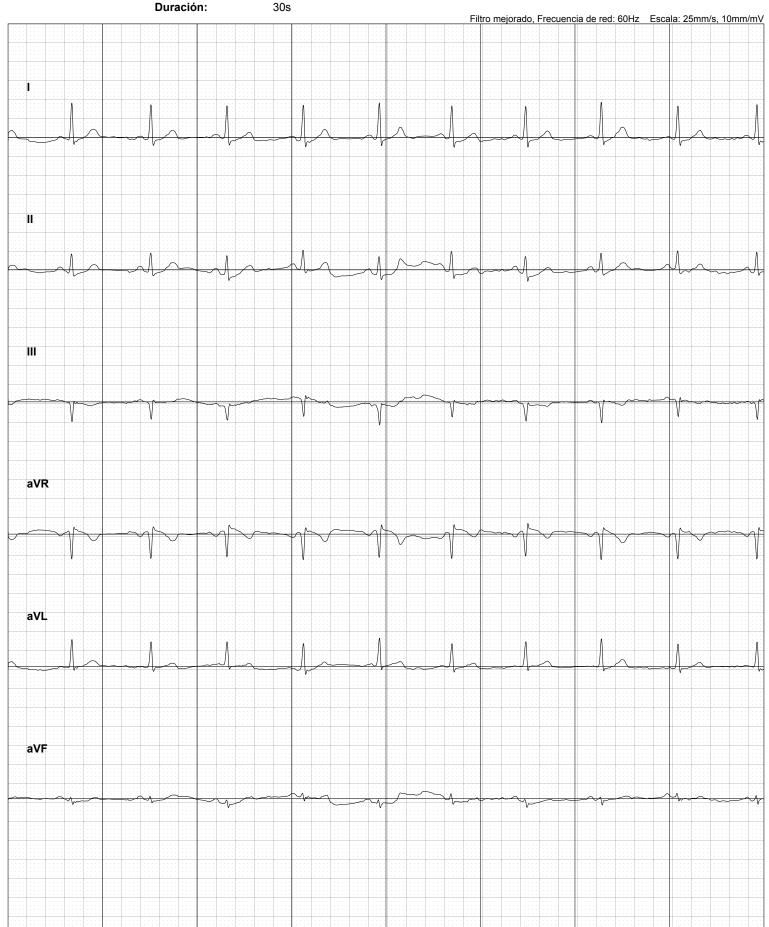



Paciente: Invitado Fecha de registro: miércole

stro: miércoles, 22 de marzo de 2023, 2:15:14 p.m.

Frecuencia cardíaca: 76 LPM Duración: 30s

**Determinación de** Ritmo sinoauricular normal **Kardia:** 

