

Fecha: 03/05/2020

Nombre del Paciente: Jesus Alexis Torreblanca Faces

Fecha de nacimiento: 22-04-1996

Edad: 24 años

Genero: Masculino

Ojo analizado: Izquierdo

Conclusión: Retinopatía Diabética No Proliferativa Moderada



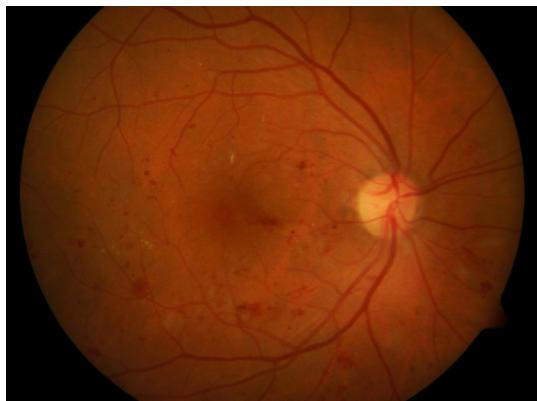

Imagen Original



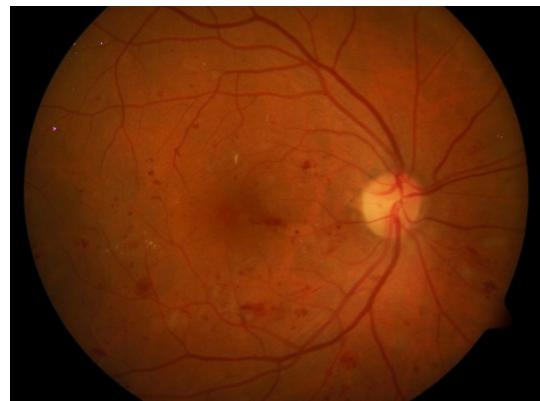

Detección de Exudados



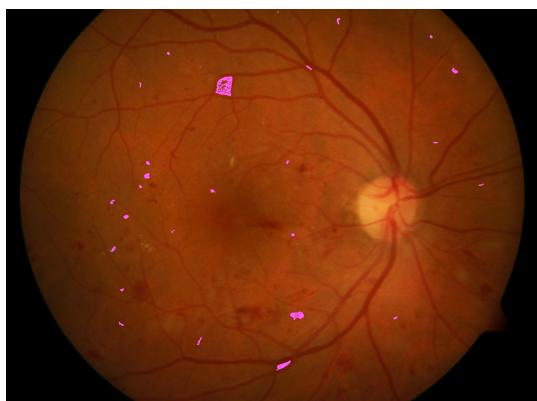

Detección de Hemorragias



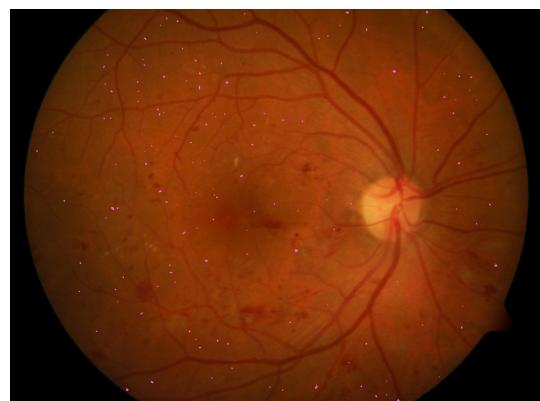

Detección de Microaneurismas

Fecha: 03/05/2020

Nombre del Paciente: Jesus Alexis Torreblanca Faces

Fecha de nacimiento: 22-04-1996

Edad: 24 años

Genero: Masculino

Ojo analizado: Derecho

Conclusión: Retinopatia Diabetica No Proliferativa Moderada



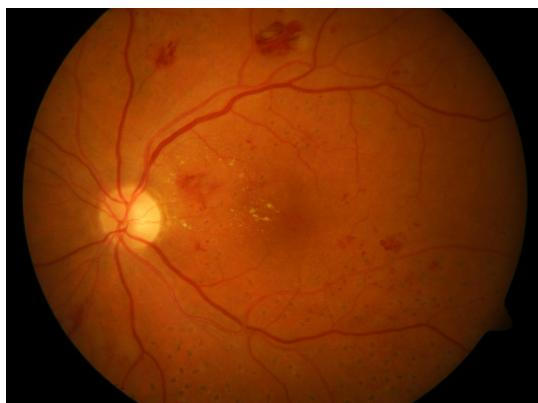

Imagen Original



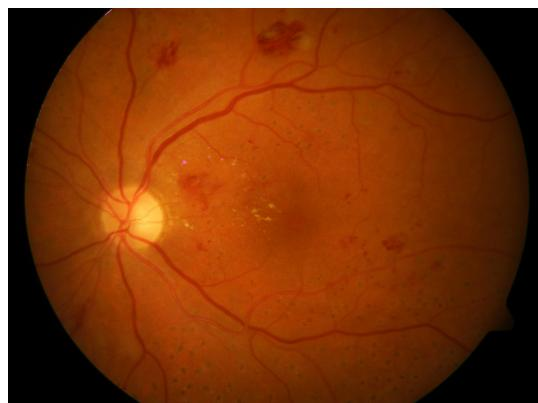

Detección de Exudados



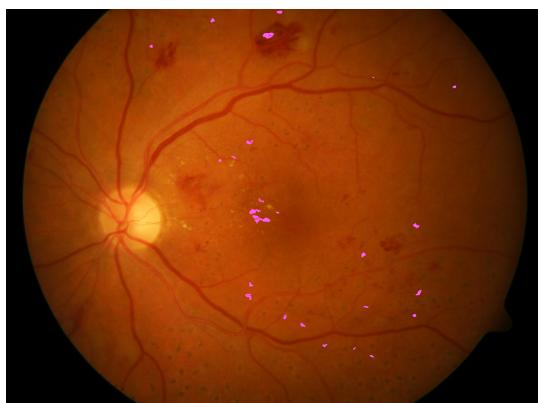

Detección de Hemorragias



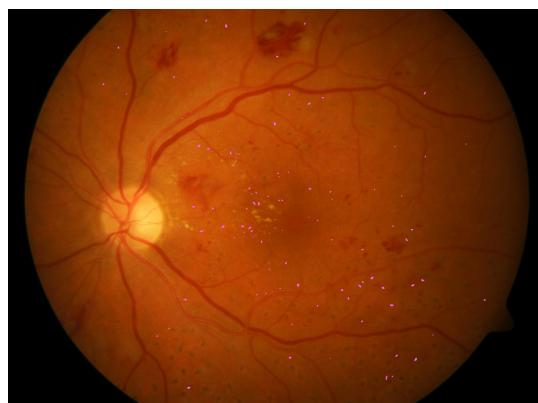

Detección de Microaneurismas