

# Análisis de Imagen

CITA 521368    PACIENTE DIANA MILENA ARANGO BARRERA    FECHA 2026/05/05    PERSONA RESPONSABLE Médico

## Ojo Izquierdo

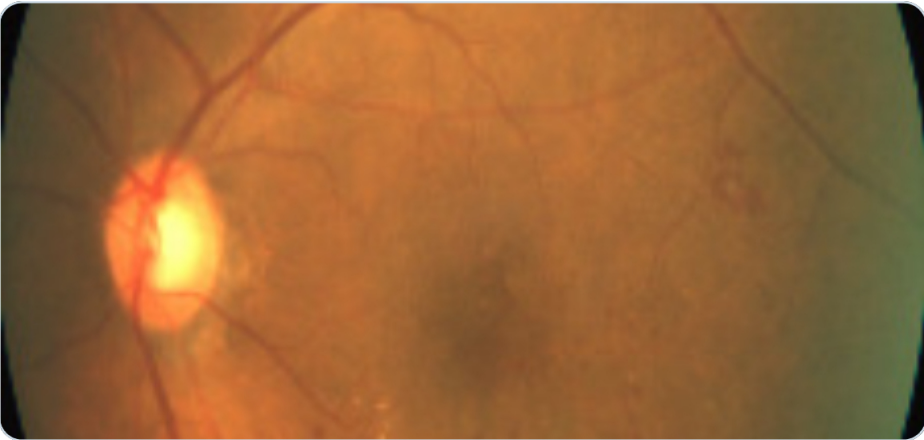

Imagen cargada: 0318598cfd16.jpg

**Resultado final: Retinopatía Diabética con un 99.44%**

**Modelo de retinopatía diabética:**

Resultado: Retinopatía Diabética | Confianza: 99.44% | Prob. positiva: 99.44%

**Modelo de retinopatía hipertensiva:**

Resultado: Sin signos de retinopatía hipertensiva | Confianza: 89.99% | Prob. positiva: 10.01%

✓ Aceptado

## Ojo Derecho



## Resumen del Análisis

Análisis Ojo Izquierdo

RESULTADO FINAL:

Retinopatía Diabética con un 99.44%

MODELO DE RETINOPATÍA DIABÉTICA:

Resultado: Retinopatía Diabética

Confianza: 99.44%

Probabilidad positiva: 99.44%

Probabilidad negativa: 0.56%

MODELO DE RETINOPATÍA HIPERTENSIVA:

Resultado: Sin signos de retinopatía hipertensiva

Confianza: 89.99%

Probabilidad positiva: 10.01%

Probabilidad negativa: 89.99%

MÉTRICAS GLOBALES DE VALIDACIÓN DEL MODELO DIABÉTICO:

F1-score: 0.8429

Recall: 0.8469

ROC AUC: 0.9703

OBSERVACIONES:

Este resultado es soporte para la evaluación clínica y debe interpretarse junto con la historia clínica.

LIMITACIONES:

Si la imagen presenta artefactos la detección puede verse afectada.

Análisis Ojo Derecho



Validación Médica

Análisis del Médico

Tipo de Retinopatía

Grado

Ojo izquierdo

Retinopatía Diabética no Proliferativa

Retinopatía Diabética

Seleccionar

Observaciones clínicas ojo izquierdo

Presenta

Observaciones clínicas ojo derecho

**Médico responsable:** Médico  
**Fecha validación:** 5/5/2026, 19:17:07