

Análisis de Imagen

CITA CITA-002 PACIENTE Laura Martinez FECHA 2026/04/24 PERSONA RESPONSABLE Médico

Ojo Izquierdo

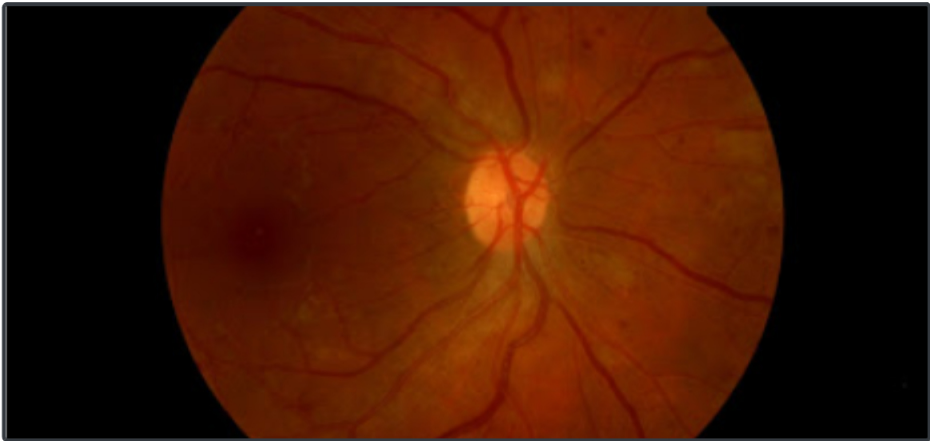

Imagen cargada: img002.jpg

Retinopatía Diabética con un 98.84%
Prob. retinopatía diabética: 98.84% | Prob. no retinopatía: 1.16%

✓ Aceptado

Ojo Derecho

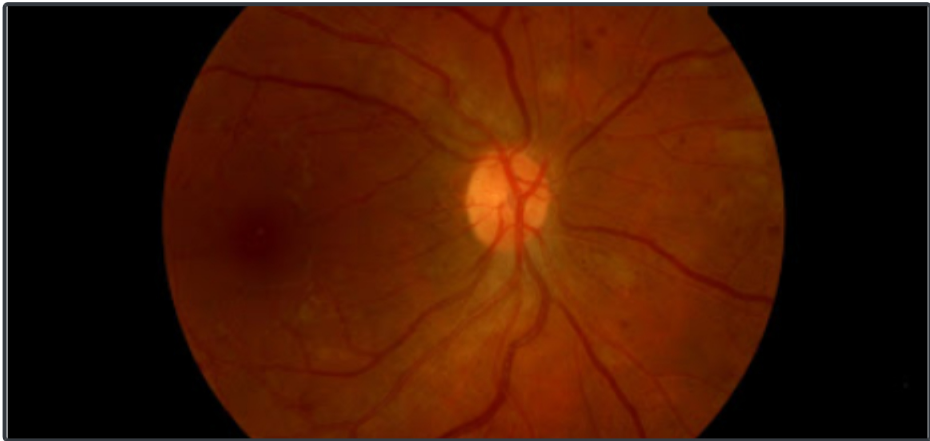

Imagen cargada: img002.jpg

Retinopatía Diabética con un 98.84%
Prob. retinopatía diabética: 98.84% | Prob. no retinopatía: 1.16%

✓ Aceptado

Resumen del Análisis

Análisis Ojo Izquierdo

Resultado: Retinopatía Diabética con un 98.84%

Métricas del modelo:

Confianza de la predicción: 98.84%

Probabilidad de retinopatía diabética: 98.84%

Probabilidad de no retinopatía: 1.16%

Observaciones: Este resultado es soporte para la evaluación clínica y debe interpretarse junto con la historia clínica.

Limitaciones: Si la imagen presenta artefactos la detección puede verse afectada.

Análisis Ojo Derecho

Resultado: Retinopatía Diabética con un 98.84%

Métricas del modelo:

Confianza de la predicción: 98.84%

Probabilidad de retinopatía diabética: 98.84%

Probabilidad de no retinopatía: 1.16%

Observaciones: Este resultado es soporte para la evaluación clínica y debe interpretarse junto con la historia clínica.

Limitaciones: Si la imagen presenta artefactos la detección puede verse afectada.

Validación Médica

Análisis del Médico

Tipo de Retinopatía

Grado

Ojo izquierdo

Retinopatía Diabética no Proliferativa

Seleccionar

Seleccionar

Análisis del Médico

Tipo de Retinopatía

Grado

Ojo derecho

Retinopatía Diabética no Proliferativa

Seleccionar

Seleccionar

Observaciones clínicas ojo izquierdo

Observaciones clínicas ojo derecho

h

k

Médico responsable: Médico
Fecha validación: 24/4/2026, 12:07:50