

Análisis de Imagen

CITA CITA-013 PACIENTE Felipe Medina FECHA 2026/04/24 PERSONA RESPONSABLE Médico

Ojo Izquierdo

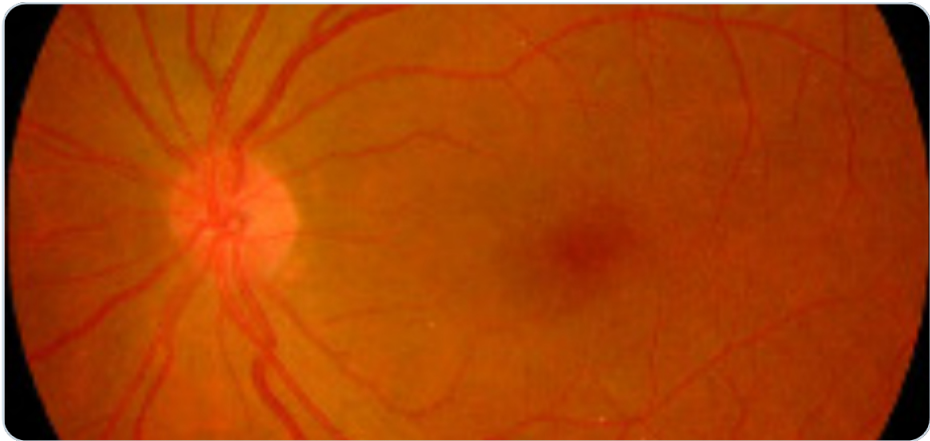

Imagen cargada: 03676c71ed1b.jpg

Resultado final: Retinopatía Diabética con un 99.41%
Diabética: Retinopatía Diabética | Confianza: 99.41% | Prob. positiva: 99.41%
Hipertensiva: Sin signos de retinopatía hipertensiva | Confianza: 94.63% | Prob. positiva: 5.37%

✓ Aceptado

Ojo Derecho

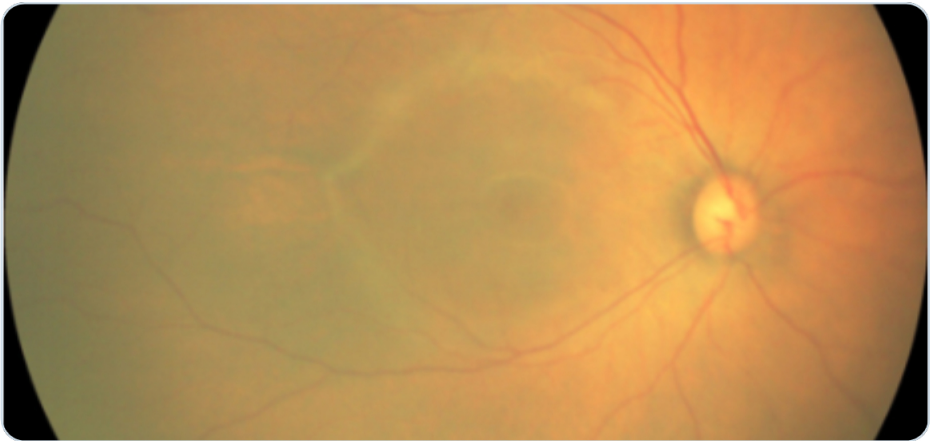

Imagen cargada: neo_nor_36.jpg

Resultado final: Sin retinopatía diabética e hipertensiva con un 90.24%
Diabética: Sin signos de retinopatía | Confianza: 90.24% | Prob. positiva: 9.76%
Hipertensiva: Sin signos de retinopatía hipertensiva | Confianza: 87.76% | Prob. positiva: 12.24%

✓ Aceptado

Resumen del Análisis

Análisis Ojo Izquierdo

Resultado final: Retinopatía Diabética con un 99.41%

Modelo de Retinopatía Diabética:

Resultado: Retinopatía Diabética

Confianza: 99.41%

Probabilidad positiva: 99.41%

Probabilidad negativa: 0.59%

Modelo de Retinopatía Hipertensiva:

Resultado: Sin signos de retinopatía hipertensiva

Confianza: 94.63%

Probabilidad positiva: 5.37%

Probabilidad negativa: 94.63%

Sensibilidad y especificidad del modelo:

F1-score: 0.8429

Recall: 0.8469

ROC AUC: 0.9703

Observaciones: Este resultado es soporte para la evaluación clínica y debe interpretarse junto con la historia clínica.

Limitaciones: Si la imagen presenta artefactos la detección puede verse afectada.

Análisis Ojo Derecho

Resultado final: Sin retinopatía diabética e hipertensiva con un 90.24%

Modelo de Retinopatía Diabética:

Resultado: Sin signos de retinopatía

Confianza: 90.24%

Probabilidad positiva: 9.76%

Probabilidad negativa: 90.24%

Modelo de Retinopatía Hipertensiva:

Resultado: Sin signos de retinopatía hipertensiva

Confianza: 87.76%

Probabilidad positiva: 12.24%

Probabilidad negativa: 87.76%

Sensibilidad y especificidad del modelo:

F1-score: 0.8429

Recall: 0.8469

ROC AUC: 0.9703

Observaciones: Este resultado es soporte para la evaluación clínica y debe interpretarse junto con la historia clínica.

Limitaciones: Si la imagen presenta artefactos la detección puede verse afectada.

Validación Médica

Análisis del Médico

Ojo izquierdo

Retinopatía Diabética Proliferativa

Análisis del Médico

Ojo derecho

Sin signos de retinopatía

Tipo de Retinopatía

Retinopatía Diabética

Grado

Moderada

Tipo de Retinopatía

Seleccionar

Grado

Seleccionar

Observaciones clínicas ojo izquierdo

Presenta exudados, hemorragias y manchas.

Observaciones clínicas ojo derecho

No presenta síntomas de ninguna retinopatía.

Médico responsable: Médico
Fecha validación: 24/4/2026, 17:21:58