

Análisis de Imagen

CITA

CITA-014

PACIENTE

Laura Herrera

FECHA

2026/04/24

PERSONA RESPONSABLE

Médico

Ojo Izquierdo



Ojo Derecho

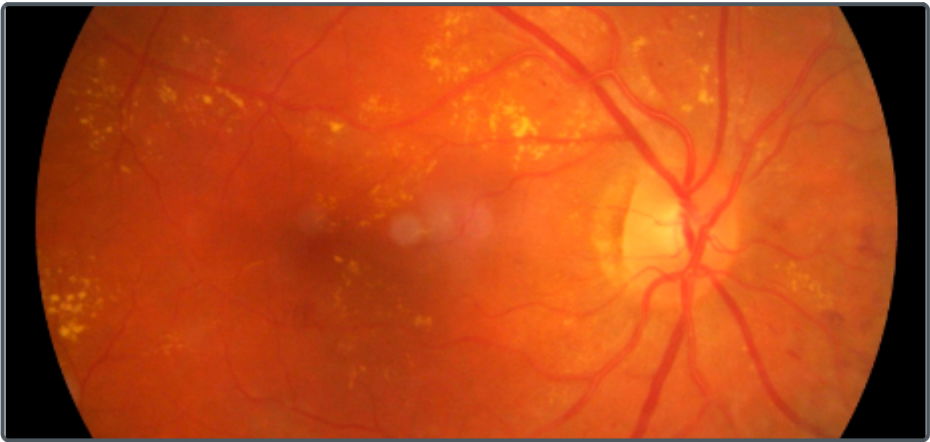

Imagen cargada: Retinopatiadiabeticanoproliferativa5.jpg

Retinopatía Diabética con un 98.75%
Prob. retinopatía diabética: 98.75% | Prob. no retinopatía: 1.25%

✓ Aceptado

Resumen del Análisis

Análisis Ojo Izquierdo

Análisis Ojo Derecho

Resultado: Retinopatía Diabética con un 98.75%

Métricas del modelo:

Confianza de la predicción: 98.75%

Probabilidad de retinopatía diabética: 98.75%

Probabilidad de no retinopatía: 1.25%

Observaciones: Este resultado es soporte para la evaluación clínica y debe interpretarse junto con la historia clínica.

Limitaciones: Si la imagen presenta artefactos la detección puede verse afectada.

Validación Médica

Análisis del Médico

Tipo de Retinopatía

Grado

Ojo derecho

Retinopatía Diabética no Proliferativa

Retinopatía Diabética

Leve

Observaciones clínicas ojo izquierdo

Observaciones clínicas ojo derecho

Exudados

Médico responsable: Médico
Fecha validación: 24/4/2026, 12:22:32