

病理图文报告

病理号：TCGA-AK-3450-01Z-00-DX1

一、患者基本信息

病理号	TCGA-AK-3450-01Z-00-DX1	姓名	留空
性别	留空	年龄	留空
送检科室	病理科	临床诊断	肾细胞癌（推测）
标本类型	留空	送检日期	留空
报告日期	留空		

二、镜下所见

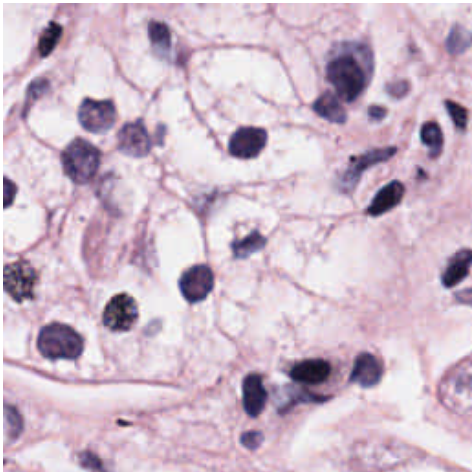

图1 HE $\times 200$ ，显示肿瘤细胞呈巢状排列，细胞核增大、深染，形态不规则，部分可见明显核仁，胞质丰富且嗜酸性，背景中可见少量炎细胞浸润。

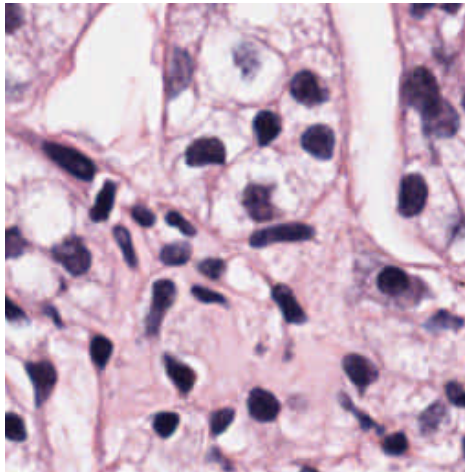

图2 HE $\times 200$ ，肿瘤细胞形成不规则腺样结构，细胞核异型性明显，大小不一，染色质浓聚，核仁清晰可见，胞质呈淡粉色至透明状，组织结构紊乱，缺乏正常肾小管结构。

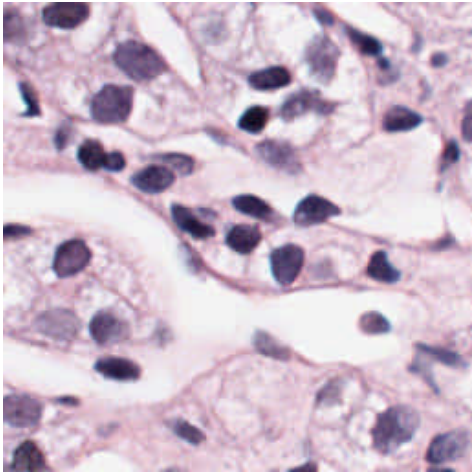

图3 HE $\times 200$ ，显示大量肿瘤细胞聚集，细胞核大而深染，形态多形性，胞质丰富且嗜酸性，部分区域呈片状或巢状分布，背景中未见明显坏死或纤维化，提示高增殖活性。

四、病理诊断

本病例为Query Case (slide_id: TCGA-AK-3450-01Z-00-DX1.84C9CCDE-F1FD-4BDC-B819-25078EF350A5_a3188f191f622a7d)，经综合分析其高注意力区域图像、预测类别 (TCGA-KIRC) 及检索到的相似病例报告，初步诊断为肾细胞癌，透明细胞型 (clear cell type)。结合组织学特征与检索证据，该肿瘤表现为典型的透明细胞癌形态：细胞呈巢状或腺样排列，胞质丰富、嗜酸性至透明，核异型性明显，核仁清晰，背景中偶见炎症细胞浸润。所有高注意力patch，即病灶区域均支持上述诊断，且与TCGA-KIRC数据库中的典型病例高度一致。尽管未提供免疫组化结果，但基于形态学特征可基本排除其他类型肾癌（如乳头状或嫌色素型）。建议后续补充免疫组化检测以进一步确认诊断并指导治疗决策。

五、备注

本报告仅对送检标本负责。建议补充分子检测（如PAX8、CAIX等）以辅助确诊，并评估是否存在潜在遗传易感因素。最终诊断需结合临床资料及影像学检查综合判断。