



西安市中心医院  
Xi'an Central Hospital

# 健康体检报告

— Health Examination Report —

档案号： 00078205

体检日期： 2024/03/04

姓名： 廖旋冲

电话： 17360672001

性别： 男 年龄： 23岁

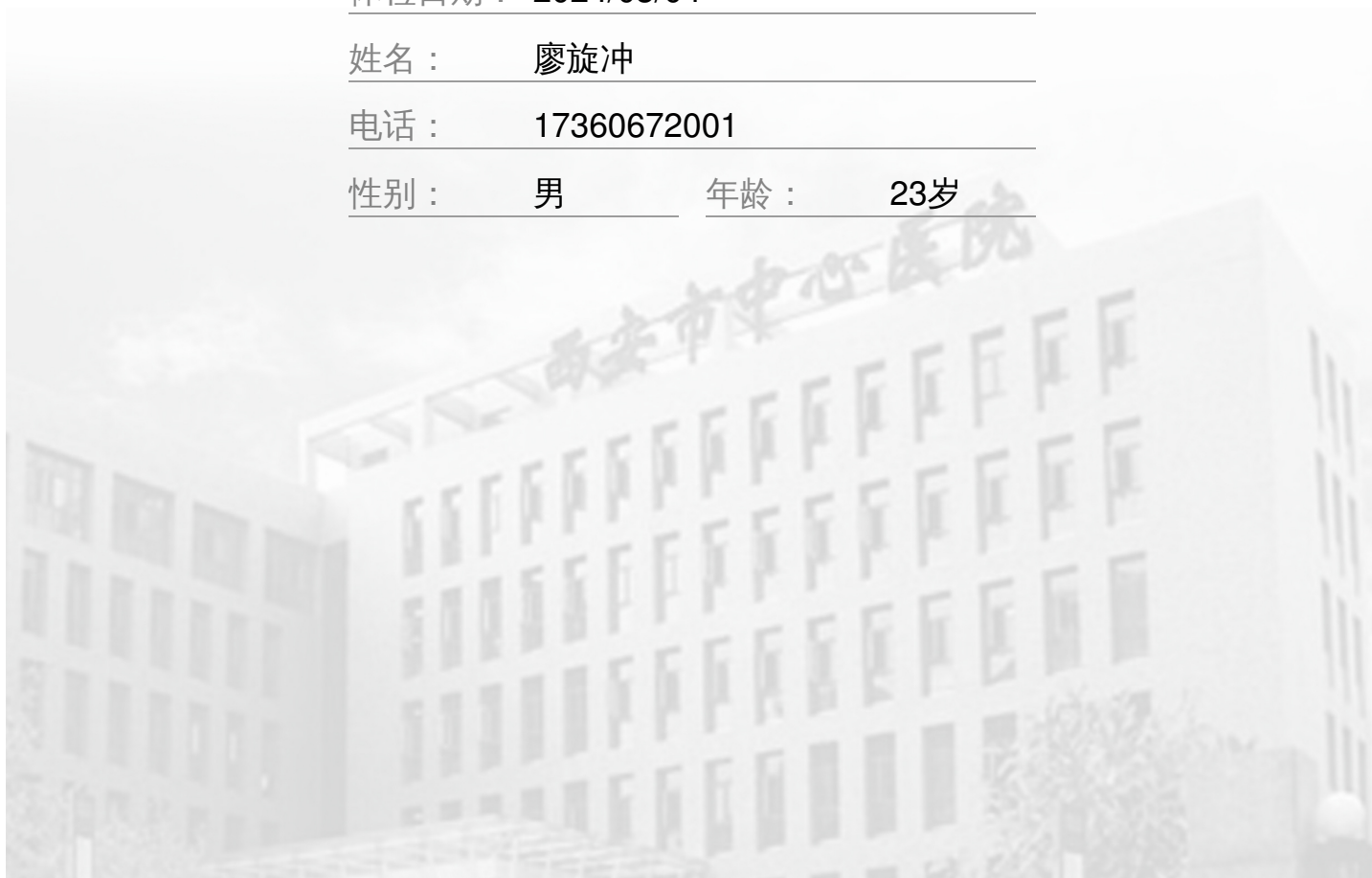



# 目录

体检结论	1
体检结果	3
普通体检结果	3
内科	3
外科	3
眼科五项	3
耳鼻喉科	4
口腔科	4
彩超	4
胸部正位片	5
心电图	5
检验科	5
尿常规	5
血常规	5
肝功9项	6
肾功五项	6
血脂四项	6
血糖	7
乙肝五项定性	7
HP血清检测	7
图像报告	8



档案号	00078205	姓名	廖旋冲	性别	男
年龄	23岁	证件号	511422200102140010	体检号	2400131402
体检日期	2024/03/04	单位	--		



感谢您对西安市中心医院体检中心的信任，希望您认真阅读和对待医生提出每一项建议，我中心全体医护人员祝您健康快乐！

联系电话：029-62812435

## 体检结论及健康建议

### 1、尿蛋白质阳性

泌尿道炎症或其他。

建议：近期复查或泌尿科就诊。

### 2、尿胆红素阳性

建议：尿胆红素是红细胞破坏后的代谢产生，尿胆红素检测阳性最常见的是乙肝，丙肝，脂肪肝，酒精肝，肝硬化等。建议：1、到感染科就诊进一步检查。2、多吃有利于消化的食物，减轻肝脏的代谢。

### 3、尿胆原+

建议：尿胆原指老旧的红细胞在肝脏或脾脏会遭到破坏，大部分会随粪便一起排出，但一部分由肠壁回吸收随尿一起排出，尿胆原结果需结合尿胆红素结果一起分析，两个阳性，多见于肝细胞性黄疸，如：肝炎。肝硬化等。建议：注意休息。1.戒烟酒，清淡饮食，偶尔一次检查不能说明问题，可复查一次。2.必要时感染科就诊。

### 4、尿酮体阳性

建议：在饥饿，各种原因引起的糖代谢发生障碍，脂肪分解增加及糖尿病酸中毒时，尿酮体检查会出现阳性。

建议：规律饮食，复查尿常规，必要时检查血糖。

### 5、血尿酸增高

轻度尿酸增高多因高蛋白饮食所致，如海鲜、肉类、鱼类食物等，一般不需要治疗；明显增高则可导致痛风、痛风性肾病等。偶尔一次检查发现尿酸增高，不一定有临床意义，可以复查，如持续增高，应引起重视，建议结合临床进行综合评估。

建议：定期复查，请到风湿科就诊随访。



## 6、幽门螺杆菌IgG抗体阳性

幽门螺杆菌IgG抗体阳性提示曾幽门螺杆菌感染，不能确定目前是否存在持续感染状态。幽门螺杆菌胃炎是一种感染性疾病：幽门螺杆菌感染者中15-20%发生消化性溃疡，5%~10%发生幽门螺杆菌相关消化不良，约1%发生胃恶性肿瘤，多数感染者并无症状和并发症，但所有幽门螺杆菌感染者几乎都存在慢性活动性胃炎。

建议：行碳13呼气试验，如为阳性，提示现幽门螺杆菌感染。如为阴性，提示为既往感染。同时建议家庭成员普查13C呼气试验，家庭分餐，餐具消毒，外出聚餐使用公筷。无论是否有无症状，进一步就诊消化科，应用药物根除幽门螺杆菌。

审核时间：2024-03-06





## 体检结果

### 内科

项目	结果	项目	结果
肾脏	-- --	心率	100 次/分
收缩压	116 mmHg	呼吸	双肺呼吸音清，未闻及干湿鸣
舒张压	71 mmHg	神经	未见异常
胆	右上腹无压痛	腹部	腹软，无压痛，未触及包块
肝	肋下未及	内分泌	未见异常
脾	肋下未及	心血管	心律齐，各瓣膜听诊区未闻及杂音

小结： 未见明显异常

2024-03-04 操作员：王菲

### 外科

项目	结果	项目	结果
身高	169 Cm	脊柱	正常
体重	59 Kg	泌尿生殖器	/
皮肤	正常	疝	无
四肢	活动正常	扁平足	未见异常
肛门	/	头颈	正常
关节	正常	甲状腺	正常
体重指数	20.66	颈部	正常
浅表淋巴结	正常	--	--

小结： 未见明显异常

2024-03-04 操作员：张彤

### 眼科五项

项目	结果	项目	结果
阿姆斯勒方格表	--	小瞳下眼底（右）	未见异常
裸眼视力(右)	--	眼压（右）	18 mmHg
裸眼视力(左)	--	裂隙灯（右）	未见异常
戴镜视力(右)	0.6	眼外观	未见异常



戴镜视力(左)	0.8	眼科病史	--
小瞳下眼底（左）	未见异常	色觉检查	正常
眼压（左）	17 mmHg	眼压（戴接触镜右）	— mmHg
裂隙灯（左）	未见异常	眼压（戴接触镜左）	— mmHg

小结： 未见异常

2024-03-04

操作员：赵娅娟

## 耳鼻喉科

项目	结果	项目	结果
嗅觉	正常	耳疾	无
听力(左耳)	正常	鼻及鼻窦疾病	无
听力(右耳)	正常	咽	正常
喉	正常	--	--

小结： 未见明显异常

2024-03-04

操作员：白润芳

## 口腔科

项目	结果	项目	结果
颜面部	—	唇腭	正常
口吃	—	牙周病	无
缺齿	无缺失	龋齿	无

小结： 未见异常

2024-03-04

操作员：王新援

## 彩超

影像所见： 肝脏：大小、形态正常，包膜连续完整，表面光滑，内部呈中等细小光点回声，分布均匀，管道结构走行正常，门静脉主干无扩张。

胆囊：充盈良好，大小、形态正常，囊壁光滑，厚0.2cm，囊内呈无回声区，未见明显异常，肝内、外胆管无扩张。

胰腺：大小正常，形态规则，包膜连续完整，边缘清晰光滑，内部回声呈稍强细小光点回声，分布均匀。

脾脏：大小正常，包膜连续完整，肋下未及，内部回声呈细小较低光点回声，分布均匀。

肾脏：大小正常，轮廓清晰，形态规则，实质区回声均匀，集合系统无分离。



双侧输尿管无扩张。  
膀胱：未充盈。  
前列腺：大小、形态正常，包膜完整，其内回声均匀。

诊断意见：肝、胆、胰、脾、双肾、前列腺声像图未见明显异常

审核时间：2024-03-04 检查者：成沛榕 审核者：刘丹凤

## 胸部正位片

影像所见：胸部正位片 骨性胸廓对称，气管纵隔居中，两肺门影不大，双肺纹理清晰。心脏大小、形态、位置属正常范围。双膈面光滑，双肋膈角锐利。

诊断意见：心，肺，膈未见明显异常。

2024-03-04 审核者：杨国棠

## 心电图

小结：心电图正常

2024-03-04 操作员：张波

## 检验科

检验项目英文名称	检验项目名称	检验结果	参考范围	单位
尿常规				
审核时间：2024-03-04		检验师：宁耀华		审核者：谢紫阳
-	维生素C	阴性	阴性	-
GLU	尿葡萄糖	阴性	阴性	-
BLD	隐血	阴性	阴性	-
NIT	亚硝酸盐	阴性	阴性	-
KET	酮体	+2 阳性	阴性	-
SG	比密	1.030	1.003--1.03	-
BIL	胆红素	+1 阳性	阴性	-
pH	酸碱度	6.0	4.5--8	-
PRO	蛋白质	+1 阳性	阴性	-
URO	尿胆原	+1 阳性	阴性或弱阳性	-
LEU	白细胞脂酶	阴性	阴性	-
血常规				
审核时间：2024-03-04		检验师：唐海斌		审核者：谢紫阳
WBC	白细胞计数	5.50	3.5--9.5	10 <sup>9</sup> /L
NEU%	中性粒细胞百分数	59.00	40--75	%
LYM%	淋巴细胞百分数	27.10	20--40	%
MON%	单核细胞百分数	11.60 ↑	3--8	%



EOS%	嗜酸性粒细胞百分数	1.90	0.5--5	%
BAS%	嗜碱性粒细胞百分数	0.40	0--1	%
NEU#	中性粒细胞绝对值	3.20	2--7	10 <sup>9</sup> /L
LYM#	淋巴细胞绝对值	1.50	0.8--4	10 <sup>9</sup> /L
MON#	单核细胞绝对值	0.60	0.1--0.6	10 <sup>9</sup> /L
EOS#	嗜酸性粒细胞绝对值	0.10	0.02--0.52	10 <sup>9</sup> /L
BAS#	嗜碱性粒细胞绝对值	0.00	0--0.06	10 <sup>9</sup> /L
RBC	红细胞计数	5.27	4.3--5.8	10 <sup>12</sup> /L
Hb	血红蛋白	153	130--175	g/L
HCT	红细胞比容	45.60	40--50	%
MCV	平均红细胞容积	86.60	82--100	fL
RDW-CV	红细胞体积分布宽度-CV	13.2	11--16	%
RDW-SD	红细胞体积分布宽度-SD	40.30	35--56	fL
MCHC	平均红细胞血红蛋白浓度	335.0	316--354	g/L
MCH	平均红细胞血红蛋白量	29.10	27--34	pg
PLT	血小板计数	388 ↑	125--350	10 <sup>9</sup> /L
MPV	平均血小板体积	7.60	6.5--12	fL
PDW	血小板体积分布宽度	16.30	15--17	fL
PCT	血小板比容	0.295 ↑	0.108--0.282	%

肝功9项

审核时间：2024-03-04

检验师：张明

审核者：谢紫阳

ALT	丙氨酸氨基转氨酶	23	9--50	U/L
AST	天门冬氨酸氨基转移酶	20	15--40	U/L
AST/ALT	谷草/谷丙	0.9	0.8--1.5	-
GGT	γ-谷氨酰基转移酶	23	10--60	U/L
ALP	碱性磷酸酶	79	45--125	U/L
TBIL	总胆红素	20.6	≤26	μmol/L
DBIL	直接胆红素	3.1	0--6.8	μmol/L
IBIL	间接胆红素	17.5 ↑	1.7--10.2	μmol/L
TBA	总胆汁酸	1.50	0--10	μmol/L
TP	总蛋白	85.0	65--85	g/L
Alb	白蛋白(肝功)	51.1	40--55	g/L
Glb	球蛋白	33.9	20--40	g/L
A/G	白蛋白/球蛋白比值	1.5	1.2--2.4	-

肾功五项

审核时间：2024-03-04

检验师：张明

审核者：谢紫阳

TCO2	二氧化碳总量	28.60	23--29	mmol/L
CRE	肌酐	95.7	57--111	μmol/L
UA	尿酸	562 ↑	208--428	umol/l
Cys-C	胱抑素C	0.90	0.59--1.03	mg/L
Urea	尿素	4.06	3.6--9.5	mmol/L

血脂四项

审核时间：2024-03-04

检验师：张明

审核者：谢紫阳

TC	总胆固醇	5.01	3--5.7	mmol/L
TG	甘油三酯	1.14	0--1.7	mmol/L
HDL-C	高密度脂蛋白胆固醇	1.12	1.03--1.55	mmol/L



LDL-C	低密度脂蛋白胆固醇	3.69	1.89--4.21	mmol/L
血糖	审核时间：2024-03-04      检验师：张明      审核者：谢紫阳			
Glu	葡萄糖	4.65	3.9--6.1	mmol/L
乙肝五项定性	审核时间：2024-03-06      检验师：樊旒璇      审核者：徐辉			
HBsAg	乙型肝炎病毒表面抗原酶联免疫法测定	阴性(-)	阴性	-
Anti-HBs	乙型肝炎病毒表面抗体酶联免疫法测定	阳性(+)	阳性	阴性
HBeAg	乙型肝炎病毒e抗原酶联免疫法测定	阴性(-)	阴性	-
Anti-HBe	乙型肝炎病毒e抗体酶联免疫法测定	阴性(-)	阴性	-
Anti-HBc	乙型肝炎病毒核心抗体酶联免疫法测定	阴性(-)	阴性	-
HP血清检测	审核时间：2024-03-05      检验师：樊旒璇      审核者：徐辉			
-	幽门螺旋杆菌IgG抗体	阳性(+)	阳性	阴性



# 西安市中心医院

## 彩色多普勒超声诊断报告单

超声号:

姓名: 廖旋冲

性别: 男

年龄: 23岁

门诊号:

申请科室:

住院号:

病床号:

超声分区: 北院区

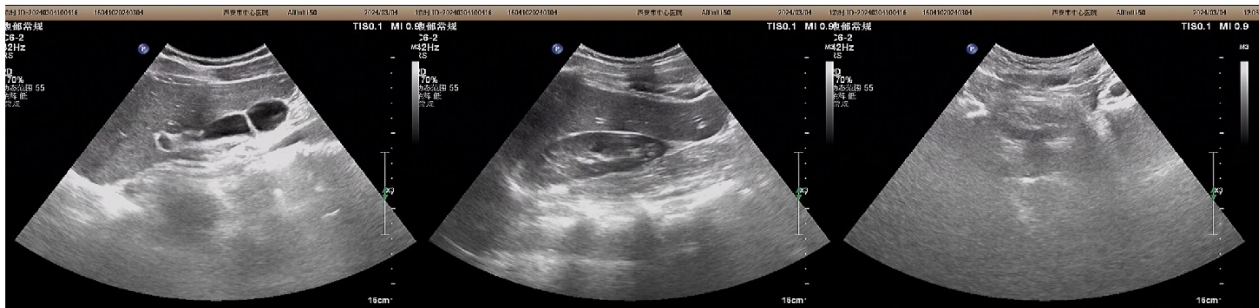

### 超声所见:

肝脏: 大小、形态正常, 包膜连续完整, 表面光滑, 内部呈中等细小光点回声, 分布均匀, 管道结构走行正常, 门静脉主干无扩张。

胆囊: 充盈良好, 大小、形态正常, 囊壁光滑, 厚0.2cm, 囊内呈无回声区, 未见明显异常, 肝内、外胆管无扩张。

胰腺: 大小正常, 形态规则, 包膜连续完整, 边缘清晰光滑, 内部回声呈稍强细小光点回声, 分布均匀。

脾脏: 大小正常, 包膜连续完整, 肋下未及, 内部回声呈细小较低光点回声, 分布均匀。

肾脏: 大小正常, 轮廓清晰, 形态规则, 实质区回声均匀, 集合系统无分离。

双侧输尿管无扩张。

膀胱: 未充盈。

前列腺: 大小、形态正常, 包膜完整, 其内回声均匀。

### 超声提示:

肝、胆、胰、脾、双肾、前列腺声像图未见明显异常

(本报告仅供临床医生参考)

记录: 成沛榕

医师: 刘丹凤

2024-03-04 10:10:09



西安中心医院心电图报告单

病人号：2400131402 临床诊断：511422200102140010

2024/03/04 09:34 P. 1/1

姓名:廖旋冲	病区:	心率(bpm):	92
性别:男	病房:	PR 间期(ms):	148
年龄:23 岁	床号:	QRS 时限(ms):	96
体检号: 2400131402		QT/QTc 间期(ms):	346/396
		P/QRS/T 电轴(°):	68/92/18
		RV5/SV1 值(mV):	1.505/1.230
		RV5+SV1 振幅(mV):	2.735

心电图结论: 心电图正常

诊断日期: 2024/03/04 09:36 诊断医生:

张洁

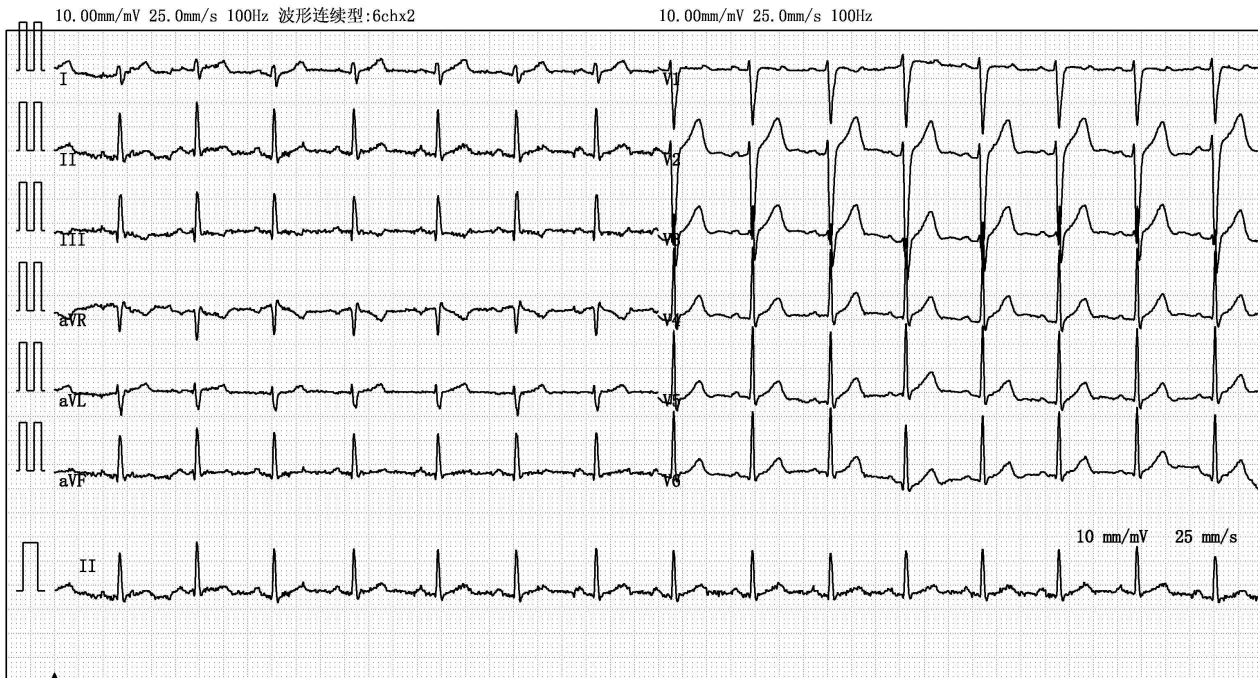

02-01 CHS 258P 01-01 报告格式: 12导联+解析结果

此报告只针对此心电图, 不作为对患者的最终结论

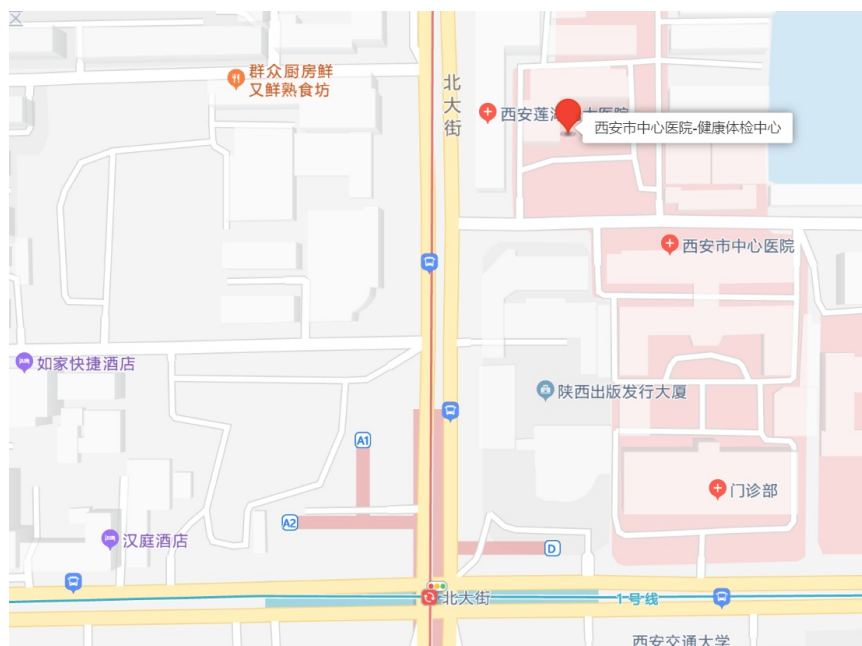

地址：西安市新城区后宰门185号西安市中心医院一号楼  
1、2层



**西安市中心医院**  
Xi'an Central Hospital

邮编: 710003

医院总机: 029-87241188

医院总机: 029-62812435



微信公众号