

浙江省中医院体检报告



单位: 2025-禾连健康
部门: _____
姓名: 赵沈杰 性别: 男
体检号: 9900046618 年龄: 25
体检日期: 2025-05-16
联系电话: 18758589625

关爱健康 享受人生

个人资料请勿传阅，请本人亲启
让我们共同来关注您的健康！

检查综述：

1. 检验科

【血常规】

平均血小板体积：7.3 fl ↓ 7.8-11.0

【尿常规】

*尿微量白蛋白：弱阳性（30-80） mg/L ↑ 阴性（0-30）

2. 心电图

心电图：窦性心律不齐

3. 耳鼻喉科

鼻：变应性鼻炎

医生建议：

【尿微量白蛋白增高】

增高提示各种肾脏疾病导致的肾小球损伤可能，轻微增高可也见于非疾病情况。建议适时复查，如指标持续增高，建议肾病科就诊。

【过敏性鼻炎（变应性鼻炎）】

是指接触变应原，如花粉,螨虫等后所致的鼻粘膜非感染性炎性病变。建议避免接触过敏原，耳鼻喉科随访。

阅读本报告的提示：

- 1、以上报告的内容为本次体检的主要疾病和阳性发现，详细情况请见后面各专科体征描述及小结。
- 2、检验报告中“参考范围”是根据统计学原理，从一群正常人数据中统计出来的，此参考范围只涵盖95%的人，所以有5%正常人的结果不在此范围之内；
- 3、由于影像学检查有其自身的特点和限制，不同个体在病变的不同阶段对检查的敏感性会有不同。所谓某项检查“未见异常”，只提示该项检查未发现它所显示的病变，其准确性是相对而言的；
- 4、本次体检仅对已经检查项目做出诊断或提示，因体检范围所限未能发现的仍按原诊断，本次发现的疾病和其它阳性发现请根据相关建议及时进行复查或治疗。
- 5、本中心健康养生门诊时间：周一到周五下午在健康管理中心内。为体检者提供检后体检报告解读、各种复查、就医指导，中医辨识体检、中医养生与治疗等方便门诊。

感谢您在本次体检中予以的合作，如有不明白或者需要咨询的问题，请在周一至周五下午1:30-4:00致电我们（电话：0571-87070620），我们将十分乐意为您服务！

世界卫生组织（WHO）已将烟草依赖作为一种疾病列入国际疾病分类（ICD-10，F17.2），确定烟草是目前人类健康的最大的威胁。如果您对尼古丁存在依赖，建议戒烟门诊专业治疗（每周二，周四下午省中

主检医院盖章：

报告医生：王晓勇

总检医生：谢子安

审核日期：2025-05-19



扫一扫，您的健康我守护

项目名称	检查结果	提示	参考值	单位
白细胞计数	6.6		3.5-9.5	10^9/L
中性粒细胞%	48.4		40.0-75.0	%
淋巴细胞%	42.2		20.0-50.0	%
单核细胞%	5.8		3.0-10.0	%
嗜酸性粒细胞%	3.1		0.4-8.0	%
嗜碱性粒细胞%	0.5		0.0-1.0	%
中性粒细胞绝对值	3.2		1.8-6.3	10^9/L
淋巴细胞绝对值	2.8		1.1-3.2	10^9/L
单核细胞绝对值	0.38		0.1-0.6	10^9/L
嗜酸性粒细胞绝对值	0.20		0.02-0.52	10^9/L
嗜碱性粒细胞绝对值	0.03		0.00-0.06	10^9/L
红细胞计数	4.87		4.30-5.80	10^12/L
血红蛋白	150		130-175	g/L
血细胞比容	43.4		40.0-50.0	%
平均红细胞体积	89.1		82.0-100.0	fl
平均红细胞血红蛋白含量	30.7		27.0-34.0	pg
平均红细胞血红蛋白浓度	345		316-354	g/L
红细胞体积分布宽度	12.9		11.0-16.0	%
血小板计数	291		125-350	10^9/L
血小板比容	0.211		0.108-0.282	%
平均血小板体积	7.3	↓	7.8-11.0	fl
血小板体积分布宽度	15.7		12.0-19.1	%

项目名称	检查结果	提示	参考值	单位
颜色	稻黄色			
浊度	清亮			
*葡萄糖	阴性（-）		阴性（-）	
酮体	阴性（-）		阴性（-）	
隐血	阴性（-）		阴性（-）	
蛋白质	阴性（-）		阴性（-）	
亚硝酸盐	阴性（-）		阴性（-）	
胆红素	阴性（-）		阴性（-）	
比重	1.024		1.003-1.030	
PH值	7.0		4.5-8.0	
尿胆原	阴性（-）		阴性（-）或弱阳性（+-）	
白细胞酯酶	阴性（-）		阴性（-）	
*尿微量白蛋白	弱阳性（30-80）	↑	阴性（0-30）	mg/L
尿肌酐	200			mg/dl
蛋白/肌酐	正常（<0.15）		正常（<0.15）	g/gCr
微量白蛋白/肌酐	正常（0-30）		正常（0-30）	mg/gCr

红细胞	5.6		0.0-13.0	个/μl
白细胞	5.6		0.0-9.0	个/μl
上皮细胞	1.0		0.0-6.0	个/μl
管型	0.00		0.00-1.50	个/μl
结晶	0		0-1	个/μl
细菌	10.4		<1200	个/μl
粘液丝	0		0-7	个/μl
类酵母菌	0.1		0-1	个/μl
电导率	22.20		3.00-39.00	mS/cm
尿渗透压(参考)	763.00		400-1000	mOsm/kg
红细胞形态信息(提示)	正常			
红细胞(镜检)	1		0-3	/HP
白细胞(镜检)	1		0-5	/HP

生化7项

检查医生：鲁伟 检查日期：2025-05-16

项目名称	检查结果	提示	参考值	单位
葡萄糖	5.09		3.89-6.11	mmol/L
尿酸	337		208-428	μmol/L
肌酐	81		57-97	μmol/L
甘油三酯	0.74		0.40-1.80	mmol/L
总胆固醇	4.37		3.10-5.18	mmol/L
谷草转氨酶	18		15-40	U/L
谷丙转氨酶	13		9-50	U/L
AST:ALT	1.38			
肾小球滤过率估算	109.56		18周岁以上人群	ml/(min*1.73m²)

心电图

检查医生：张薛 检查日期：2025-05-16

项目名称	检查结果	提示	参考值	单位
心电图	窦性心律不齐	.		

内科

检查医生：万锡钢 检查日期：2025-05-16

项目名称	检查结果	提示	参考值	单位
心率	67			次/分
心律	规则			
心脏杂音	未闻及杂音			
肺部听诊	未闻及明显异常			
肝	肋下未及			
脾	肋下未及			
腹部	腹软，未及包块			
意识状态	未见明显异常			
营养状态	未见明显异常			
腰围	76			cm

男外科

检查医生：魏澹宁 检查日期：2025-05-16

项目名称	检查结果	提示	参考值	单位
皮肤	未见异常			

颈部、甲状腺	未触及明显异常			
淋巴结	未触及			
乳房	未触及明显异常			
脊柱	未见异常			
四肢及关节	未见异常			
疝	未见异常			
直肠	未见异常			
肛门	未见异常			
前列腺	未见异常			
既往史	未见异常			

眼科检查(视力)

检查医生：顾冰 检查日期：2025-05-16

项目名称	检查结果	提示	参考值	单位
辨色力	正常			
右眼矫正视力	1.0			
左眼矫正视力	1.0			
外眼	未见异常			
眼底检查≥45岁	请结合眼科检查。			

耳鼻喉科

检查医生：张辰 检查日期：2025-05-16

项目名称	检查结果	提示	参考值	单位
鼻	变应性鼻炎	.		
咽	未见异常			
喉	未见异常			
鼻咽部	未见异常			
扁桃体	未见异常			
外耳	未见异常			
鼓膜	未见异常			
听力	未见异常			
声带	未见异常			

口腔科检查

检查医生：黄豪 检查日期：2025-05-16

项目名称	检查结果	提示	参考值	单位
舌体	未见异常			
唇腭	未见异常			
牙周	未见异常			
牙齿	未见异常			
粘膜	未见异常			
颌面部	未见异常			

身高体重血压

检查医生：杨晓春 检查日期：2025-05-16

项目名称	检查结果	提示	参考值	单位
血压(收缩压)	100			mmHg
血压(舒张压)	64			mmHg
身高	174			cm

体重	66.4			kg
体重指数	21.93		18-24	

胸部正侧位

检查医生：杨英杰

2025-05-16

项目名称	影像表现	诊断结论
胸部正侧位	两侧胸廓对称，气管居中。两肺纹理清晰，两肺野未见明显实质性病灶。两侧肺门大小如常。心影大小属正常范围。两侧膈面光整，两侧肋膈角锐利。	两肺及心膈未见明显异常改变。

肝胆脾胰肾彩超

检查医生：邓志辉

检查时间：2025-05-16

项目名称	影像表现	诊断结论
肝胆脾胰肾彩超	肝脏形态尚规则，表面尚光滑，肝区回声均匀，分布尚均匀,血管纹理显示尚清晰。 胆囊切面形态、大小正常,壁光滑,其内未见明显异常回声。肝内外胆管不扩张。 胰腺形态大小正常，内回声均匀，未见异常回声，主胰管不扩张。 脾脏大小形态正常，脾包膜光整，脾内回声细密均质，脾内未见明显异常回声团。 双肾形态、大小尚正常，肾皮质回声无明显增强，集合系统未见分离。 CDFI:未见明显异常血流信号。	肝、胆、胰、脾、肾未见明显异常。

浙江省中医院
浙江中医药大学附属第一医院
浙江中医药大学第一临床医学院

DR 诊断报告

扫描二维码，查看云影像

影像号：12046310 门诊号：72846451 住院号： 申请科室： 体检中心
姓名：赵沈杰 性别：男 年龄：25岁 病区/床号：
检查日期：2025-05-16 08:11:40 报告日期：2025-05-16 08:29:44

临床诊断：

检查项目：胸部正侧位

检查技术：

影像学表现：

两侧胸廓对称，气管居中。两肺纹理清晰，两肺野未见明显实质性病灶。两侧肺门大小如常。心影大小属正常范围。两侧膈面光整，两侧肋膈角锐利。

影像学结论：

两肺及心膈未见明显异常改变。

报告医师：方珍

审核医师：

温馨提示：本报告仅供临床医师参考

湖滨院区地址：杭州市邮电路54号

钱塘院区地址：杭州市钱塘区九号大街9号

西溪院区地址：杭州市余杭区高教路1号

电话：0571-87070285

电话：0571-86917062

电话：0571-88727214



浙江省中医院

浙江中医药大学附属第一医院

浙江中医药大学第一临床医学院

超声检查报告单

姓名:赵沈杰 性别:男 年龄:25岁 超声号:US1788938

住院号: 病区: 床号: 门诊号: 72846451

仪器型号: 送检科室: 体检中心

检查项目: 肝胆脾胰肾(体检)



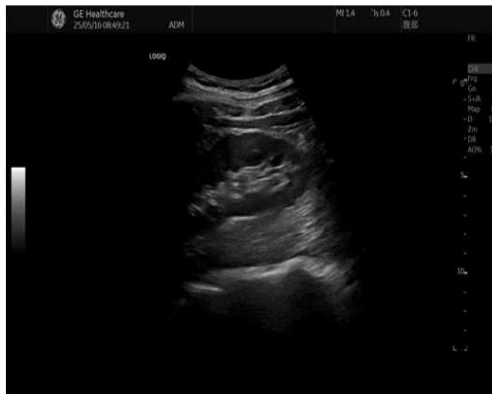

超声所见:

肝脏形态尚规则,表面尚光滑,肝区回声均匀,分布尚均匀,血管纹理显示尚清晰。

胆囊切面形态、大小正常,壁光滑,其内未见明显异常回声。肝内外胆管不扩张。

胰腺形态大小正常,内回声均匀,未见异常回声,主胰管不扩张。

脾脏大小形态正常,脾包膜光整,脾内回声细密均质,脾内未见明显异常回声团。

双肾形态、大小尚正常,肾皮质回声无明显增强,集合系统未见分离。

CDFI:未见明显异常血流信号。

超声提示:

肝、胆、胰、脾、肾未见明显异常。

检查医师: 邓志辉

记录员: 彭秀琴

检查时间: 2025-05-16 08:53

复核医生: 邓志辉

本报告仅供临床医师参考,不做任何证明

邓志辉

姓名: 赵沈杰

性别: 男

年龄: 25 岁

心电图诊断: 窦性心律不齐

体检号: 9900046613

P-R: 152 毫秒

QRS电轴: 54°

科室: 体检中心

QRS: 110 毫秒

Rv5: 1.68 毫伏

心率: 92 次/分

Q-T: 354 毫秒

Sv1: 0.57 毫伏

QTc: 438 毫秒

R+S: 2.25 毫伏

2025/5/16 8:05:10



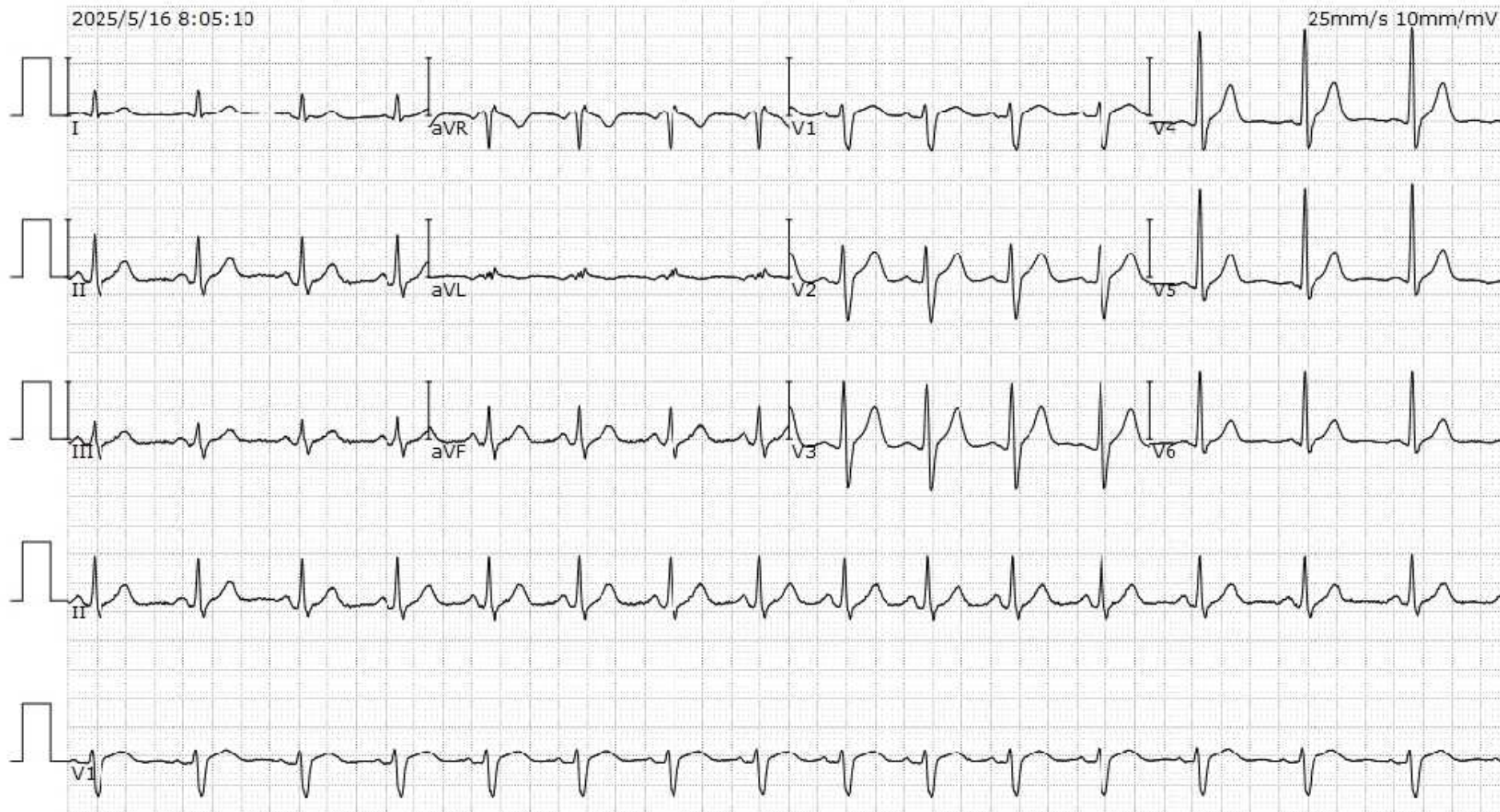

(本报告仅供临床医师结合临床参考, 不作诊断证明之用)

报告日期: 2025-05-16 08:55:07

报告确认医生: 张薛