

首都医科大学附属
北京朝阳医院
病理检查报告单

病理号: [REDACTED]

姓名: [REDACTED] 性别: 女 年龄: [REDACTED] 岁 登记日期: [REDACTED]
科室: 甲状腺 病区: 床号: 患者ID: [REDACTED]
住院号: [REDACTED] 标本部位: 甲状腺 患者来源: 病房
送检医院: 临床诊断: dc

(双侧甲状腺癌根治术+颈淋巴结清扫术) 标本
大体:

- 1、冰冻送检:(右气管食管沟淋巴结):淋巴结样组织一枚,直径0.8cm【1-2】。(右侧甲状腺):灰红甲状腺组织一块,大小4.5*4*2.3cm,切面可见肿物,大小1.5*1.3*1cm,灰白实性质硬【3-15】。(甲状腺左叶):灰红甲状腺组织一块,大小5*4*1.2cm,切面大部分灰红质软【16-28】。
2、术后另送:(右颈部II、III、IV区淋巴结)【29-39】。(气管前淋巴结)【40】。(气管食管沟淋巴结)【41】。

镜检及病理诊断:

(右侧)甲状腺乳头状癌,肿瘤侵及甲状腺被膜,烧灼缘未见肿瘤。其余甲状腺组织局部较多淋巴细胞浸润,淋巴滤泡形成。

(左侧)甲状腺乳头状癌,呈多灶分布,直径约0.6-5mm。肿瘤侵及甲状腺被膜,烧灼缘未见肿瘤。

淋巴结可见癌转移:(右颈部II、III、IV区淋巴结)1/34、(气管前淋巴结)0/2、(气管食管沟淋巴结)1/4。冰冻送检(右气管食管沟淋巴结)1/1:

免疫组化:(4\22)CK19(+)\GALECTIN-3(+)\CD56(-)\BRAF(+).

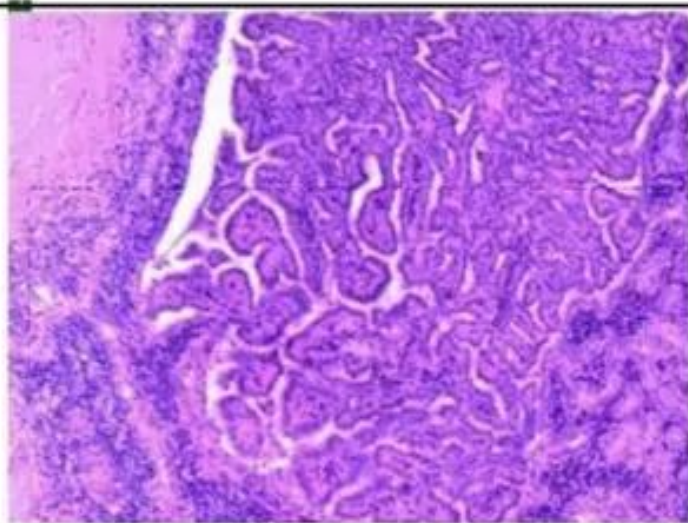

报告医师: [REDACTED]

审核医师: [REDACTED]

报告日期: [REDACTED]