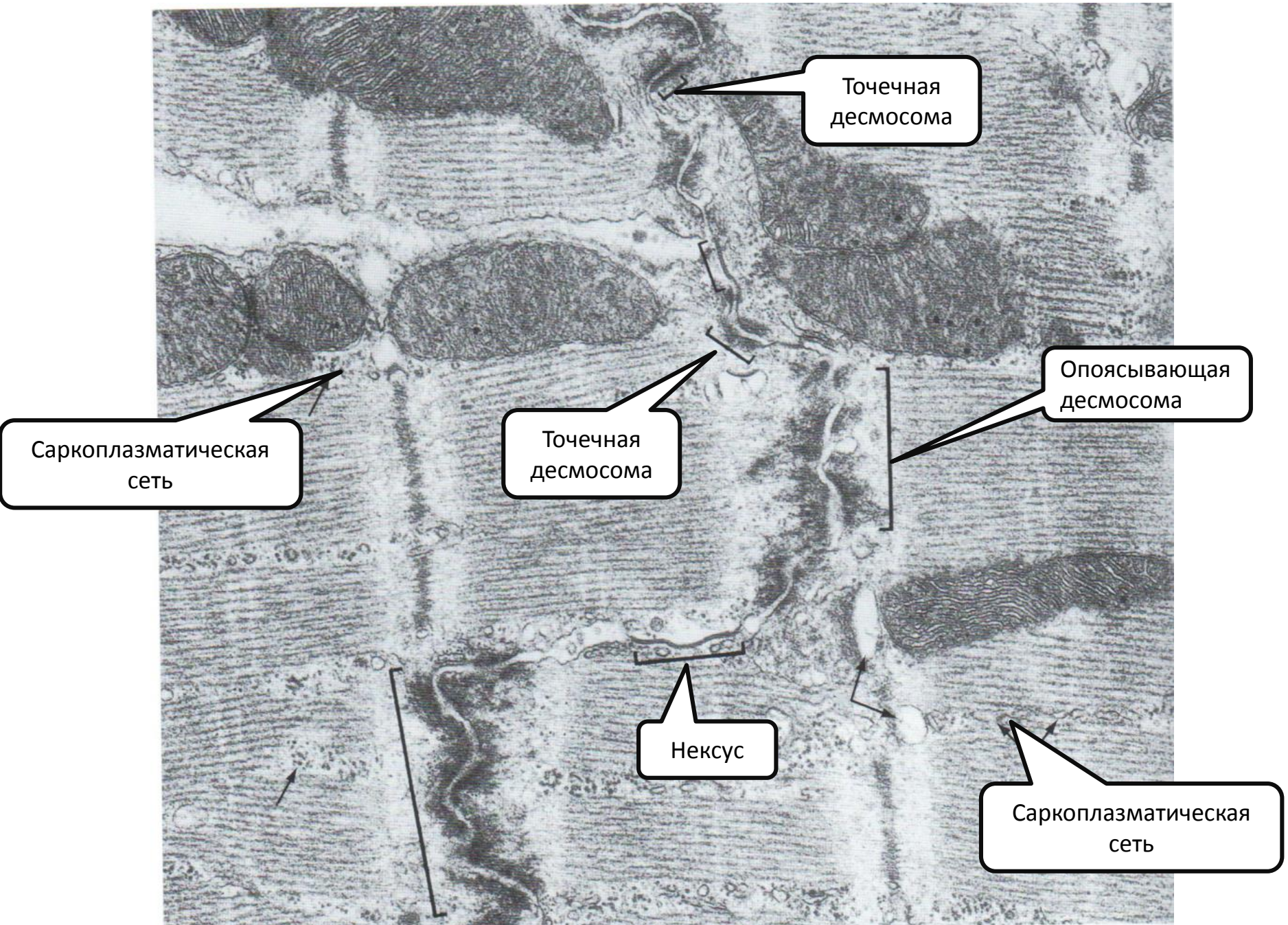
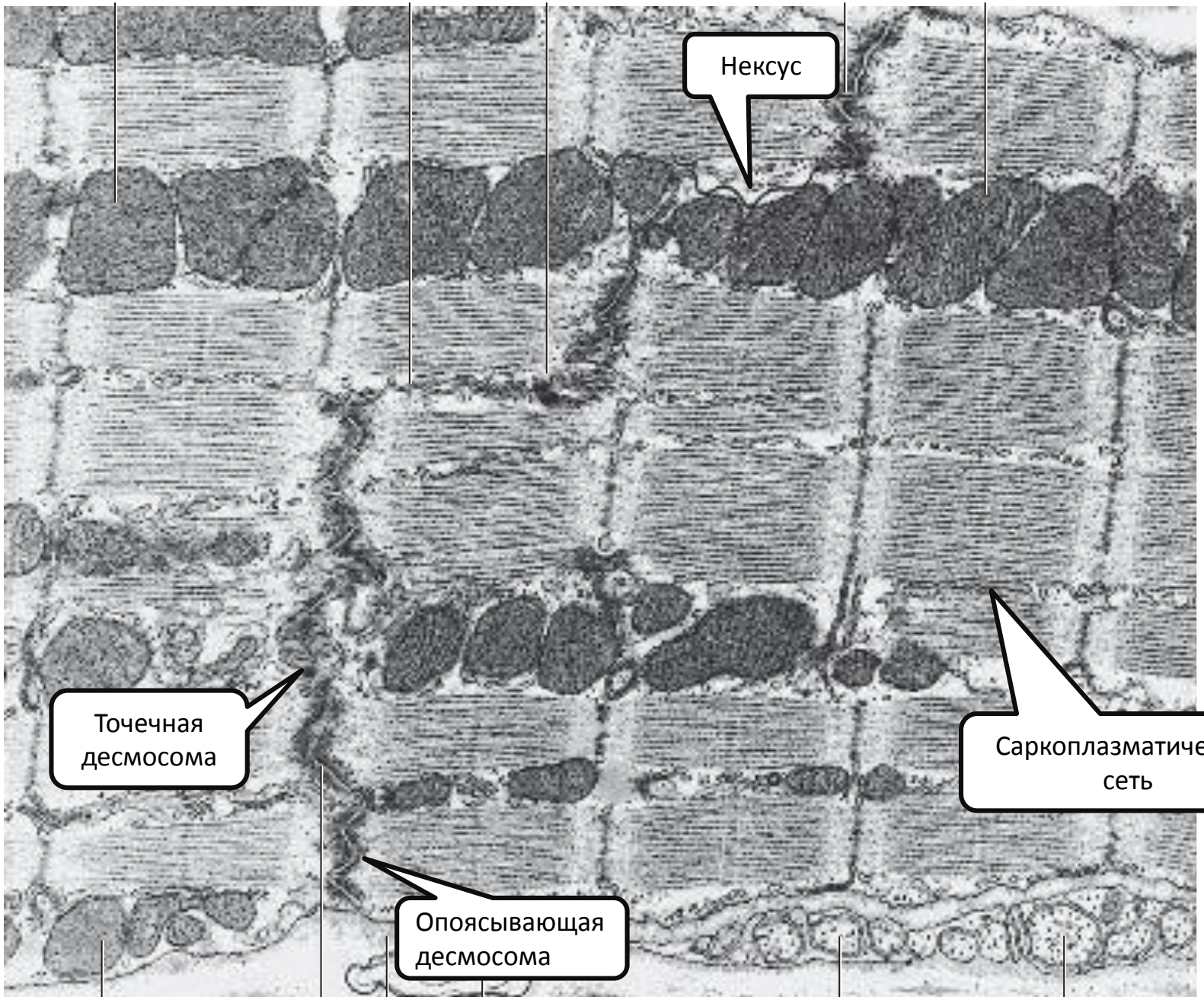
Электронные микрофотографии
III коллоквиум

Кафедра гистологии, эмбриологии и цитологии л/ф
РНИМУ им.Н.И.Пирогова

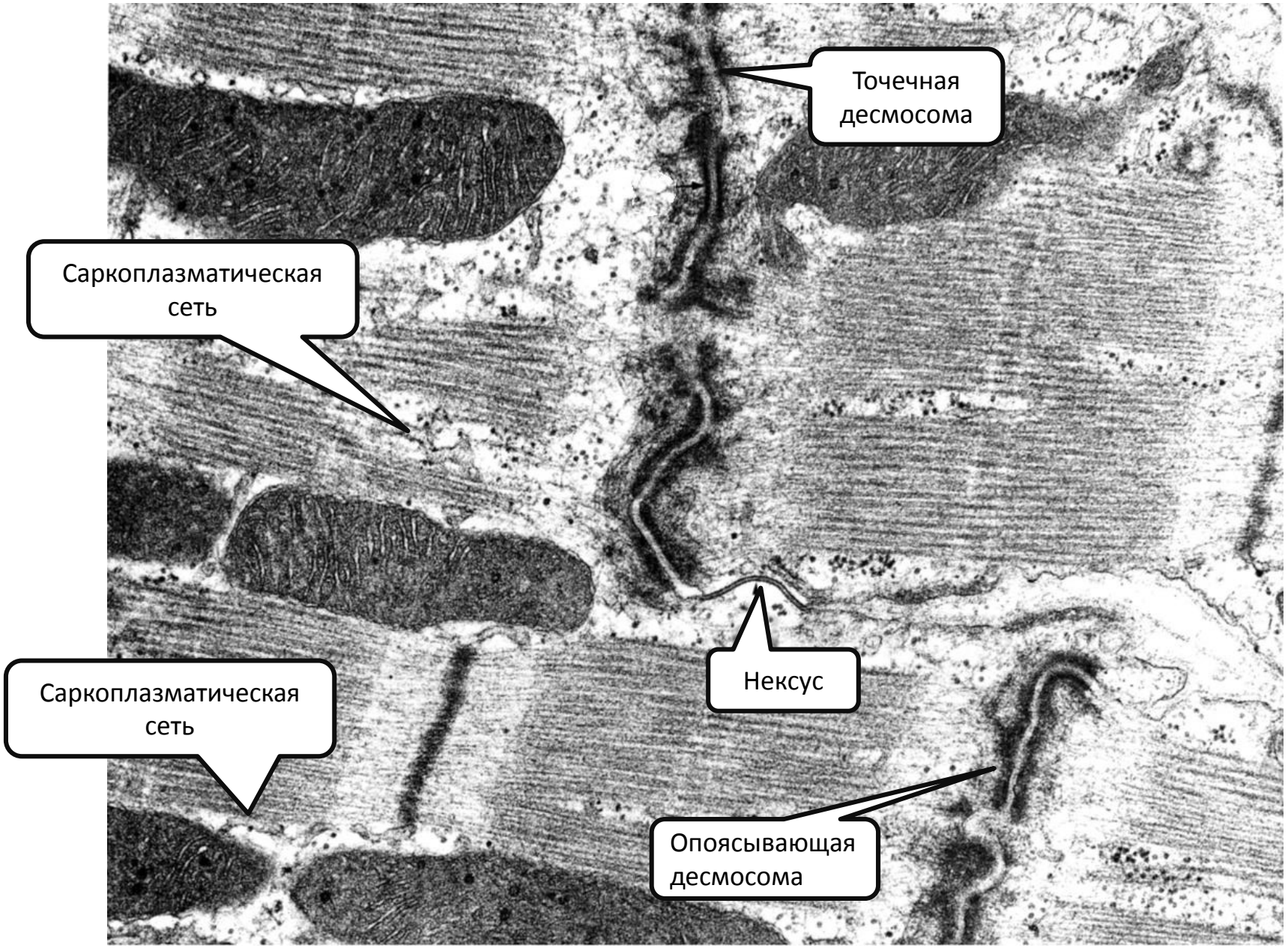
Вставочный диск



Вставочный диск



Вставочный диск



Мышечное волокно



Н-полоска

Саркоплазматическая сеть

А- диск

I- диск

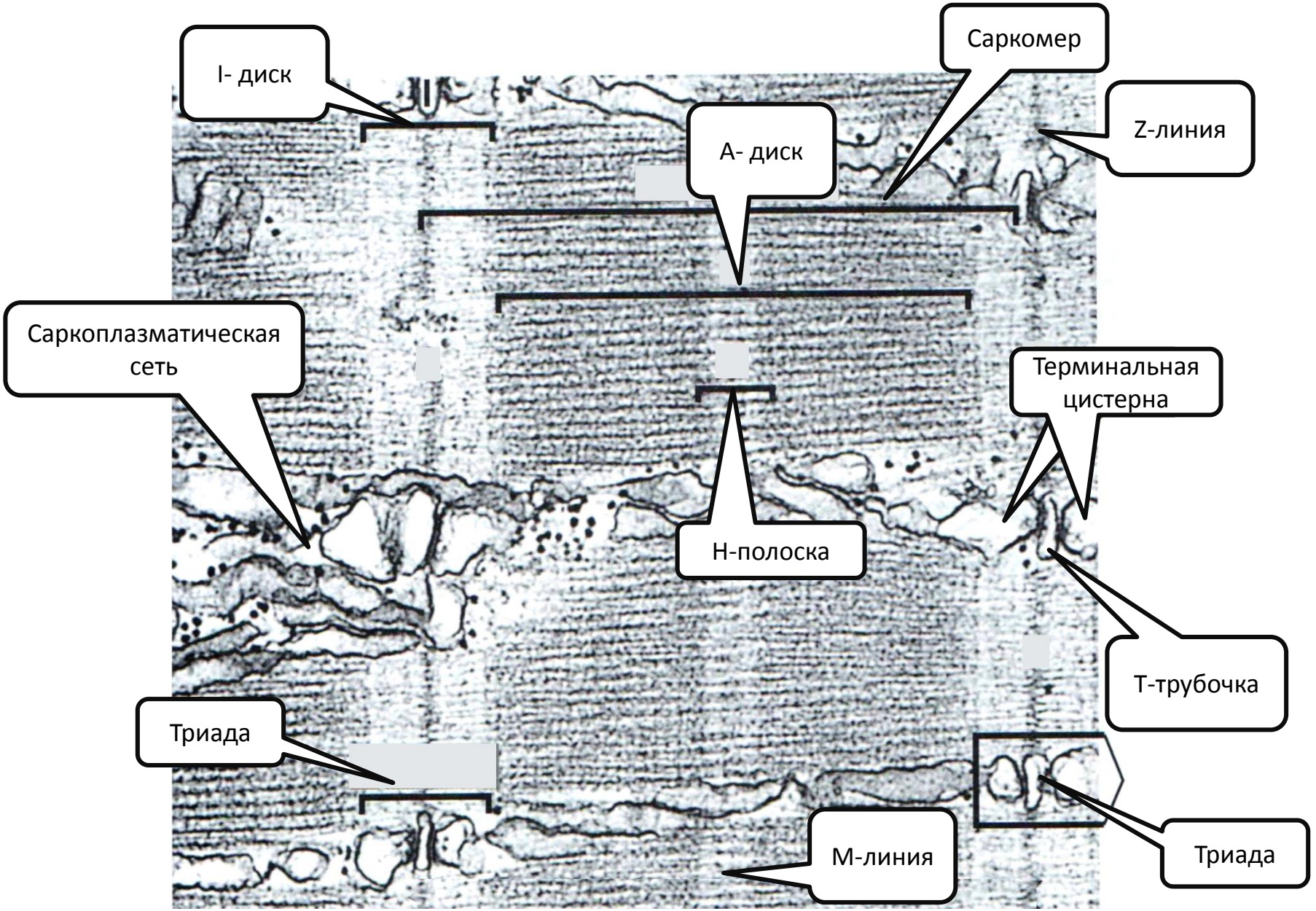
Терминальная цистерна

Т-трубочка

М-линия

Z-линия

Строение саркомера и саркотубулярной сети.

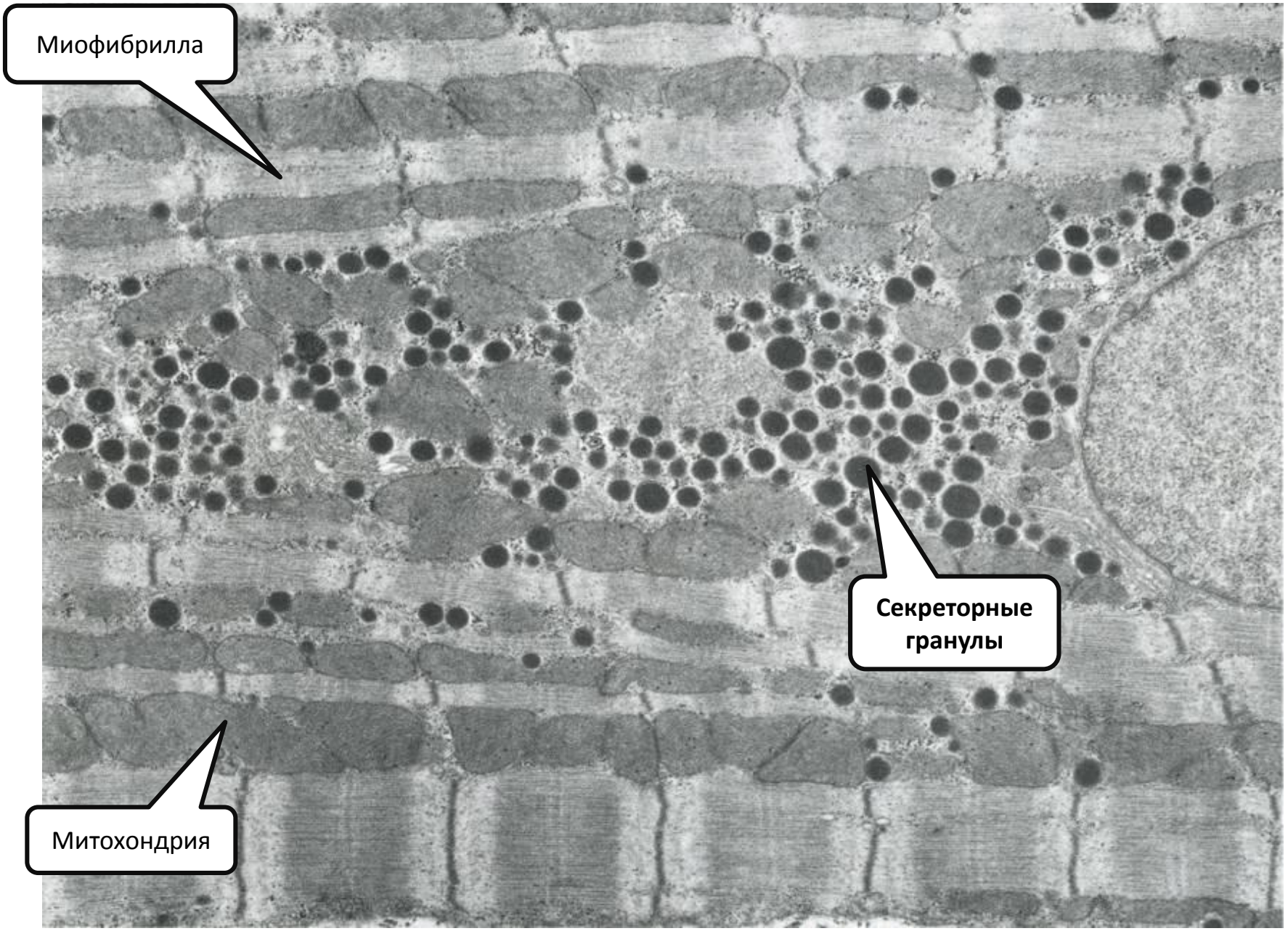


Фрагмент кардиомиоцита

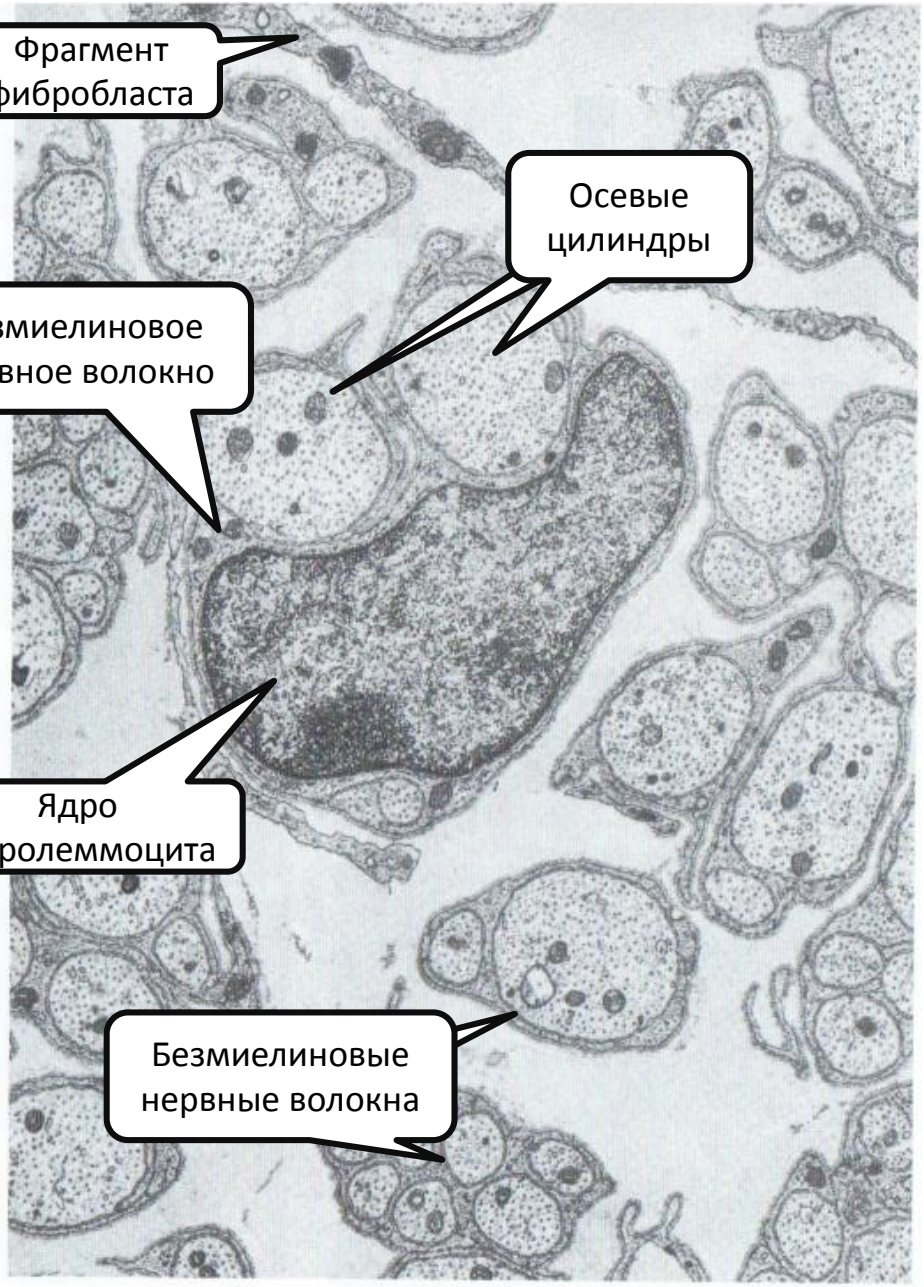
(обратите внимание на расположение митохондрий)

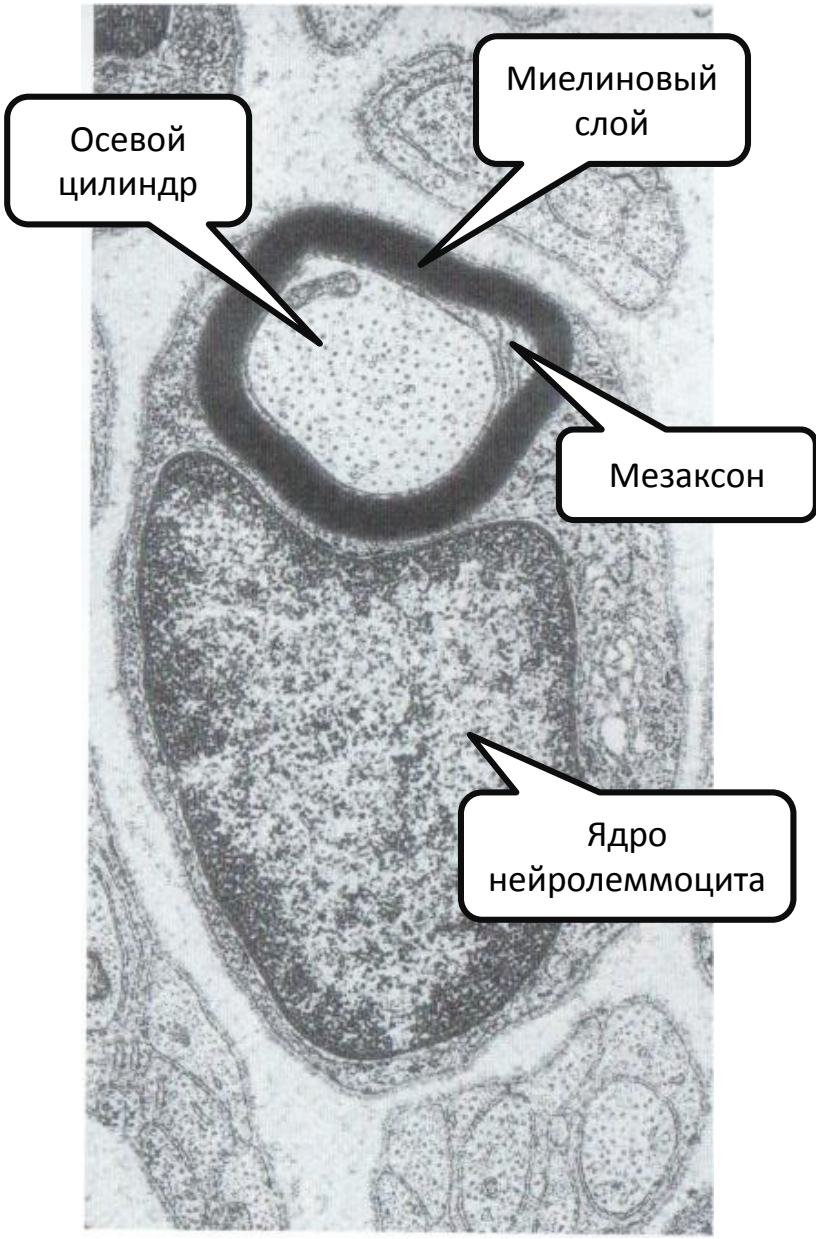


Секреторный кардиомиоцит

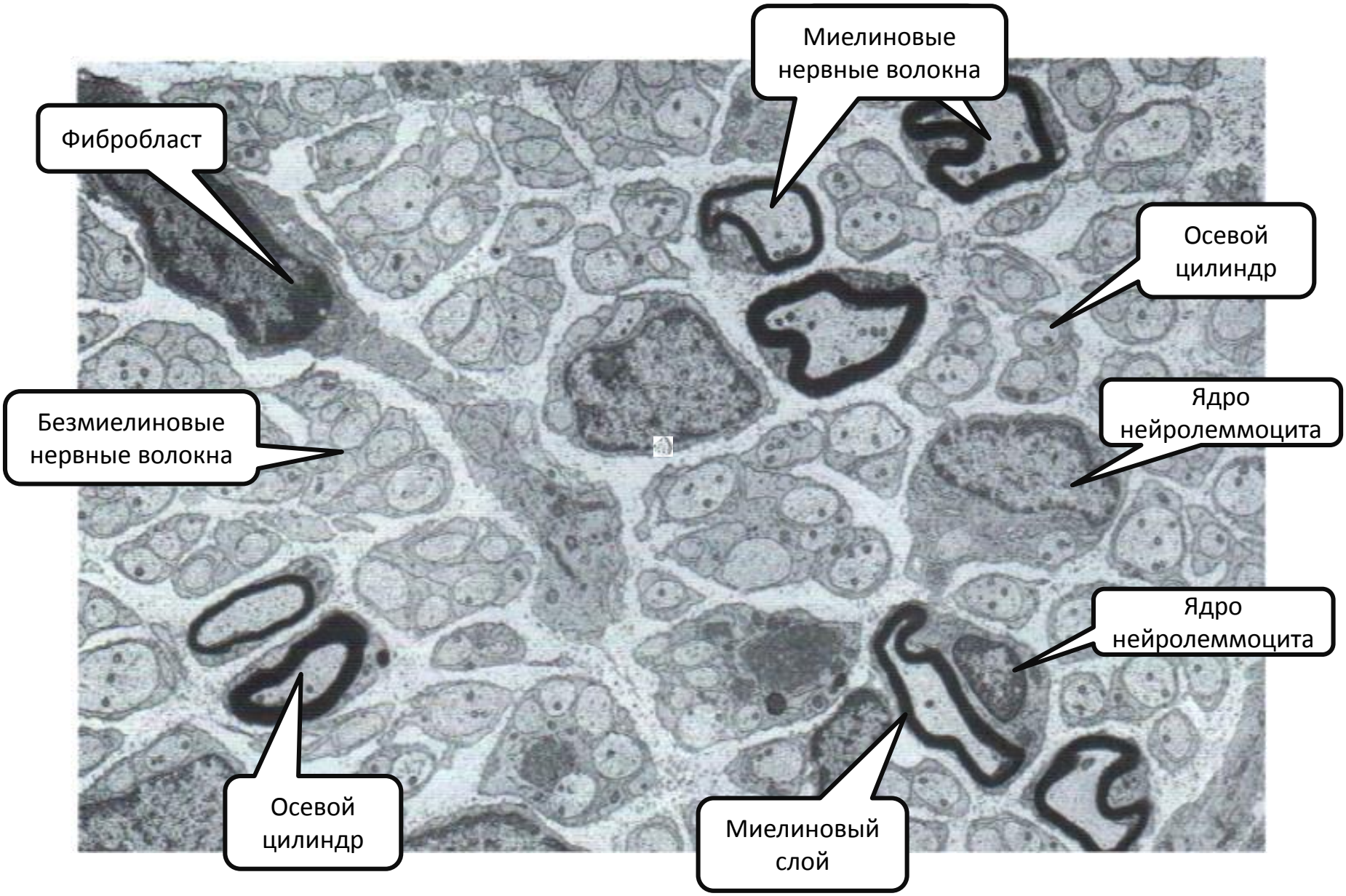


Миелиновые и безмиелиновые нервные волокна

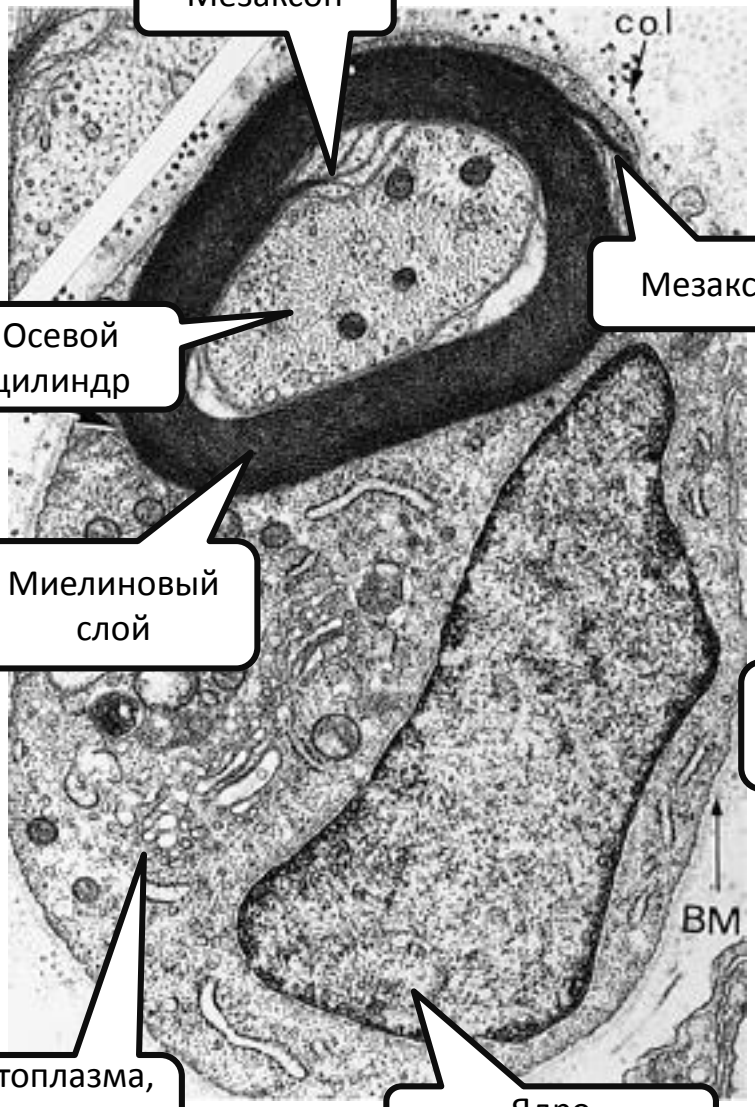


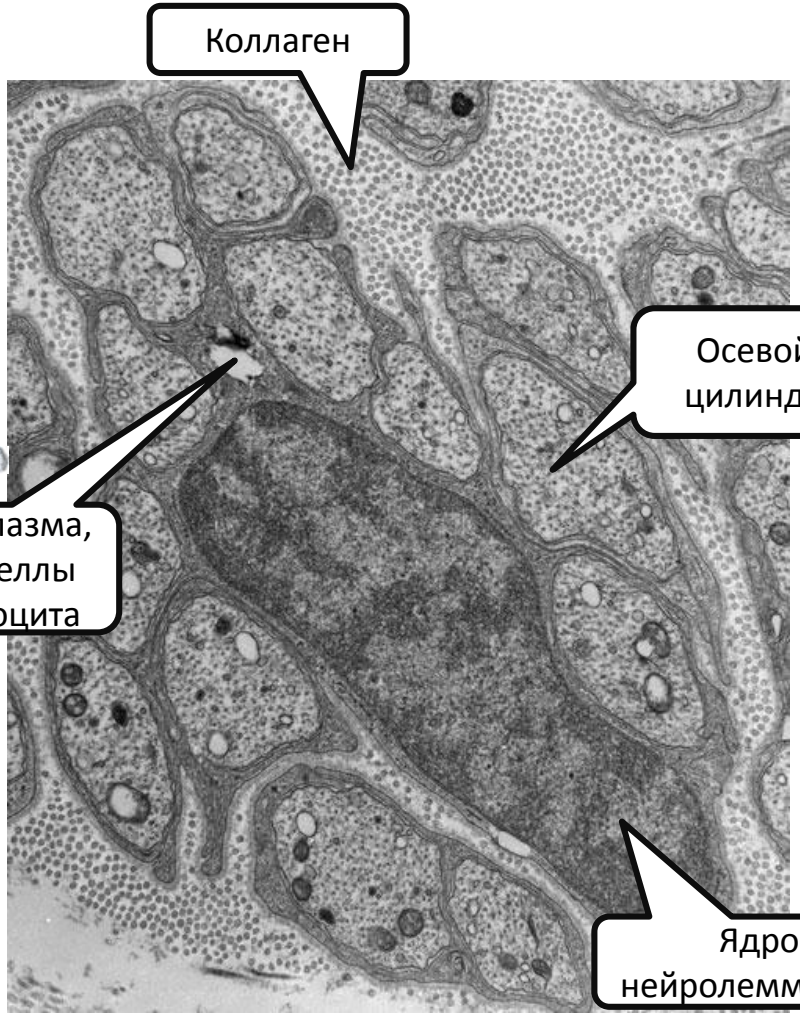


Миелиновые и безмиелиновые нервные волокна



Миелиновые и безмиелиновые нервные волокна





Миелиновые и безмиелиновые нервные волокна

