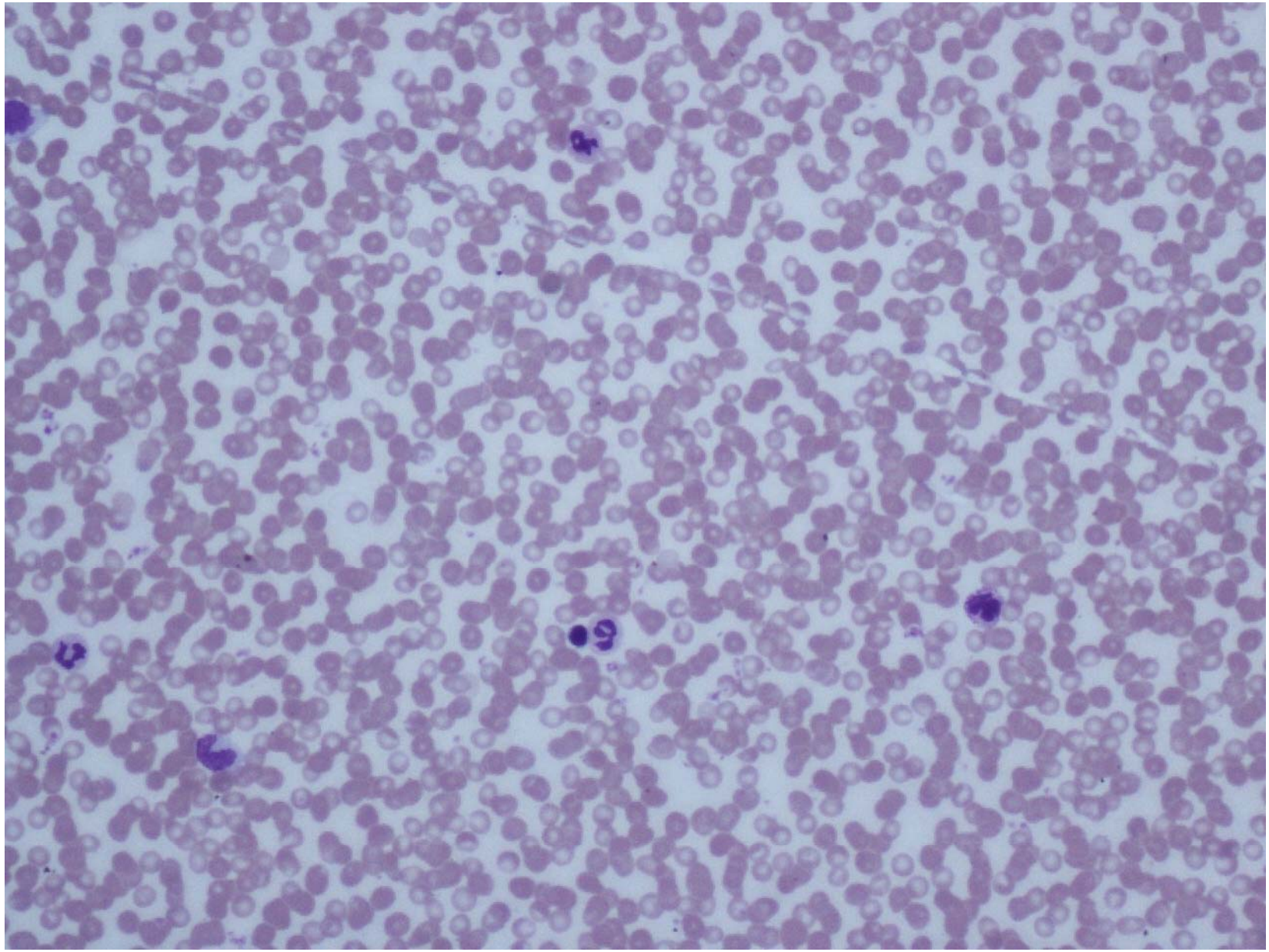
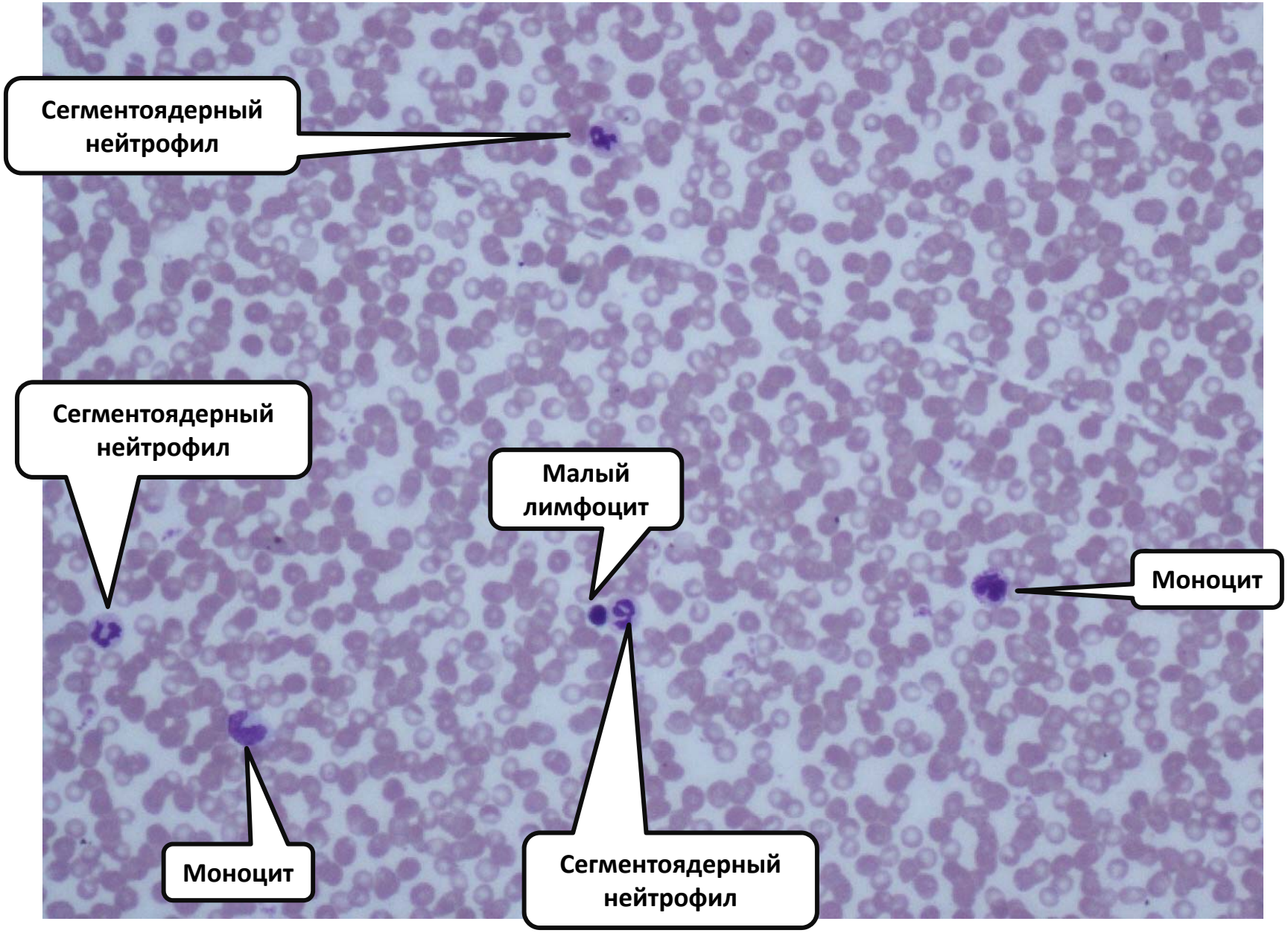
ТКАНИ ВНУТРЕННЕЙ СРЕДЫ ОРГАНИЗМА. СИСТЕМА КРОВИ. КРОВЕТВОРЕНИЕ

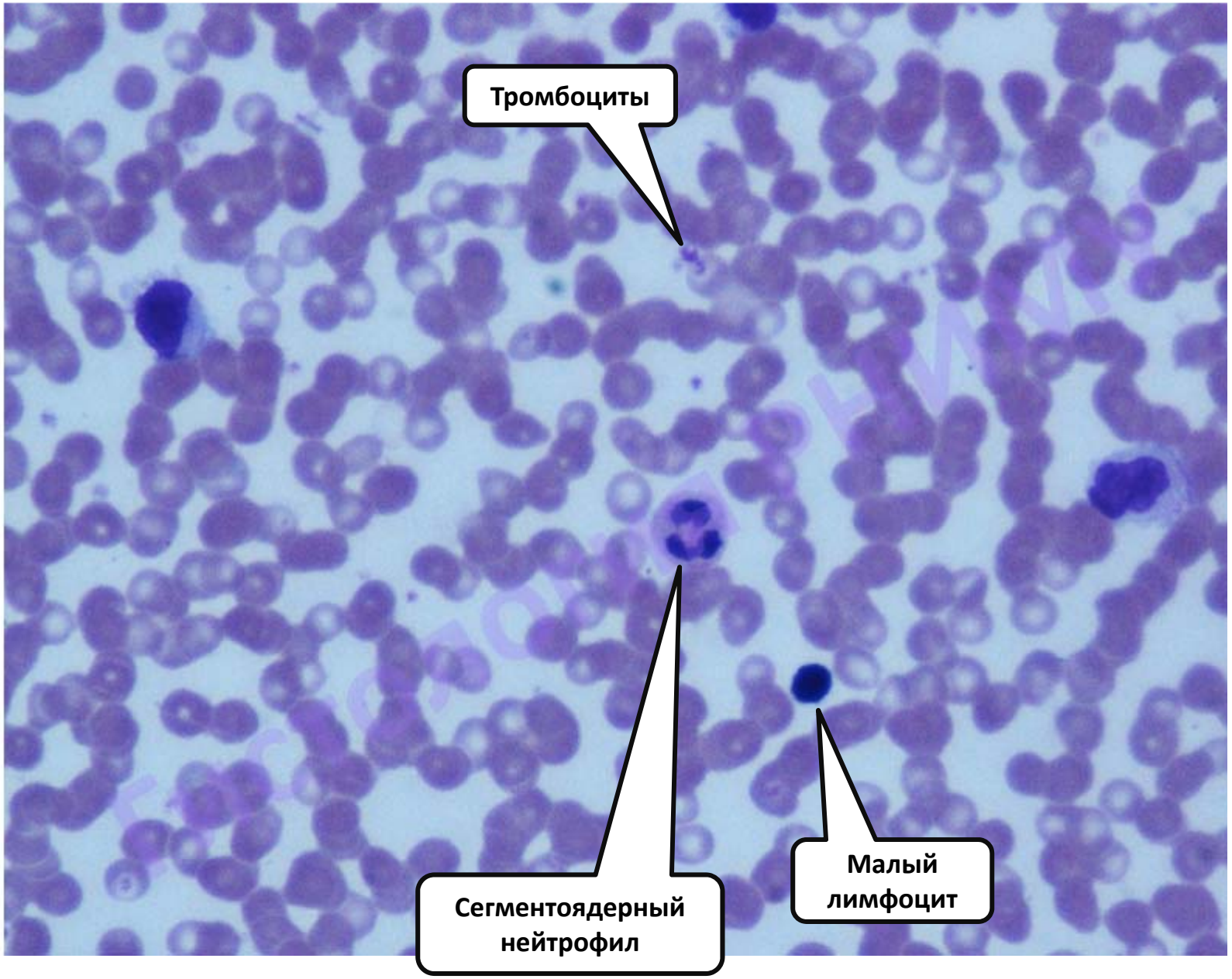
Кафедра гистологии, эмбриологии и цитологии л/ф РНИМУ им.Н.И.Пирогова

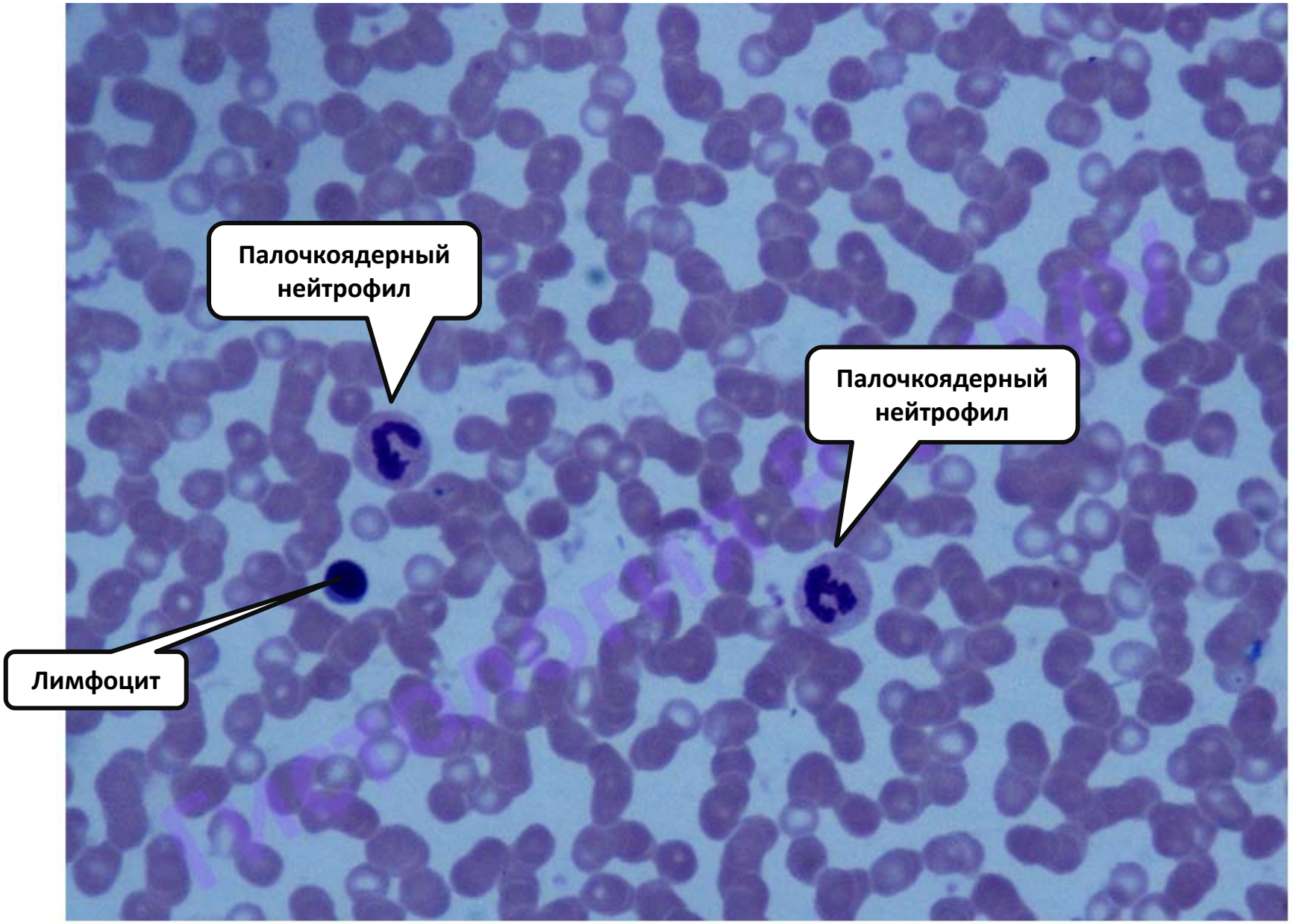


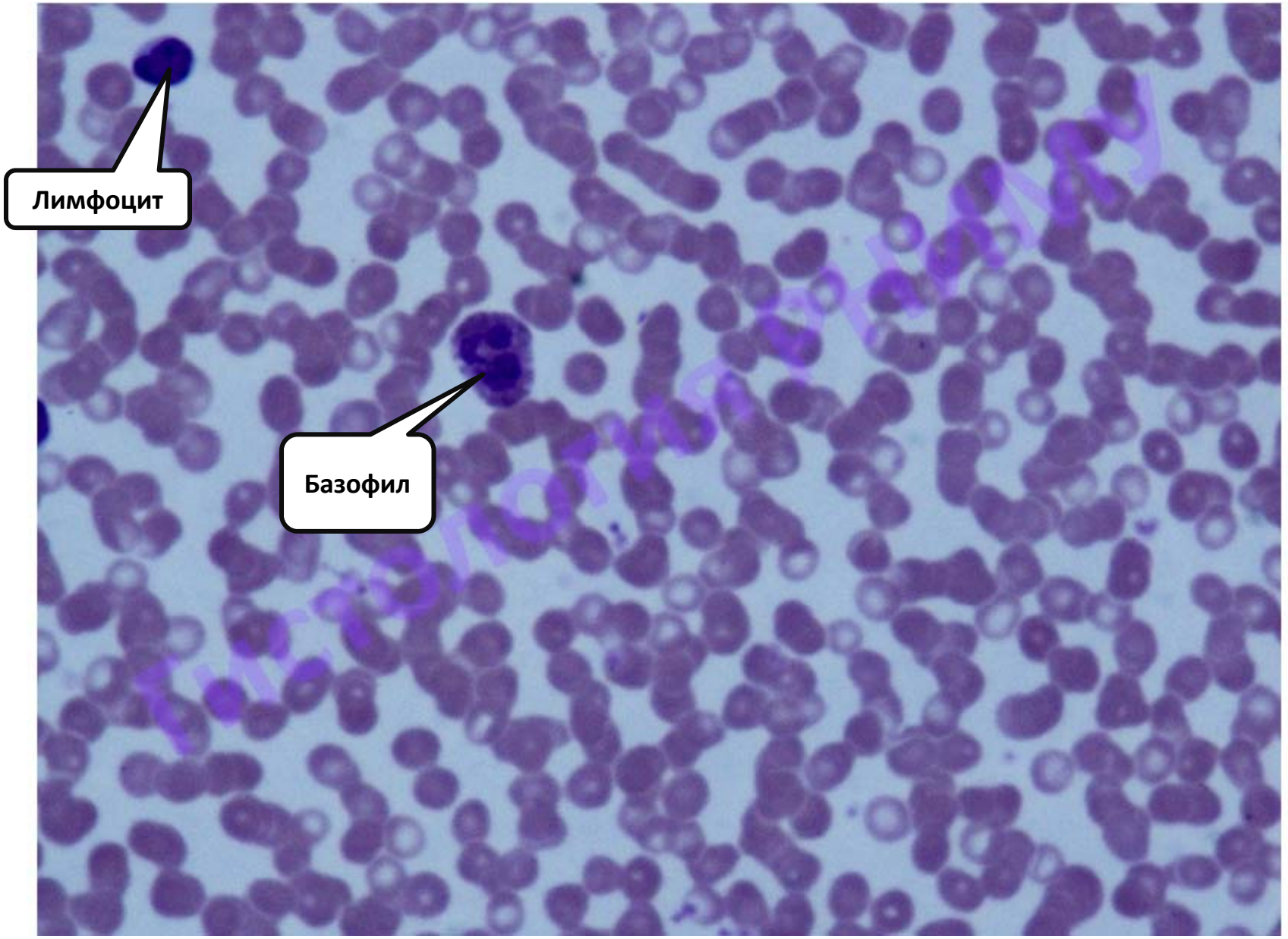
Препарат №53 «Мазок крови»
Окраска: азур II - эозин

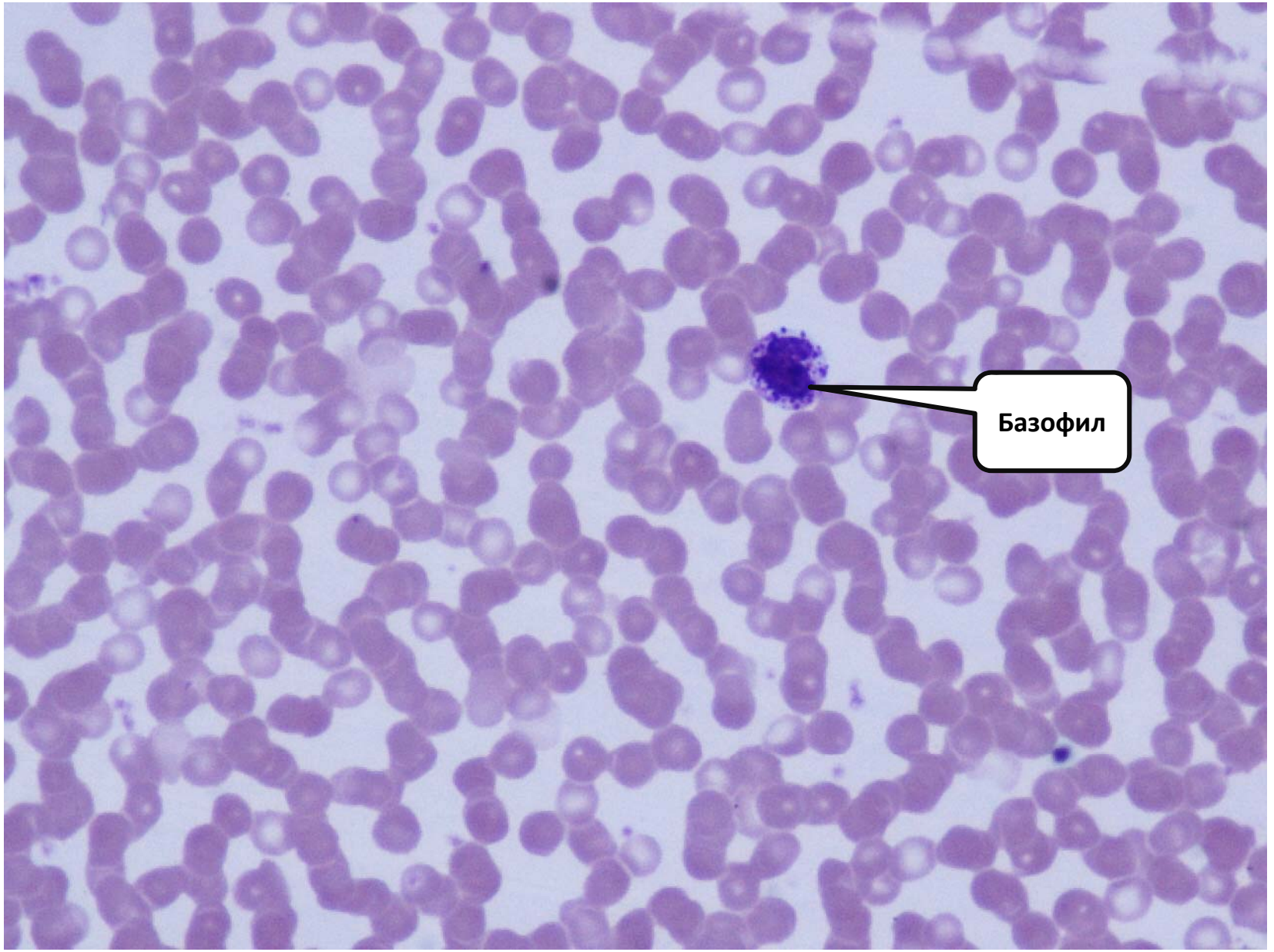


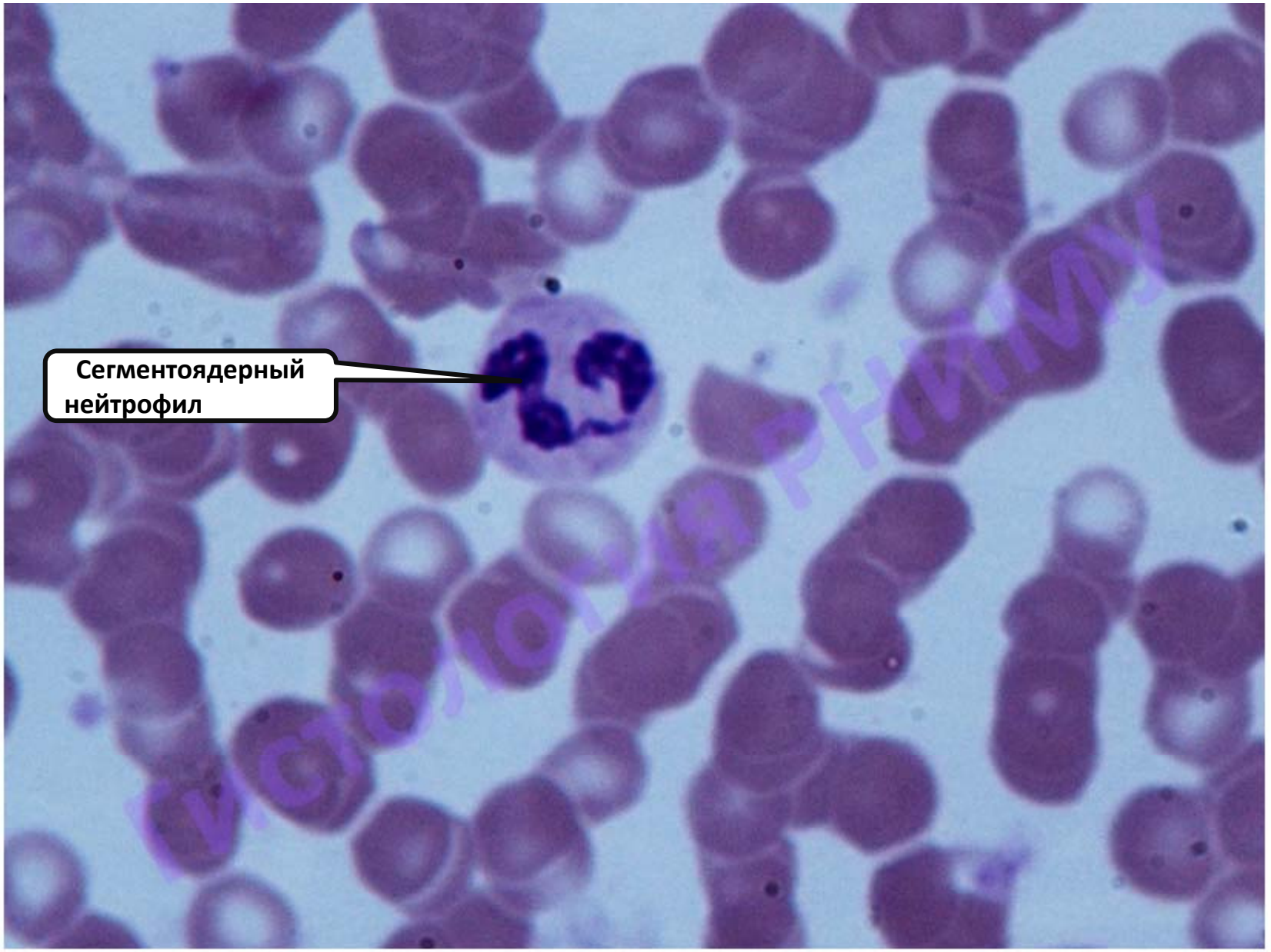
Препарат №53 «Мазок крови»
Окраска: азур II - эозин

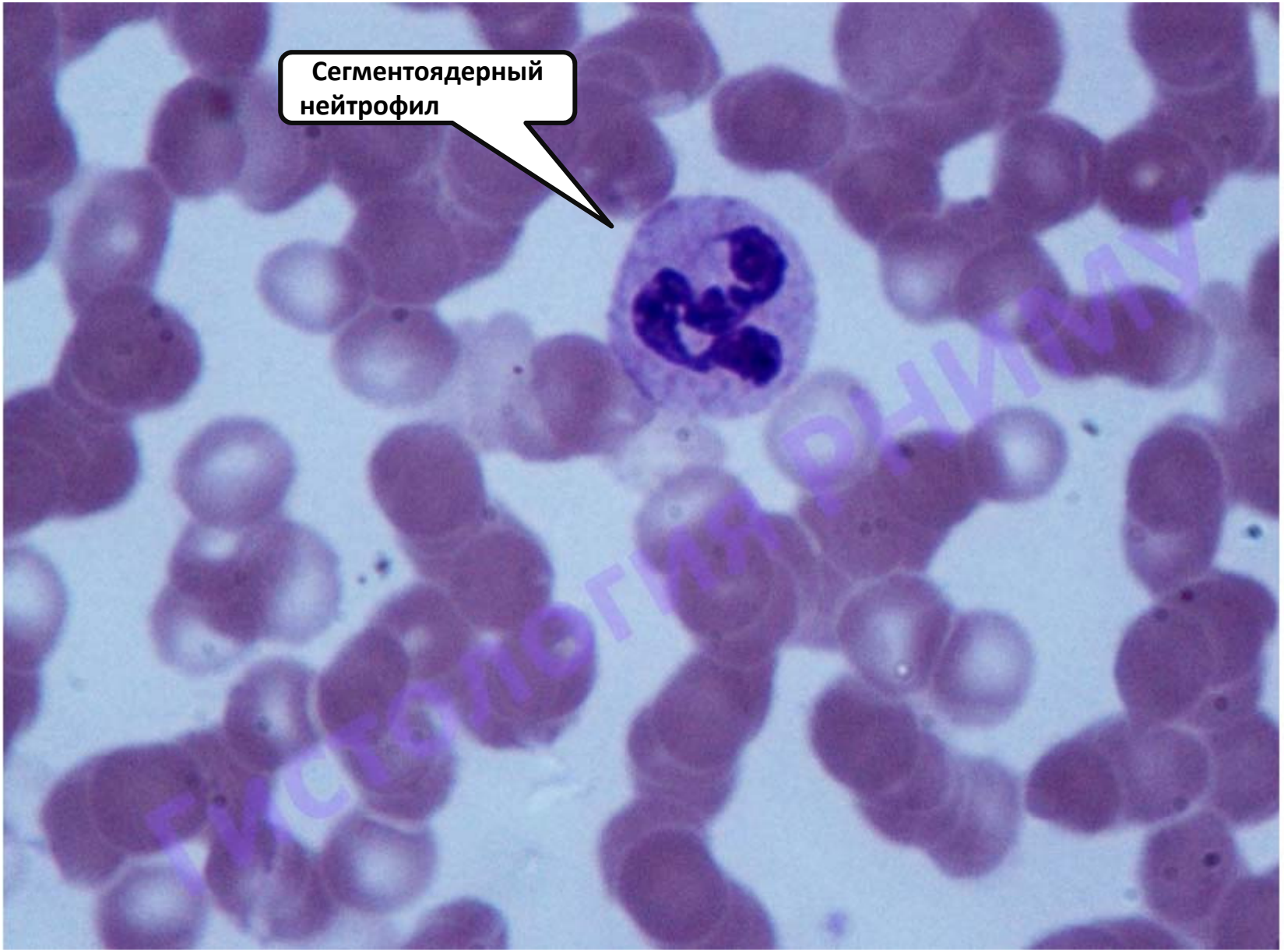


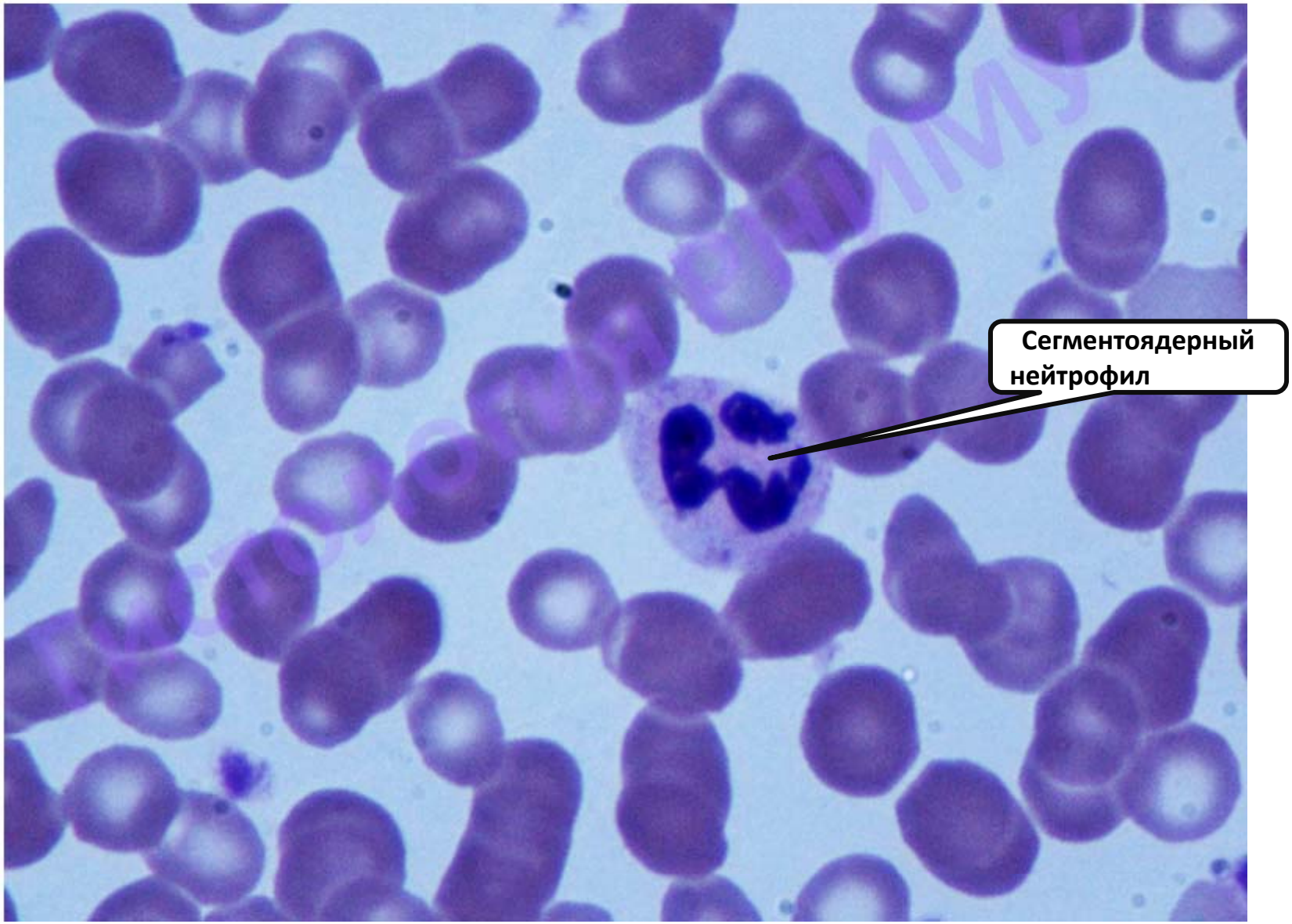

Палочкоядерный нейтрофил
Палочкоядерный нейтрофил
Лимфоцит

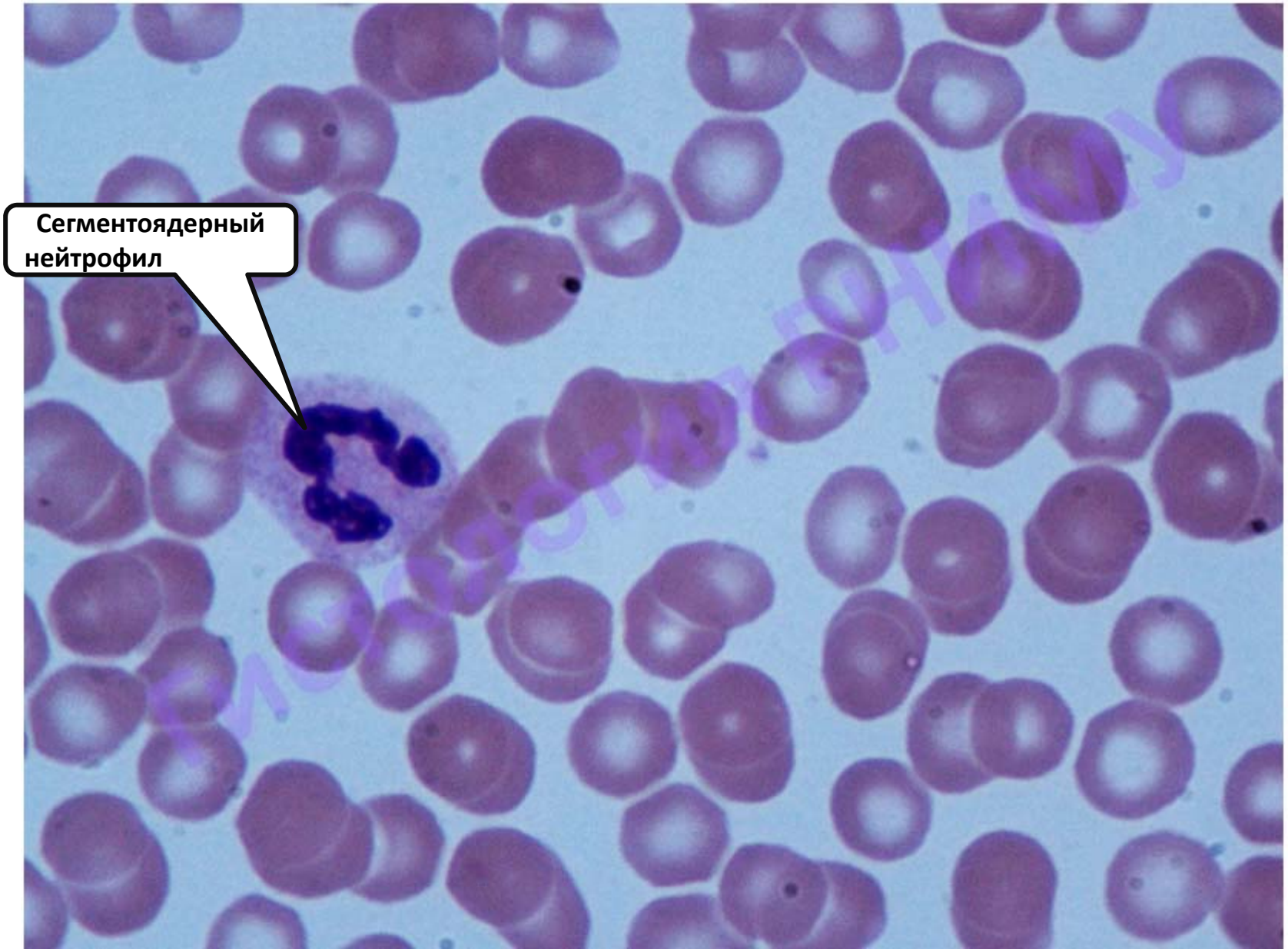

Лимфоцит
Базофил

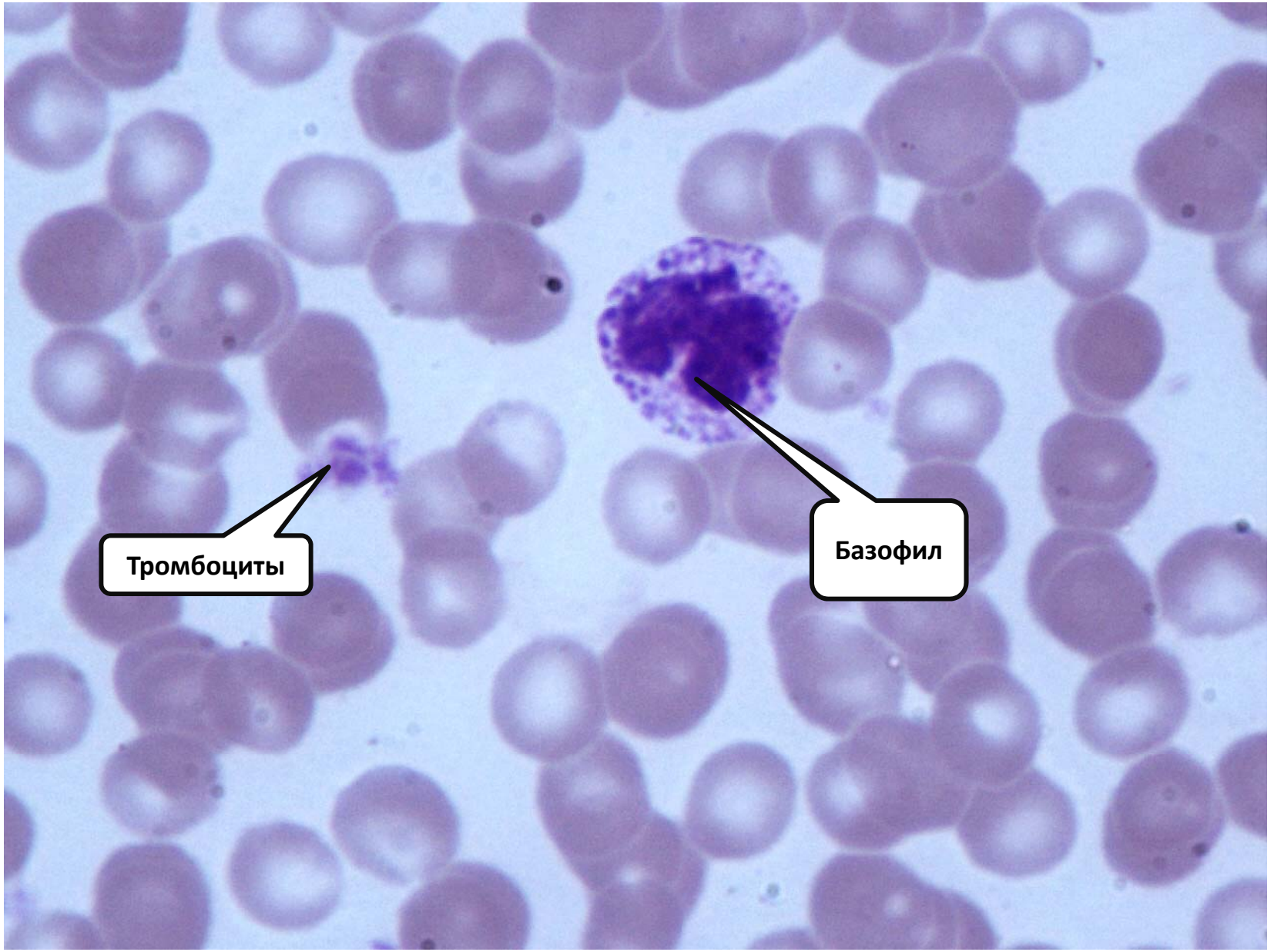

Базофил

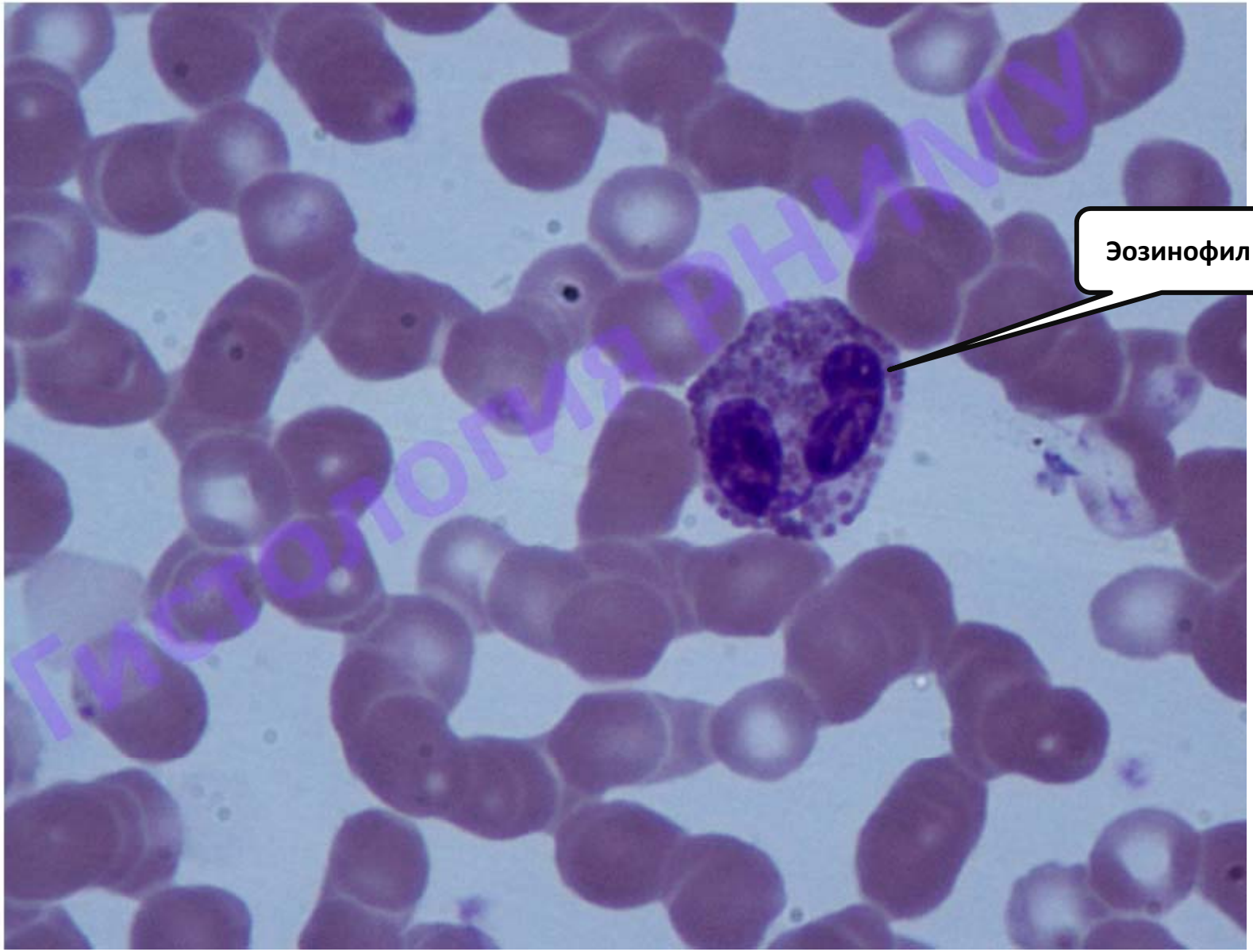

Сегментоядерный нейтрофил


Сегментоядерный
нейтрофил

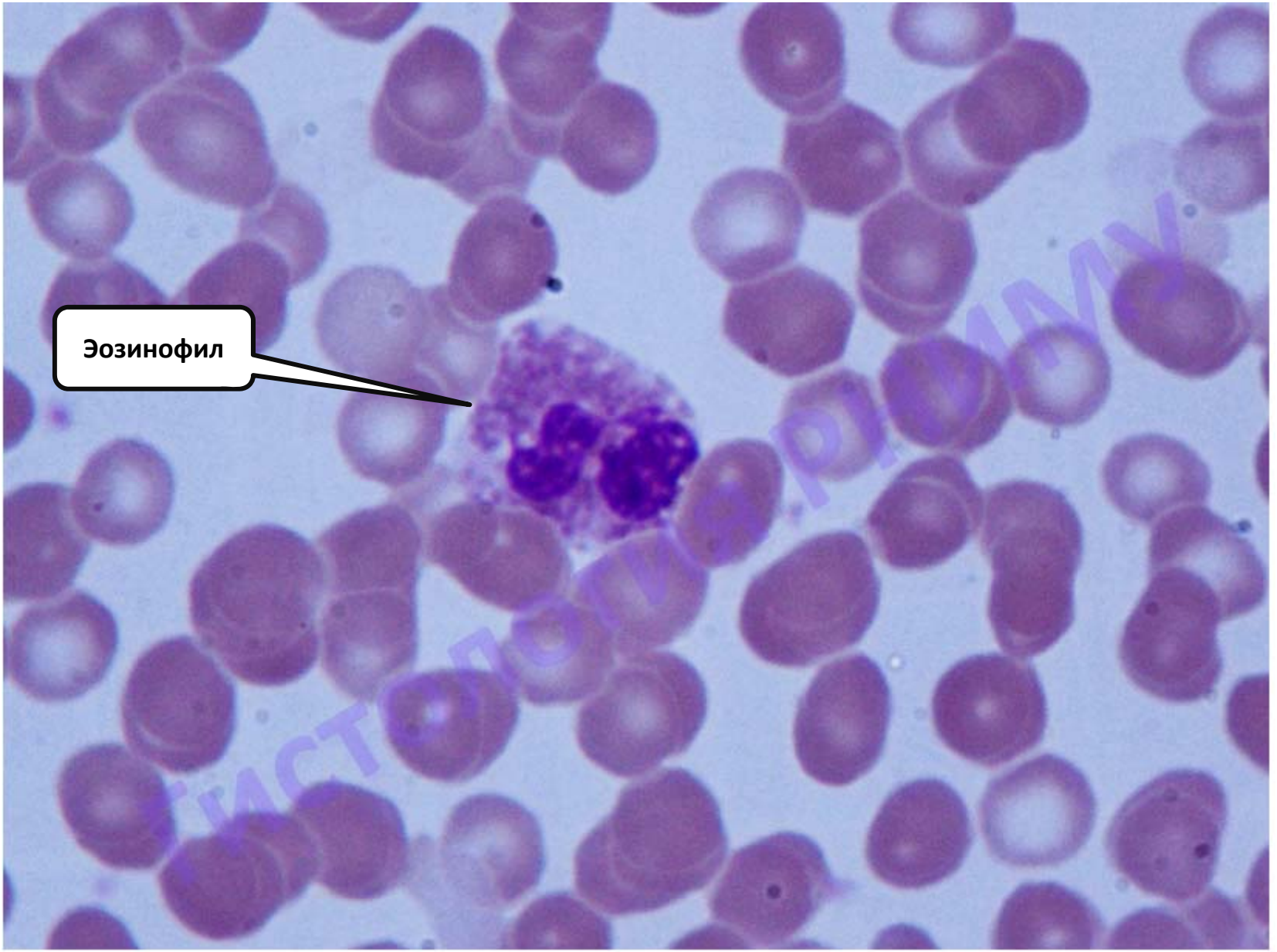

Сегментоядерный
нейтрофил

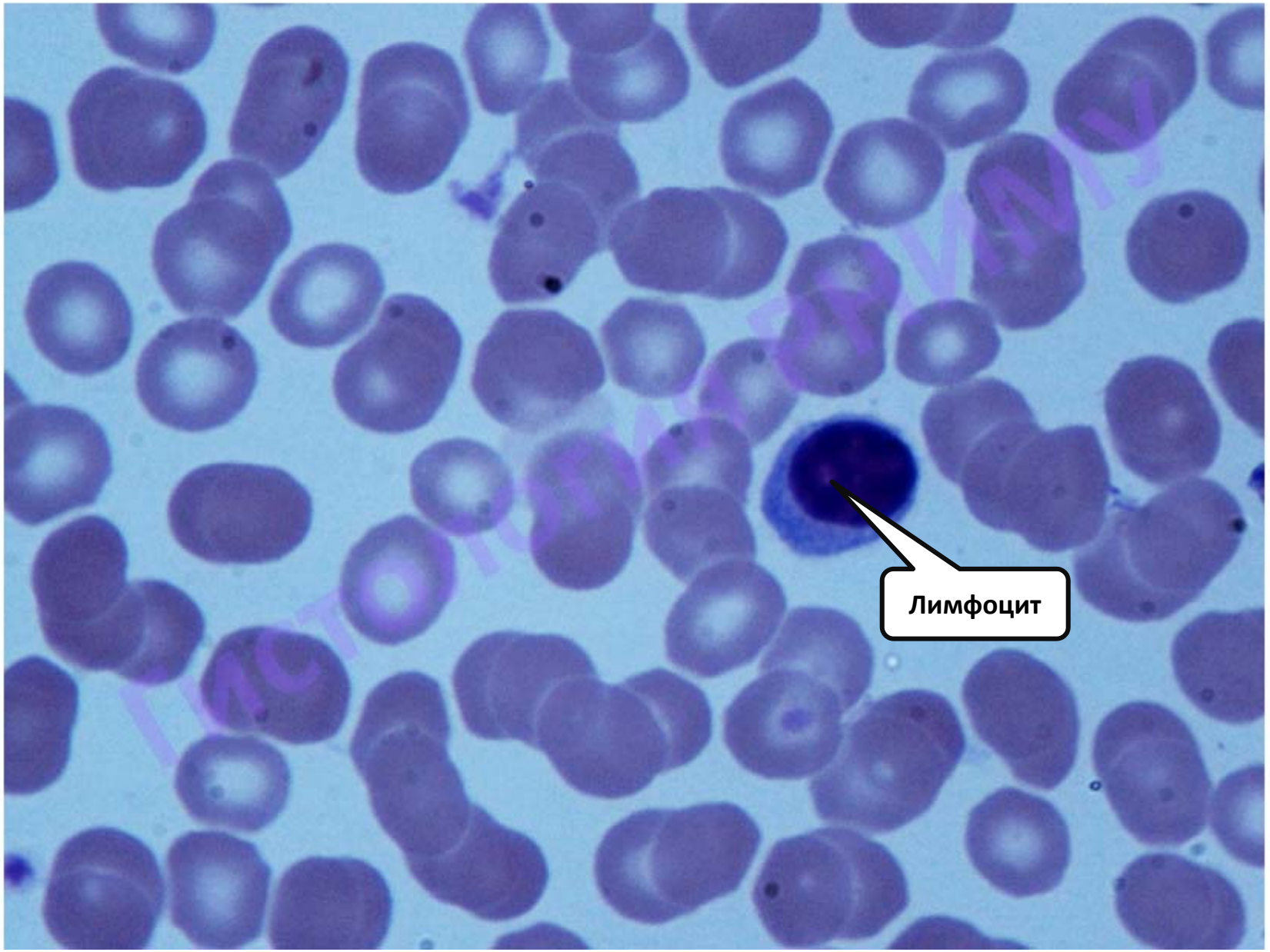

Сегментоядерный
нейтрофил

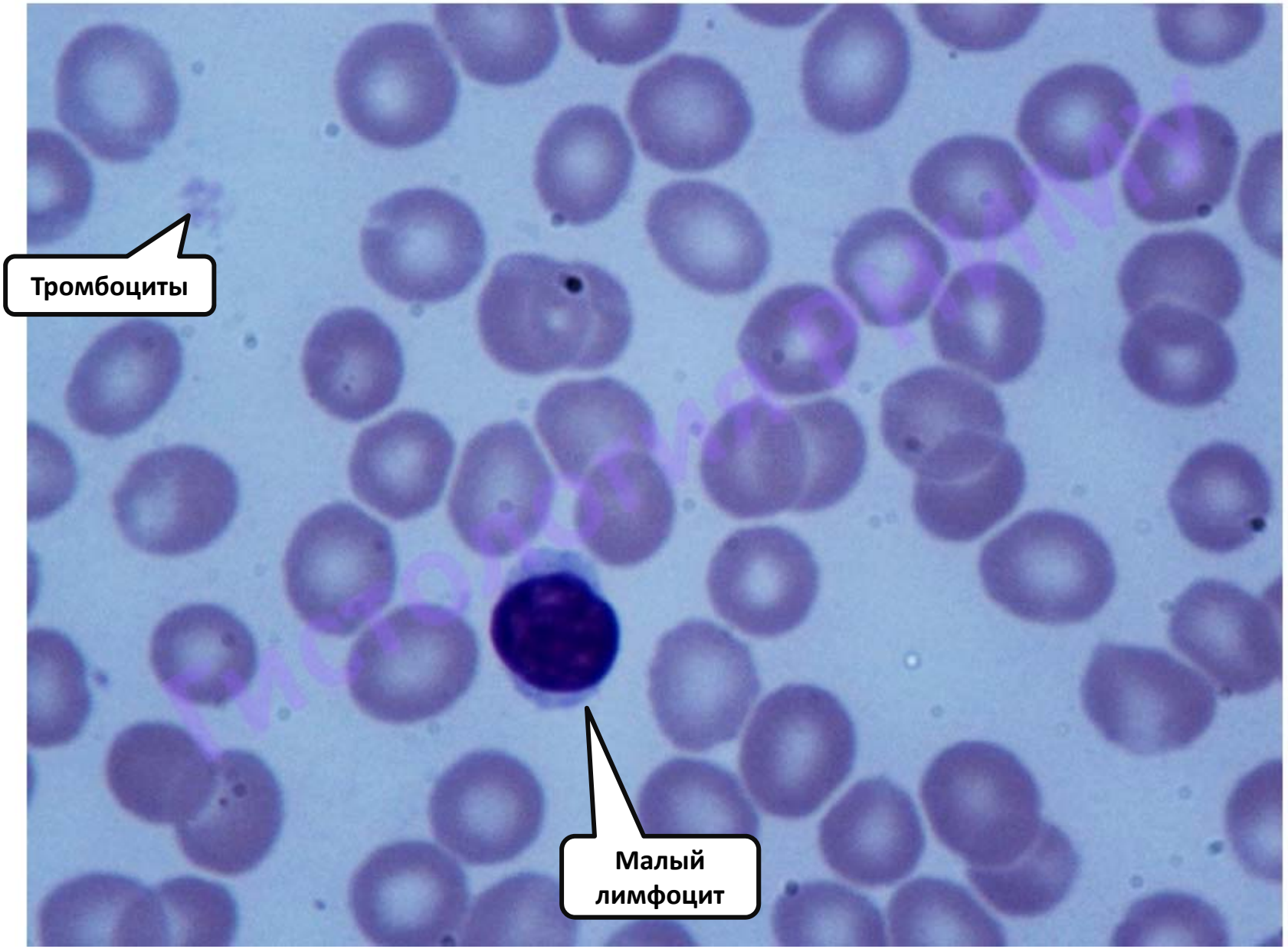

Тромбоциты
Базофил

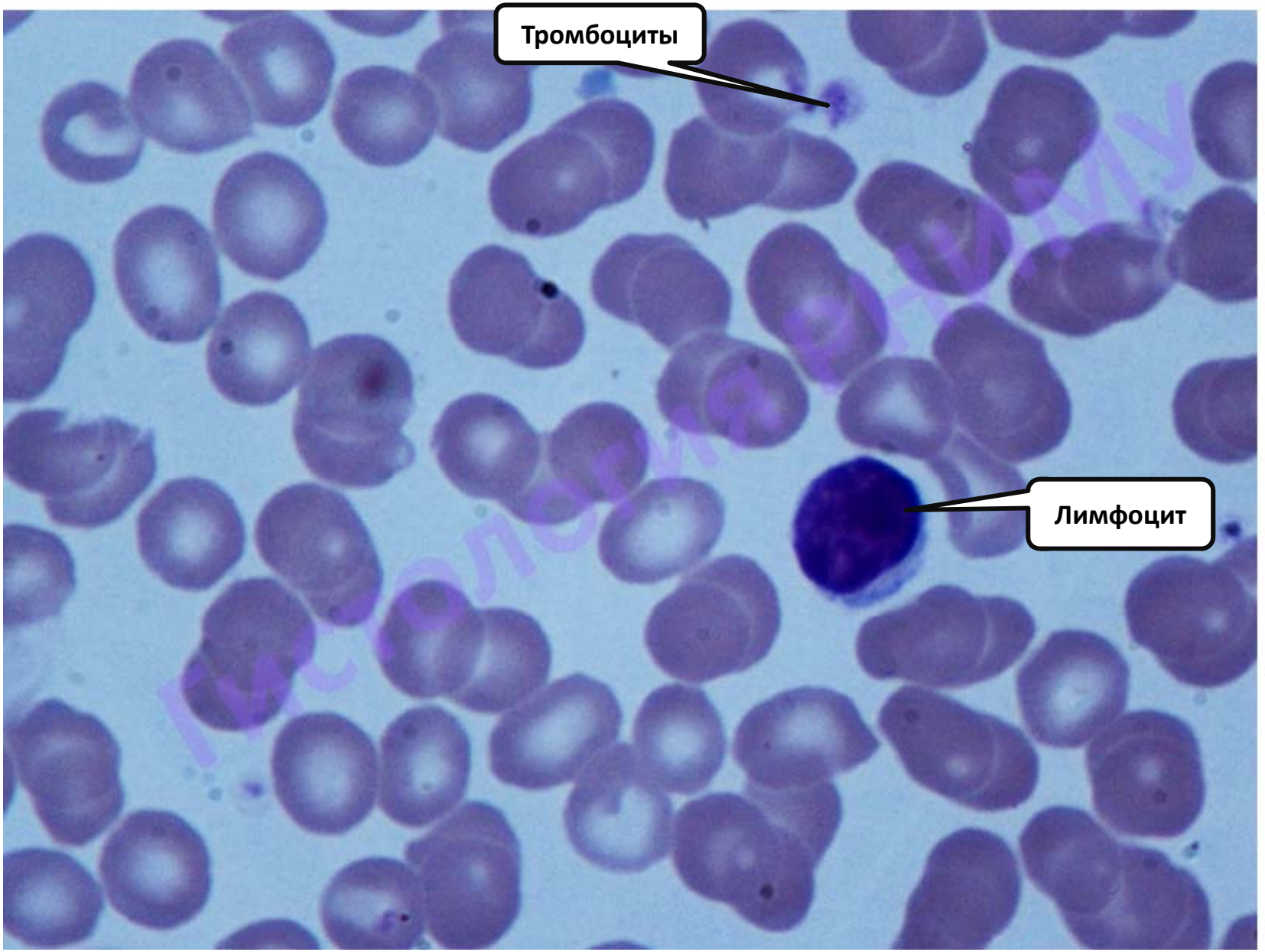


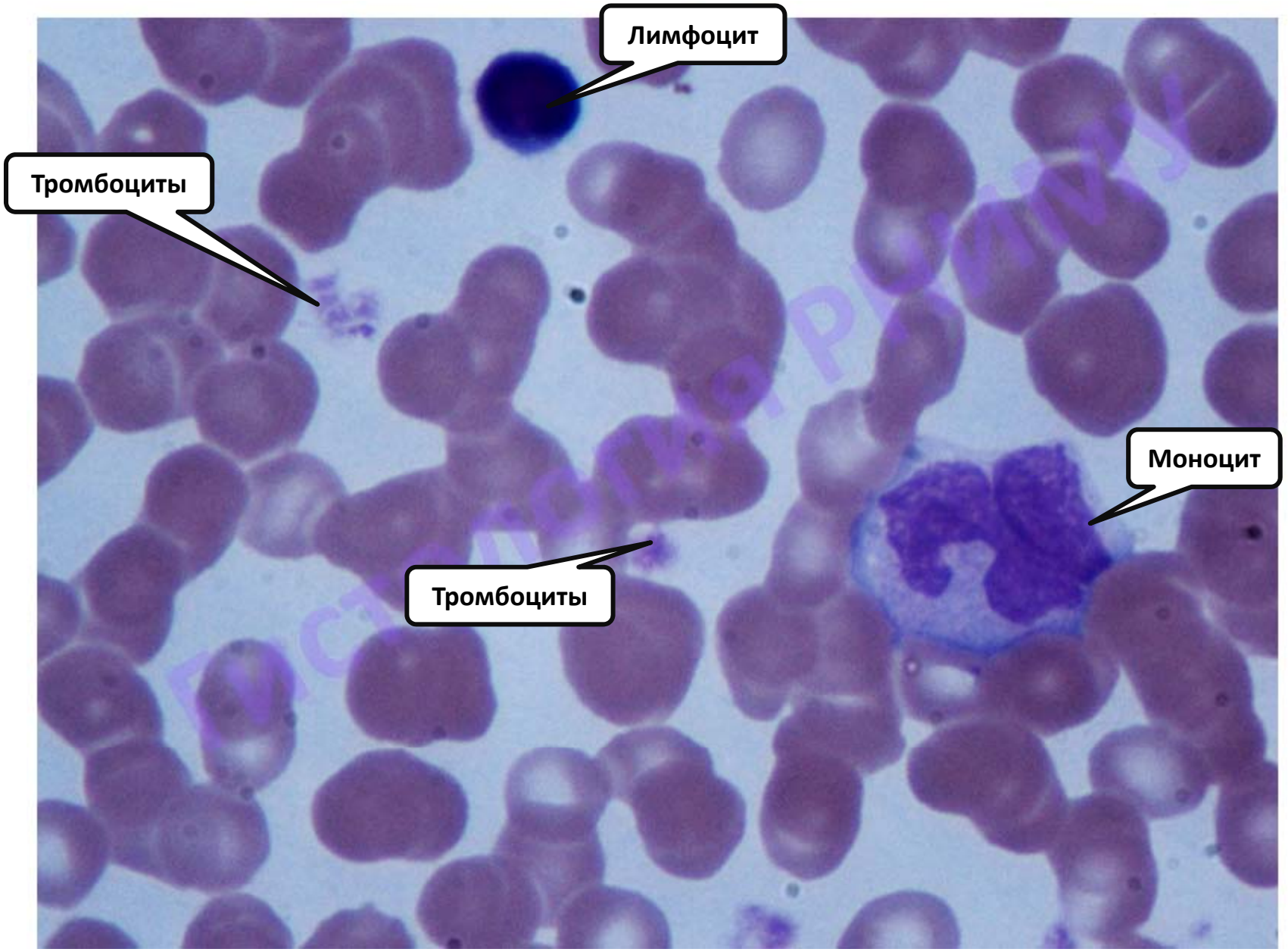
Гистология РНИМУ

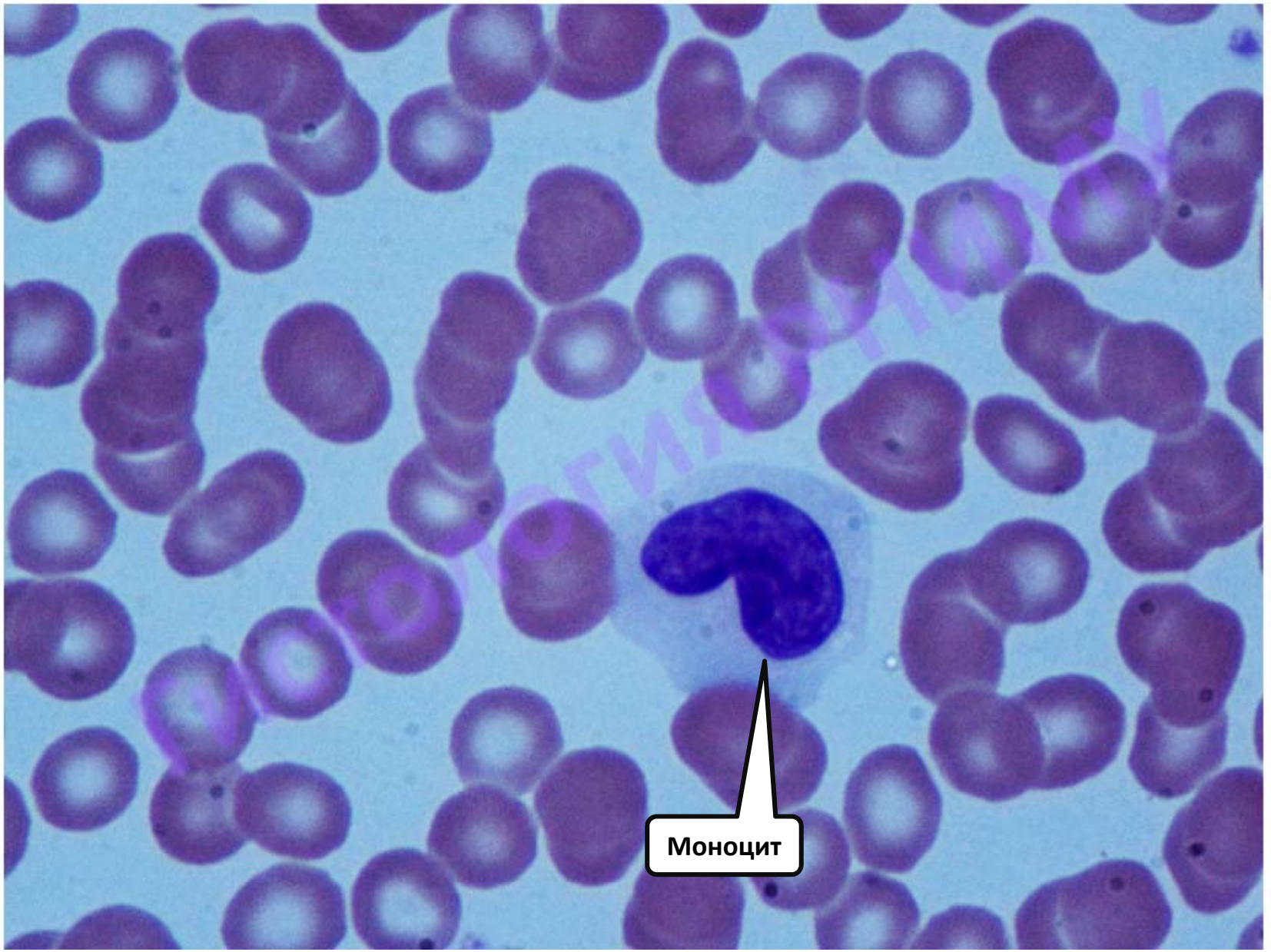

Эозинофил

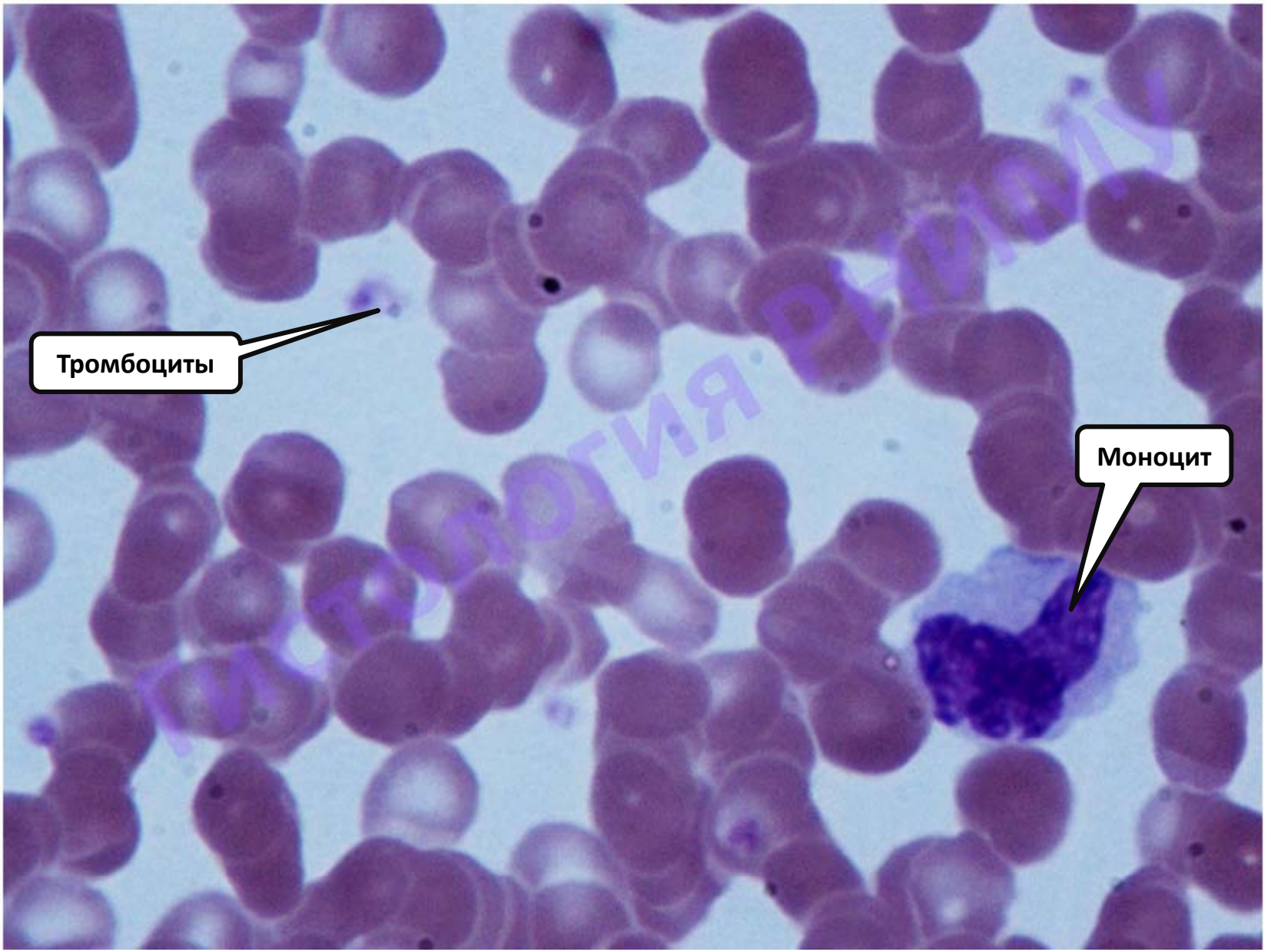

Лимфоцит

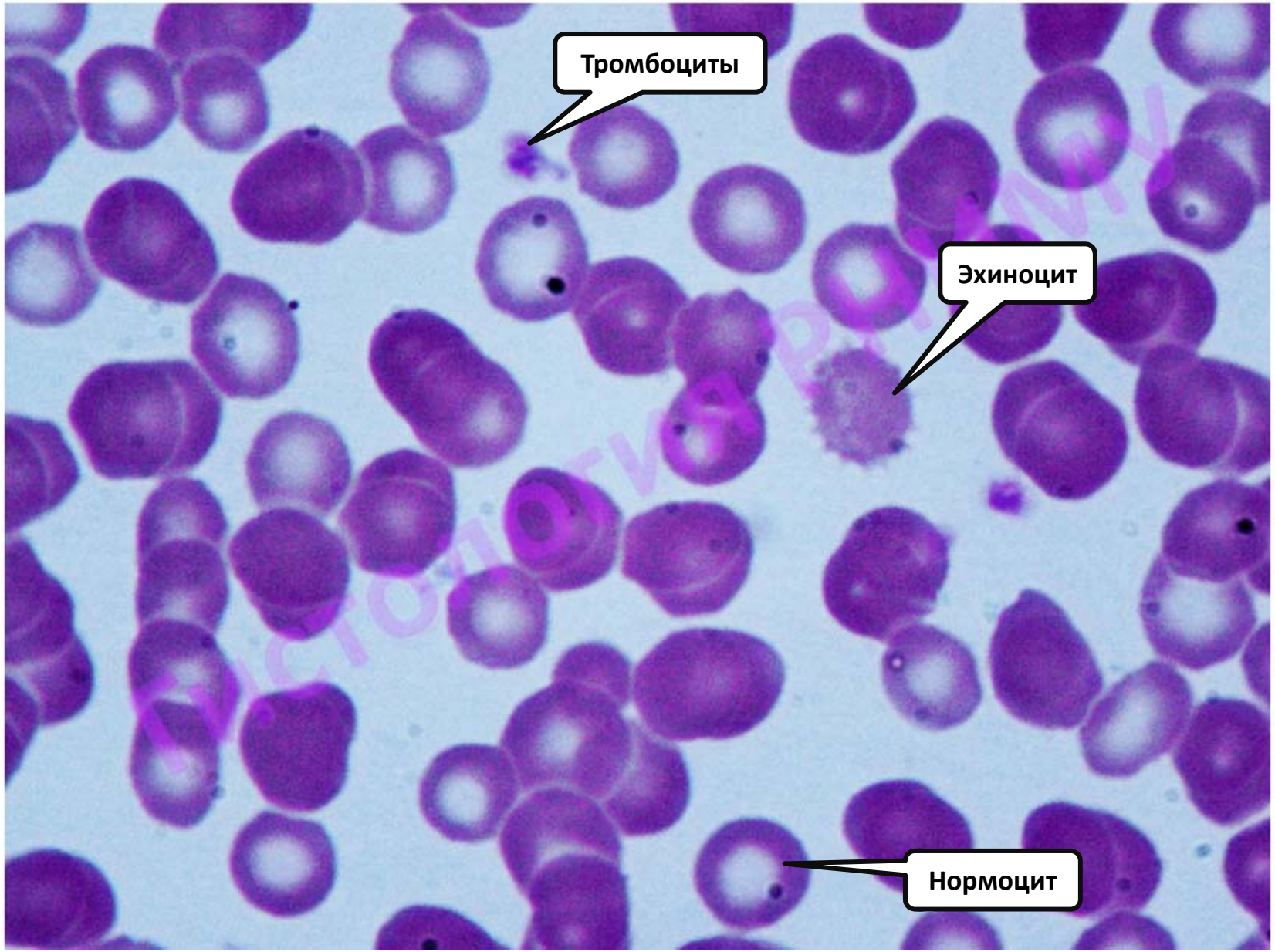

Тромбоциты
Малый лимфоцит

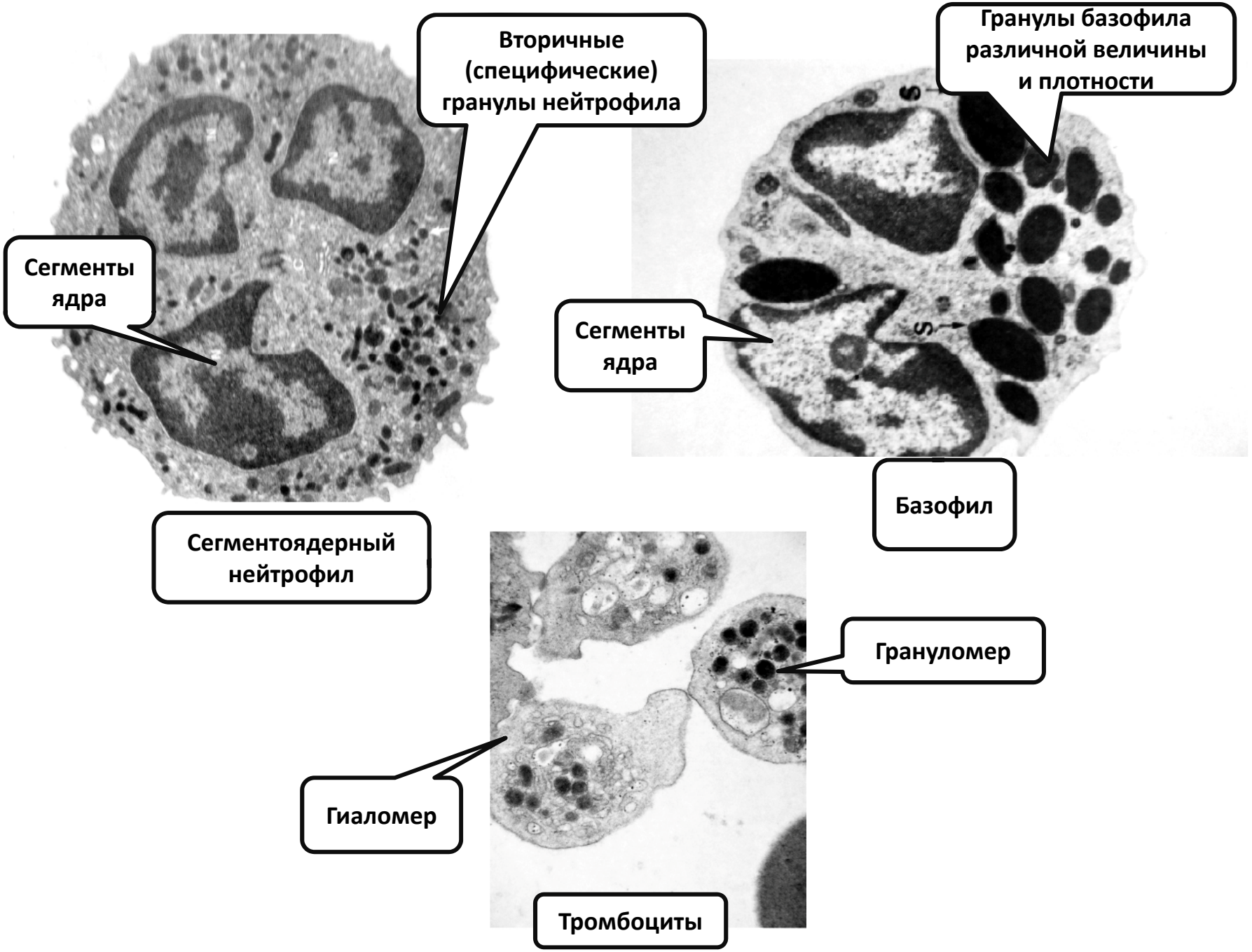

Тромбоциты
Лимфоцит


Лимфоцит
Тромбоциты
Моноцит
Тромбоциты


Моноцит

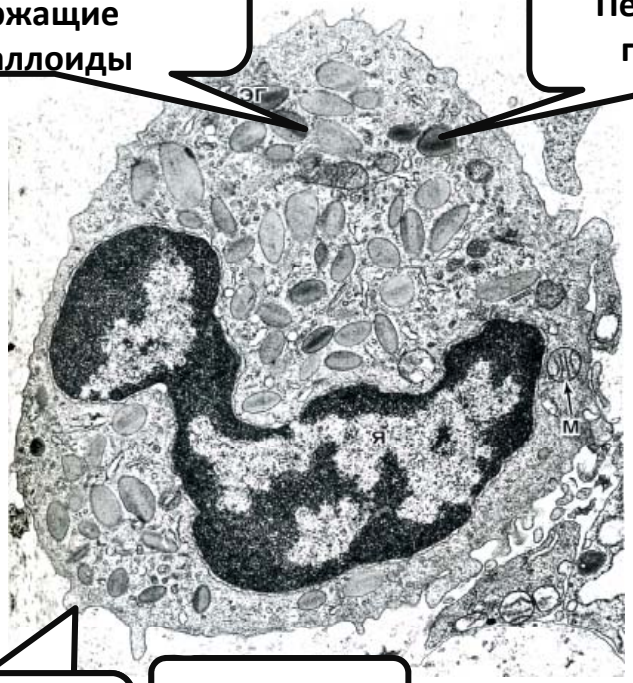

Тромбоциты
Моноцит


Тромбоциты
Эхиноцит
Нормоцит


Вторичные (специфические) гранулы нейтрофила
Сегменты ядра
Сегментоядерный нейтрофил
Гранулы базофила различной величины и плотности
Сегменты ядра
Базофил
Грануломер
Гиаломер
Тромбоциты

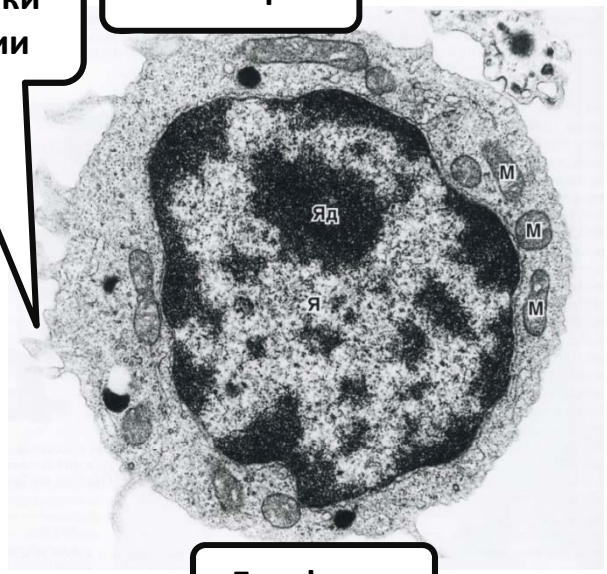
Зрелые специфические гранулы эозинофила, содержащие кристаллоиды

Первичные гранулы



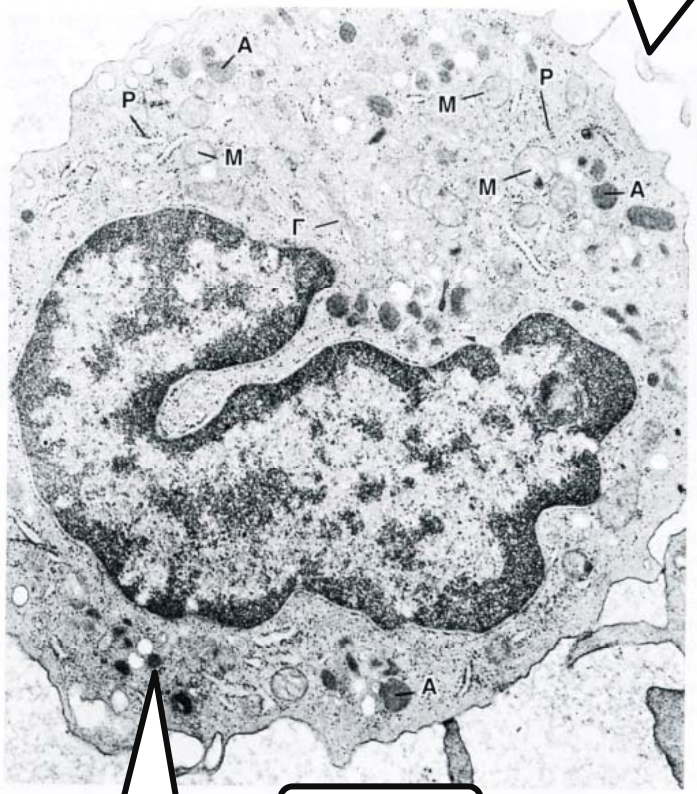
Эозинофил

Микроворсинки и псевдоподии



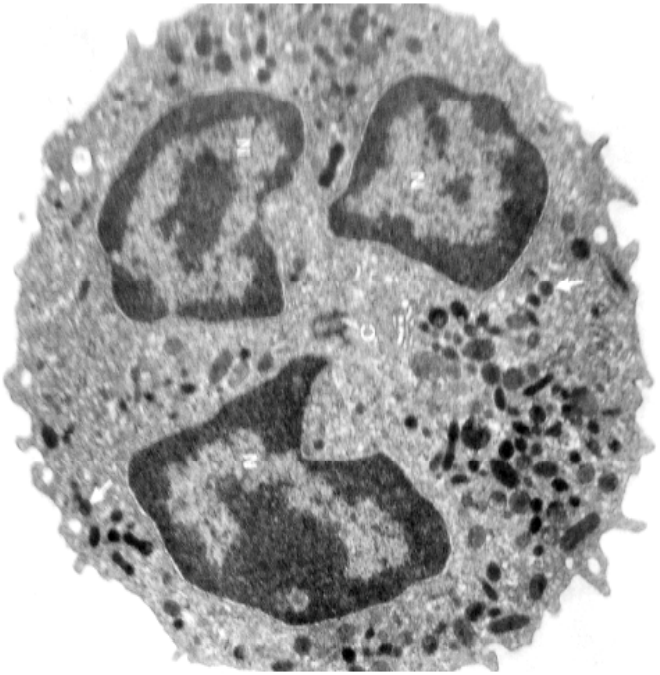
Лимфоцит

Микроворсинки и псевдоподии

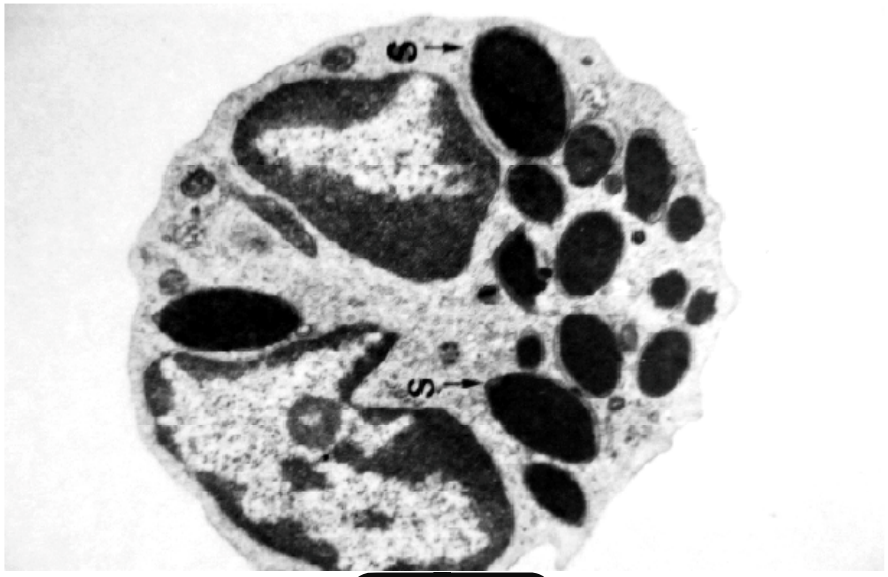


Моноцит

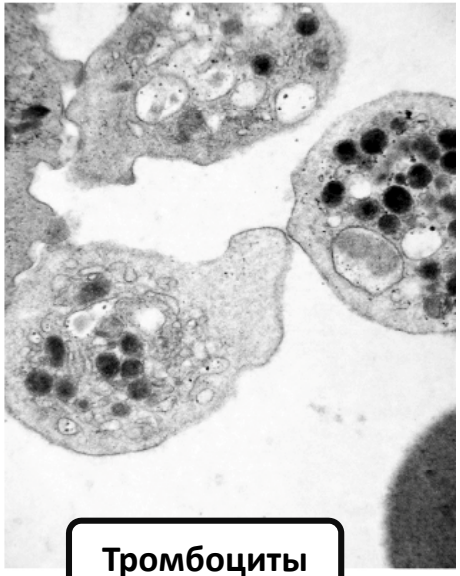
Лизосомы



Сегментоядерный нейтрофил

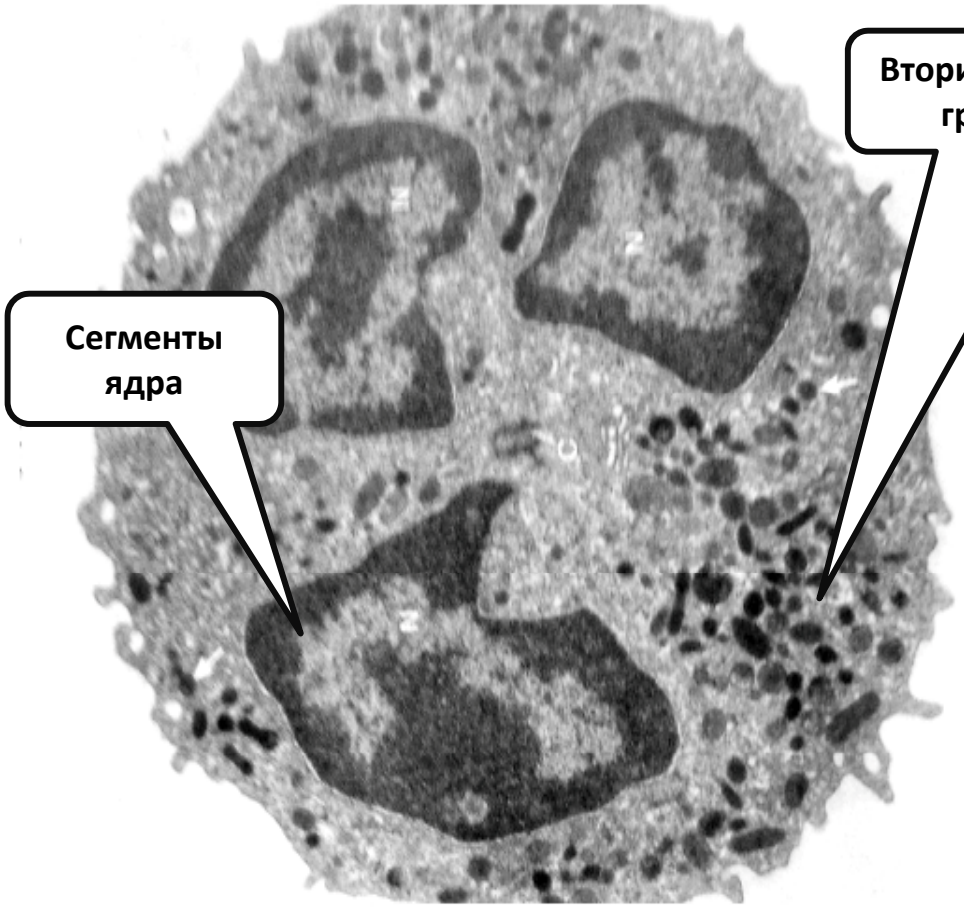


Базофил



Тромбоциты

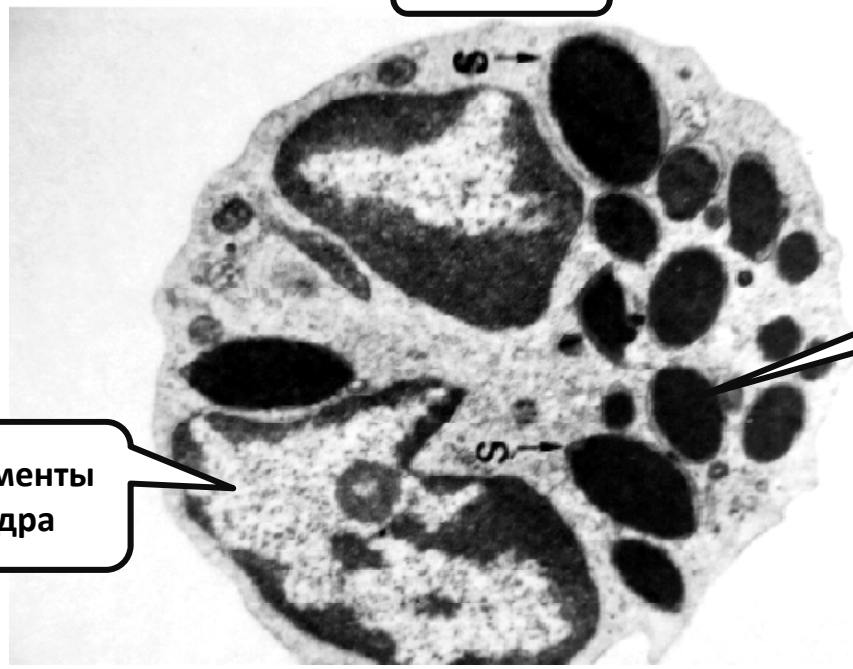
Сегментоядерный нейтрофил



Вторичные (специфические) гранулы нейтрофила

Сегменты ядра

Базофил



Гранулы базофила различной величины и плотности

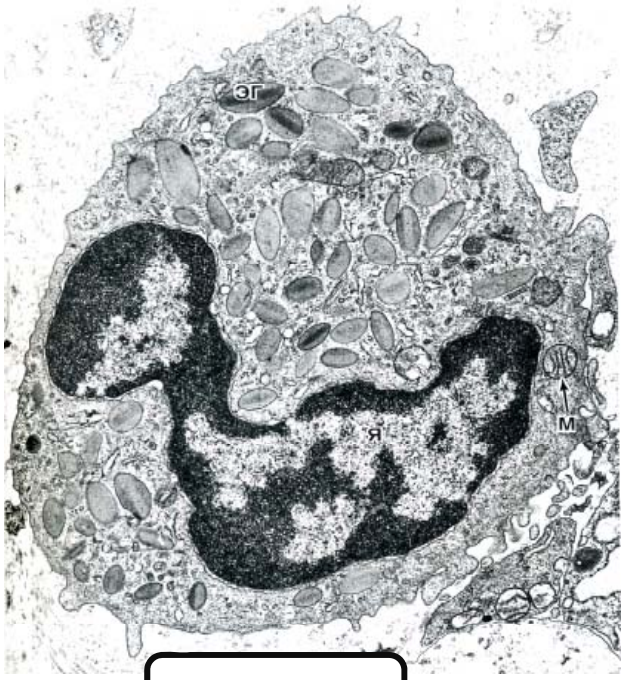
Сегменты ядра

Тромбоциты

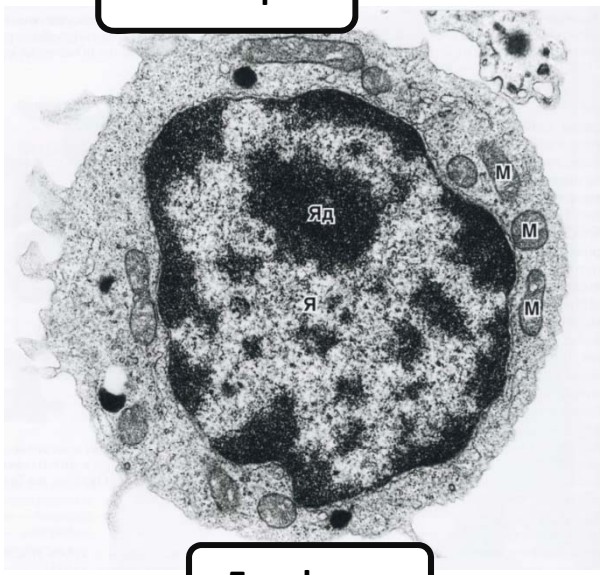


Грануломер

Гиаломер



Эозинофил



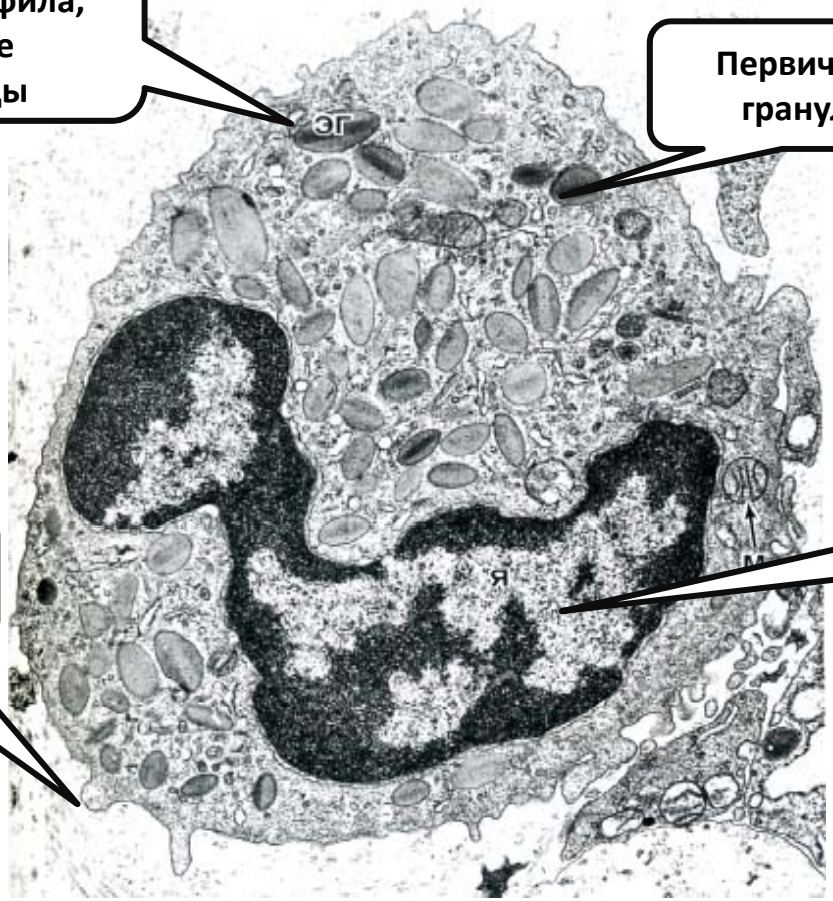
Лимфоцит



Моноцит

Эозинофил

Зрелые специфические гранулы эозинофила, содержащие кристаллоиды

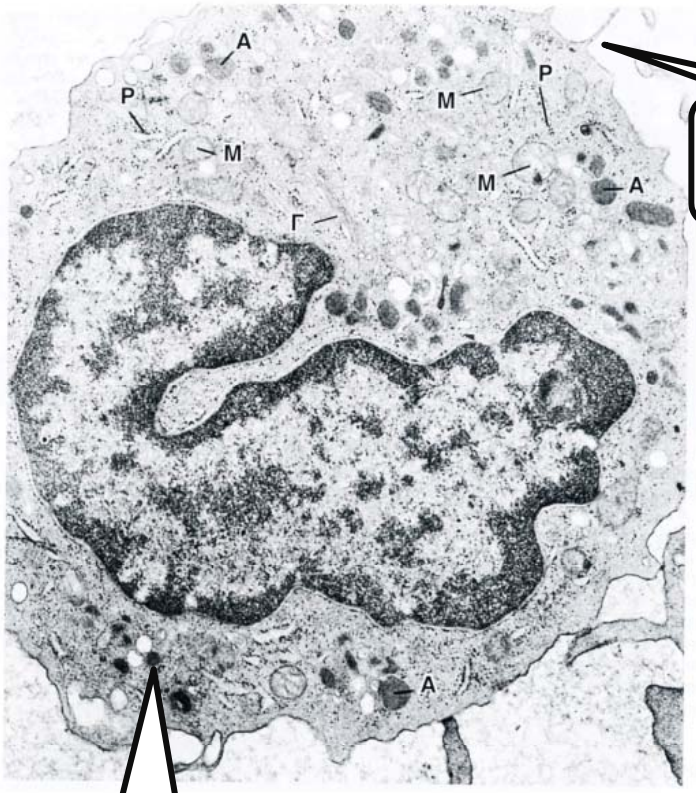


Первичные гранулы

Микроворсинки и псевдоподии

Сегменты ядра

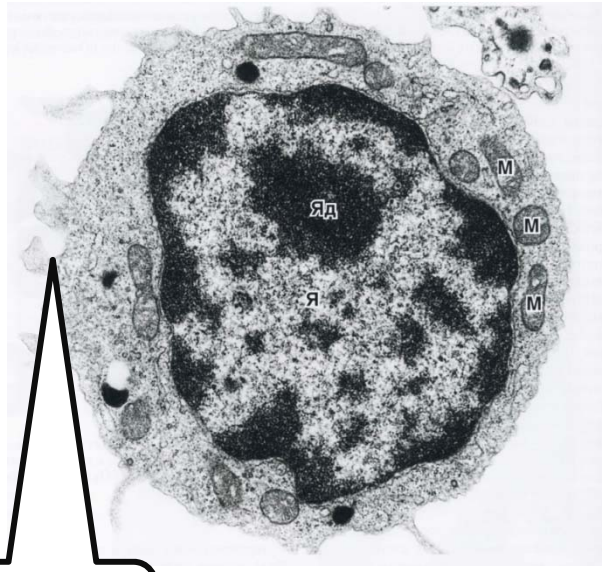
Моноцит



Микроворсинки и псевдоподии

Лизосомы

Лимфоцит



Микроворсинки и псевдоподии