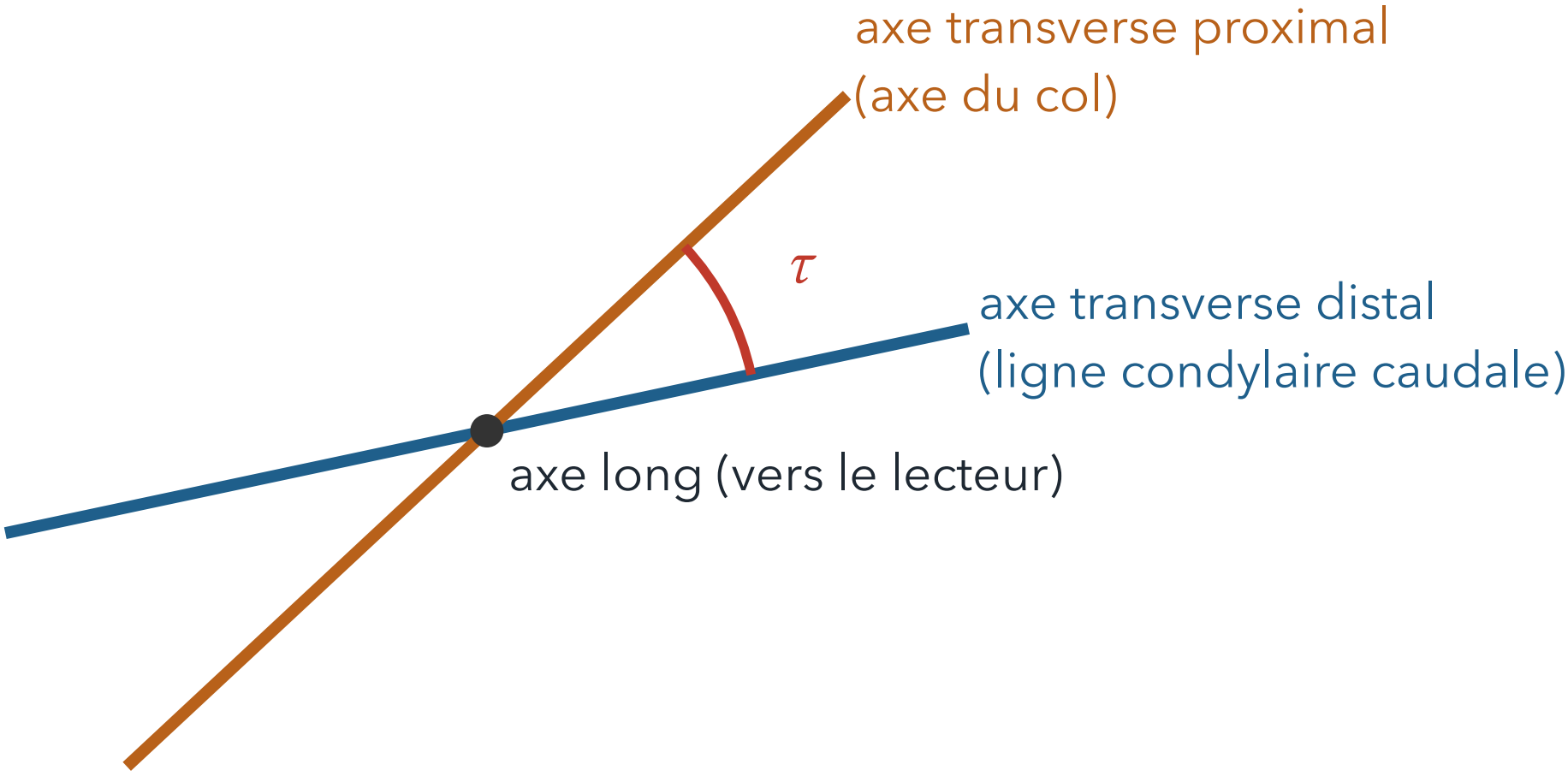
axe transverse proximal
(axe du col)
τ
axe transverse distal
(ligne condylaire caudale)
axe long (vers le lecteur)