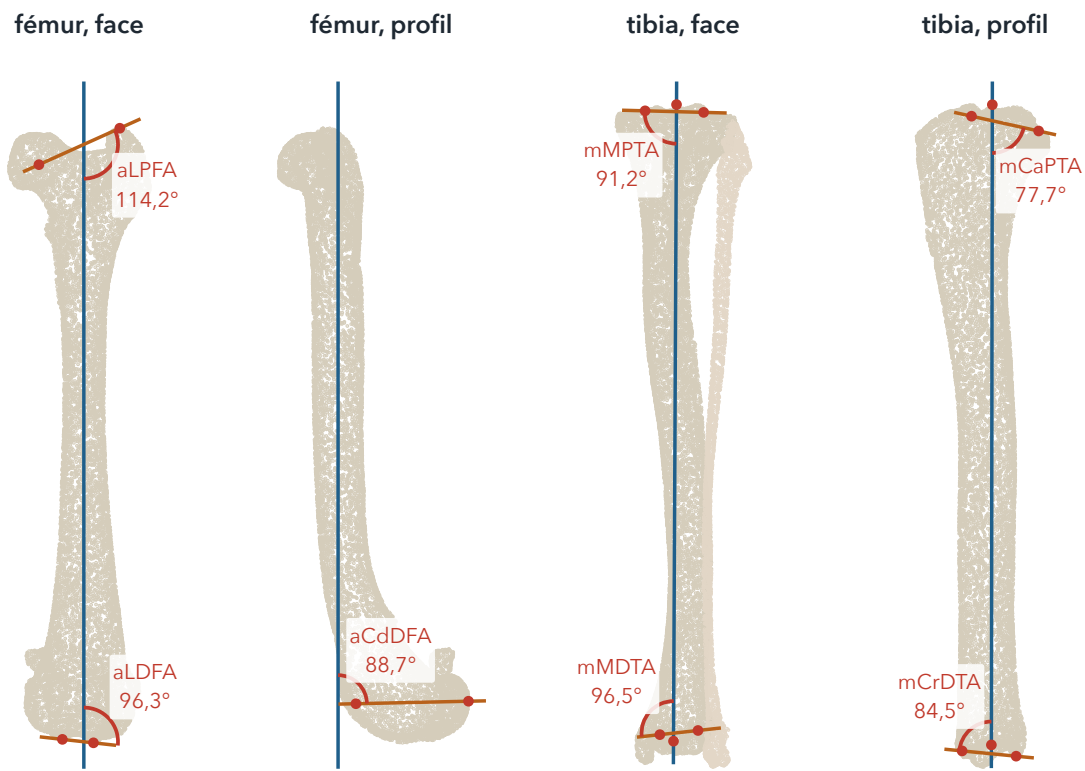


bleu : axe du segment (fémur : axe anatomique ; tibia : axe mécanique) ; orange : lignes articulaires ; rouge : repères trouvés automatiquement