



D

D問題 1～90

まず質問と正答。迷う問題だけ、あとで深く。

1 薬物を単回投与した際、最高血中濃度に到達するのが最も遅いのはどれか。1つ選べ。

- ☒ a 経口投与
- b 皮下注射
- c 筋肉内注射
- d 静脈内注射
- e 動脈内注射

2 母乳栄養で欠乏のリスクがあるのはどれか。1つ選べ。

- a ビタミン A
- b ビタミン C
- c ビタミン D
- d ビタミン E
- e ビタミン K

3 上顎歯列の狭窄を生じることがあるのはどれか。1つ選べ。

- ☒ a 吸指癖
- b 咬唇癖
- c 咬爪癖
- d 睡眠態癖
- e ブラキシズム

4 粘膜上皮細胞と結合組織を結合するための構造はどれか。1つ選べ。

- a 接着結合
- b 密着結合
- c ギャップ結合
- d デスモゾーム
- ☒ e ヘミデスモゾーム

5 ミダゾラムによる静脈内鎮静法の禁忌はどれか。1つ選べ。

- a 不安神経症
- b 過換気症候群
- c 滲出性中耳炎
- d 本態性高血圧症
- ☒ e 急性狭隅角緑内障

6 医療過誤における歯科医師の民事責任はどれか。1つ選べ。

- a 戒 告
- b 懲 役
- ☒ c 損害賠償
- d 免許の取消し
- e 歯科医業の停止

7 (), the study of the distribution and determinants of health-related states and events in specified populations, is a potent scientific tool to confront a new infectious disease.

()に入るのはどれか。1つ選べ。

- a Anatomy
- b Biochemistry
- ☒ c Epidemiology
- d Pharmacology
- e Physiology

8 トータルヘルスプロモーションプラン〈THP〉で実施されるのはどれか。1つ選べ。

- a がん検診
- ☒ b 健康測定
- c 一般健康診断
- d 特殊健康診断
- e 雇入時健康診断

9 ウイルスに感染した上皮細胞を直接傷害するのはどれか。1つ選べ。

- a 顆粒球
- ☒ b NK細胞
- c 樹状細胞
- d 肥満細胞
- e マクロファージ

10 栄養支援チーム〈NST〉について正しいのはどれか。1つ選べ。

- a 診療科毎に組織する。
- b 職種別に記録を作成する。
- c 管理栄養士を指示体制の長とする。
- ☒ d 原疾患の合併症予防を目的に含む。
- e 参加者は医療従事者に限定される。

11 チアノーゼで血中に増加するのはどれか。1つ選べ。

- a ビリルビン
- b ヘモジデリン
- ☒ c 還元ヘモグロビン
- d プロカルシトニン
- e コリンエステラーゼ

12 医療法に基づく第7次医療計画(2018年)の5事業に含まれるのはどれか。1つ選べ。

- a 遠隔医療
- b 再生医療
- c 周術期医療
- d 終末期医療
- ☒ e へき地の医療

13 義歯の支持機能に影響を受けるのはどれか。1つ選べ。

- a 舌圧検査
- ☒ b 咬合力検査
- c 発語明瞭度検査
- d パラトグラム検査
- e ブローイング検査

14 ある患者の心電図(別冊No. 1)を別に示す。

心拍数(回/分)はどれか。1つ選べ。

- a 50
- b 60
- c 75
- ☒ d 100
- e 150

別 冊

No. 1

No. 1 (D 問題 14)



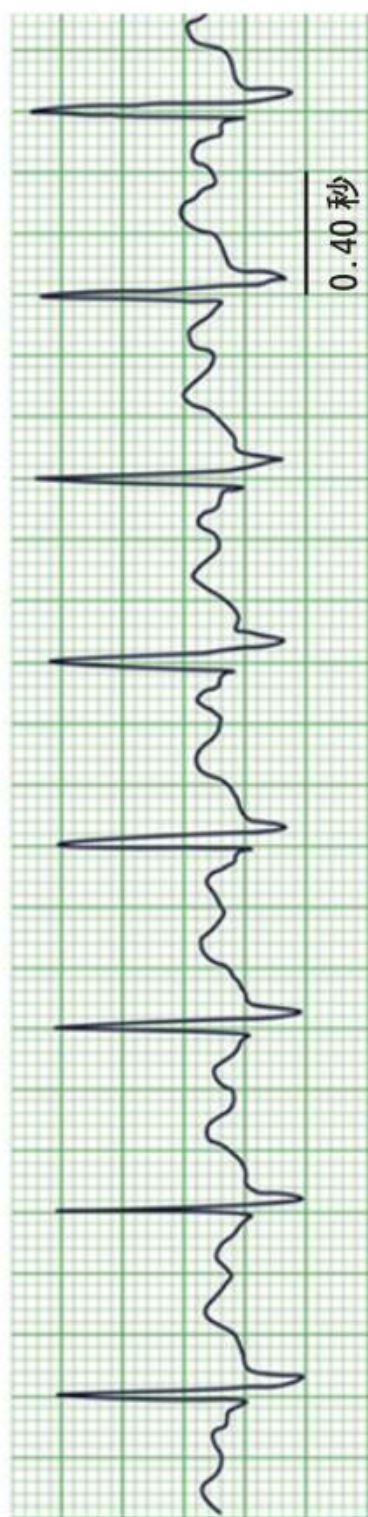

- 15 関節雑音の既往のある患者が、今朝起床時に突然口が開かなくなったことを主訴として来院した。診察と検査の結果を表に示す。

項 目	結 果
下顎頭の変形	なし
関節雑音	なし
咀嚼筋痛	なし
顎関節部痛	なし
最大開口距離	20 mm

顎関節症の病態分類で疑われるのはどれか。1つ選べ。

- a I 型
 - b II 型
 - c III a 型
 - ☒ d III b 型
 - e IV 型
- 16 催奇形性があるのはどれか。1つ選べ。
- a 水 痘
 - b 手足口病
 - c 口腔カンジダ症
 - d ヘルパンギーナ
 - e トキソプラズマ症

17 歯科治療中の幼児が口腔内に落下した異物により呼吸困難に陥った。異物の除去を行おうとしたところ、脈拍数 30/分となり意識が消失した。

直ちに行うのはどれか。1つ選べ。

- a 気管挿管
- ☒ b 胸骨圧迫
- c 静脈路確保
- d 背部叩打法
- e 腹部突き上げ法

18 冷刺激で痛みが緩和するのはどれか。1つ選べ。

- a 歯髄充血
- b 急性単純性歯髄炎
- ☒ c 急性化膿性歯髄炎
- d 慢性潰瘍性歯髄炎
- e 慢性増殖性歯髄炎

19 放射線治療における晩期反応組織はどれか。1つ選べ。

- a 骨 髄
- ☒ b 脊 髄
- c 粘 膜
- d 皮 膚
- e 生殖腺

20 骨芽細胞の分化を促進する分子はどれか。1つ選べ。

- ☒ a BMP-2
- b Cathepsin K
- c IL-1
- d RANKL
- e Sclerostin

21 矯正装置の模式図を示す。



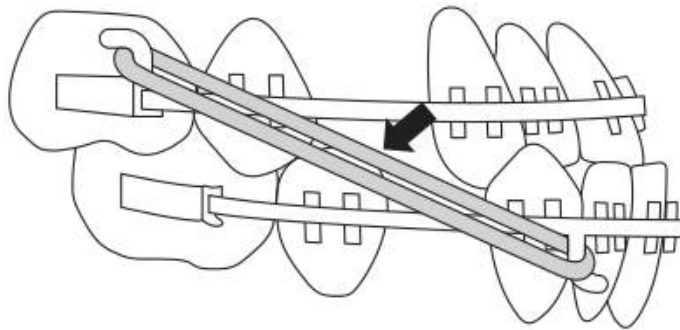

矢印で示すものの作用によって減少するのはどれか。2つ選べ。

- a FMA
- b 下顎角
- ☒ c 顔面角
- d Y軸角
- ☒ e SNP角

22 放射線の細胞致死効果における修飾因子はどれか。3つ選べ。

- ☒ a 酸素
- ☐ b DNA 損傷
- ☐ c アポトーシス
- ☒ d 細胞分裂周期
- ☒ e 生物学的効果比

23 咀嚼運動経路の検査で評価できるのはどれか。2つ選べ。

- ☒ a 咀嚼周期
- ☐ b 咀嚼能率
- ☐ c 最大開口位
- ☒ d 開閉口運動速度
- ☐ e 終末蝶番運動路

24 空気感染するのはどれか。2つ選べ。

- ☒ a 結核菌
- ☒ b 麻疹ウイルス
- ☐ c 黄色ブドウ球菌
- ☐ d 日本脳炎ウイルス
- ☐ e Epstein-Barr ウイルス

25 先天性外胚葉異形成症でよくみられるのはどれか。1つ選べ。

- a 低身長
- b 易骨折性
- c 知的障害
- d 心血管障害
- ☒ e 爪の形成不全

26 39歳の女性。上顎右側第二小臼歯の違和感を主訴として来院した。1か月前から自覚していたがそのままにしていたという。5には打診痛と根尖部歯肉に圧痛が認められる。初診時の口腔内写真(別冊No. 2A)、エックス線画像(別冊No. 2B)及び築造体除去後のマイクロスコープ写真(別冊No. 2C)を別に示す。

適切な処置はどれか。1つ選べ。

- ☒ a 抜 歯
- b 根尖搔爬
- c 意図的再植
- d 歯根尖切除
- e 感染根管治療

別 冊

No. 2 A、B、C

No. 2

(D 問題 26)

A



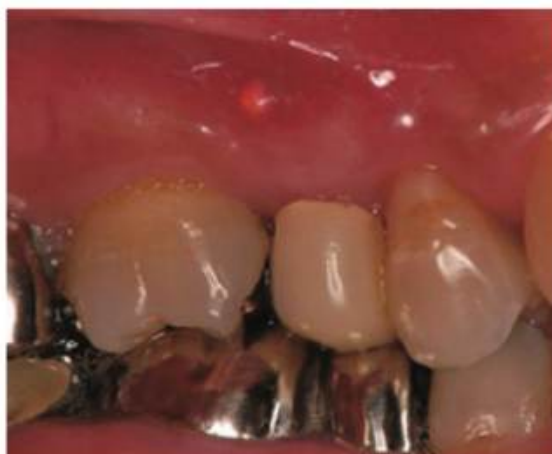

B



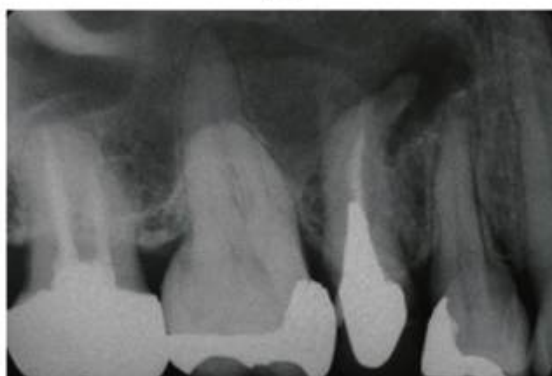

C



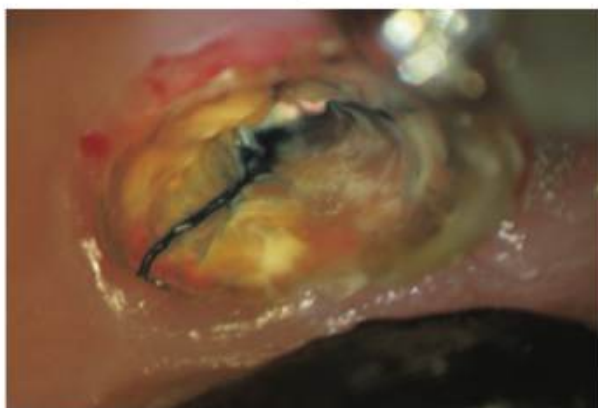

27 歯科治療で用いるプライヤーの写真(別冊No. 3)を別に示す。

乳歯用既製金属冠修復に使用するのはいずれか。2つ選べ。

- a ア
- ☒ b イ
- c ウ
- d エ
- ☒ e オ

別 冊

No. 3

28 医薬品、医療機器等の品質、有効性及び安全性の確保等に関する法律における分類で、コンポジットレジンが該当するのはどれか。1つ選べ。

- a 医薬品
- b 医薬部外品
- c 一般医療機器(クラスⅠ)
- ☒ d 管理医療機器(クラスⅡ)
- e 高度管理医療機器(クラスⅢ)

29 哺乳齲蝕が好発するのはどれか。2つ選べ。

- ☒ a 上顎乳前歯
- ☒ b 上顎第一乳臼歯
- c 上顎第二乳臼歯
- d 下顎乳前歯
- e 下顎第二乳臼歯

No. 3 (D 問題 27)

オ

エ

ウ

イ

ア



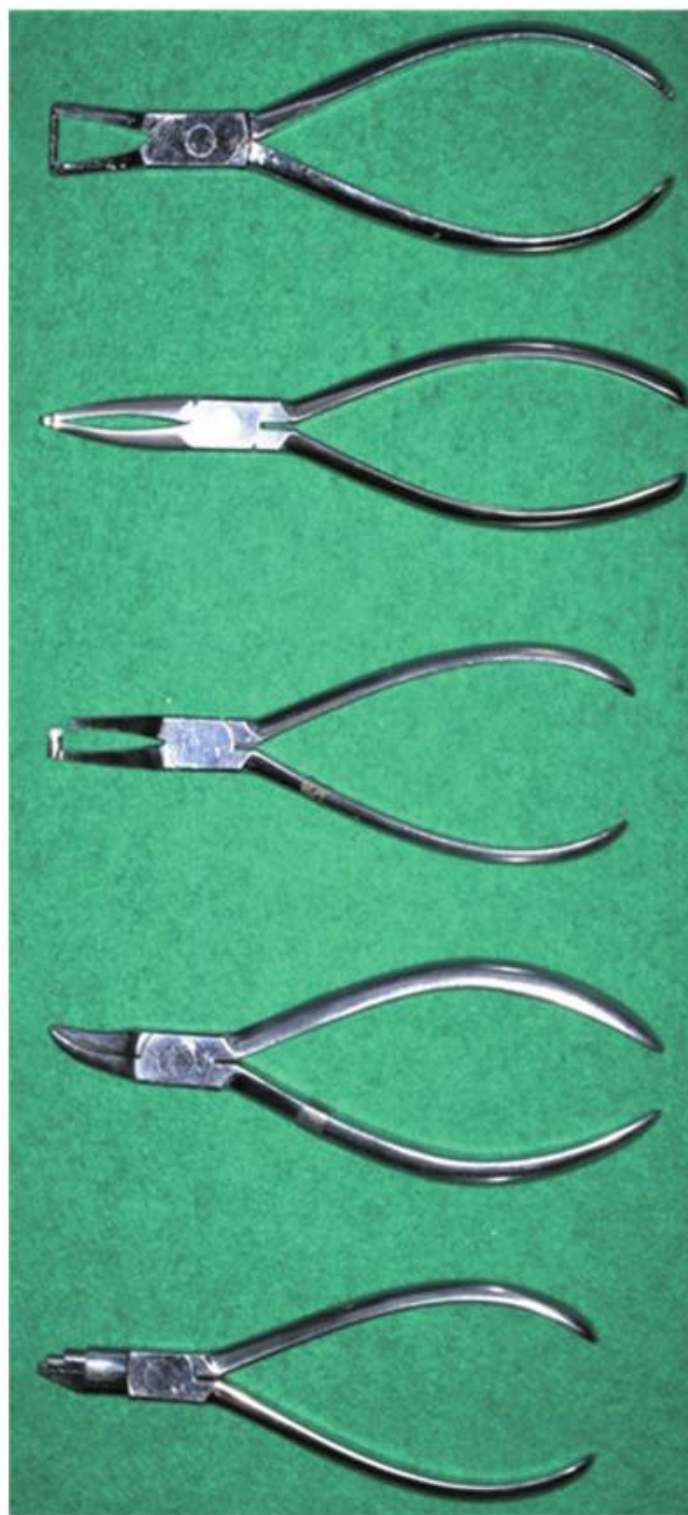

30 65歳の女性。咀嚼困難を主訴として来院した。上下顎治療用義歯を装着し、咀嚼困難は改善したが、舌感の不満を訴えている。装着した下顎治療用義歯の写真(別冊No. 4A)と上下顎治療用義歯装着時の口腔内写真(別冊No. 4B)を別に示す。

最終義歯を製作する際に考慮すべきなのはどれか。1つ選べ。

- a 咬合の挙上
- b 義歯床後縁の短縮
- c 間接支台装置の追加
- ☒ d リンガルバーへの変更
- e ワイヤークラスプへの変更

別 冊

No. 4 A、B

No. 4

(D 問題 30)

A



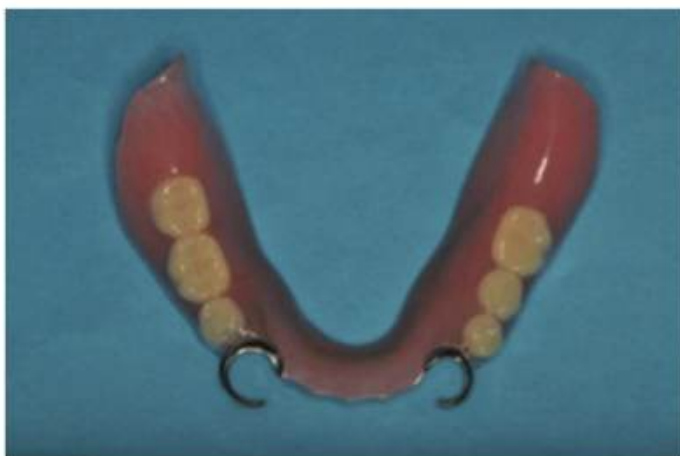

B



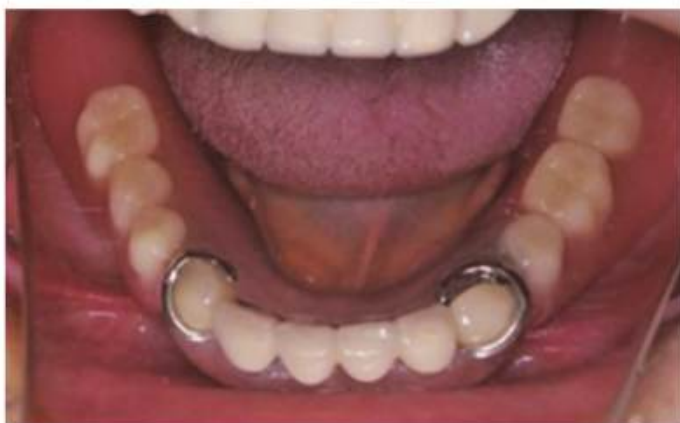

(ミラー像)



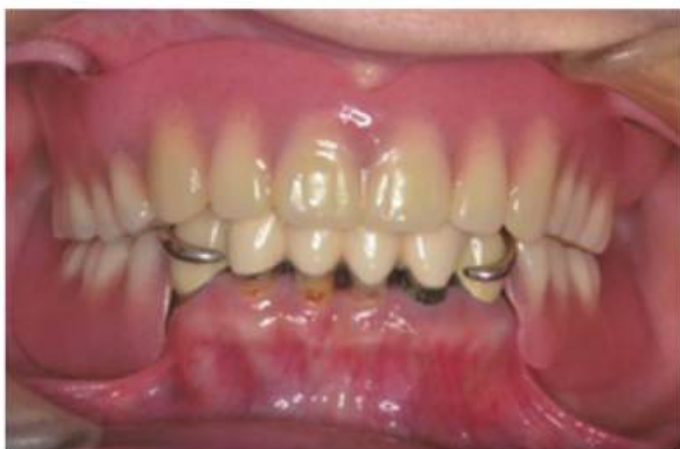

- 31 12歳の男児。前歯で食物が咬みにくいことを主訴として来院した。診断をした結果、ある装置を用いて矯正歯科治療を行うこととした。初診時の口腔内写真(別冊No. 5A)と装置装着時の口腔内写真(別冊No. 5B)を別に示す。セファロ分析の結果を図に示す。



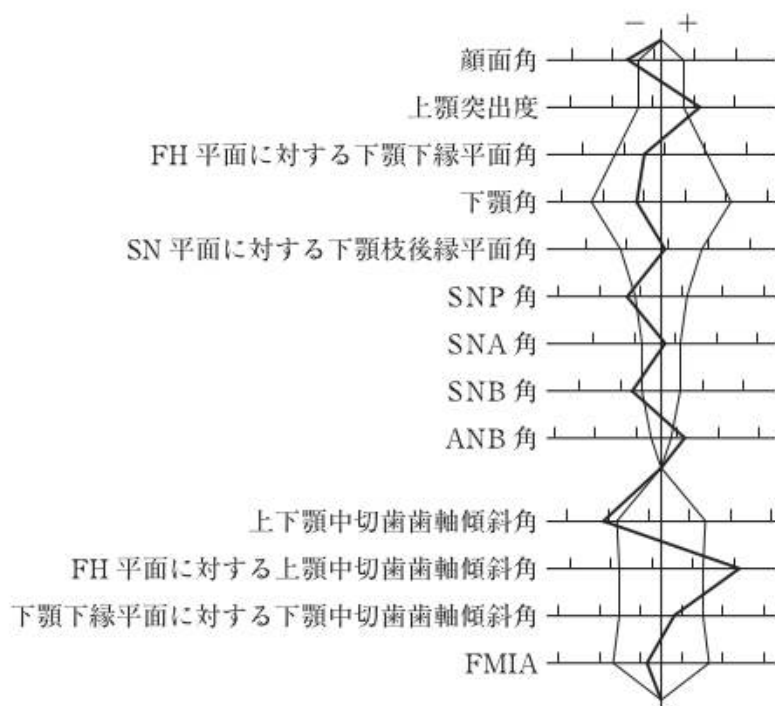

装置の誘導面の形成部位で適切なのはどれか。4つ選べ。

- a 上顎前歯の舌側面相当部
- b 上顎臼歯の近心面相当部
- c 上顎臼歯の咬合面相当部
- d 下顎前歯の舌側面相当部
- e 下顎臼歯の咬合面相当部

別 冊
No. 5 A、B

No. 5

(D 問題 31)

A



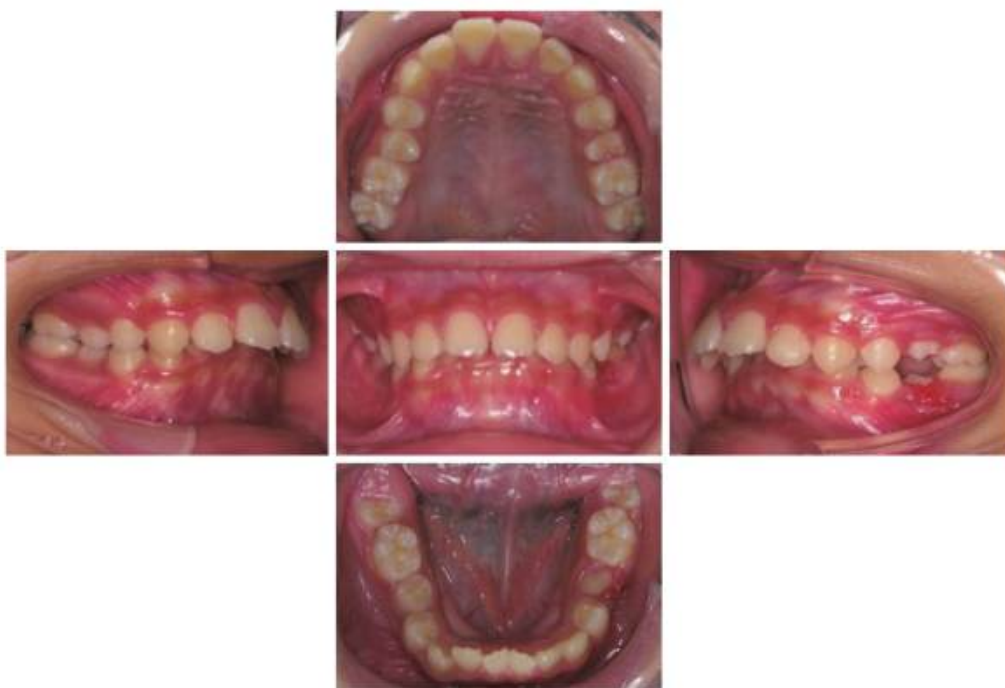

B



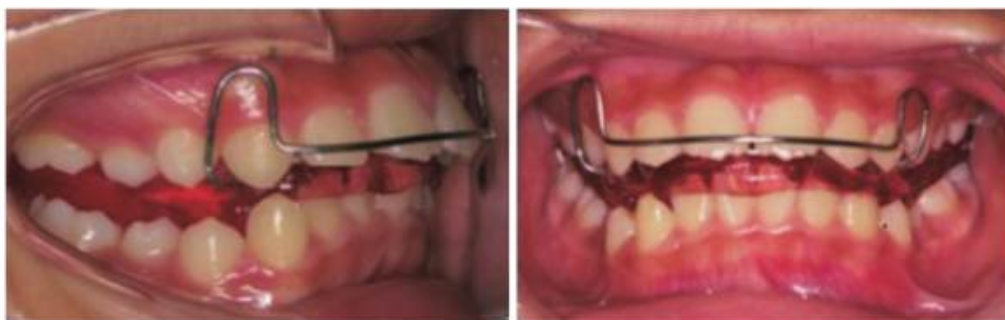

32 パルスオキシメータが症状の検出に有用なのはどれか。2つ選べ。

- ☒ a 上気道閉塞
- b 異常絞扼反射
- c 過換気症候群
- d クモ膜下出血
- ☒ e 血管迷走神経反射

33 82歳の女性。義歯の維持安定不良による咀嚼困難を主訴として来院した。使用中の義歯は8年前に装着したという。診察と検査の結果、旧義歯にある前処置を行った後に新義歯を製作することとした。初診時の旧義歯装着前後の口腔内写真(別冊No. 6A)、旧義歯の写真(別冊No. 6B)、前処置中と前処置後の旧義歯の写真(別冊No. 6C)及び前処置後の旧義歯装着時の口腔内写真(別冊No. 6D)を別に示す。

この前処置の目的はどれか。1つ選べ。

- a 人工歯の補強
- b 審美性の改善
- ☒ c 顎間関係の修正
- d 発音機能の向上
- e 下顎義歯の浮き上がり防止

別 冊 No. 6 A、B、C、D

No. 6

(D 問題 33)

A

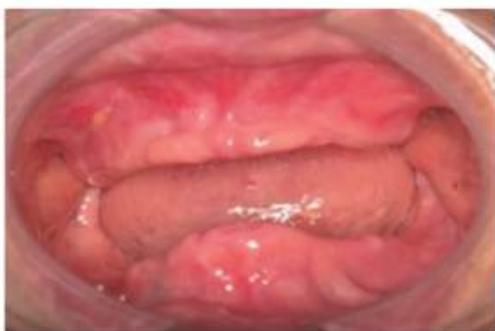

旧義歯装着前



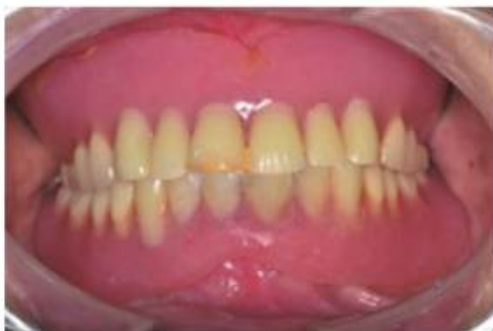

旧義歯装着後

B



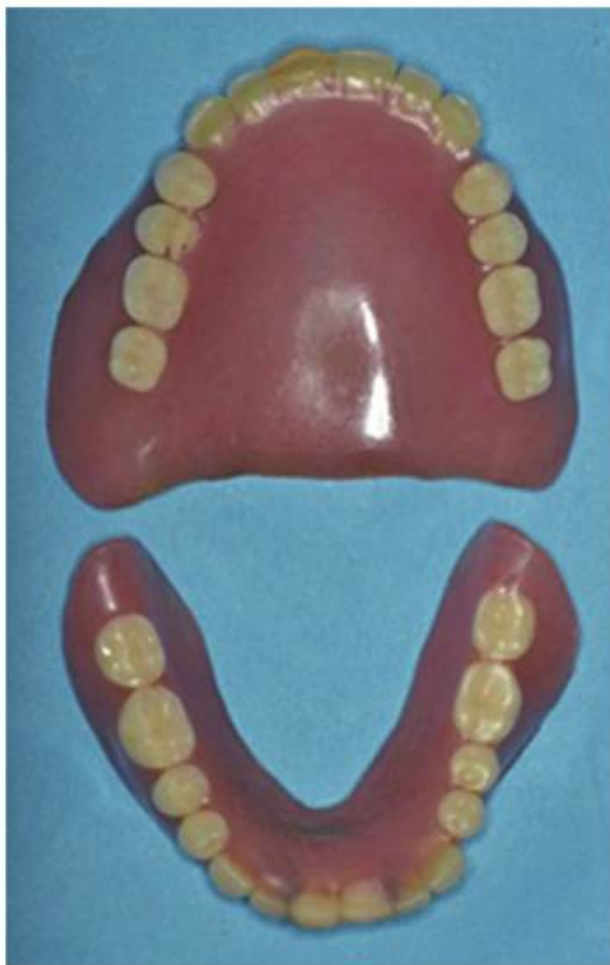

No. 6

(D 問題 33)

C



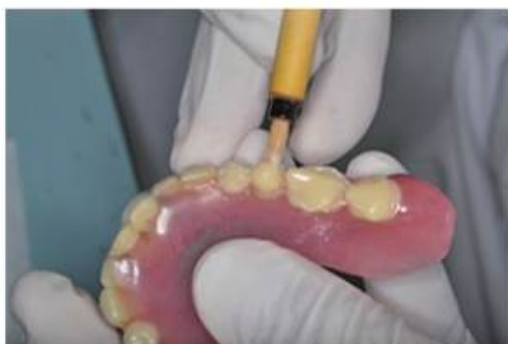

前処置中



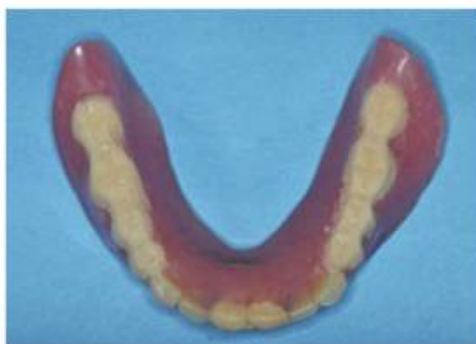

前処置後

D



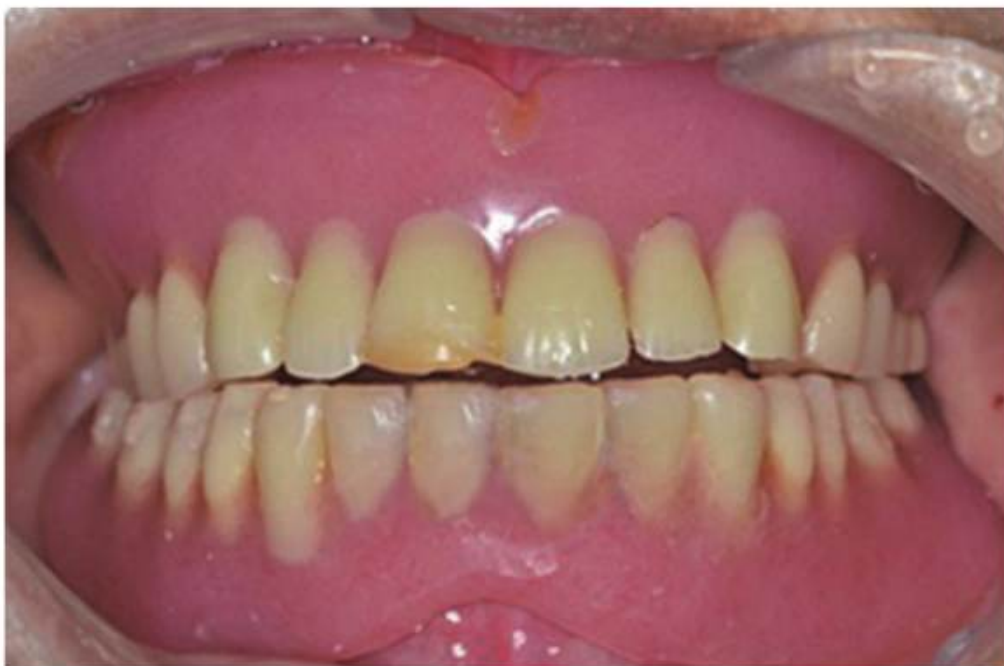

34 隣接する骨細胞間で低分子を通過させるのはどれか。1つ選べ。

- a アクチン
- b ラミニン
- ☒ c コネクソン
- d フィブリン
- e インテグリン

35 50歳の男性。上顎左側第一大臼歯の修復物脱離を主訴として来院した。15年前に修復治療を受けたという。診断をした結果、修復物を新製し、接着性レジンセメントで装着することとした。完成した修復物の写真(別冊No. 7)を別に示す。

この後、修復物装着前に行うのはどれか。3つ選べ。

- ☒ a 咬合調整
- b シラン処理
- ☒ c 辺縁のすり合わせ
- d レジンコーティング
- ☒ e 硫黄系機能性モノマー処理

別 冊

No. 7

No. 7

(D 問題 35)



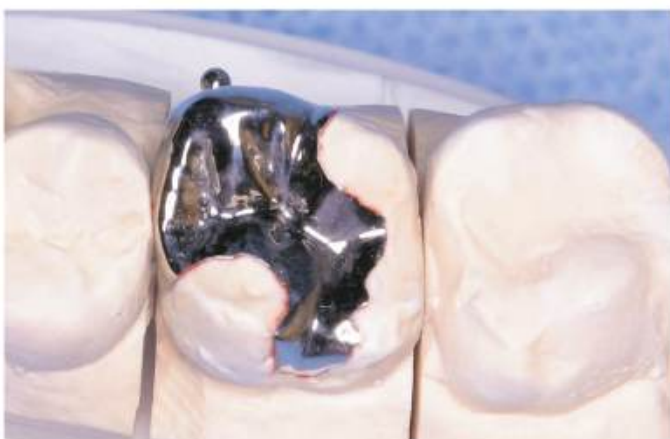

- 36 8歳の男児。片方の前歯が生えてこないことを主訴として来院した。診察の結果、Aの抜歯後に経過観察をしたが、1は萌出しなかった。初診時の口腔内写真(別冊No. 8A)、エックス線画像(別冊No. 8B)及びAの抜歯後のエックス線画像(別冊No. 8C)を別に示す。

次に行うのはどれか。1つ選べ。

- a 上唇小帯の切除
- b 1の開窓牽引
- c 2の開窓牽引
- d 1の近心移動
- ☒ e 上顎正中埋伏過剰歯の抜去

別 冊

No. 8 A、B、C

- 37 72歳の男性。開口困難を主訴として来院した。2年前から右側下顎に疼痛を自覚していたがそのままにしていたところ、2か月前から開口障害が発現したという。5年前に右側舌癌の治療歴があるが、現在まで再発はない。初診時の顔貌写真(別冊No. 9A)、口腔内写真(別冊No. 9B)及びエックス線画像(別冊No. 9C)を別に示す。

原因として疑われるのはどれか。1つ選べ。

- a 顎関節強直症
- b 関節突起骨折
- c 筋突起過長症
- ☒ d 放射線性骨髓炎
- e 滑膜性骨軟骨腫症

別 冊

No. 9 A、B、C

No. 8

(D 問題 36)

A



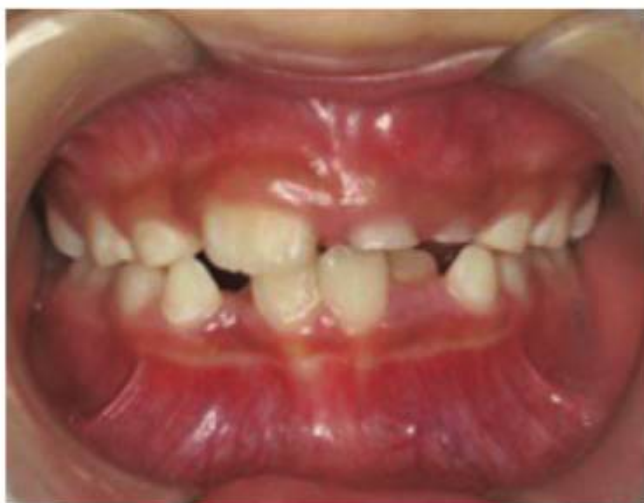

B



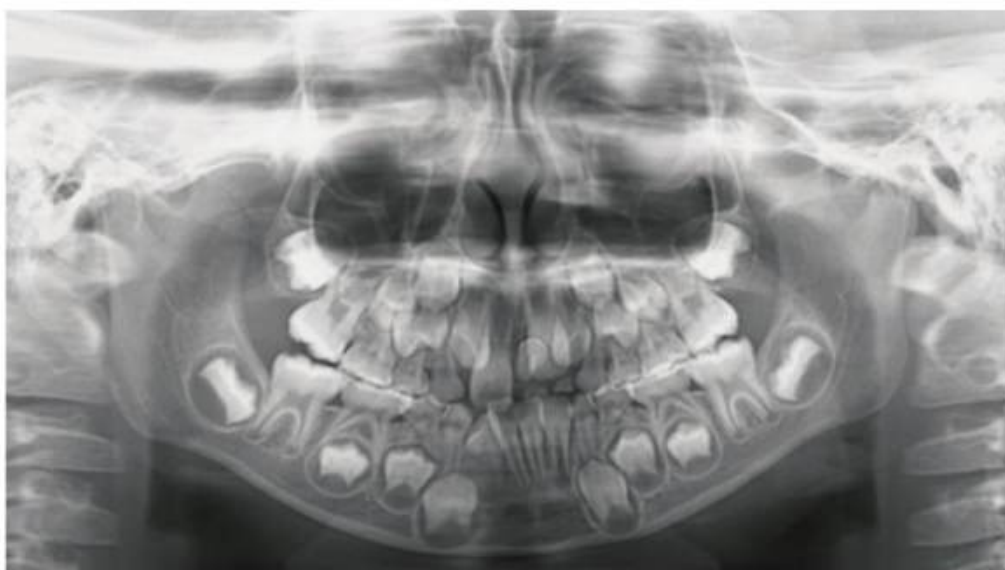

C



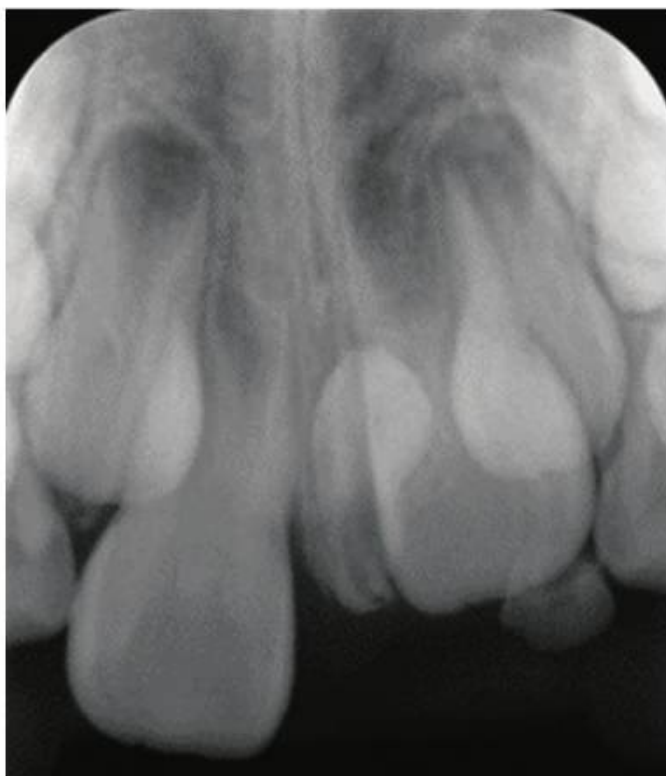

No. 9

(D 問題 37)

A



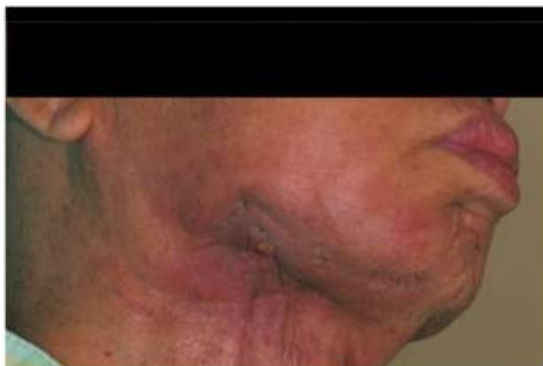

B



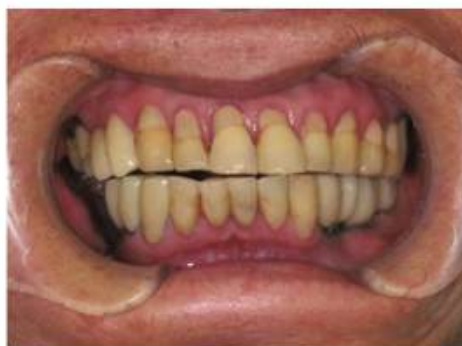

C



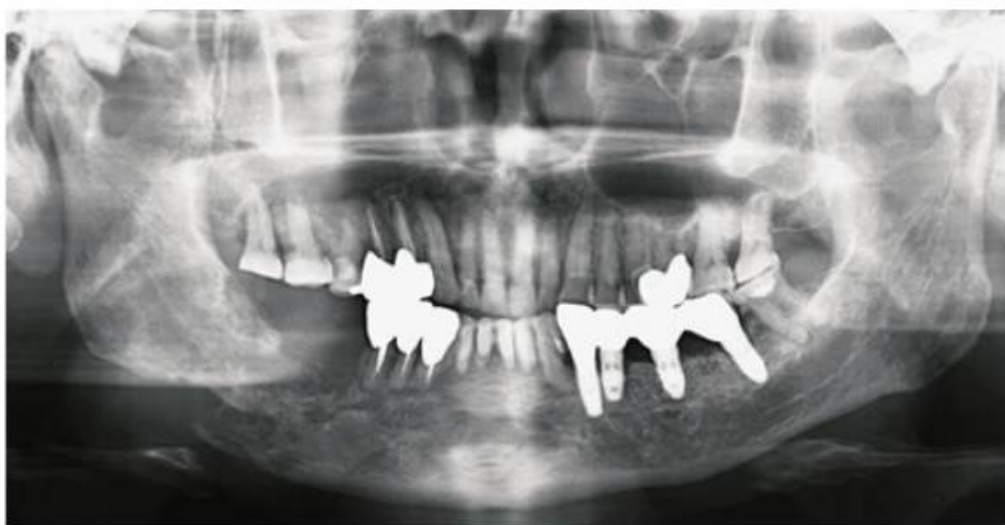

38 抗血小板薬が予防に有効なのはどれか。2つ選べ。

- ☒ a 心筋梗塞
- b 肺血栓塞栓症
- c 心原性脳塞栓症
- d 深部静脈血栓症
- ☒ e アテローム血栓性脳梗塞

39 医療保険者の役割はどれか。2つ選べ。

- a 療養の給付
- ☒ b 保険料の徴収
- c 診療報酬の請求
- d 一部負担金の支払い
- ☒ e 特定健康診査の実施

40 舌下神経管が存在するのはどれか。1つ選べ。

- a 下顎骨
- b 蝶形骨
- c 側頭骨
- ☒ d 後頭骨
- e 第一頸椎

41 Sjögren 症候群と比較した IgG 4 関連疾患の唾液腺炎の特徴はどれか。2 つ選
べ。

- a 女性に好発する。
- b 唾液腺の圧痛を伴う。
- ☒ c 唾液腺は弾性硬である。
- ☒ d 唾液腺の腫脹が持続する。
- e 唾液分泌機能の低下が著しい。

42 45歳の女性。上顎右側小白歯部の動揺と咬合痛を主訴として来院した。1年前から自覚していたがそのままにしていたという。診察と検査の結果、慢性歯周炎と診断し、歯周基本治療後に歯周組織再生療法を行うこととした。エナメルマトリックスタンパク質を塗布操作中の口腔内写真(別冊No. 10)を別に示す。再評価時の歯周組織検査結果の一部を表に示す。

唇頬側*	4	4	⑧	⑦	4	3
歯 種	4			3		
口蓋側*	4	4	6	6	4	3
動揺度**	1			1		

* :プロービング深さ(mm)

○印:プロービング時の出血

** : Miller の判定基準

この操作で正しいのはどれか。2つ選べ。

- ☒ a 根面処理後に行う。
- ☐ b 操作後に生理食塩液で洗浄する。
- ☒ c 根面に血液が付着しないように行う。
- ☐ d 骨欠損底部に肉芽組織を一層残して行う。
- ☐ e セメント-エナメル境より歯冠側にも塗布する。

別 冊

No. 10



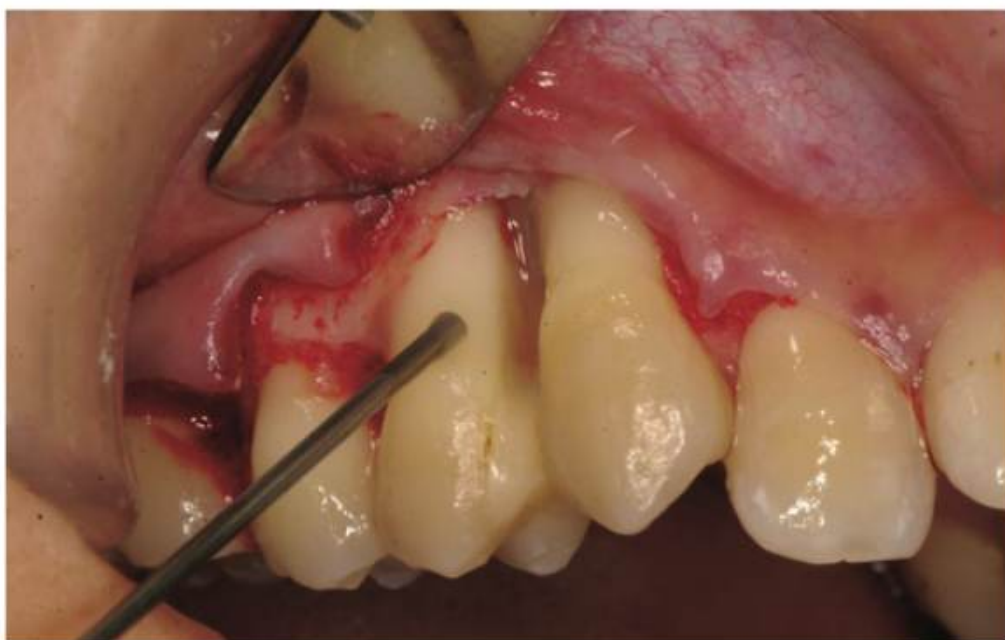

43 光化学オキシダントで正しいのはどれか。3つ選べ。

- ☒ a 光化学スモッグの原因となる。
- ☐ b 二次汚染物質としてPM2.5がある。
- ☐ c 有機物の不完全燃焼によって生じる。
- ☒ d 一次汚染物質として窒素酸化物がある。
- ☒ e 紫外線によって二次汚染物質が生じる。

44 全部床義歯の間接法によるリラインに適した印象材はどれか。2つ選べ。

- ☐ a 印象用ワックス
- ☐ b アルジネート印象材
- ☐ c ダイナミック印象材
- ☐ d 付加型シリコーンゴム印象材
- ☐ e インプレッションコンバウンド

45 GTR法について正しいのはどれか。3つ選べ。

- ☒ a 結合組織性付着により治癒する。
- ☒ b 歯肉上皮細胞の侵入を阻止する。
- ☐ c 水平性骨吸収部位が適応となる。
- ☐ d 歯根膜由来細胞の増殖を促進する。
- ☒ e Lindhe と Nyman の根分岐部病変の分類1～2度が適応となる。

- 46 68歳の男性。食事に時間がかかることを主訴として来院した。6か月前に脳梗塞を発症したという。プリンを用いてフードテストを行った後の口腔内写真(別冊No. 11)を別に示す。

疑われるのはどれか。1つ選べ。

- a 咬合力の低下
- b 咬合接触の不良
- c 口唇閉鎖の不良
- ☒ d 舌運動機能の低下
- e 下顎運動機能の低下

別 冊

No. 11

- 47 無菌顎患者の作業用模型の写真(別冊No. 12)を別に示す。

矢印で示す解剖学的指標を用いて設定するのはどれか。3つ選べ。

- ☒ a 正中線
- ☒ b 咬合平面
- c 歯槽頂線
- d 口唇接合線
- ☒ e 中切歯の排列位置

別 冊

No. 12





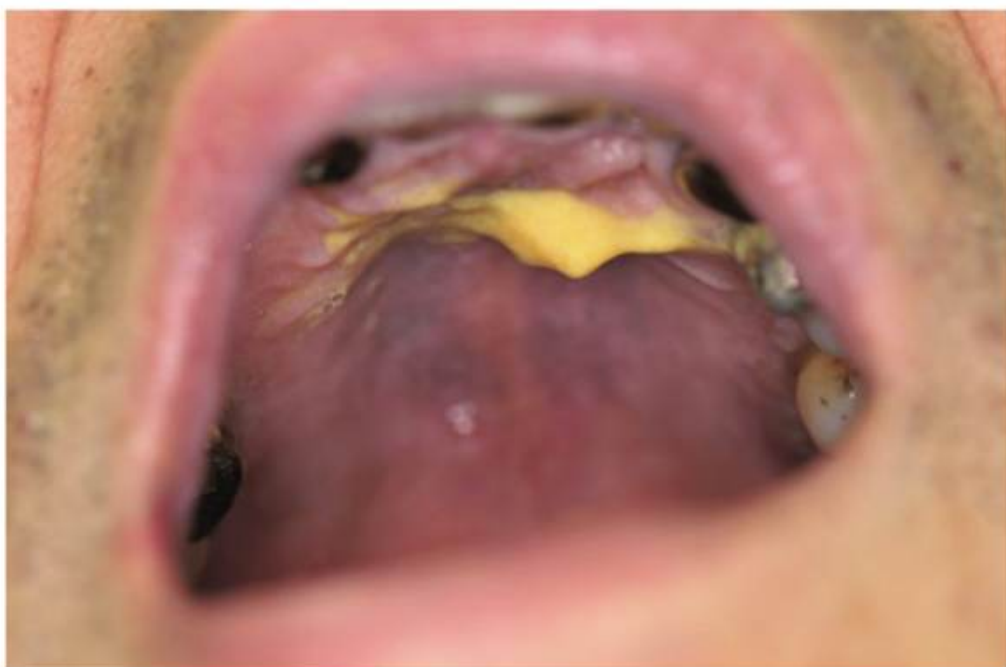

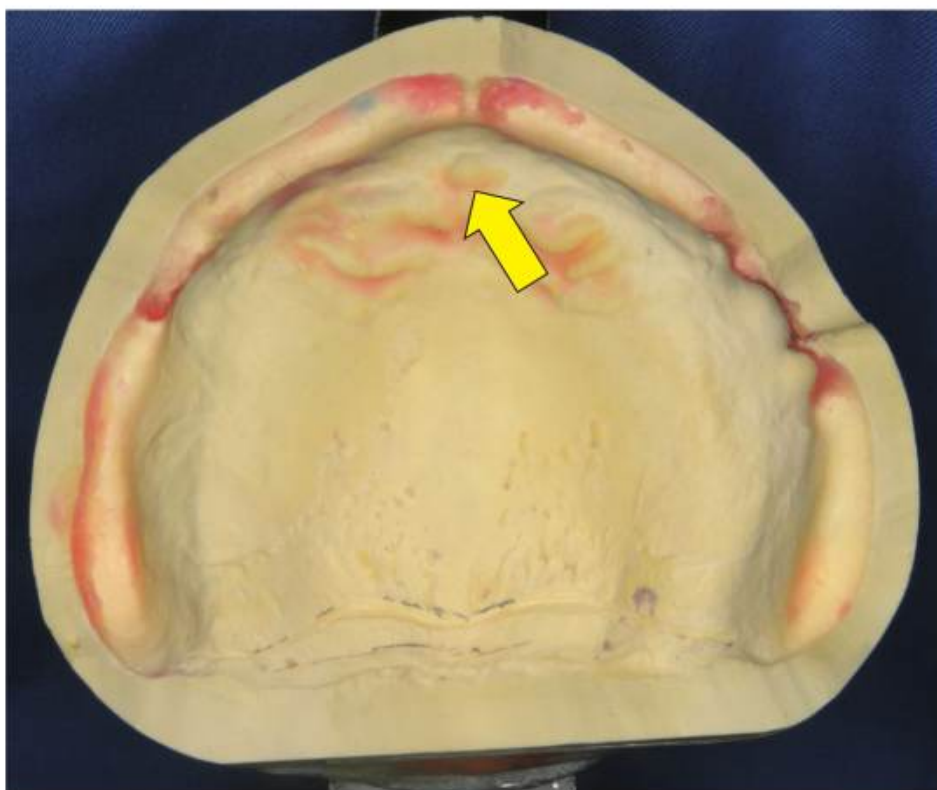

48 気道確保困難が予想されるのはどれか。3つ選べ。

- a 女性
- b 下顎前突
- ☒ c 頸部腫瘍
- ☒ d 睡眠時無呼吸
- ☒ e Mallampati Class IV

49 78歳の女性。口底部の腫脹を主訴として来院した。6か月前に自覚したが、疼痛がないためそのままにしていたところ、徐々に大きくなってきたという。左側舌下小丘からの唾液の排出は良好で、舌の知覚異常はみられない。初診時の口腔内写真(別冊No. 13A)、MRI 脂肪抑制 T2 強調像(別冊No. 13B)及び生検時の H-E 染色病理組織像(別冊No. 13C)を別に示す。

適切な治療法はどれか。1つ選べ。

- a 開窓
- b 穿刺吸引
- c 顎下腺摘出
- ☒ d 舌下腺摘出
- e 放射線治療

別 冊
No. 13 A、B、C

A



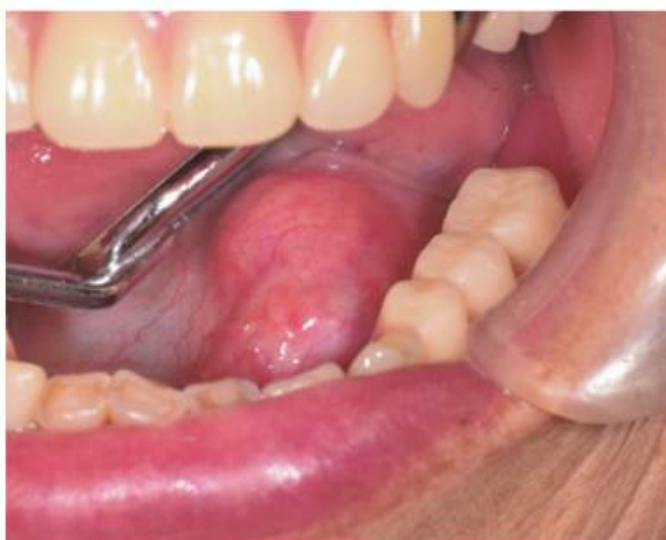

B



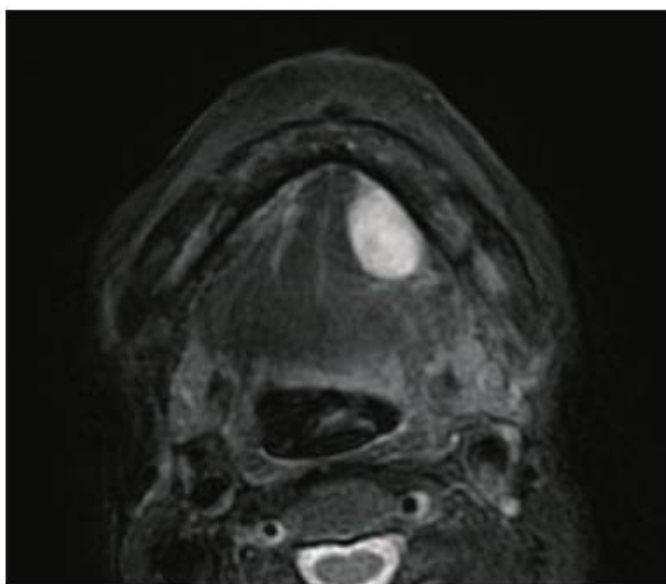

C



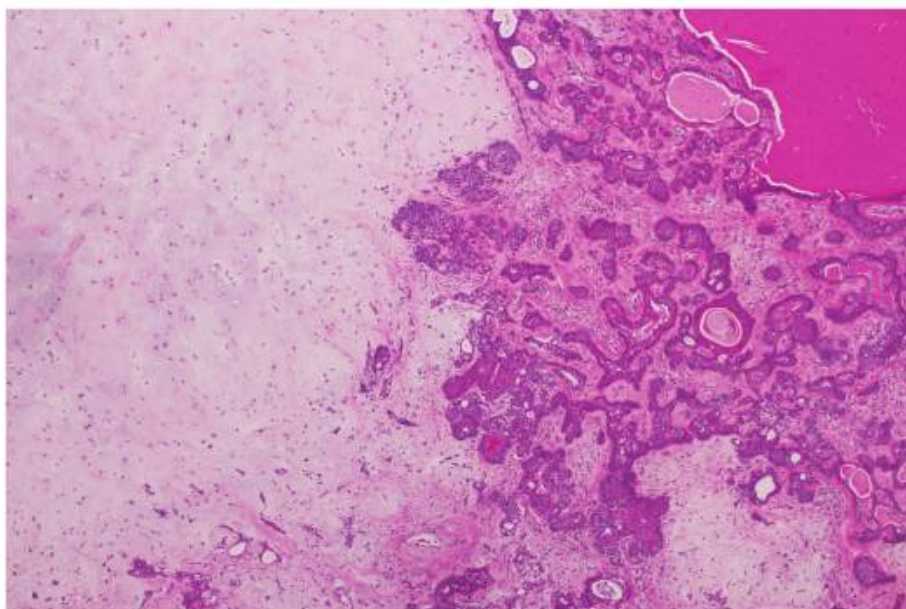

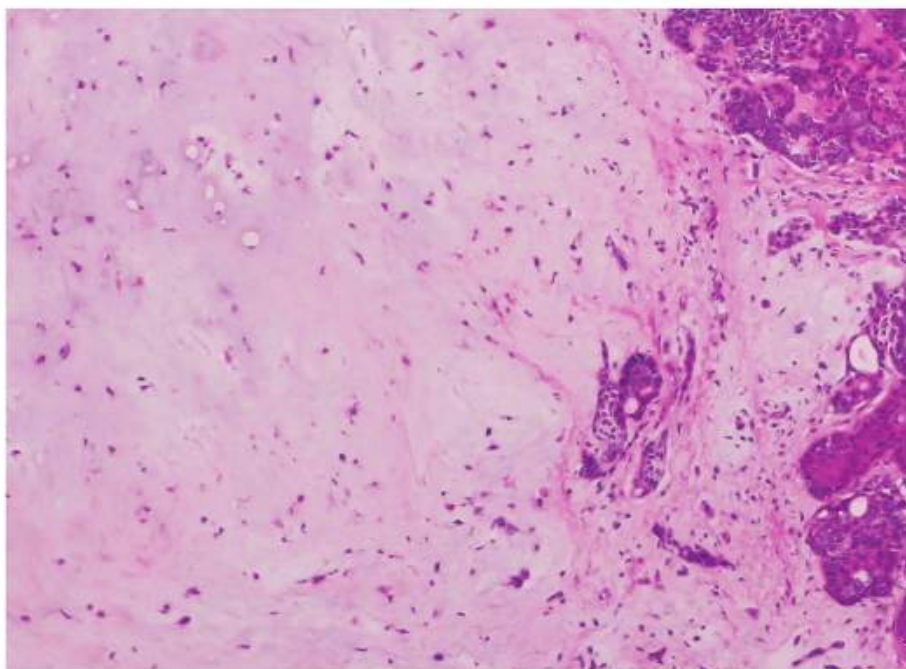

- 50 6歳の男児。噛む時に軽い痛みがあることを主訴として来院した。下顎右側の奥歯に硬いものがあるという。矢印で硬固物を示した初診時の口腔内写真(別冊No. 14A)と摘出した硬固物の病理組織像(別冊No. 14B)を別に示す。

考えられるのはどれか。1つ選べ。

- ☒ a 腐 骨
- b 象牙質
- c 食物残渣
- d エナメル質
- e セメント質

別 冊
No. 14 A、B

- 51 人工弁置換術を受けた患者の抜歯に際し、経口抗菌薬を予防投与することとした。ペニシリンアレルギーの既往がある。

適切なのはどれか。3つ選べ。

- ☒ a クラリスロマイシン
- b アモキシシリン水和物
- ☒ c アジスロマイシン水和物
- ☒ d クリンダマイシン塩酸塩
- e セフカペン ピボキシル塩酸塩水和物

No. 14

(D 問題 50)

A



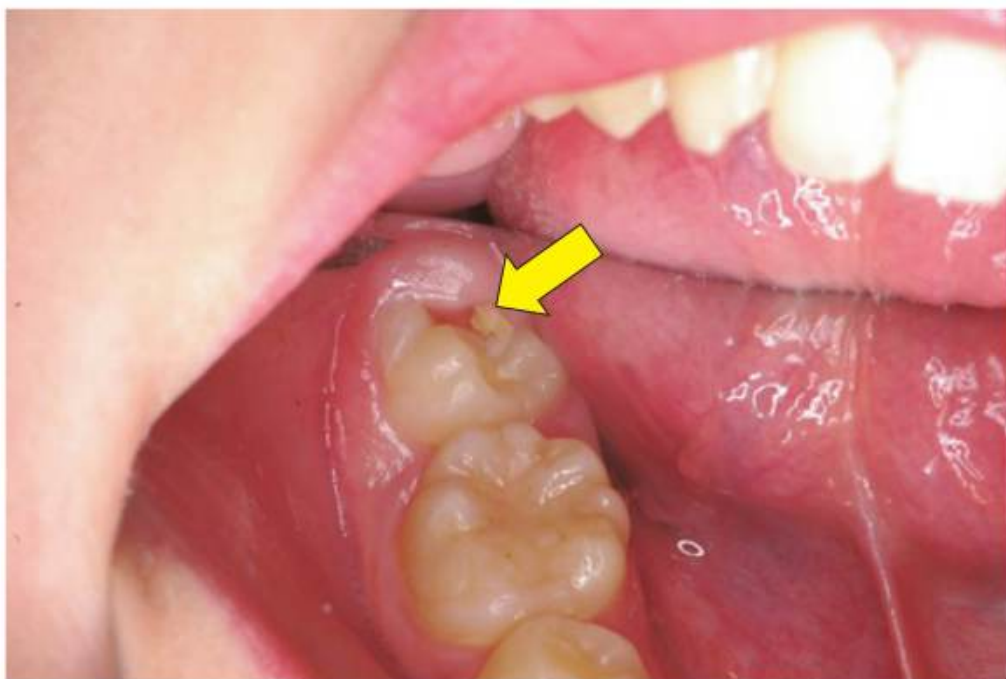

B



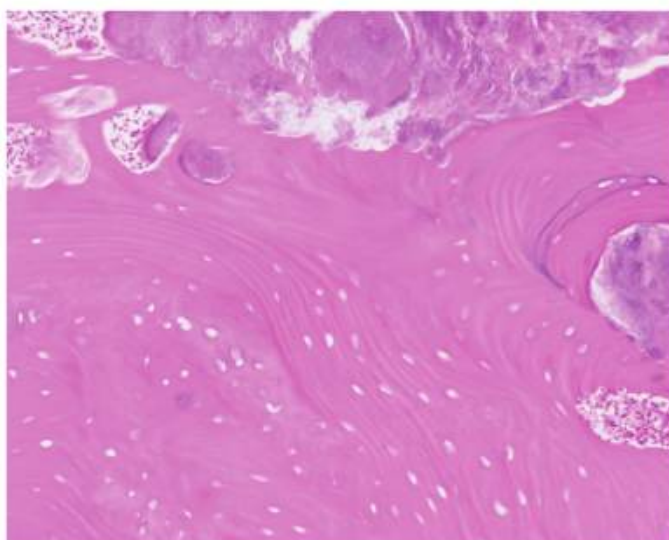

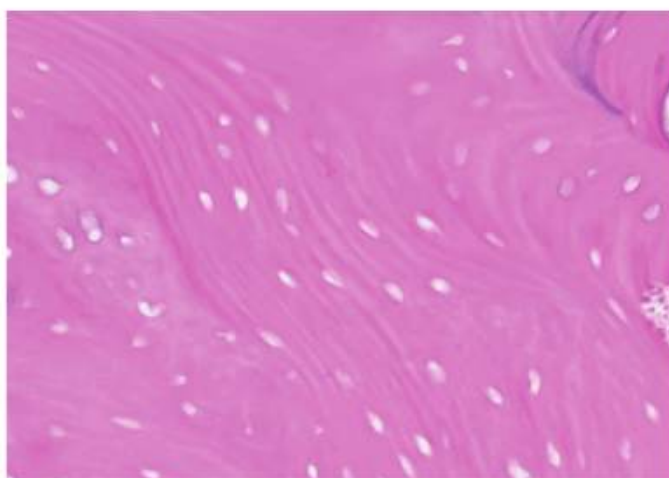

52 不正咬合を評価する指標はどれか。2つ選べ。

- a CFI
- b PDI
- ☒ c DAI
- d PHP
- ☒ e PAR Index

53 73歳の女性。下顎義歯の前歯部粘膜面に食物が停滞しやすいことを主訴として来院した。使用中のインプラント義歯は8年前に装着し、義歯の維持には問題がないという。初診時の口腔内写真(別冊No. 15A)、義歯の写真(別冊No. 15B)、義歯装着時の口腔内写真(別冊No. 15C)及び適合試験の写真(別冊No. 15D)を別に示す。

原因として考えられるのはどれか。2つ選べ。

- ☒ a 義歯の回転
- b 人工歯の摩耗
- c 前歯部の咬合接触
- d アタッチメントの劣化
- ☒ e 下顎臼歯部の顎堤吸収

別 冊 No. 15 A、B、C、D

No. 15

(D 問題 53)

A



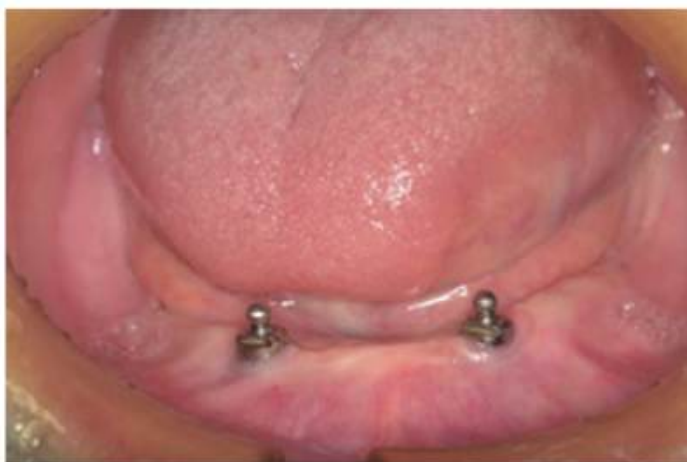

B



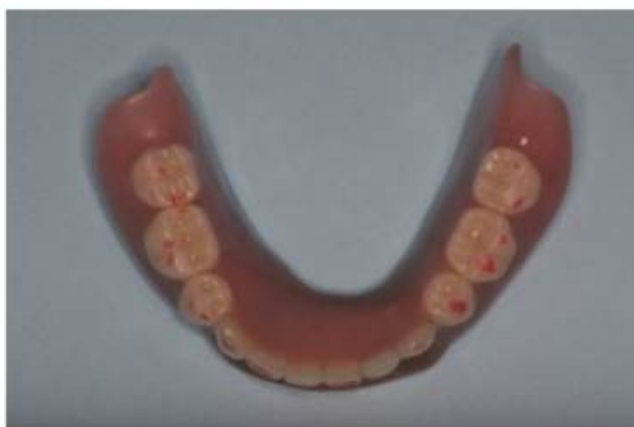

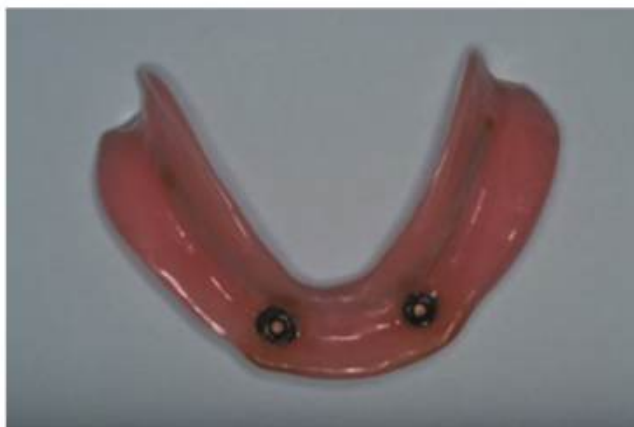

No. 15

(D 問題 53)

C



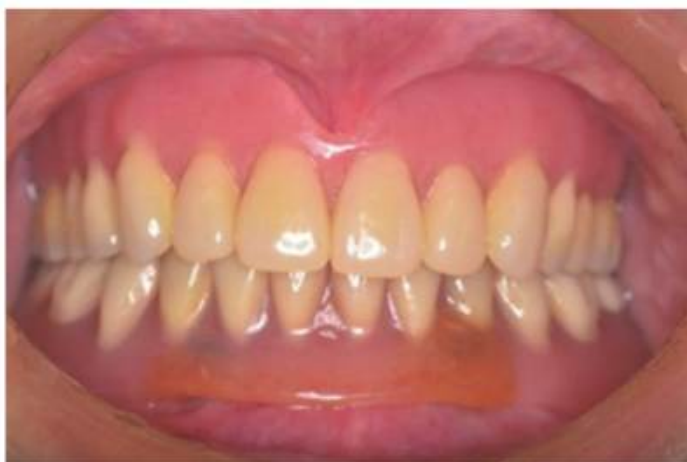

D



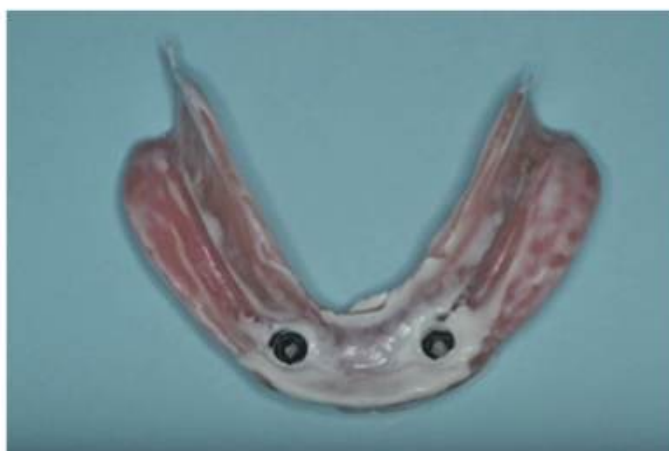

54 日和見感染を起こすのはどれか。2つ選べ。

- a *Vibrio cholerae*
- ☒ b *Candida albicans*
- c *Bacillus anthracis*
- d *Treponema pallidum*
- ☒ e *Pseudomonas aeruginosa*

55 下顎枝垂直骨切り術において、骨切り時の損傷に注意すべきなのはどれか。2つ選べ。

- ☒ a 顎動脈
- b 舌動脈
- ☒ c 顔面動脈
- d 浅側頭動脈
- e 上行咽頭動脈

56 唾液に含まれる非酵素性抗菌因子はどれか。3つ選べ。

- ☒ a シスタチン
- b スタテリン
- ☒ c ヒスタチン
- d リゾチーム
- ☒ e ラクトフェリン

57 不正咬合と原因の組合せで正しいのはどれか。2つ選べ。

- ☒ a 開 咬 ————— 下顎頭の吸収
- b 叢 生 ————— 口唇閉鎖不全
- c 過蓋咬合 ————— 口呼吸
- d 下顎前突 ————— 吸指癖
- ☒ e 上下顎前突 ————— 舌突出癖

58 75歳の男性。上顎右側第二大臼歯の抜髄治療中のマイクロスコープ写真(別冊 No. 16)を別に示す。

次に行うのはどれか。1つ選べ。

- a 齲蝕除去
- b 根管拡大
- ☒ c 髄室開拡
- d 根管口明示
- e 根管長測定

別 冊

No. 16



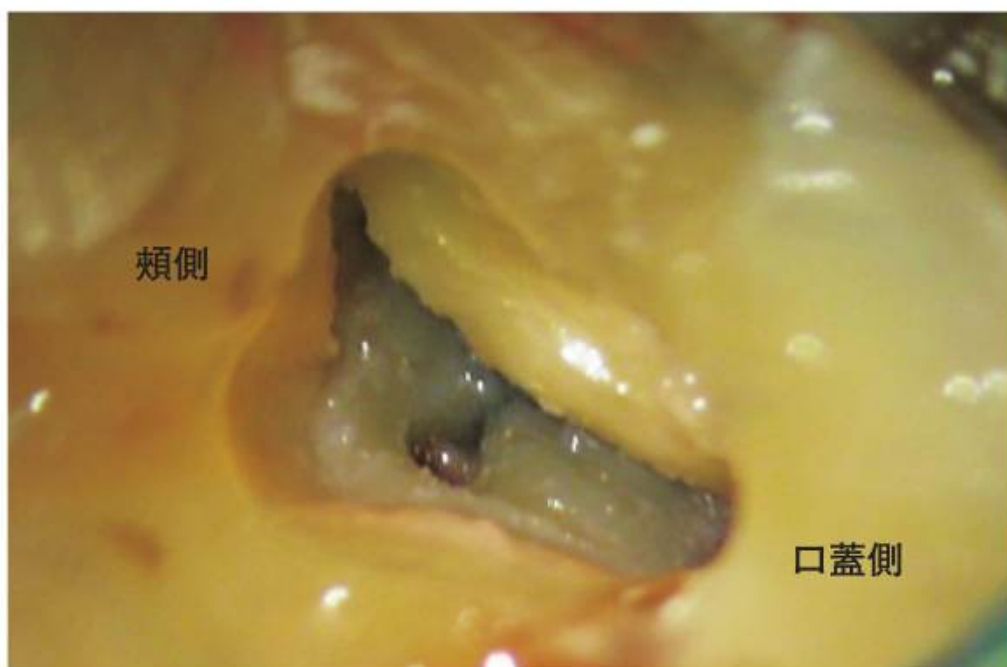

59 補綴装置の写真(別冊No. 17)を別に示す。

レジセメントを用いて装着する際に、装置内面にシラン処理が必要なのはどれか。2つ選べ。

- a ア
- ☒ b イ
- ☒ c ウ
- d エ
- e オ

別 冊

No. 17

60 食品に表示されているマーク(別冊No. 18)を別に示す。

えん下困難者用食品に表示されているのはどれか。1つ選べ。

- a ア
- b イ
- ☒ c ウ
- d エ
- e オ

別 冊

No. 18



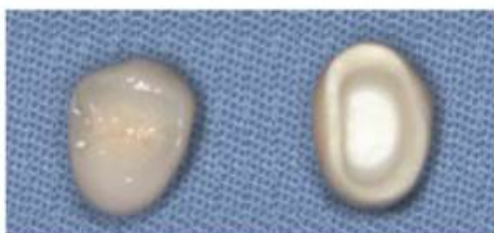

ア



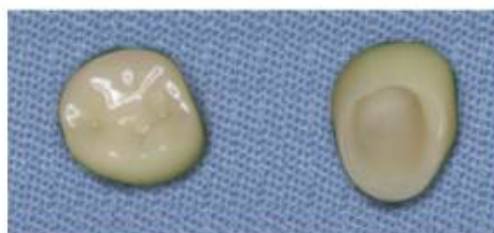

イ



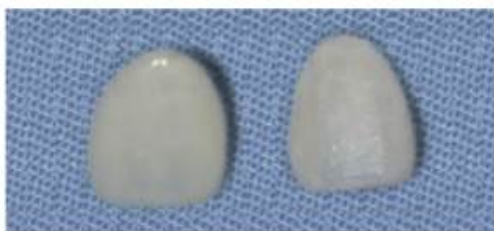

ウ



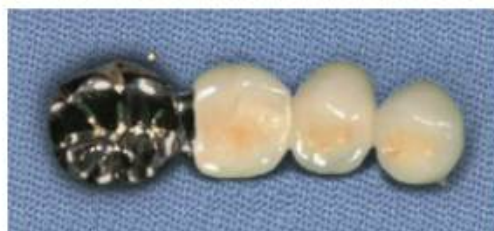

エ



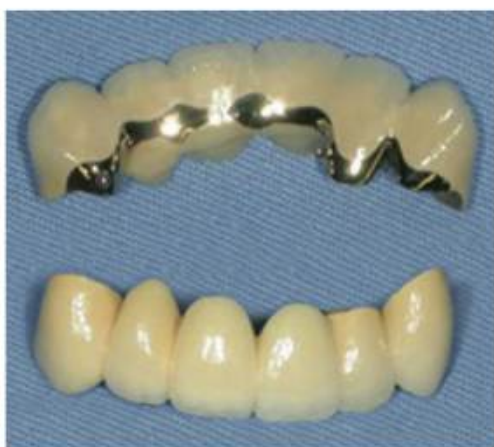

オ

No. 18

(D 問題 60)

ア



イ



ウ



エ



オ



- 61 4歳の男児。下顎乳前歯部の自発痛と咬合痛を主訴として来院した。昨晚に転倒し、机に同部を強打して自発痛と咬合痛が生じてきたという。初診時の口腔内写真(別冊No. 19A)とエックス線画像(別冊No. 19B)を別に示す。

$\overline{B A|A B}$ に対して行うべき処置はどれか。1つ選べ。

- a $\overline{B A|A B}$ の固定
- b $\overline{B A|A}$ の固定、 $\overline{B}$ の抜髄
- ☒ c $\overline{B A|A}$ の抜歯、 $\overline{B}$ の抜髄
- d $\overline{A|A}$ の抜歯、 $\overline{B|B}$ の抜髄
- e $\overline{B A|A B}$ の抜歯

別 冊

No. 19 A、B

- 62 60歳の男性。上顎右側前歯部ブリッジ前装部の脱離による審美不良を主訴として来院した。5年前に装着し、問題なく使用していたが、昨夜の食事中に脱離したという。診察の結果、ブリッジ前装部は適合に問題がないため、これを利用して修理することとした。初診時の口腔内写真(別冊No. 20A)と前装部の写真(別冊No. 20B)を別に示す。

修理に際して処置に必要なのはどれか。2つ選べ。

- a EDTA
- b HEMA
- c γ -MPTS
- d 4-META
- e VBATDT

別 冊

No. 20 A、B

No. 19

(D 問題 61)

A



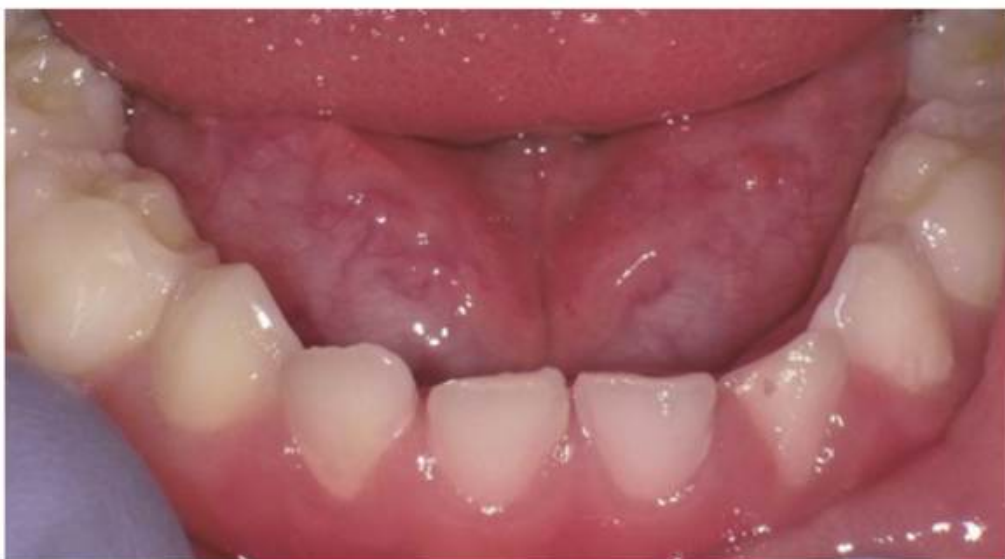

B



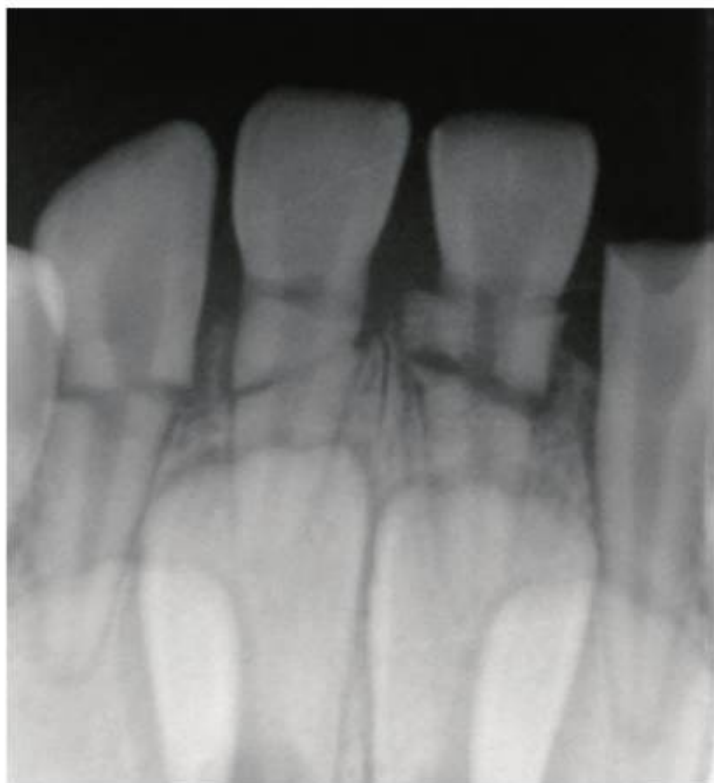

A



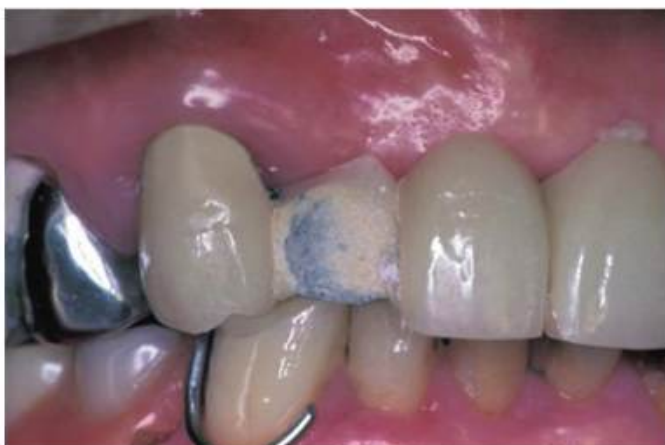

B



63 アスピリンの作用の持続時間が延長するのはどれか。1つ選べ。

- a 肝硬変
- b 狭心症
- c 血友病
- d 脳血管型認知症
- e 慢性閉塞性肺疾患〈COPD〉

64 晩発性先天性梅毒にみられるのはどれか。3つ選べ。

- a 高口蓋
- b バラ疹
- c 内耳性難聴
- d Fournier 菌
- e 虹彩毛様体炎

65 83歳の男性。口底部の腫脹を主訴として来院した。4か月前に自覚したが、痛みがないためそのままにしていたという。同部に弾性硬の腫脹を認める。初診時の口腔内写真(別冊No. 21 A)、CT(別冊No. 21 B)、MRI(別冊No. 21 C)、FDG-PET/CT(別冊No. 21 D)及び生検時のH-E染色病理組織像(別冊No. 21 E)を別に示す。

適切な対応はどれか。1つ選べ。

- a 経過観察
- b 切開排膿
- c 開窓
- d 摘出
- ☒ e 切除

別冊 No. 21 A、B、C、D、E

66 インプラントの上部構造製作のための作業用模型の写真(別冊No. 22 A、B)を別に示す。

Aと比較したBの特徴はどれか。3つ選べ。

- a 審美性に優れる。
- b 歯肉形態を修正しやすい。
- c 装着にセメントが不要である。
- d メインテナンスが容易である。
- e インプラント体間の平行性を問わない。

別冊 No. 22 A、B

A



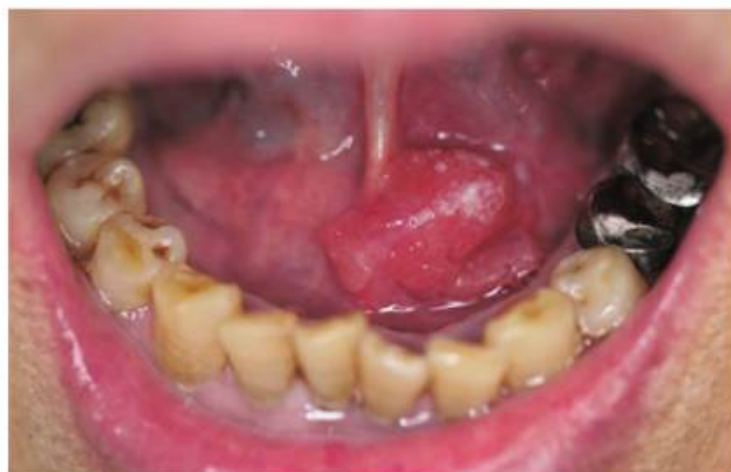

B

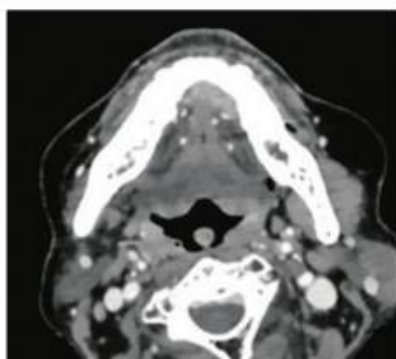

造影 CT 横断像

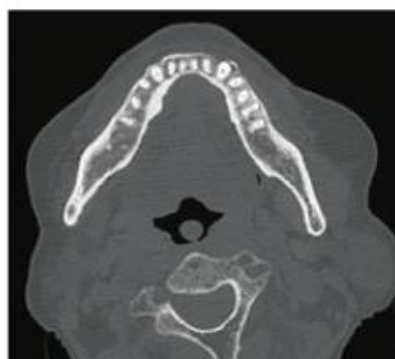

骨表示 CT 横断像

C



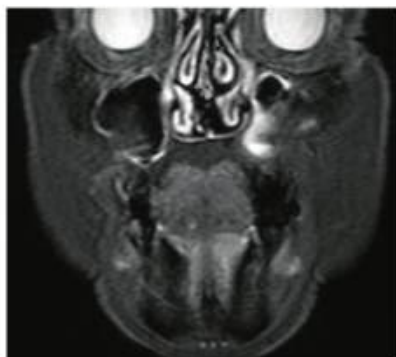

脂肪抑制 T2 強調冠状断像

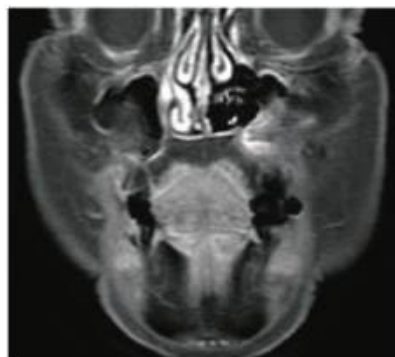

脂肪抑制造影 T1 強調冠状断像

No. 21

(D 問題 65)

D



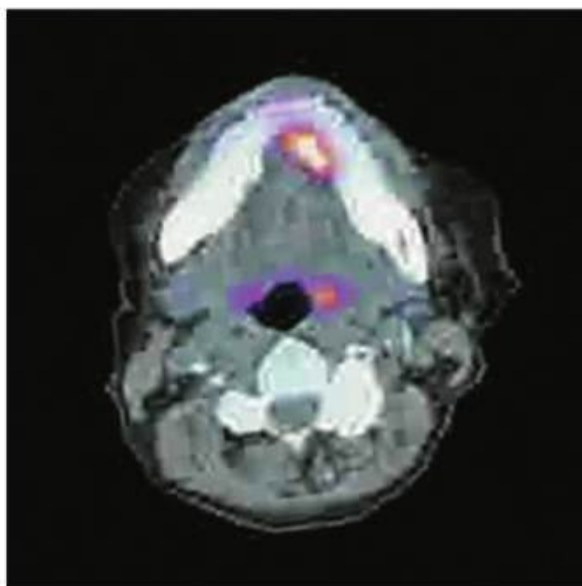

E



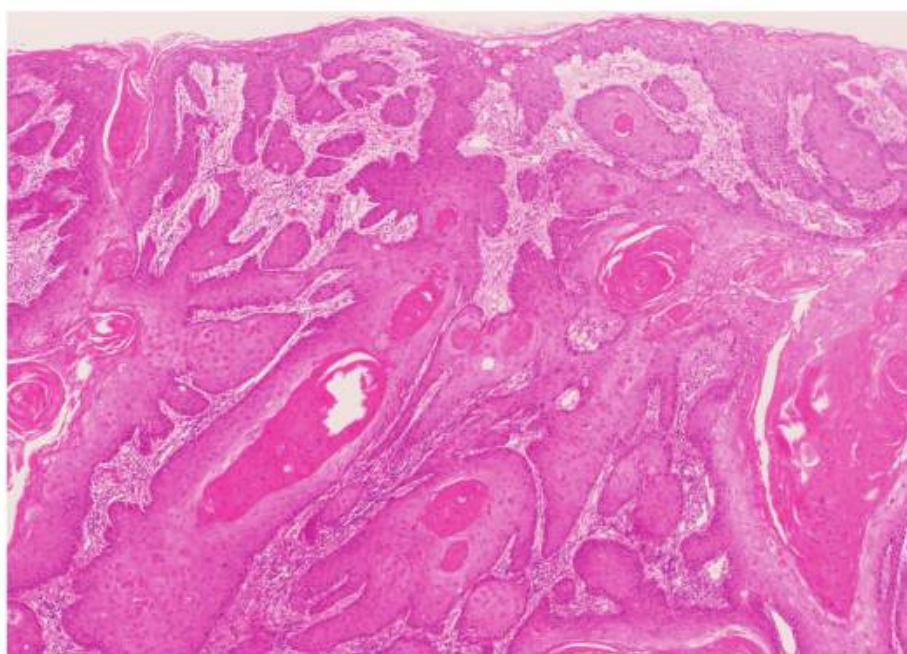

A



B



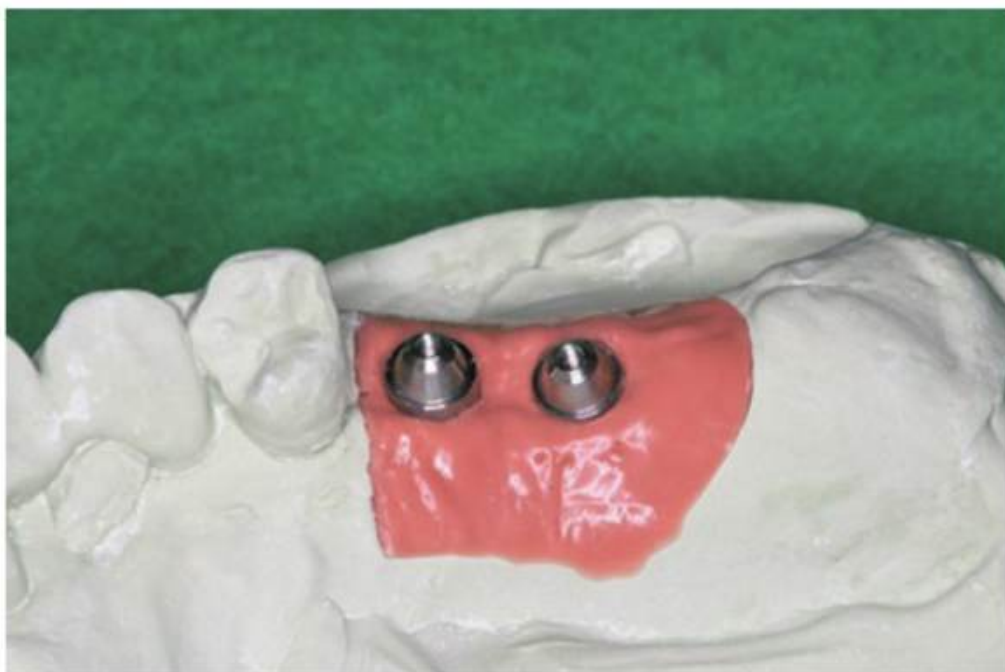

67 3歳児の口腔内の診察で評価できるのはどれか。3つ選べ。

- a 顎間空隙
- ☒ b 霊長空隙
- ☒ c オーバージェット
- ☒ d ターミナルプレーン
- e リーウェイスペース

68 21歳の男性。下顎前突症に対し、全身麻酔下に下顎枝矢状分割術を行うこととした。プロポフォールとロクロニウム臭化物で麻酔導入し、気管挿管を行ったところ、気道内圧が顕著に上昇した。この時の体幹の写真(別冊No. 23A)と生体モニター画面(別冊No. 23B)を別に示す。

この患者に生じているのはどれか。1つ選べ。

- a 喉頭痙攣
- b 食道挿管
- ☒ c 気管支痙攣
- d 上気道閉塞
- e 過換気症候群



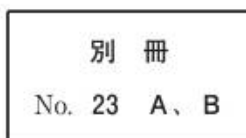

69 小児にみられる疾患と対応の組合せで正しいのはどれか。2つ選べ。

- a 歯肉嚢胞 ————— 開 窓
- b 上皮真珠 ————— 摘 出
- c 粘液嚢胞 ————— 搔 爬
- ☒ d エプーリス ————— 切 除
- ☒ e Bednar アфта ————— 機械的刺激の除去

No. 23

(D 問題 68)

A



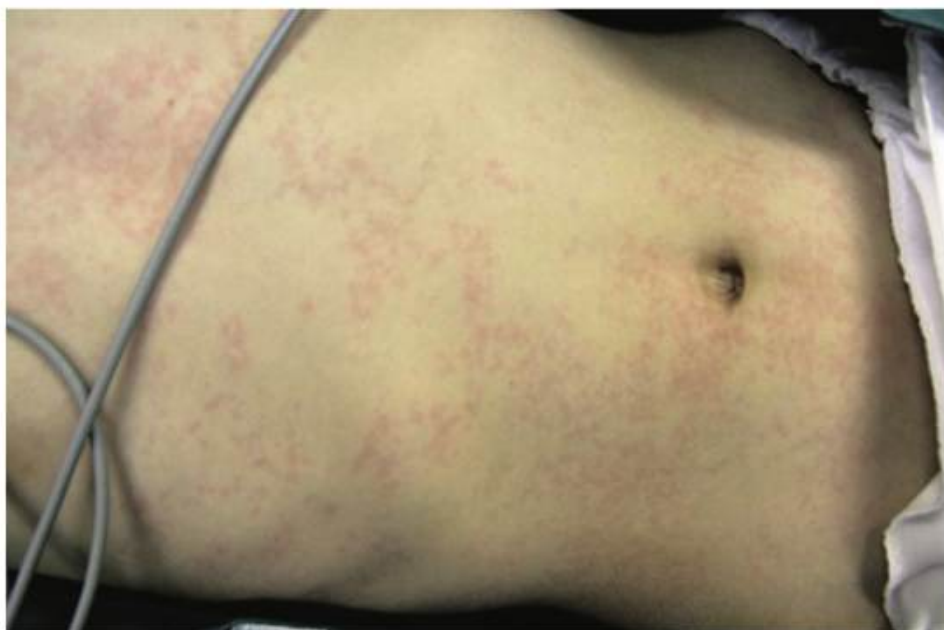

B



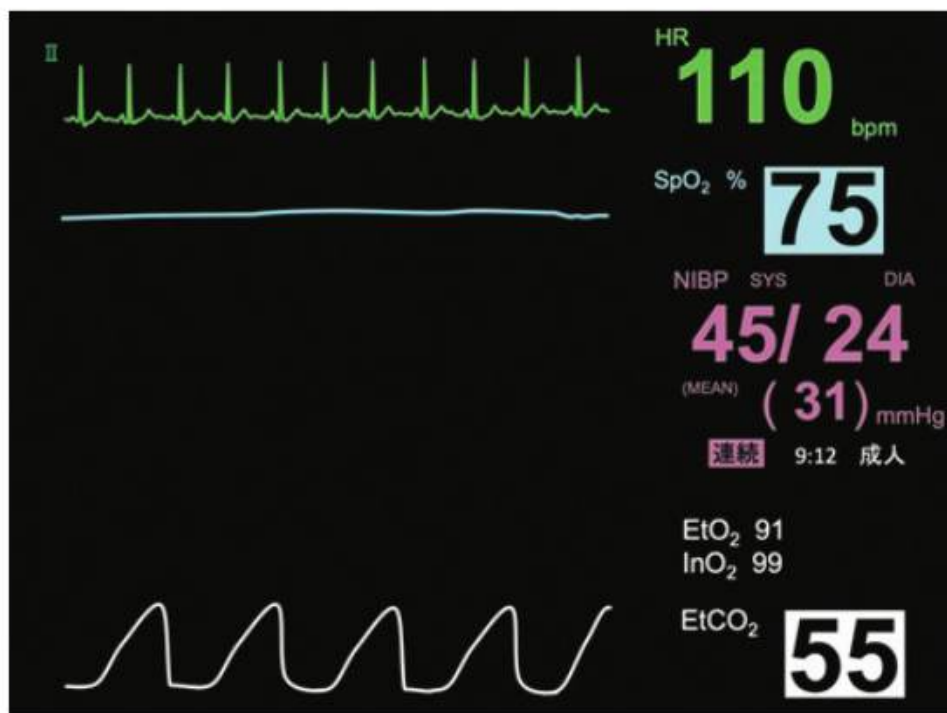

70 溶融合金の過熱が原因で生じるのはどれか。2つ選べ。

- a 引け巣
- ☒ b 鑄肌荒れ
- c 入れ干し
- d 背圧多孔
- ☒ e ブローホール

71 母子保健法で規定している用語の定義で正しいのはどれか。2つ選べ。

- ☒ a 妊産婦：妊娠中または出産後1年以内の女子
- b 未熟児：出生時体重が2,500 g未満の乳児
- ☒ c 新生児：出生後28日を経過しない乳児
- d 乳児：3歳に満たない者
- e 幼児：6歳に満たない者

72 47歳の男性。左側下唇の知覚異常を主訴として来院した。数か月前に自覚したが、痛みがないためそのままにしていたところ、徐々に左側下顎が腫脹してきたという。左側下顎角部に骨様硬の膨隆を触知し、左側下唇に知覚低下を認める。初診時の口腔内写真(別冊No. 24A)、エックス線画像(別冊No. 24B)、CT(別冊No. 24C)、FDG-PET/CT(別冊No. 24D)及び生検時のH-E染色病理組織像(別冊No. 24E)を別に示す。

診断名はどれか。1つ選べ。

- a 骨肉腫
- b 扁平上皮癌
- c エナメル上皮腫
- d 線維性異形成症
- e 中心性巨細胞肉芽腫

別 冊

No. 24 A、B、C、D、E

No. 24

(D 問題 72)

A



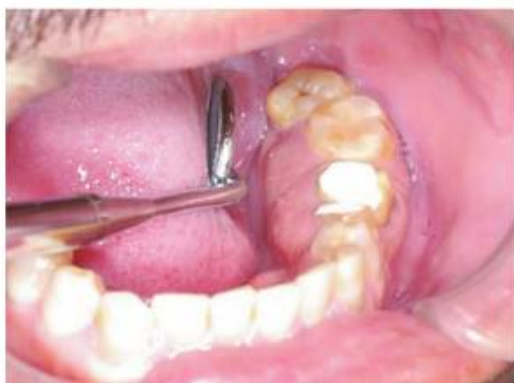

B



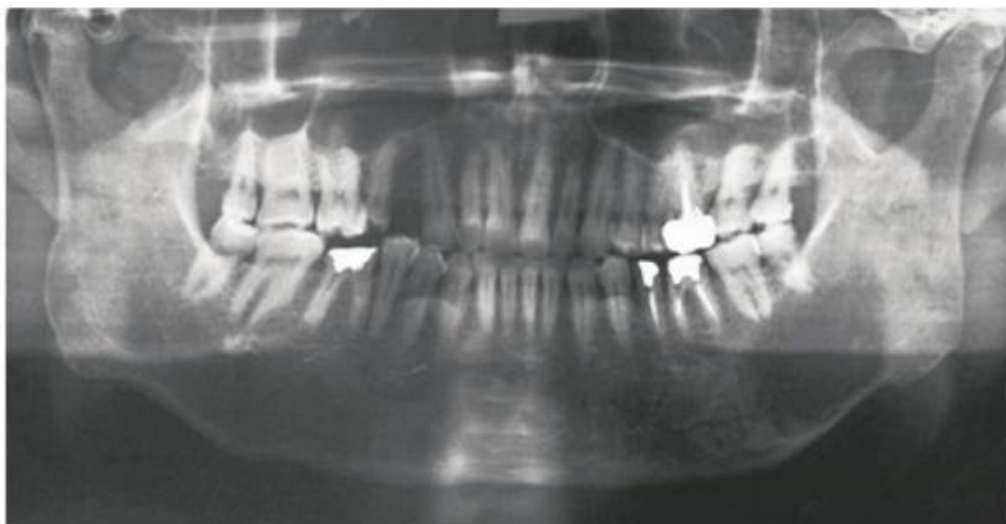

C



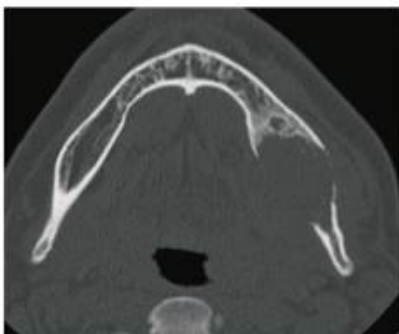

No. 24

(D 問題 72)

D



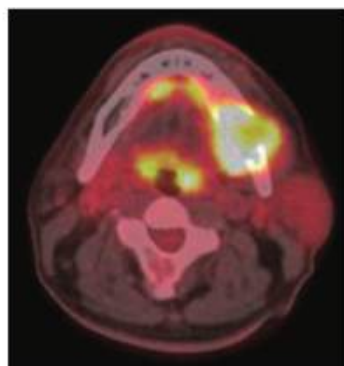

E



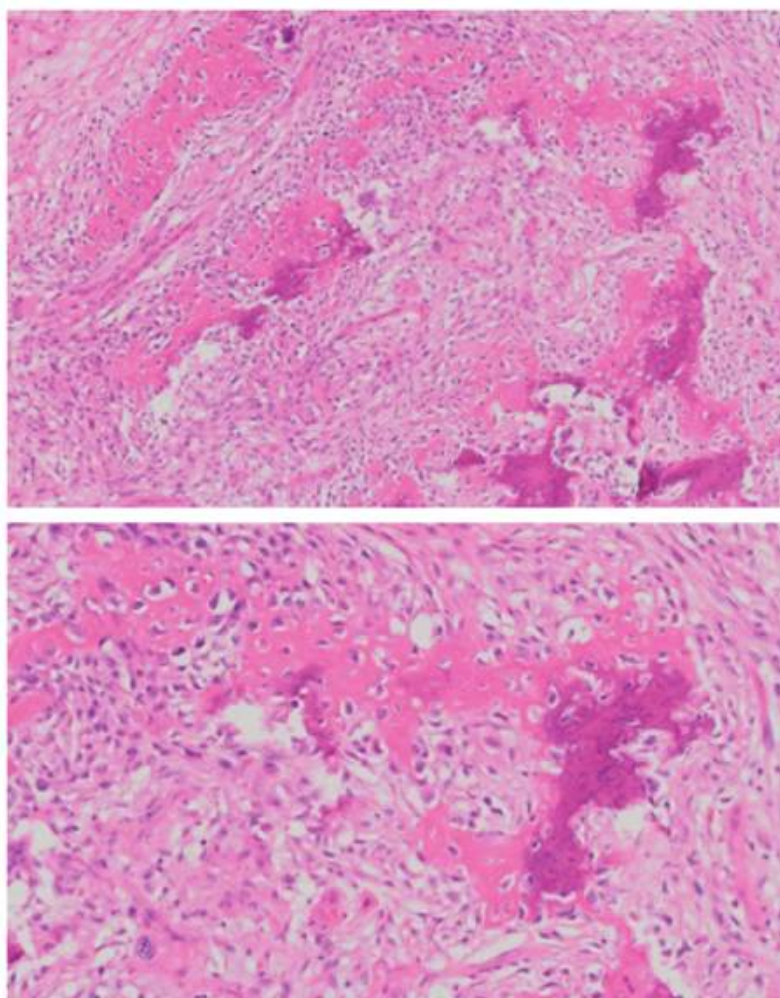

73 歯周病を増悪させる宿主因子はどれか。3つ選べ。

- a 喫煙
- ☒ b 歯石
- ☒ c 食片圧入
- d ストレス
- ☒ e 不適合修復物

74 53歳の男性。上顎右側第一小臼歯の自発痛を主訴として来院した。昨夜、痛みで眠れなかったという。診断をした結果、抜髄を行うこととした。初診時の口腔内写真(別冊No. 25 A)とエックス線画像(別冊No. 25 B)を別に示す。

次に示す5つのステップのうち、3番目に行うのはどれか。1つ選べ。

- a 隔壁形成
- b 根管形成
- c 根尖孔穿通
- d 感染歯質除去
- ☒ e ラバーダム防湿

別 冊
No. 25 A、B

No. 25

(D 問題 74)

A



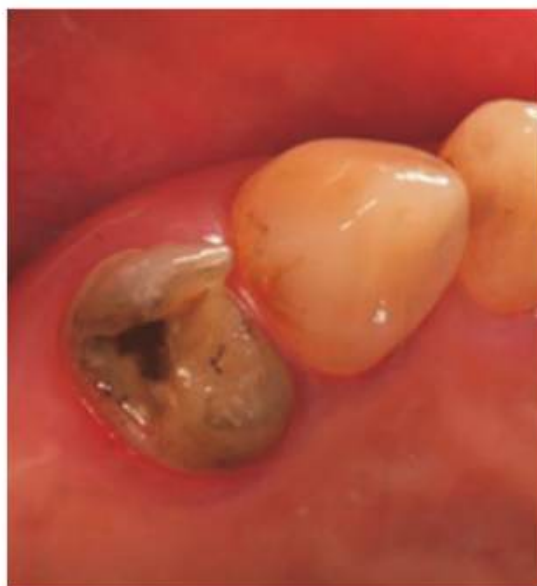

B



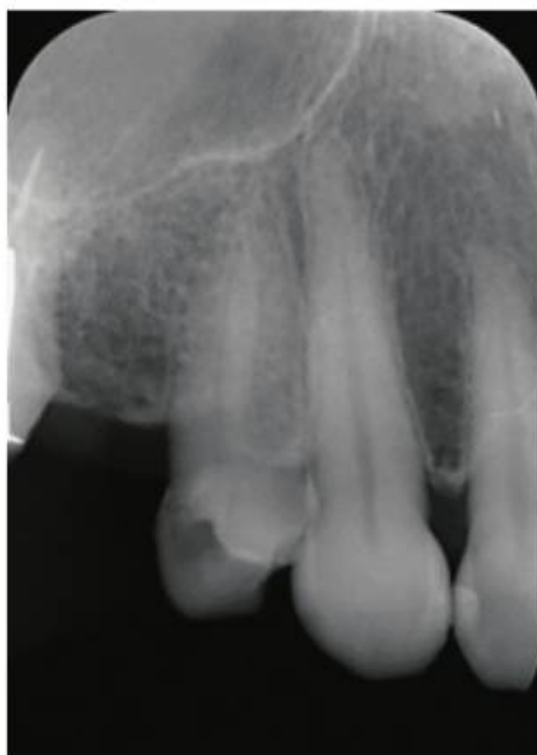

75 80歳の男性。訪問歯科診療の依頼があった。仰臥位よりも座位で呼吸が楽になるという。

考えられるのはどれか。2つ選べ。

- a 狭心症
- b 肺塞栓症
- ☒ c 左心不全
- d 睡眠時無呼吸
- ☒ e 慢性閉塞性肺疾患〈COPD〉

76 低血糖でみられるのはどれか。2つ選べ。

- a 咳 嗽
- b 口 渴
- c 多 尿
- ☒ d 動 悸
- ☒ e 冷 汗

77 65歳の女性。下顎左側第二小白歯と第一大臼歯の欠損による咀嚼困難を主訴として来院した。診察の結果、ブリッジによる補綴治療を行うこととした。陶材築盛前のブリッジの写真(別冊No. 26A)とこの状態で口腔内に試適した際の口腔内写真(別冊No. 26B)を別に示す。

口腔内試適時に行うのはどれか。2つ選べ。

- a 咬合調整
- b 内面の適合調整
- c 隣接接触関係の調整
- d ろう付け間隙の調整
- e 支台歯間の平行性調整

別 冊

No. 26 A、B

78 60歳の女性。前歯部の歯肉腫脹を主訴として来院した。6か月前に降圧薬を服用してから自覚するようになったが、痛みがないためにそのままにしていたという。プロービング深さは上下前歯部唇舌口蓋側近遠心で6～8mm、中央部で4～5mm、プロービング時には全測定部位で出血を認めた。初診時の口腔内写真(別冊No. 27)を別に示す。

まず行うのはどれか。2つ選べ。

- a 歯肉切除術
- ☒ b 口腔清掃指導
- c フラップ手術
- d 抗菌薬の局所投与
- ☒ e スケーリング・ルートプレーニング

別 冊

No. 27

No. 26

(D 問題 77)

A



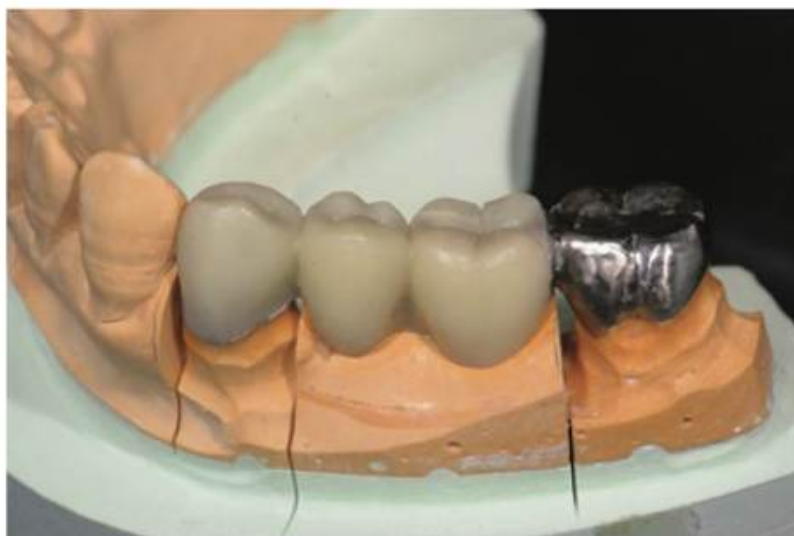

B





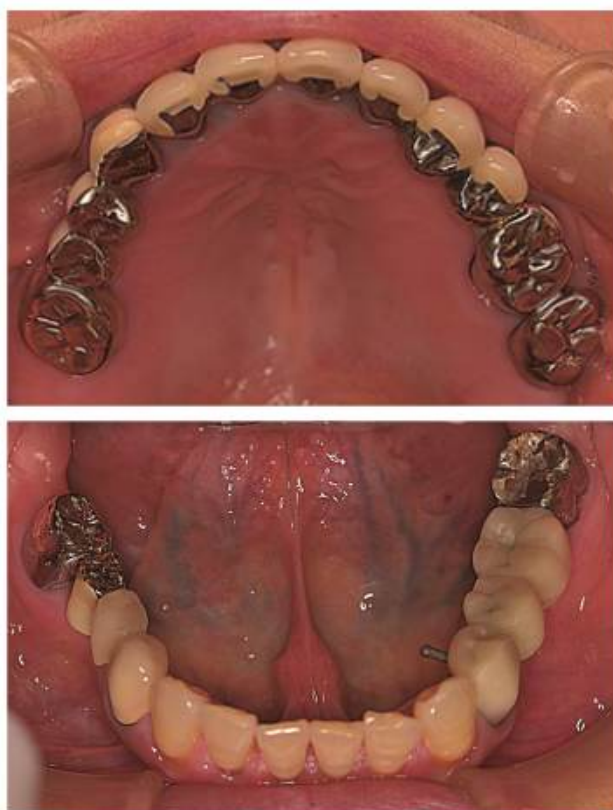

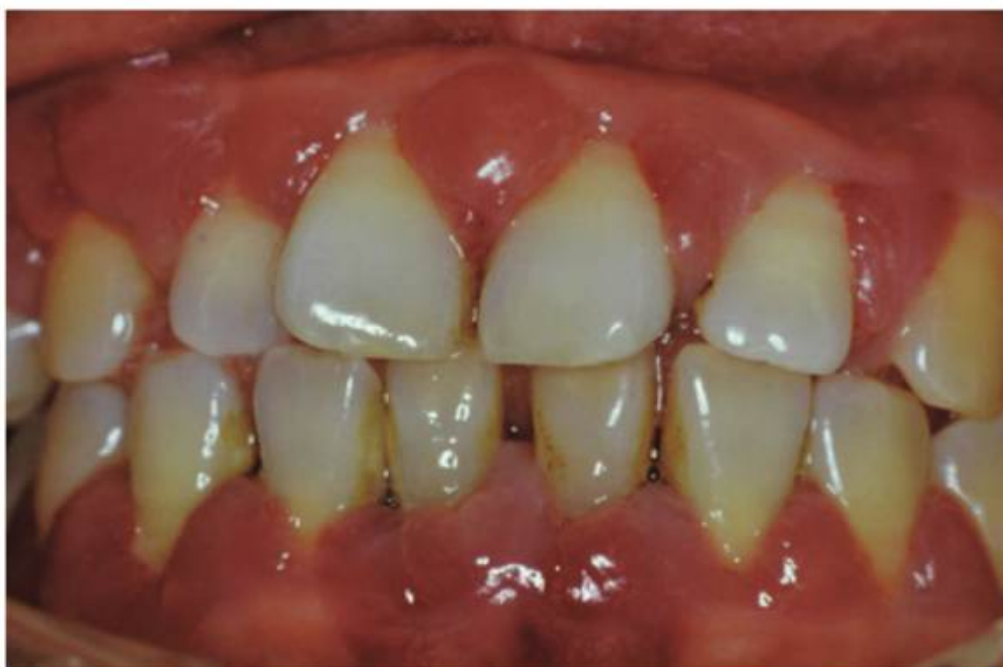

79 認知症の行動・心理症状(BPSD)はどれか。3つ選べ。

- a 失 行
- ☒ b 焦 燥
- ☒ c 徘徊
- ☒ d せん妄
- e 記憶障害

80 4歳の男児。下顎左側乳臼歯部の違和感を主訴として来院した。数か月前から自覚していたが、そのままにしていたという。既往歴として Fallot 四徴症がある。[D E] に自発痛はない。動揺度は、[D] が1度、[E] が0度である。初診時の口腔内写真(別冊No. 28 A)とエックス線画像(別冊No. 28 B)を別に示す。

[D] と [E] の治療計画の組合せて正しいのはどれか。1つ選べ。

[D]

[E]

- a 感染根管処置 ————— コンポジットレジン修復
- b 感染根管処置 ————— 抜 髄
- ☒ c 抜 歯 ————— コンポジットレジン修復後にバンドループ装着
- d 抜 歯 ————— 抜髄後にクラウンループ装着
- e 抜 歯 ————— 抜 歯

別 冊 No. 28 A、B

A



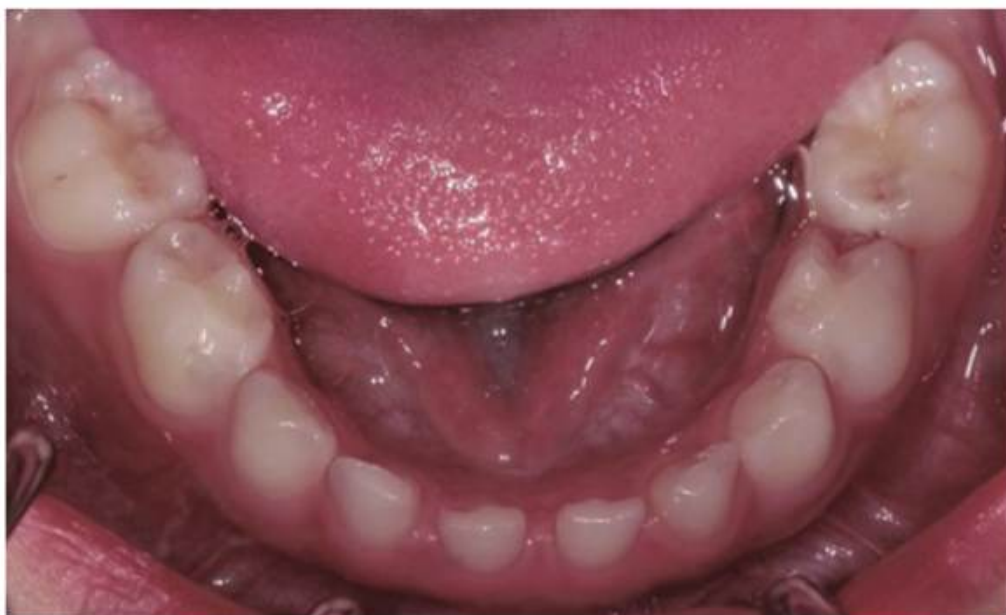

B



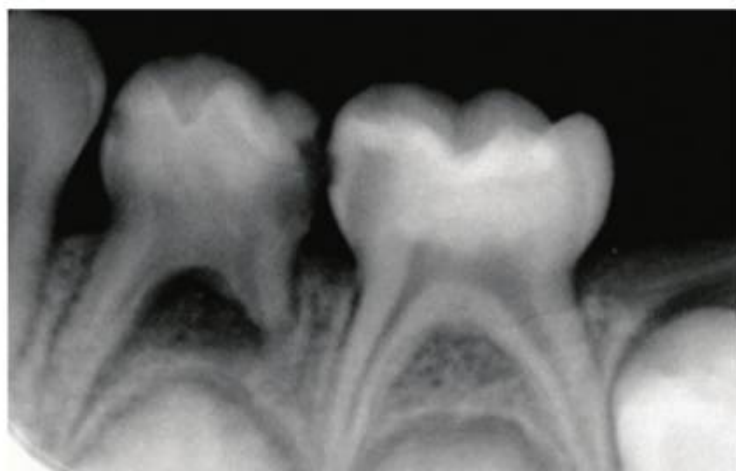

81 アルコール性肝障害で高値を示すのはどれか。2つ選べ。

- a Alb
- b ALP
- ☒ c AST
- ☒ d γ -GTP
- e TP

82 クラウン製作過程で印象採得に用いた構造体の写真(別冊No. 29)を別に示す。

矢印で示す部位の役割はどれか。1つ選べ。

- a 構造体の回転防止
- b 支台歯部の印象材量の確保
- ☒ c 歯列印象体からの脱離防止
- d 印象採得時の支台歯の動揺防止
- e 隣在歯のアンダーカットによる変形防止

別 冊

No. 29



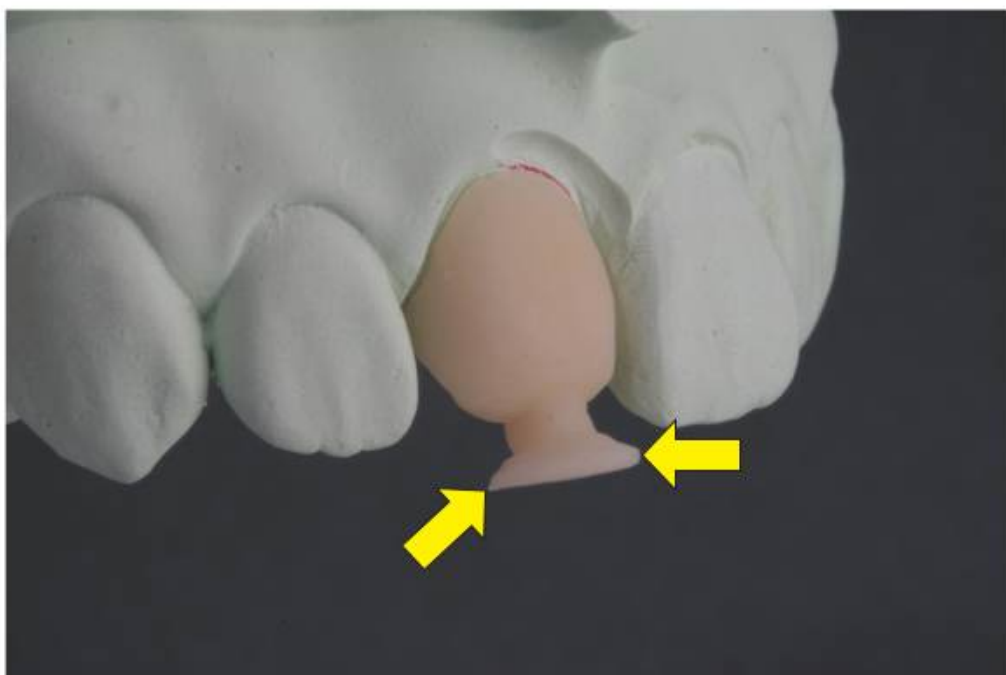

83 *FGFR2*(fibroblast growth factor receptor 2 遺伝子)の変異が原因となるのはどれか。2つ選べ。

- ☒ a Apert 症候群
- b Marfan 症候群
- c Turner 症候群
- ☒ d Crouzon 症候群
- e Treacher Collins 症候群

84 重度認知症の高齢者に実施できる摂食嚥下機能検査はどれか。1つ選べ。

- a RSST
- ☒ b 咳テスト
- c 舌圧検査
- d フードテスト
- e 咀嚼能力検査

85 75歳の男性。下顎左側歯肉の腫脹を主訴として来院した。診察と検査の結果、下顎歯肉扁平上皮癌(T4aN2bM0)と診断して外科手術を行ったところ、術後6日目に意識の混濁がみられた。術後3日から6日までの検温表と術後6日目の血液検査結果を示す。

検 温 表

血圧				X 月 X 日	X 月 X 日	X 月 X 日	X 月 X 日
△	▽	●	■	術後3日	術後4日	術後5日	術後6日
拡張期	収縮期	脈拍	体温				
160	160	112	40				
				▽	▽	▽	
140	140	98	39		▽	▽	▽
						▽	▽
120	120	84	38	■	■	■	■
				●	●	●	●
100	100	70	37				
				△	△	△	△
80	80	56	36				
60	60	42	35				

血液検査結果

赤血球数	: 275 万/ μ L
白血球数	: 15,100/ μ L
白血球分画	
好中球	: 80%
好酸球	: 2 %
好塩基球	: 2 %
単球	: 6 %
リンパ球	: 10%
Hb	: 10.1 g/dL
Ht	: 30.4%
血小板数	: 7.5 万/ μ L
CRP	: 22.7 mg/dL
PT	: 19.7 秒(基準値: 10~12 秒)
APTT	: 84.2 秒(基準値: 30~45 秒)
血清 FDP	: 25 μ g/mL(基準値: 15 μ g/mL 未満)
D ダイマー	: 3.0 μ g/mL(基準値: 1.0 μ g/mL 以下)
プロカルシトニン	: 10.0 ng/mL(基準値: 0.05 ng/mL 未満)

考えられるのはどれか。1つ選べ。

- a 顆粒球減少症
- b 移植片対宿主病
- ☒ c 播種性血管内凝固症候群
- d アナフィラキシーショック
- e 特発性血小板減少性紫斑病

86 上顎右側中切歯の欠損による一次性障害に対して、クラウンブリッジに求められるのはどれか。2つ選べ。

- ☒ a 機能的要件
- ☐ b 材料的要件
- ☒ c 審美的要件
- ☐ d 力学的要件
- ☐ e 生物学的要件

87 外科的侵襲が最も小さい歯周外科手術はどれか。1つ選べ。

- ☐ a 歯肉切除術
- ☐ b 歯槽骨切除術
- ☒ c 歯周ポケット搔爬術
- ☐ d 歯肉弁根尖側移動術
- ☐ e Widman 改良フラップ手術

88 21歳の女性。下の前歯の歯並びが気になることを主訴として来院した。中学生の頃にマルチブラケット装置を用いた矯正歯科治療を受けたが、現在は保定装置を使用していないという。診断をした結果、下顎前歯の軽度叢生を改善することとした。装置製作に必要な口腔模型の写真(別冊No. 30)を別に示す。

製作する装置はどれか。1つ選べ。

- a 犬歯間保定装置
- b リップバンパー
- c リンガルアーチ
- ☒ d スプリングリテーナー
- e スライディングプレート

別 冊

No. 30



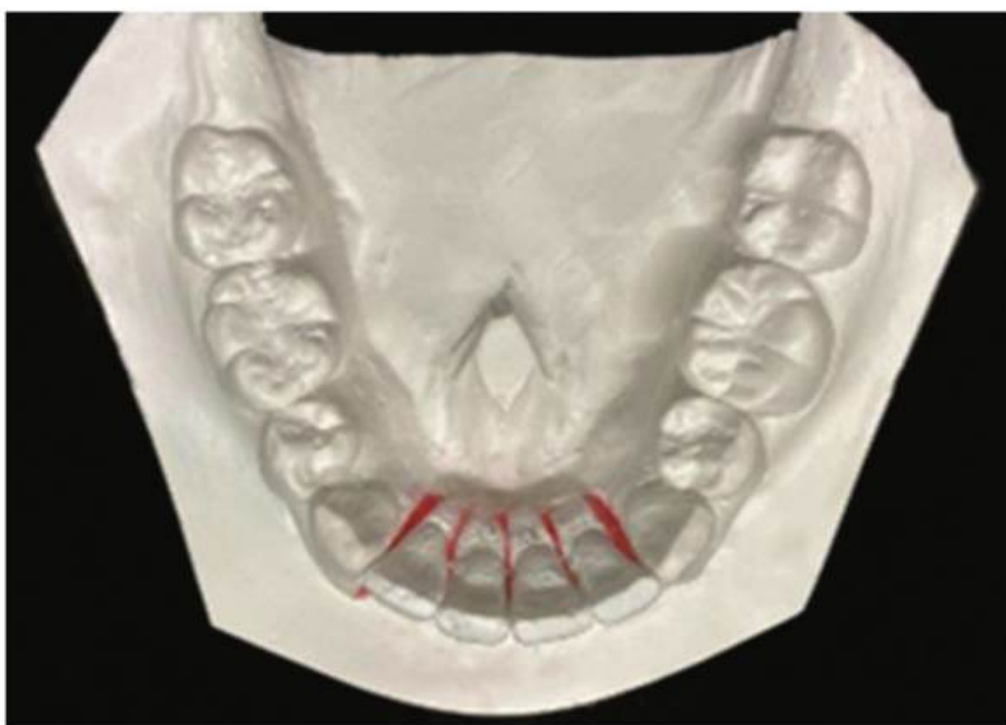

A



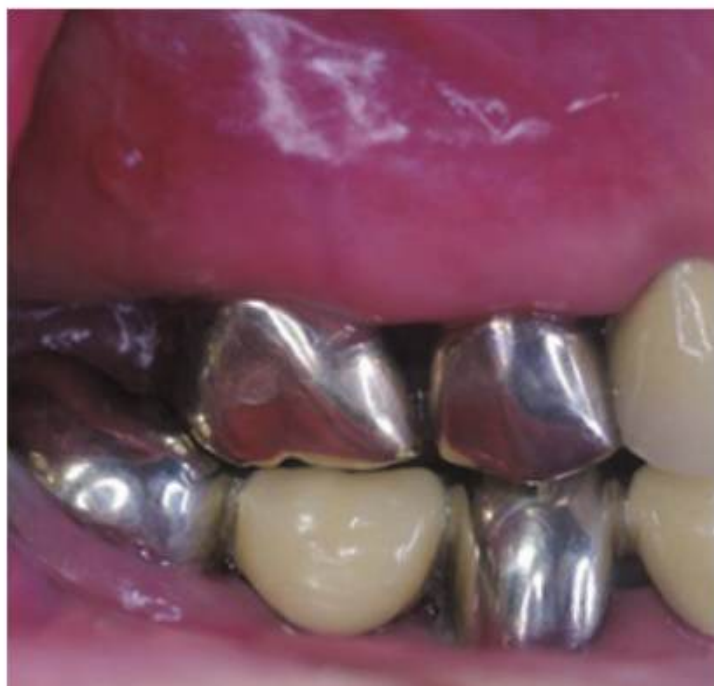

B



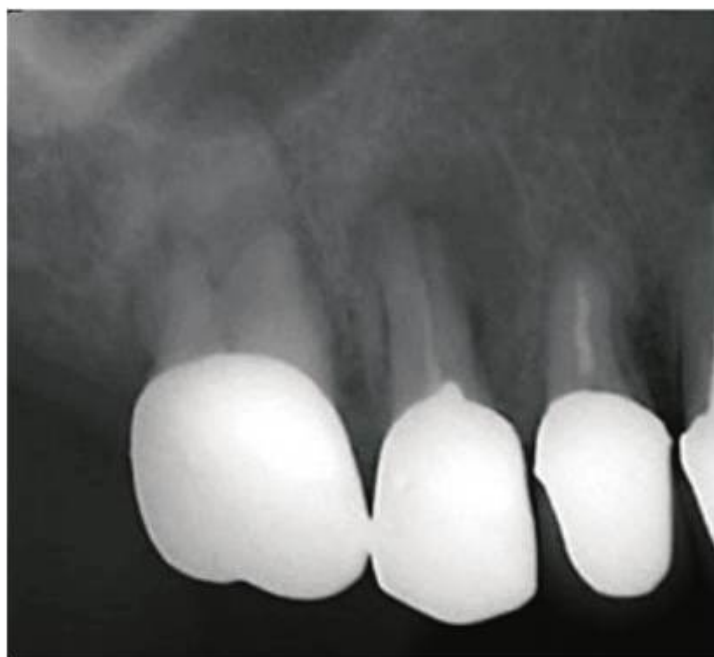

90 21歳の男性。歯並びが悪いことを主訴として来院した。検査の結果、FMIAは54.5度、下顎の available arch lengthは68.0 mm、required arch lengthは71.0 mmであった。診断をした結果、total discrepancyを0 mmにするため、抜歯や歯列の拡大を行わずに下顎大白歯を両側均等に遠心移動することとした。

必要な片側大白歯の遠心移動量を求めよ。ただし、FMIAの基準値は57度とする。なお、小数点以下の数値が得られた場合には、小数点第2位を四捨五入すること。

解答：①. ② mm

- | ① | ② |
|---|---|
| 0 | 0 |
| 1 | 1 |
| 2 | 2 |
| 3 | 3 |
| 4 | 4 |
| 5 | 5 |
| 6 | 6 |
| 7 | 7 |
| 8 | 8 |
| 9 | 9 |