

إسم المريض رابعياً : بخيته ابو المجد ابراهيم علي

العنوان : امبابه

رقم التليفون : 01222513350

العمر(تاريخ الميلاد) : 15-09-1953 المهنة : ربه منزل

أقر انا الموقع أدناه انني لا اتمتع باي نظام علاج مثل:- التأمين الصحي-القوات المسلحة-الشرطة-
الهيئات-المؤسسات او اي نظام يتعارض مع نظام العلاج علي نفقة الدولة- وسوف اتحمل كافة
نفقات العلاج في حالة ثبوت غير ذلك

الإخصائي الاجتماعي (-----)

المقرر بما فيه التوقيع: (-----)

التشخيص الإكلينيكي : سرطان بالثدي (مبادرة)

نتائج الأبحاث : (مرفق)

التشخيص النهائي : سرطان بالثدي (مبادرة)

خطة العلاج : علاج مبادرة سرطان الثدي العلاج المساعد لوقاية العظام للمرضى الذين يتلقوا علاج هرموني حمض الزيلودرونيك [14157]

الذين يتلقوا علاج هرموني حمض الزيلودرونيك [14157]

التعليق على التشخيص : -----

GR1-E
روستاقی کمیٹی
لڈی حسن
موسیٰ حسین
صحة الایات المرفعة
للجنة و مدير

الاسم: د/محمد کیلانی

الاسم: د/ندی حسن

الاسم: د/نرمين رمضان

الوظيفة: ----- التوقيع:

الوظيفة: ----- التوقيع:

الوظيفة: ----- التوقيع:

أطلعت اللجنة علي لائحة العلاج الخاصة بالمجالس
وتلتزم حمة العلاج بلائحة المجالس الطبية.

كما تقر اللجنة بأن البيانات المدونة في هذا النموذج صحيحة.

تتعهد المستشفى أن لا يتم تنفيذ القرار إلا بعد مراجعة الملف الطبي للمريض وإعادة مناظرة المريض بالمستشفى قبل الصرف.

----- / 2 ----- / 2 ----- / 2.1 ----- / 2.1

قرار اللجنة

التشخيص النهائي :

خطة العلاج :

المستشفى :

جهة العلاج :-

ملاحظات : ---

ختم

شعار الجمهورية

مدير عام

مديرية الشؤون الصحية

رئیس

المجلس الطبي المتخصص

--

Name: بخيته ابو المجد ابراهيم علي National ID: 25309152700607	

--	---

تقرير طبي

السيد
تحية طبية وبعد,,

إيماء للطلب المقدم من	بشأن تقرير طبي للمريض
بقسم:	رقم طبي:

نتشرف بان نوضح فيما يلي تقريرنا عن حالته
--

تاريخ وساعة الدخول : -- --:-- yyyy-mm-dd	تاريخ وساعة الخروج : PM 01:17 05-07-2026
---	---

وبعد الكشف والفحوصات والمتابعة وجد انه
--

المریضة تعاني من ورم غير حميد بالثدي و تحتاج الي Zoledronic acid for bone protection during hormonal therapy
--

التاريخ : 05-07-2026	الوقت : -- --:--
	الطبيب المعالج : د/شيماء لاشين

جمهورية مصر العربية
بطاقة تحقيق الشخصية



بختيه
ابوالمجد ابراهيم على عوض
٦٨ ش بيومي مقبل من ش المطار
امبابة - الجيزة



٢٥٣.٩١٥٢٧.٠٠٦.٠٧

KB7538484



٢٠٢٣/٠٧

٢٥٣.٩١٥٢٧.٠٠٦.٠٧

ربة منزل

متزوجة

مسلمة

محمود درويش محمود درويش

البطاقة سارية حتى ٢٠٣٠/٠٧/٠٩





MDT form

A-Patient ID:

1- Name : بختة ابوالمجد ابراهيم على

Sex:

3- Medical number:

Female

83150108

Old Med :

2442/2023

2-ID number: 25309152700607

Patient Age : 70 Y



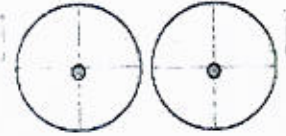

Family history

-VE F.H

Phone

01222513350

BMI

REASON OF MDT

NEW

marital status

MARRID

NRS Score

GROUP

A

Date of MDT

2023-07-26

Co morbidity

free

Menopausal
status

POSTMENOPAUSAL

Clinical data

Breast Imaging :

RT multifocal malignant masses (BIRADS 5)

Mets Workup :

CT: FREE

BX:

IDC

GIT

ER:

0/8

PR:

3/8

Her 2 Neu :

0

SISH :

Ki67 :

5%

T

N

M

Sonomammography

CESM: UOQ + tiny UOQ pathological masses

clinically : 12:00 ill defined mass 4*5cm no palpable axillary LNS for possibly ai NACT them

PATIENT HISTORY

ECHO

LASS

CLIPS

MDT OUTCOME & PLAN

FOR NACT 4AC / 4 TAXANES FOLLOWED BY RIGHT WLE&SLNB

SIGNATURE

MEDICAL ONCOLOGY

د/ شريف حسنين

RADIOLOGY

د/ ايمان على

SURGERY

د/ محمود عبد المنعم

PATHOLOGY

د/ شيمس الدين

Psychiatric

Nutrition

Patient Name	: الأستاذة / بختة ابو المجد ابراهيم على	Request No.	: 13008876
Patient No.	: 25309152700607	Request Date	: 30/05/2023
Path No.	: 1672/23	Verification Date	: 18/06/2023
Sex	: Female	Financial Category	: أورام دار السلام - نفقة الدولة
Age	: 69 Y	Department	: Out Patient
Referring Doc.	:	IHC No.	:
		Registered by	: .marwa mohamed yousse

IMMUNOHISTOCHEMISTRY REPORT

Clinical Data: Right breast lesion

Nature of Specimen: Tru cut biopsy, collected at 30/5/2023 , 11:10 am.

Gross Examination:

- Multiple greyish white tissue cores up to 1 cm , totally submitted.
- Sections prepared from paraffin block for immune-staining using Bench Mark ULTRA system for ER, PR, Her2, ER clone (1E2), PR clone (SP1), Her2 clone (4B5), & Ki67 clone (30-9).

Microscopic Examination:

- * Histological type: Invasive duct carcinoma.
- * Grade (differentiation+ nuclear pleomorphism+ mitosis): (3+2+1) Grade II.
- * DCIS: Could not be detected within the limits of biopsy recieved
- * Angioinvasion: Could not be detected within the limits of biopsy recieved
- * IPT (Positive control showed appropriate reactivity):
 - ER: No nuclear reaction in tumor cells (Allred score 0/8).
 - PR: Weak nuclear reaction in 10% of tumor cells (Allred score 3/8).
 - Her2: No membrane reaction in tumor cells (score 0).
 - Ki67: 5% nuclear reaction of tumor cells.

Diagnosis:

Right breast lesion, Tru cut biopsy:

Invasive duct carcinoma, Grade II.

IPT:

- ER: Negative (score 0/8).
- PR: Positive (score 3/8).
- Her2: Negative (score 0).
- Ki67: Positive in 5% of tumor cells.

Verified by :

Dr.Marwa mahmoud

Printing Date : 18/06/2023 11:52:59

Page 1 of 2

Printed By : .marwa mohamed youss

Patient Name : الأستاذة / بختة ابو المجد ابراهيم على	Request No. : 13008876
Patient No. : 25309152700607	Request Date : 30/05/2023
Path No. : 1672/23	Verification Date : 05/06/2023
Sex : Female	Financial Category : نفقة الدولة - اورام دار السلام
Age : 69 Y	Department : Out Patient
Referring Doc :	Registered by : .marwa mohamed youss

Pathology Report

Clinical data:

Right breast lesion

Nature of specimen:

Tru cut biopsy, collected at 30/5/2023 , 11:10 am

Gross examination

Multiple greyish white tissue cores up to 1 cm , totally submitted.

Microscopic examination:

- * Histological type: Invasive duct carcinoma .
- * Grade (differentiation +nuclear pleomorphism+mitosis): (3+2+1) Grade II
- * DCIS: Could not be detected within the limits of biopsy recieved
- * Angioinvasion: Could not be detected within the limits of biopsy recieved

Diagnosis:

Right breast lesion, tru cut biopsy:
Invasive duct carcinoma, Grade II .
For further IHC (ER,PR,HER2,Ki67)

Prof.Gamal Abdelatty
Dr.Walaa Ghoneim

Verified by :

dr.esraa magdy

Printing Date : 17/04/2024 14:17:07

Page 1 of 1

Printing By : .marwa mohamed youss



غرفة رقم (4) - الدور الأول - مبنى رقم (987) - كورنيش النيل - مصر القديمة - القاهرة - مصر
Room No. (4) - First Floor-Building No. 987- Nile Corniche - Misr El Qadema - Cairo, Egypt

Name : Bakhita Abu Al-Majd Ibrahim Ali

Date : 18-09-2025 10:58

Branch : Dokki

Medical No. : 205624

Ref.Physician Prof : Gostaf Roseh Hospital

Tc^{99m} MDP SKELETAL SCINTIGRAPHY

History:

- 72-year-old lady, with history of right breast cancer.

Technique:

- Anterior and posterior whole body scans were acquired 2 hours post injection of the tracer.

Findings:

- No abnormal active or cold focal bony lesions that may account for metastatic bone disease could be seen all over the surveyed skeleton.
- Degenerative changes are seen at the spine and big joints.

Impression:

- The skeleton is free from metastases.

Best regards,
Dr. Alaa Nagi, MD
Nuclear Medicine

**GUSTAVE /
ROUSSY**
INTERNATIONAL
/ /

RVV

Name : BKHETA ABO EL MAGD IBRAHIM	Date : 11-01-2026 11:07
Branch : Portable	Medical No. : GRI-25309152700607
Ref.Physician Prof :	Ins.Company :

MULTISLICE NON CONTRAST CT SCAN OF THE CHEST:

TECHNIQUE: Multislice axial CT images of the chest with multiplanar reconstruction. No IV contrast was used.

FINDINGS:

- Hyperinflation and hyperlucency of both lung fields
- Evidence of left mastectomy.
- Bilateral centrilobular emphysematous changes
- Bilateral fibrotic parenchymal bands.
- Bilateral calcific pulmonary nodules.
- Bilateral upper lobar reticular infiltrates likely post old granulomatous infection sequel.
- No consolidation or cavitation.
- No pathologically enlarged hilar or mediastinal lymph nodes.
- No plural or pericardial collection.
- No gross cardiomegaly
- Dorsal spondylosis.
- Upper abdominal cuts are unremarkable.

Dr. Nourhan Mohamed, MD

Dr. Nourhan Mohamed, MD

Name : BAKHITA ABOELMAED

Date : 11-01-2026 02:55

Branch : Portable

Medical No. : GRI-25309165

Ref.Physician Prof :

Ins.Company :

Name: bekhita aboelmegd ibraheim

Date: 11 January 2026

ABDOMINO-PELVIC ULTRASOUND EXAMINATION

REVEALED:

Liver: -

- Average in size (13cm at Rt MCL) homogenous parenchymal echo pattern with smooth surface.
- No hepatic focal lesions or intra hepatic biliary radicle dilatation.

- Portal vein is patent and not dilated.

Gall Bladder: -

- Average distention and capacity with no stones or mud
- . The wall is not thickened.
- CBD is not dilated.

Spleen: -

- Average size, homogenous.

Kidneys: -

- Both are average in size, shape and echogenicity
- No stones or dilated pelvicalyceal system
- No gross lesion

**Para-aortic and pancreatic area: show no gross abnormalities.
No ascites**

Urinary Bladder: -

- Average capacity with no stones or diverticular out pouching

Uterus and adnexal; no abnormalities could be detected

٢٠١٦/٠٧ ٢٥٣.٩١٥٢٧.٠٠٦.٧

ربة منزل

أنثى مسلمة متزوجة
محمود درويش محمود درويش
البطاقة سارية حتى ٢٠٢٣/٠٧/٢٩



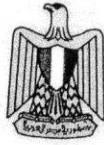

ERM036726069

فتح مكيه ع
٢٧/٥

امثال مبر



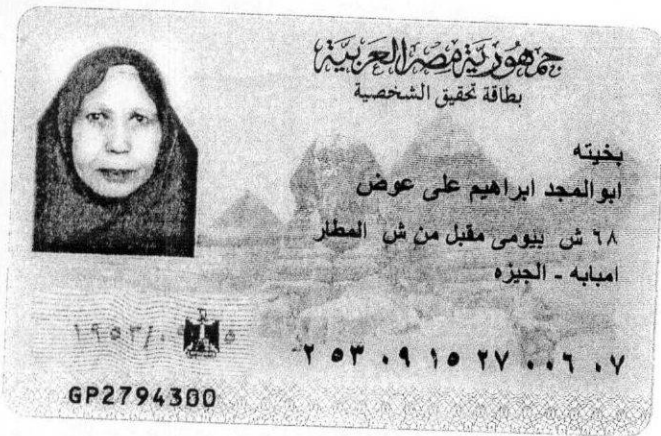

٢٢٢
٢٢٢



83150108

بخطه ابوالمجد ابراهيم على
ابو

نوع:
الجنس:
اللقب:

نوع:
الجنس:
اللقب:

نوع:
الجنس:
اللقب:

نوع:
الجنس:
اللقب:

نوع:
الجنس:
اللقب:

نوع:
الجنس:
اللقب:

نوع:
الجنس:
اللقب:

نوع:
الجنس:
اللقب:

نوع:
الجنس:
اللقب:

نوع:
الجنس:
اللقب:

نوع:
الجنس:
اللقب:

نوع:
الجنس:
اللقب:

نوع:
الجنس:
اللقب:

نوع:
الجنس:
اللقب:

نوع:
الجنس:
اللقب:



Presidential Program for Women's Health
Ministry of Health and Population

البرنامج الرئاسي لصحة المرأة
وزارة الصحة والسكان



MDT form

A-Patient ID:

1- Name : بختية ابوالمنجد ابراهيم على

Sex:

3- Medical number:

Female

83153108

Old Med :

2442/2023

2-ID number: 25309152700607

Patient Age : 70 Y



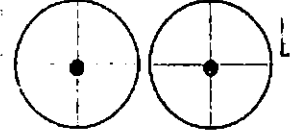

Family history -VE F.H

Phone

01222513350

BMI

REASON OF MDT NEW

marital status MARRID

NRS Score

GROUP

A

Date of MDT

2023-07-26

Co morbidity free

Menopausal
status

POSTMENOPAUSAL

Clinical data

Breast Imaging :

RT multifocal malignant masses (BIRADS 5)

Mets Workup :

CT: FREE

BX:

IDC

GII

ER:

0/8

PR:

3/8

Her 2 Neu :

0

SISH :

KI67 :

5%

T

N

M

Sonomammography

CESM: UOQ + tiny UOQ pathological masses

clinically : 12:00 ill defined mass 4*5cm no palpable axillary LNS for possibly al NACT them

PATIENT HISTORY

ECHO

LABS

CLIPS

MDT OUTCOME & PLAN

FOR NACT 4AC / 4 TAXANES FOLLOWED BY RIGHT WLE&SLNB

SIGNATURE

MEDICAL ONCOLOGY

د/ شريف حسنين

RADIOLOGY

د/ هادي علي

SURGERY

د/ محمود عبد المنعم

PATHOLOGY

د/ محمد عبد الله

Psychiatric

Nutrition



Presidential Program for Women's Health
Ministry of Health and Population

البرنامج الرئاسي لصحة المرأة
وزارة الصحة والسكان

**MDT form**

A-Patient ID:

1- Name : بخيته ابوالمجد ابراهيم على

Sex:

3- Medical number:

Female

83150108

Old Med :

Old Med :

2442/2023

2-ID number: 25309152700607

Patient Age : 70 Y

Pat: MAG
PR



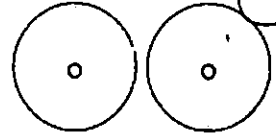

Family history	Family History -VE F.H	Phone	Phone 01222513350	BMI	BMI 20	REASON OF MDT	REASON OF MDT POST NACT
marital status	Marital Status MARRID	NRS Score	NRS Score 3	GROUP	GROUP A	Date of MDT	Date of MDT 14/02/2024 ☒
Co morbidity	Co Morbidity free	Menopausal status	Menopausal Status POSTMENOPASAL	Initial STAGE	INITIAL STAGE		

Clinical data

Breast Imaging : RT multifocal malignant masses (BIRADS 5)			Mets Workup : CT: FREE		
BX IDC	ER 0/8	PR 3/8	Her 2 Neu 0	SISH	KI67 5%
BX COMMENT: GII	ER COMMENT:	PR COMMENT:	Her 2 Neu COMMENT:	SISH COMMENT:	

T t2	N 0	M
---------	--------	---

Sonomammography

CESM: UOQ + tiny UOQ pathological masses

clinically : 12:00 ill defined mass 4*5cm no palpable axillary LNS for possibly al NACT them**PATIENT HISTORY**

ECHO

LABS

CLIPS

MDT OUTCOME & PLAN**MDT OUTCOME & PLAN**

In view of having only 1 clip Inserted (despite having 3 masses at baseline),
and in view of small breast size..... after pt counselling, go for Rt Mastectomy and SLNB.

SIGNATURE

MEDICAL ONCOLOGY	MEDICAL ONCOLOGY د/ شيماء لاشين	RADIOLOGY	RADIOLOGY د/ ايمن علي
SURGERY	SURGERY د/ ابراهيم عبدالرحمن	PATHOLOGY	PATHOLOGY
Psychiatric	Psychiatric	Nutrition	Nutrition اسراء هري