



جوستاف روسي انترناشيونال - مصر (EPE) * طلب علاج أول مرة / متردد

إسم المريض رباعياً : هدي عبدالمنعم عبدالحليم عيسوي

العنوان : فريد الوسطي

المحافظة : الشرقية

تاريخ تسجيل الإستمارة : 28-09-2026

رقم البطاقة : 29111241302101 رقم التليفون : 01061329111

العمر (تاريخ الميلاد) : 24-11-1991 المهنة : ربه منزل

الإقرار

أقر انا الموقع أدناه انني لا اتمتع باي نظام علاج مثل:- التأمين الصحي-القوات المسلحة-الشرطة-الهيئات-المؤسسات او اي نظام يتعارض مع نظام العلاج علي نفقة الدولة- وسوف اتحمل كافة نفقات العلاج في حالة ثبوت غير ذلك

الإخصائي الاجتماعي (.....) التوقيع: (.....)

المقرر بما فيه (.....) التوقيع: (.....)

التشخيص الإكلينيكي : سرطان بالثدي (مبادرة)

نتائج الأبحاث : (مرفق)

التشخيص النهائي : سرطان بالثدي (مبادرة)

قسم العلاج :
الأورام

خطه العلاج : علاج مبادرة سرطان الثدي علاج كيماوي Anthracyclines base [14151]

التعليق على التشخيص :

تقرير اللجنة الثلاثية المتخصصة

الاسم : د/محمد كيلاني الوظيفة : التوقيع :
الاسم : د/ندى حسن الوظيفة : التوقيع :
الاسم : د/نرمين رمضان الوظيفة : التوقيع :

أطلعت اللجنة علي لائحة العلاج الخاصة بالمجالس وتلتزم جهة العلاج بلائحة المجالس الطبية. كما تقر اللجنة بأن البيانات المدونة في هذا النموذج صحيحة.

تعتمد صحة البيانات المرفقة
رئيس اللجنة ومدير
المستشفى.

تتعهد المستشفى أن لا يتم تنفيذ القرار إلا بعد مراجعة الملف الطبي للمريض وإعادة مناظرة المريض بالمستشفى قبل الصرف.

أعضاء اللجنة

..... /د. /..... /د. /..... /د.

قرار اللجنة

التشخيص النهائي :
خطه العلاج :
المستشفى : قسم :
جهة العلاج : نفقات :
ملاحظات :

ختم
شعار الجمهورية

مدير عام
مديرية الشؤون الصحية

رئيس
المجلس الطبي المتخصص

--

Name: هدي عبد المنعم عبد الحليم عيسى National ID: 29111241302101	

---	---

تقرير طبي

السيد
تحية طبية وبعد,,

إيماء للطلب المقدم من	بشأن تقرير طبي للمريض
بقسم:	رقم طبي:

نتشرف بأن نوضح فيما يلي تقريراً عن حالته
--

تاريخ وساعة الدخول : -- --:-- yyyy-mm-dd	تاريخ وساعة الخروج : PM 01:17 05-07-2026
---	---

وبعد الكشف والفحوصات والمتابعة وجد أنه
--

المریضة تعاني من ورم غير حميد بالثدي و تحتاج الي Anthracycline-based chemotherapy

التاريخ : 05-07-2026	الوقت : -- --:--
	الطبيب المعالج : د/شيماء لاشين

جمهورية مصر العربية
بطاقة تحقق الشخصية



هـدى

عبد المنعم عبد الحليم عيسوى

عزبة فريد الوسطى

مركز بلبيس - الشرقية

١٩٩١/١١/٢٩

٢٩١ ١١ ٢٤ ١٣ ٠٢١ ٠١

LW1422220

٢٠٢٦/٧ ٢٩١١٢٤١٣٠٢١٠١

رئة منزل



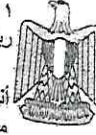

مستلمة
متروجة
محمد السيد رمضان محمد عيسى
البطاقة سارية حتى ٢٠٢٣/٧/٧



Patient Name	هدى عبدالمنعم عبدالحليم	Case No.	344962
Sex/Age	Female 34 Y	Patient No.	25348
Registered Date	30/7/2026 09:29:14 AM	Referred By Dr.	Interventional Radiology
Validation Date	23/8/2026 12:42:54 PM	Branch	Gustave Roussy
Reporting Date	25/8/2026 10:07:07 AM	Pathology No.	2399/26

Pathology Report

Clinical Data: Right breast UIQ mass (BIRADS 5).

Nature of Specimen: Tru-cut biopsy, collected on 30/07/2026, at 2:40 am. Cold ischemia time is 20 seconds.

Gross Examination:

- Fragmented grey, white tissue cores, ranging in size between 0.2 cm & 1.2 cm long, totally submitted.

Technique:

- Sections prepared from paraffin block for immune-staining using Benchmark ULTRA system for;
- ER clone (1E2), PR clone (SP1), Her2 clone (4B5), & Ki67 clone (30-9).

Microscopic examination:

- Histologic type: Invasive duct carcinoma.
- Histologic grade: 2 (Differentiation 2, pleomorphism 2, mitosis 2)
- DCIS: Low grade DCIS (Solid & cribriform patterns).
- Angioinvasion: Absent.

Results:

* IPT (All controls showed appropriate reactivity):
- ER: Strong nuclear reaction in 90% of tumor cells (score 8/8).
- PR: Strong nuclear reaction in 50% of tumor cells (score 7/8).
- Her2: Faint incomplete membrane reaction in more than 10% of tumor cells (score 1+).
- Ki67%: 35%.

Conclusion:

Right breast mass, Tru-cut biopsy:

- Invasive duct carcinoma, Grade 2.
- Low grade ductal carcinoma in situ (Solid & cribriform patterns).

IPT:

- ER: Positive (score 8/8).
- PR: Positive (score 7/8).
- Her2: Low (Score +1).
- Ki67%: 35%.



شعبة رقم (4) - الدور الأول - مبنى رقم (987) - كورنيش النيل - مصر الجديدة - القاهرة - مصر
Room No. (4) - First Floor-Building No. 987- Nile Corniche - Misk El Qadima - Cairo, Egypt

Patient Name	هدى عبدالمنعم عبدالحليم	Case No.	344962
Sex/Age	Female 34 Y	Patient No.	25348
Registered Date	30/7/2026 09:29:14 AM	Referred By Dr.	Interventional Radiology
Validation Date	23/8/2026 12:42:54 PM	Branch	Gustave Roussy
Reporting Date	25/8/2026 10:07:07 AM	Pathology No.	2399/26

****Scoring system: "ER, PR"**

ASCO-CAP ER/PR Test Guideline Recommendations: proportion of cells staining (0, no staining; 1, >1%; 2, between 1% and 10%; 3, between 11% and 33%; 4, between 34% and 66% and 5, between 67%-100% of the cells staining). Intensity of positive tumor cells (0, none; 1, weak, 2, intermediate; and 3, strong). Total score from 0 to 8.

**** Scoring system: "Her2"**

Reference: ASCO-CAP Her2 Test Guideline Recommendation. IHC 0 (Null): as defined by no staining observed. IHC 0+ (Ultra-low) as defined by membrane staining that is incomplete and is faint/barely perceptible and within < 10% of the invasive tumor cells. IHC 1+: as defined by incomplete membrane staining that is faint/barely perceptible and within > 10% of the invasive tumor cells. IHC 2+: based on circumferential membrane staining that is incomplete and/or weak/moderate and within >10% of the invasive tumor cells or complete and circumferential membrane staining that is intense and within < 10% of the invasive tumor cells. IHC 3+: based on circumferential membrane staining that is complete, intense > 10% of tumor cells.

Signature:
Prof. Dr. Maha Guimei.



غرفة رقم (4) - الدور الاول - مبنى رقم (987) - كورنيش النيل - مصر الجديدة - القاهرة - مصر
 Room No. (4) - First Floor-Building No. 987- Nile Corniche - Mizr El Qadima - Cairo, Egypt



جمهورية مصر العربية
وزارة الداخلية

هـدى
عبد المنعم عبد الحليم عيسوى
عزبة فريد الوسطى
مركز بلبس - الشرقية

١٩٩١/١١

٢٩١١١٢٤١٣٠٢١٠١

LW1422220

DMS ١٣٤٩٠



٢٠٢٦/٠٧ ٢٩١١١٢٤١٣٠٢١٠١
ربة منزل

متروجة
مسلمة
أنقى
محمد السيد رمضان محمد عيسوى
البطاقة سارية حتى ٢٠٢٣/٠٧/١٧



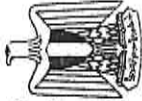

كود المريض: 100906	اسم المريض بالإنجليزية: Hoda Abd Almonem Abd Alhaleem
المن: ٢٤ سنة ١٠ شهر	تاريخ التقرير: 2026/09/27 01:32:21 PM

Contrast enhanced Spectral Mammography

CLINICAL SUMMARY: Right breast pathologically proven IDC grade II (+ve ER, +ve PR, -ve HER2 and Ki67 = 35%).

CC & MLO low energy & recombined (post contrast) images

FINDINGS:

Background Uptake: mild nodular background enhancement

Heterogeneously dense.

RIGHT BREAST:

- **Low energy (Non contrast) images:** Right breast shows anterior and middle 1/3s UIQ and central ill-defined spiculated irregular dense mass lesion reaching nipple associated with architectural distortion with overlying skin thickening.
- **Recombined (Post contrast) images:** Right breast shows large central and UIQ anterior and middle 1/3s moderate heterogeneous mass enhancement measuring about 4.2 x 2.5 x 4.6 cm at its TS, AP and CC diameters and reaching nipple
- **Complementary ultrasound:**
 - Right breast shows large ill-defined spiculated hypoechoic mass lesion reaching nipple corresponding to mass enhancement
 - Few enlarged axillary lymph nodes (>3) at level I with effaced hila, largest one measures about 21 x 11 mm.

LEFT BREAST:

- **Low energy (Non contrast) images:** show no masses, asymmetry or distortion or suspicious microcalcifications.
- **Recombined (Post contrast) images:** show no mass or non-mass enhancement
- Normal skin / nipple / areolar complex.
- **Complementary US:** revealed no correlated.

IMPRESSION:

RIGHT BREAST: (BIRADS 6): Right UIQ and central pathologically proved malignant process as described.

LEFT BREAST: (BIRADS 2= normal).

Best regards,

Dr. Hedaya Nour, MD