



جوستاف روسي انترناشيونال - مصر (EPE) * طلب علاج أول مرة / متردد

إسم المريض رباعياً : تيسير محمد نور حمايه

المحافظة : القاهرة

الحي / المدينة : الزيتون

العنوان : 26 ش محمد العجمي

رقم البطاقة : 28306230101709 رقم التليفون : 01093793334

تاريخ تسجيل الإستمارة : 01-10-2026

العمر (تاريخ الميلاد) : 23-06-1983 المهنة : ربه منزل

الإقرار

أقر انا الموقع أدناه انني لا اتمتع باي نظام علاج مثل :- التأمين الصحي-القوات المسلحة-الشرطة-الهيئات-المؤسسات او اي نظام يتعارض مع نظام العلاج علي نفقة الدولة- وسوف اتحمل كافة نفقات العلاج في حالة ثبوت غير ذلك

الإخصائي الاجتماعي : (.....) التوقيع: (.....)

المقرر بما فيه : (.....) التوقيع: (.....)

التشخيص الإكلينيكي : سرطان بالثدي (مبادرة)

نتائج الأبحاث : (مرفق)

التشخيص النهائي : سرطان بالثدي (مبادرة)

خطة العلاج : أبحاث أورام تصوير مقطعي للصدر والبطن والحوض بالصبغة

قسم العلاج :
الأورام

[11129]

التعليق على التشخيص :

تقرير اللجنة الثلاثية المتخصصة

الاسم : د/محمد كيلاني : الوظيفة : : التوقيع :
الاسم : د/ندى حسن : الوظيفة : : التوقيع :
الاسم : د/نرمين رمضان : الوظيفة : : التوقيع :
أطلعت اللجنة علي لائحة العلاج الخاصة بالمجالس وتلتزم جهة العلاج بلائحة المجالس الطبية. كما تقرر اللجنة بأن البيانات المدونة في هذا النموذج صحيحة.

تتعهد المستشفى أن لا يتم تنفيذ القرار إلا بعد مراجعة الملف الطبي للمريض وإعادة مناظرة المريض بالمستشفى قبل الصرف.

أعضاء اللجنة

أ.د. / / د. / / د. / / د. / / د. /

قرار اللجنة

التشخيص النهائي :
خطة العلاج :
المستشفى : : قسم :
جهة العلاج : : نفقات :
ملاحظات :

ختم
شعار الجمهورية

مدير عام
مديرية الشؤون الصحية

رئيس
المجلس الطبي المتخصص

--

Name: تيسير محمد نور حمابه National ID: 28306230101709	

---	---

تقرير طبي

السيد
تحية طبية وبعد,,

إيماء للطلب المقدم من	بشأن تقرير طبي للمريض
بقسم:	رقم طبي:

نتشرف بان نوضح فيما يلي تقريرنا عن حالته
--

تاريخ وساعة الدخول : -- --:-- yyyy-mm-dd	تاريخ وساعة الخروج : PM 01:17 05-07-2026
---	---

وبعد الكشف والفحوصات والمتابعة وجد انه
--

المریضة تعاني من ورم غير حميد بالثدى و تحتاج الي Contrast-enhanced CT of chest, abdomen and pelvis.

التاريخ : 05-07-2026	الوقت : -- --:--
	الطبيب المعالج : د/شيماء لاشين

جمهورية مصر العربية
بكالوريوس تحقيق الشخصية

تيسير
محمد نور حنايه
٢٦ ش محمد العجمي
الزيتون - القاهرة

٢٨٣٠٦٢٣٠١٠١٧٠٩

KB8198692



٢٠٢٣/٠٧ - ٢٨٣٠٦٢٣٠١٠١٧٠٩

ربة منزل
التي
عصام الدين عبدالرحيم محمد فراج
البطانة سارية حق ٢٠٢٣/٠٧ - ٢٠٢٣/٠٧

مستطبة
مترجمة




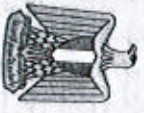

Patient Name : الأستاذة / تيميز محمد نور	Request No. : 13006251
Patient No. : 28306230101709	Request Date : 09/04/2023
Path No. : 1116/23	Verification Date : 17/04/2023
Sex : Female	Financial Category : نفقة الدولة - اورام دار السلام
Age : 39 Y	Department : Out Patient
Referring Doc :	Registered by : .marwa mohamed youss

Pathology Report

Clinical Data :

Left breast cancer post NACT .

Nature of the specimen :

Left simple mastectomy and SLNB specimens collected at 9/4/23.

Gross Examination:

Two specimens were received:

-Left simple mastectomy specimen measured 30x28x6.5 cm , with covering skin ellipse measured 29x24 cm.

• Tumor extent : An ill defined rubbery greyish white tumor bed site

• Size: 6x3.5 cm

• Distance from margins: 2 cm away from deep margin (least margin)

-SLNB specimen: Fibrofatty tissue piece measured 6x5 cm entangling 5 nodules up to 1cm .

-Extra inferior and deep margin: Fibrofatty tissue piece measured 3x2 cm , free of gross indurations

• Frozen section:

-Free SLNs (0/4) ,with one suspicious lymph node for microinvasion.

Microscopic examination:

• Total tumor regression in a previously diagnosed carcinoma

• Skin involvement: Free nipple and areola

• Resection Margins: Free deep margin.

• Lymph node involvement: Free (0/5)

• Histologic response to therapy: Pathologic complete response

Diagnosis:

Left Breast cancer, post NACT , simple mastectomy and SLNB specimens :

-Total tumor regression in a previously diagnosed invasive carcinoma

-Free nipple and areola

Verified by :

dr.esraa magdy

Name: تيسير محمد نور		

MR. : 555		
Detailed Medical Report		
		السيد
تحتية طبية وبعد,,		
	بشأن تقرير طبي للمريض	إيماء للطلب المقدم من
	رقم طبي:	بقسم:
ننشرف بأن نوضح فيما يلي تقريراً عن حالته		
	تاريخ وساعة الخروج :	تاريخ وساعة الدخول :
وبعد الكشف والفحوصات والمتابعة وجد انه		
The patient is a 42-year-old individual with premenopausal, triple-positive breast cancer (clinical stage T3 N1). The patient received neoadjuvant TCHP for six cycles, followed by definitive surgery with clear margins (ypT0 ypN0). Post-operative management included adjuvant hormonal therapy with letrozole (Femara) and a luteinizing hormone-releasing hormone agonist (Zoladex). The most recent assessment in October 2025 confirmed that the patient remains disease-free while continuing Femara and Zoladex.		
تحريرا في ,		
	التاريخ :	20-09-2026
	الوقت :	Doctor2
الطبيب المعالج :		
يعتمد ,		



Patient Name : الأستاذة / تيسير محمد نور	Request No. : 13006251
Patient No. : 28306230101709	Request Date : 09/04/2023
Path No. : 1116/23	Verification Date : 17/04/2023
Sex : Female	Financial Category : نفقة الدولة - اورام دار السلام
Age : 39 Y	Department : Out Patient
Referring Doc :	Registered by : .marwa mohamed youss

Pathology Report

- Free deep margin.
- Free lymph nodes: (0/5).
- Pathologic complete response.
- Stage : ypT0 , ypN0.

Prof. Gamal Abdelatty
Dr. Israa Elgendy

Verified by :
dr.esraa magdy

[Handwritten signature]
Dr. Huda Fathy Elsayed
Radiologist

PATIENT NAME: TAYSEER MOHAMMED NOUR
HAMAM
GENDER: Female
AGE: 39 y

PATIENT ID #: 2021147483
ORDER #: 1853211
DATE OF SERVICE: 19-Sep-2022 11:17 AM

Report:

99mTc-MDP BONE SCAN

Desired Information :- skeletal survey.

Technique:

Delayed Whole body imaging in anterior and posterior projection performed 2 minutes & 2 hours after I.V administration of 20 mCi 99mTc-MDP :

FINDINGS:-

Degenerative changes at dorso- lumbar vertebrae.
Arthritic changes at knees & shoulders.
Both kidneys are seen.

Conclusion: -

No definite evidence of metastatic bone deposits.

Reported By,

Ass. Prof. Huda Fathy Elsayed

21-Sep-2022 03:37 PM



Presidential Program for Women's Health
Ministry of Health and Population

البرنامج الرئاسي لصحة المرأة
وزارة الصحة والسكان



MDT form

A-Patient ID:

1- Name : **نيسير محمد نور ابوحميدة**

Sex:

3- Medical number:

Female

85096678

Old Med :

2-IO number: 28306230101709

Patient Age : 40 Y

Dr. op.

4/10/2023

Clinical data

Breast Imaging :

Mets Workup :

CTCAP 9/2022--> LEFT LOWER LUNG TINY NODULES FOR
FU LEFT RENAL STONE
BONE SCAN 9/2022-->FREE

BX: IOC GH	ER: 7/8	PR: 7/8	Her 2 Neu : 3	SISH :	Ki67 : 10
------------------	------------	------------	------------------	--------	--------------

T	N	M
---	---	---

LEFT RETROAREOLAR AND UOQ DUCT ECTASIA WITH MILD INFLAMMATORY PROCESS??
NORMAL RT BREAST STUDY

PATIENT HISTORY

LT SM+SLNB POST NACT PATHOLOGY REPORT 17/4/2023
SLNB 0/5,,,FREE MAEGINS,,,FREE NIPPLE AND AREOLA

MDT OUTCOME & PLAN

- *Continue anti-her2 Herceptin ONLY for total 1 year.
- *PORTH on chestwall.
- *Hormonal TTT: Tamoxifen (and consider switching).

c.c./o/1 SIGNATURE

MEDICAL ONCOLOGY	<i>Dr. [Signature]</i>	RADIOLOGY	<i>Dr. [Signature]</i>
SURGERY	<i>Dr. [Signature]</i>	PATHOLOGY	
Psychiatric		Nutrition	