



جوستاف روسي انترناشيونال - مصر (EPE) * طلب علاج أول مرة / متكرر

إسم المريض ربيعاً : فديه منصور على منصور
المحافظة : الجيزة
الحى / المدينة : العياط
رقم البطاقة : 27703222100341 رقم التليفون : 01000877796
العمر (تاريخ الميلاد) : 22-03-1977 المهنة : ربه منزل
العنوان : 000
تاريخ تسجيل الإستمارة : 01-10-2026

الإقرار

أقر انا الموقع أدناه انني لا اتمتع باي نظام علاج مثل :-التأمين الصحي-القوات المسلحة-الشرطة-الهيئات-المؤسسات او اي نظام يتعارض مع نظام العلاج علي نفقة الدولة- وسوف اتحمل كافة نفقات العلاج في حالة ثبوت غير ذلك
الإحصائي الاجتماعي
التوقيع: (-----)
المقرر بما فيه
التوقيع: (-----)

التشخيص الإكلينيكي : سرطان بالثدي (مبادرة)

نتائج الأبحاث : (مرفق)

التشخيص النهائي : سرطان بالثدي (مبادرة)

خطة العلاج : أبحاث أورام ماموجرام وسونار علي الثديين [10888] قسم العلاج : الاورام

التعليق على التشخيص : -----

تقرير اللجنة الثلاثية المتخصصة

الاسم: د/محمد كيلاني
الاسم: د/ندى حسن
الاسم: د/نرمين رمضان
الوظيفة: -----
الوظيفة: -----
الوظيفة: -----
التوقيع: -----
التوقيع: -----
التوقيع: -----
أطلعت اللجنة علي لائحة العلاج الخاصة بالمجالس وتلتزم جهة العلاج بلائحة المجالس الطبية. كما تقرر اللجنة بان البيانات المدونة فى هذا النموذج صحيحة.
تعتمد صحة البيانات المرفقة
رئيس اللجنة ومدير
المستشفى.

تعهد المستشفى أن لا يتم تنفيذ القرار إلا بعد مراجعة الملف الطبي للمريض وإعادة مناظرة المريض بالمستشفى قبل الصرف.

أعضاء اللجنة

د. / ----- / د. / ----- / د. / ----- / د. / -----

قرار اللجنة

التشخيص النهائي : -----
خطة العلاج : -----
المستشفى : -----
جهة العلاج : -----
ملاحظات : -----
قسم : -----
نفقات : -----

ختم
شعار الجمهورية

مدير عام
مديرية الشؤون الصحية

رئيس
المجلس الطبي المتخصص

--

Name: فديه منصور على منصور National ID: 27703222100341	

---	---

تقرير طبي

السيد
تحية طبية وبعد,,

إيماء للطلب المقدم من	بشأن تقرير طبي للمريض
بقسم:	رقم طبي:

نتشرف بان نوضح فيما يلي تقريرنا عن حالته
--

تاريخ وساعة الدخول : -- --:-- yyyy-mm-dd	تاريخ وساعة الخروج : PM 01:17 05-07-2026
---	---

وبعد الكشف والفحوصات والمتابعة وجد انه
--

المریضة تعاني من ورم غير حميد بالثدي و تحتاج الي Bilateral mammogram and breast ultrasound
--

التاريخ : 05-07-2026	الوقت : -- --:--
	الطبيب المعالج : د/شيماء لاشين



جمهورية مصر العربية
مملكة البحرين

الجنسية
مستور على مستور
أزرق
مركز الصلابة - الجوز

٢٧٧ - ٣٢٢ ٢١ - ٥٠٣ ٤١

JK7620406



٥٠٣/٤١ - ٥٠٣/٤١

الجنسية
مستور على مستور
أزرق
مركز الصلابة - الجوز



Patient Name : فادية منصور على
Patient No. : 4384-2019
Path No. : 1804
Sex : Male
Age : 42 Y
Referring Doc :

Request No. : 138464
Request Date : 17/08/2021
Verification Date : 19/08/2021
Financial Category : نفقة الدولة - رواتب دار السلام
Department : Out Patient

Pathology Report

Grade II

ER: Positive, moderate 30%% nuclear staining (5/8).

PR: Positive, moderate 30%% nuclear staining (5/8).

Her2: Positive, strong complete >10% membrane staining (score3+).

Ki67: Proliferation index 30%%.

Prof. Dr. Lubna Omar

Dr. Mona Mohamed

Name: فاديه منصور علي MR. : 3025	
Detailed Medical Report	
السيد	
تحية طيبة وبعد,,	
	إيماء للطلب المقدم من
	بقسم:
	بشأن تقرير طبي للمريض
	رقم طبي:
ننشرف بأن نوضح فيما يلي تقريراً عن حالته	
	تاريخ وساعة الدخول : تاريخ وساعة الخروج :
وبعد الكشف والفحوصات والمتابعة وجد انه	
The patient was diagnosed with ER-positive, PR-positive breast cancer in 2021 and underwent a left wide local excision (WLE) without adjuvant therapy. In 2022 a local recurrence occurred, prompting a repeat WLE followed by six cycles of TCHP chemotherapy and postoperative radiotherapy (PORT). She subsequently received Herceptin, completing a total of 14 cycles, and was maintained on tamoxifen until February 2025. Treatment was then switched to an aromatase inhibitor (Arimidex) combined with Zoladex and Zometa every six months. Imaging follow-up in November 2025 after a left mastectomy demonstrated a stationary disease course with no new lesions, and a bone scan in January 2026 was negative for metastatic disease. Zometa was administered in August 2025, and Arimidex and Zoladex were continued as indicated. In March 2026, the patient was noted to be taking Aramidex Calcium 1 × 1 × 90, One Alpha Zoladex 10.8, and Zometa 4 mg, with the next Zometa dose scheduled for the following month. In May 2026, the patient presented for her next Arimidex dose, with a scheduled next SM on 6/2025, and a PAUS, SM, and labs were requested. In August 2026, the patient was seen for a breast cancer case on hormone therapy (HT) with AI Zoladex today for AI for 3 months and Zoladex bil SM free, awaiting other investigations.	
تحريراً في ,	
	التاريخ : 20-09-2026 الوقت :
	الطبيب المعالج : نهى سعيد علي محمد
يعتمد ,	

مبادرة رئيس الجمهورية لدعم صحة المرأة المصرية

الاستراتيجية
صحة
مصر

MDT FORM

Name	فادية منصور
Age	42 yrs old
MRN	Perimenopausal
ID	٤٢٨٤
Co morbidity	٢٠١٩



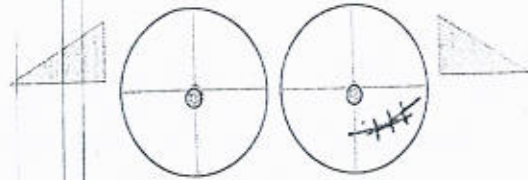

Recurrence → WLE

14-12-2021

Clinical Data

Bx:	SM:
Biopsy + L R	
IHC:	Mets Workup:
ER: 5/8	- CTs PA 9/2021 → N/A
PR: 5/8	- Bone scan - ve
Her2: +ve	- CT chest 11/2021 lung 6mm
Ki67:	
T N M	
COMMENT:	
lt breast 20/12/2022 WLE (last Margin 0, 2cm) IDC II no Prior (radio) - 6 TCAP 6 cycle then Complete 1 year herceptin - lt PORT Then Tam + Zoladex	

MDT OUTCOME & PLAN

PCR postmenopausal III → to complete AP for 1Y
- PORT
- Hormonal Ht
Signature: [Signature]
Date: 1/1/20

SIGNATURE			
MEDICAL ONCOLOGY	SURGERY	RADIOLOGY	PATHOLOGY
[Signature]	[Signature]	[Signature]	[Signature]

Patient No. : 4384-2019
Patient Name : الأستاذ / فاديه منصور علي
Sex : Female Age : 45 Y
Financial Cate : جوسف روسي - نفقة الدولة
Department : Out Patient
Referring Doc :

Request No : 13007758
Request Date : 2025 09:50
Verification Date : 2025 12:22
Sample Type : Serum
Test Status : 4 Equilib
Analyzers : 4 Equilib 620_Hermel

Clinical Chemistry Report

Test	Result	Unit	Range	
ALT (SGPT)	<u>36.1</u>	U/L	10	)
AST (SGOT)	<u>57.7</u>	U/L	40	)
Serum Creatinine	0.9	mg/dL	1.4	)
Uric acid	5.4	mg/dL	6.0	)
Urea	35.9	mg/dL	43.0	)
Calcium Ionized (Ca++)	<u>1.08</u>	mmol/L	1.30	)
Bilirubin Total	0.68	mg/dL	1.20	)
Bilirubin Direct	0.20	mg/dL	1.0	)

Signature

Dr. Mansour

Printing Date : 26/07/2025 13:53:19

Page 1 of 1

Printed by : 85000

25311121 / فاكس

25311128 - 25311125 / ت

987 كورنيش البحر