



جوستاف روسي انترناشيونال - مصر (EPE) * طلب علاج أول مرة / متردد

إسم المريض رباعياً : هند فتحي محمد السيد
المحافظة : القاهرة
الحى / المدينة : مدينة السلام
العنوان : مساكن العبد
رقم البطاقة : 27806260100862 رقم التليفون : 01097848412
العمر (تاريخ الميلاد) : 26-06-1978 المهنة : ربه منزل
تاريخ تسجيل الإستمارة : 01-10-2026

الإقرار

أقر انا الموقع أدناه انني لا اتمتع باي نظام علاج مثل:- التأمين الصحي-القوات المسلحة-الشرطة-الهيئات-المؤسسات او اي نظام يتعارض مع نظام العلاج علي نفقة الدولة- وسوف اتحمل كافة نفقات العلاج في حالة ثبوت غير ذلك
الإخصائي الاجتماعي
التوقيع: (-----)
المقرر بما فيه
التوقيع: (-----)

التشخيص الإكلينيكي : سرطان بالثدي (مبادرة)

نتائج الأبحاث : (مرفق)

التشخيص النهائي : سرطان بالثدي (مبادرة)

خطة العلاج : علاج مبادرة سرطان الثدي علاج هرموني خط ثاني مثبتات
الاروماتيز [14161]
قسم العلاج :
الاورام

التعليق على التشخيص : -----

تقرير اللجنة الثلاثية المتخصصة

الاسم: د/محمد كيلاني
الاسم: د/ندى حسن
الاسم: د/نرمين رمضان
الوظيفة: -----
الوظيفة: -----
الوظيفة: -----
التوقيع: -----
التوقيع: -----
التوقيع: -----
أطلعت اللجنة علي لائحة العلاج الخاصة بالمجالس
وتلتزم جهة العلاج بلائحة المجالس الطبية.
كما تقرر اللجنة بأن البيانات المدونة فى هذا النموذج صحيحة.
تعتمد صحة البيانات المرفقة
رئيس اللجنة ومدير
المستشفى.

تتعهد المستشفى أن لا يتم تنفيذ القرار إلا بعد مراجعة الملف الطبي للمريض وإعادة مناظرة المريض بالمستشفى قبل الصرف.

أعضاء اللجنة

أ.د. ----- /د. ----- /د. ----- /د. -----

قرار اللجنة

التشخيص النهائي :
خطة العلاج :
المستشفى :
قسم :
جهة العلاج :
نفقات :
ملاحظات :

ختم
شعار الجمهورية

مدير عام
مديرية الشؤون الصحية

رئيس
المجلس الطبي المتخصص

--

Name: هند فتحي محمد السيد National ID: 27806260100862	

--	---

تقرير طبي

السيد
تحية طبية وبعد,,

إيماء للطلب المقدم من	بشأن تقرير طبي للمريض
بقسم:	رقم طبي:

نتشرف بأن نوضح فيما يلي تقريراً عن حالته
--

تاريخ وساعة الدخول : -- --:-- yyyy-mm-dd	تاريخ وساعة الخروج : PM 01:17 05-07-2026
---	---

وبعد الكشف والفحوصات والمتابعة وجد أنه
--

المریضة تعاني من ورم غير حميد بالثدي و تحتاج الي Second Line Hormonal Treatment Aromatase Inhibitor

التاريخ : 05-07-2026	الوقت : -- --:--
	الطبيب المعالج : د/شيماء لاشين

جمهورية مصر العربية
بطاقة تحديد الشخصية



هند

فتحي محمد السيد عبد الرحيم

١٣ ش عباد - ش الضفط العالي

أول السلام - القاهرة

١٩٧٨/٠



٢٧٨.٠٦٢٦.٠١.٠٨٦٢

JP3849969

٢.٢٢/١٠

٢٧٨.٠٦٢٦.٠١.٠٨٦٢

ربة منزل



متزوجة

مسلمة



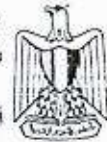

محمد عبد محمد فتح الباب

البطاقة سارية حتى ٢٠٢٩/١٠/٠٦



MDT FORM

10/ 9 / 2025

G

Name	من فتم	MRN	18 02 / 2025
Age	47 yrs.	ID	CVN.7 CV.1.1.1
Menopausal status	pre-menopausal	Phone	01097848412
NRS SCORE		Marital status	
BMI		Family history	---
CO morbidity		REASON OF MDT	

Clinical Data

BX:	R			L		
ER: 8/8	PR: 8/8	HER 2: 3+	Ki67:	  T N M		
Sonomammography:						
Mets Workup:						

Recommendations:

RT breast (ABC cT_{4b} N₁ M₀, received NACT
TCHP x6 → RT (10/222) (PCR) → plerigo (total 1yr)
+ PORT + Zoladex / Tam.
Initial MDT n 2 yrs Zoladex

MDT OUTCOME & PLAN

In view of large Lgt nst mass,
consider against Zoladex / AI (total
Zoladex Sys).

① For AI + Zoladex

(SIGNATURE)

MEDICAL ONCOLOGY	SURGERY	RADIOLOGY	PATHOLOGY	Nutrition	Psychiatric

Name: هند فتحي محمد السيد			

MR. : 7934			
Detailed Medical Report			
		السيد	
تحتية طبية وبعد,,			
		إيماء للطلب المقدم من	
بشأن تقرير طبي للمريض			
رقم طبي:		بقسم:	
ننشرف بأن نوضح فيما يلي تقريراً عن حالته			
تاريخ وساعة الخروج :		تاريخ وساعة الدخول :	
وبعد الكشف والفحوصات والمتابعة وجد انه			
Premature radiation breast cancer vt4b n1 mo er8/8 pr8/8 her23+ rec nact tchp on 17/10/2022 rt mrm cr rec port zoladex tam phesgo x17 shifted to zoladex arimidex from 10/2025. On exam tenderness on both hip joints for new bs new labs sm zoladex due date 5/4/2026 for arimidex (zometa and zoladex was given 11/1/2026). 4/2026 bone scan: free zoladex 10.8+aramidex 1mg *3m. Zoladex 10.8+aramidex 1mg *3m. NEXT VISIT: 28/10/2026.			
تحريرا في ,			
التاريخ :		20-09-2026	
الوقت :		نهى سعيد علي محمد	
الطبيب المعالج :		يعتمد ,	

Patient Name : الأستاذة / هند فتحى محمد السيد عبد الرحيم
Patient No. : 27806260100862
Path No. : SR-338/2022
Sex : Female
Age : 43 Y
Referring Doc :

Request No. : 13004265
Request Date : 18/05/2022
Verification Date : 25/05/2022
Financial Category : نفقة الدولة - اورام دار السلام
Department : Out Patient
Registered by : .marwa mohamed youss

Pathology Report

Clinical Data:
Right breast cancer.

Nature of the specimen: Slide revision.

Gross Examination:
One block labelled by (3661/22) and three slides received.

Microscopic examination:

- Histological type: Invasive duct carcinoma.
- Grade (differentiation+ nuclear pleomorphism + mitosis): GII (3+2+1).
- IPT:
- Examination of ER stained slide show intense nuclear staining in 70% of the tumor cells.
- Examination of PR stained slide show intense nuclear staining in 90% of the tumor cells.
- Examination of HER2 stained slide show strong complete membranous staining in >10% of tumor.

Diagnosis:
Right breast cancer, Slide revision:
• Invasive duct carcinoma GII.
• IPT:
- ER: Positive (score 8/8).
- PR: Positive (score 8/8).
- HER-2: Positive (score 3+).

Prof. Dr. Manan Elmahdy

Dr. Israa Elgendy.

Verified by :

Printing Date : 05/07/2025 13:14:56

Page 1 of 2

Printing By : Mrs. Mayada Hegazy



غرفة رقم (4) - الدور الاول - مبنى رقم (987) - كورنيش النيل - مصر القديمة - القاهرة - مصر
Room No. (4) - First Floor-Building No. 987- Nile Corniche - Misr El Qadema - Cairo, Egypt

Patient Name	: الأستاذة / هند فتحى محمد السيد عبدالرحيم	Request No.	: 13001299
Patient No.	: 27806260100862	Request Date	: 17/10/2022
Path No.	: 3095/22	Verification Date	: 09/11/2022
Sex	: Female	Financial Category	: اورام دار السلام - نفقة الدولة
Age	: 44 Y	Department	: Out Patient
Referring Doc :		Registered by	: ..marwa mohamed youss

Pathology Report

Prof. Dr. Manal ElMahdy.
Dr.Menna Nabil

Verified by :

Printing Date : 05/07/2025 13:14:55

Page 2 of 2

Printing By : Mrs.Mayada Hegazy



غرفة رقم (4) - الدور الاول - مبنى رقم (987) - كورنيش النيل - مصر القديمة - القاهرة - مصر
Room No. (4) - First Floor-Building No. 987- Nile Corniche - Misr El Qadema - Cairo, Egypt

Patient Name	: الأستاذة / هند فتحى محمد السيد عبدالرحيم	Request No.	: 13006711
Patient No.	: 27806260100862	Request Date	: 04/01/2024
Path No.	: 6/24	Verification Date	: 21/01/2024
Sex	: Female	Financial Category	: نفقة الدولة - اورام دار السلام
Age	: 45 Y	Department	: Out Patient
Referring Doc :		Registered by	: marwa mohamed youss

Pathology Report

Clinical Data:

Post right MRM operative bed cyst .

Nature of the specimen:

Cytology collected at 4/1/2024.

Gross Examination:

Two Alcohol fixed , H&E stained slides prepared from 0.1 ml of scanty yellowish fluid.

Microscopic examination:

Examined slides revealed smears showing scattered inflammatory cells, RBCs and histiocytes in a proteinous background . No evidence of cytological malignancy .

Diagnosis:

Post right MRM operative bed cyst , cytology :

-Inflammatory smears .

-No evidence of cytological malignancy.

Prof.Lubna Omar

Dr.Marwa Mahmoud

Verified by :

Printing Date : 05/07/2025 13:14:57

Page 1 of 1

Printing By : Mrs.Mayada Hegazy



غرفة رقم (4) - الدور الأول - مبنى رقم (987) - كورنيش النيل - مصر القديمة - القاهرة - مصر
Room No. (4) - First Floor-Building No. 987- Nile Corniche - Misr El Qadima - Cairo, Egypt



Patient Name: Hend Fat'hy Mohamed Al Sayed	Date : 28/09/2022
Exam : C.T CHEST WITH CONTRAST	Age : 44 Year(s)
Medical ID:	Pat. ID: 14318

**POST CONTRAST MULTI-SLICE CT SCAN OF THE CHEST,
ABDOMEN, AND PELVIS: -**

Compared to previous CT chest study dated 27.6.2022 the current study shows:

I Chest:-

- Still noted left lower lung lobe apical segment nodule measures 6 mm having same size and attenuation.
- No hilar or mediastinal lymph nodes.
- No evidence of pleural effusion, pleural thickening or masses seen.
- Normal cardiac size and shape with no gross abnormality of the cardiac chambers. No pericardial effusion detected.
- Normal CT appearance of the thoracic aorta and the great vessels.
- Left PORT A Cath is noted with it



II Abdomen & pelvis:

- The liver is of average size with homogenous CT texture. No focal lesions or contour irregularities.
- Patent homogeneously enhancing portal vein and its main branches as well as its main tributaries.
- No intra-hepatic or extra-hepatic biliary radicles dilatation.
- Normal size & parenchymal texture of the spleen with no focal lesions seen.
- Normal size, parenchymal thickness & density of both kidneys with no stones or back-pressure changes.
- Normal appearance of the pancreas, aorta, I.V.C and both suprarenals.
- Smooth filling of the urinary bladder with no filling defects or diverticular outpouching.
- Normal appearance of the other pelvic organs.
- No abdominal or pelvic masses or collections.
- Right acetabular and left iliac bone sclerotic lesions targets I the latter measures 0.7 x 1.1 cm

Opinion:

- Stationary status.

Dr. Aya Deabes, MSc.
Dr. Amr Farouk, M.D.

Patient Name	: الأستاذة / هند فتحي محمد السيد عبدالرحيم	Request No.	: 13001299
Patient No.	: 27806260100862	Request Date	: 17/10/2022
Path No.	: 3095/22	Verification Date	: 09/11/2022
Sex	: Female	Financial Category	: اورام نادر السلام - نفقة الدولة
Age	: 44 Y	Department	: Out Patient
Referring Doc :		Registered by	: marwa mohamed youss

Pathology Report

Clinical Data: Right breast cancer (post NACT) .
Nature of the specimen: Right MRM

Gross Examination:

- Procedure: Right MRM
measured 20x20x4 cm with covering skin ellipse measured 15x6cm & attached axilla 10x9x2 cm .
- Tumor extent: An ill defined greyish white rubbery to firm tumor bed site.
- Size: 2.5x2.5x1 cm .
- Skin involvement: Nipple & areola were unremarkable grossly .
- Distance from margins: 1 cm away from deep margin.
- Lymph nodes number and size: 20 L.Ns up to 2.5 cm .

Microscopic examination:

- Histological type: Total tumor regression
- Ductal carcinoma in situ: No
- Skin involvement: Free nipple and areola
- Lymph node involvement: Free L.Ns (0/20)
- Resection Margins: Free deep margin.
- Histologic response to therapy: Pathologic Complete response

Diagnosis:

Right MRM (post NACT) :

Pathologic Complete response in a previously diagnosed carcinoma

- Free nipple and areola
- Free deep margin
- Free L.Ns (0/20)
- Stage : ypT0 , ypN0

Verified by :

