

إسم المريض رابعياً : سريه فهمی تادرس ---

المحافظة : القاهرة الحي / المدينة : حلوان

العنوان : رايل

تاريخ تسجيل الإستمارة : 01-10-2026

رقم البطاقة : 26711162502141 رقم التلفون : 01280726041

العمر(تاريخ الميلاد) : 16-11-1967 المهنة : ربه منزل

أقر انا الموقع أدناه انني لا اتمتع باي نظام علاج مثل:- التأمين الصحي-القوات المسلحة-الشرطة-
الهيئات-المؤسسات او اي نظام يتعارض مع نظام العلاج علي نفقة الدولة- وسوف اتحمل كافة
نفقات العلاج في حالة ثبوت غير ذلك

الإخصائي الاجتماعي (-----) التوقيع: (-----)

المقرر بما فيه التوقيع: (-----)

التشخيص الإكلينيكي : سرطان بالثدي (مبادرة)

نتائج الأبحاث : (مرفق)

التشخيص النهائي : سرطان بالثدي (مبادرة)

**قسم العلاج :
الاورام**

خطة العلاج : أبحاث أورام رنين مغناطيسي علي المخ والحجاج بالصبغه [11112]

التعليق على التشخيص : -----

تقرير اللجنة الثلاثية المتخصصة

الاسم: د/محمد کیلانی

الاسم: د/ندی حسن

الاسم: د/نرمين رمضان

الوظيفة: ----- التوقيع:

الوظيفة: ----- الموقع:

الوظيفة: ----- التوقيع:

تعتمد صحة البيانات المرفقة
رئيس اللجنة و مدير
المستشفى.

أطلعت اللجنة علي لائحة العلاج الخاصة بالمجالس وتلتزم جهة العلاج بلائحة المجالس الطبية.

كما تقر اللجنة بأن البيانات المدونة في هذا النموذج صحيحة.

تتعهد المستشفى أن لا يتم تنفيذ القرار إلا بعد مراجعة الملف الطبي للمريض وإعادة مناظرة المريض بالمستشفى قبل الصرف.

أعضاء اللجنة

----- / 2 ----- / 2 ----- / 2.1 ----- / 2.1

قرار اللجنة

التشخيص النهائي :

خطة العلاج :

المستشفى :

جهة العلاج : --

ملاحظات : ---

ختم

شعار الجمهورية

مدير عام

مديرية الشؤون الصحية

رئیس

المجلس الطبي المتخصص

--

Name: سره فهمي تادرس --- National ID: 2671162502141	

--	---

تقرير طبي

السيد
تحية طبية وبعد,,

إيماء للطلب المقدم من	بشأن تقرير طبي للمريض
بقسم:	رقم طبي:

نتشرف بان نوضح فيما يلي تقريرنا عن حالته
--

تاريخ وساعة الدخول : -- --:-- yyyy-mm-dd	تاريخ وساعة الخروج : PM 01:17 05-07-2026
---	---

وبعد الكشف والفحوصات والمتابعة وجد انه
--

المریضة تعاني من ورم غير حميد بالثدى و تحتاج الي Contrast-enhanced MRI of the brain and orbits
--

التاريخ : 05-07-2026	الوقت : -- --:--
	الطبيب المعالج : د/شيماء لاشين

6g

جمهورية مصر العربية
بطاقة تحقيق الشخصية

سريه
فيهمى تالوس، عبد الصمد
٣ ش رابح عمر بن عبدالعزيز
حلوان - القاهرة

٢٦٧ ١١ ١٦ ٢٥ ٢١ ٤١

KC3752982



Name: <u>سريه فهمي تادرس عبد المسيح</u>		

MR. : <u>4709</u>		
Detailed Medical Report		
		السيد
تحتية طبية وبعد,,		
	بشأن تقرير طبي للمريض	إيماء للطلب المقدم من
	رقم طبي:	بقسم:
ننشر بأن نوضح فيما يلي تقريراً عن حالته		
	تاريخ وساعة الخروج :	تاريخ وساعة الدخول :
وبعد الكشف والفحوصات والمتابعة وجد انه The patient is prescribed arimidex for the current day and for a total duration of three months, with supportive therapy including calcium and vitamin D. The plan is to free the patient from the current medication regimen and to proceed with the outlined schedule. The patient will continue arimidex for an additional three months; zoledronic acid (Zometa) is pending until a dental assessment is completed.		
تحريراً في ,		
	الوقت :	التاريخ : 20-09-2026
	الطبيب المعالج : <u>Emad Hassan Ibrahim</u>	
يعتمد ,		



Presidential Program for Women's Health
Ministry of Health and Population

البرنامج الرئاسي لصحة المرأة
وزارة الصحة والسكان



A-Patient ID:

1- Name: مربية انهمى لكرين عبدالمسيح

Sex:

MDT form

3- Medical number:
Female

83133668

Old Med:

CRH MIN

1100/2023

Patient Age: 57 Y



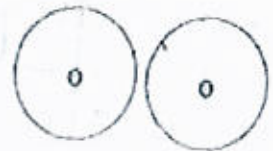

Family history

Patient history

Phone

01280726041

BMI

Marital status

Marital status

NRS Score

NRS Score

GROUP

Co morbidity

Co morbidity

Menopausal
status

Menopausal status

Initial STAGE

Initial STAGE

REASON OF MDT

REASON OF MDT
REASON OF MDT

Date of MDT

Date of MDT

13/10/2024

Breast Imaging :

Clinical data

Mets Workup :

BX

ER

7/8

PR

6/8

Her 2 Neu

SISH

Ki67

30%

T

1c recurrence

N

0

M

0

Sonomammography

PATIENT HISTORY

HISTORY OF TAH+BSO

2014-->RT BCS--> WAS ON HORMONAL TTT(tamoxifen) FOR 9 YRS CT-->NAD

5/2023:rt UOQ nodule at 10-11 o'clock 7mm -> biopsy :free

10/2023:lt axillary LN --> free

5/2024 : suspicious mass (at operative scar) --> tiny focus of IDC GII ER/PR 7/8 & 0/8 HER2 0

few calvarial focal lesions noted on CT, BS : free

RT SM :free nipple , areola free deep margin

FREE internal mammary LN

MDT OUTCOME & PLAN

For adjuvant 4 TC

and adj AI (with Zometa / 6m after dental assessment)

MEDICAL ONCOLOGY

SIGNATURE

SURGERY

RADIOLOGY

Psychiatric

PATHOLOGY

Nutrition

Patient Name : السيدة / مريمه فهمي قانزيس
Patient No. : 26711162502141
Birth No. : 2085/24
Sex : Female
Age : 56 Y
Referring Doc. :

Request No. : 13008412
Request Date : 26/06/2024
Verification Date : 09/07/2024
Financial Category : اوراق دار السلام - نفقة الدولة
Department : Out Patient
IHC No. :
Registered by : marwa mohamed yousse

IMMUNOHISTOCHEMISTRY REPORT

Clinical Data: Right breast CBS with operative bed suspicious solid mass lesion.
Nature of Specimen: Tru-cut biopsy, collected at 25/6/2024.

Technique:
Sections were prepared from the paraffin block, processed in Bench Mark ULTRA machine (Ventana) and stained by rabbit monoclonal antibodies using ultra view HRP DAB as chromogen and hematoxylin as counter stain. The sections treated against:
ER clone (1E2), PR clone (SP1), Her2 clone (4B5).

Results:
ER (Positive control showed appropriate reactivity):
ER: Strong nuclear reaction in 50% of tumor cells (score 7 /8).
PR: Strong nuclear reaction in 15% of tumor cells (score 6 /8).
Her2: No membrane reaction in the tumor cells (score 0).

Conclusion:
Right breast CBS with operative bed suspicious solid mass lesion, Tru-cut biopsy:
revealed resection site changes with tiny focus of Invasive duct carcinoma GII.

ER: Positive (score 7 /8).
PR: Positive (score 6 /8).
Her2: Negative (score 0).

Scoring system: "ER, PR"
ASCO-CAP ER/PR Test Guideline Recommendations: proportion of cells staining (0, no staining; 1, between 1% and 10%; 2, between 11% and 33%; 3, between 34% and 66% and 4, between 67% and 100% of the cells staining). Intensity of positive tumor cells (0, none; 1, weak, 2, intermediate; and 3, strong).

Verified by :
DR.Menna Nabil

Printing Date : 17/07/2024 08:41:26

Page 1 of 2

Printed By : Mrs.Mayada Hegazy

Patient Name: الأستاذة / مريم فيمي شكريس
Patient No.: 26711162502141
Path No.: 2085/24
Sex: Female
Age: 56 Y
Referring Doc.:

Request No.: 13008412
Request Date: 26/06/2024
Verification Date: 09/07/2024
Financial Category: اورام دار السلام - نفقة الدولة
Department: Out Patient

Registered by: marwa mohamed yousse

IMMUNOHISTOCHEMISTRY REPORT

strong). Total score from 0 to 8.
Scoring system: "Her2"
Reference: ASCO-CAP Her2 Test Guideline Recommendations, 2013. IHC 0: as defined by no staining observed or membrane staining that is incomplete and is faint/barely perceptible and within < 10% of invasive tumor cells. IHC 1+: as defined by incomplete membrane staining that is faint/barely perceptible and within < 10% of the invasive tumor cells. IHC 2+: based on circumferential membrane staining that is incomplete and/or weak/moderate and within < 10% of the invasive tumor cells or complete and circumferential membrane staining that is intense and within < 10% of the invasive tumor cells. IHC 3+: based on circumferential membrane staining that is incomplete, intense < 10% of tumor cells.

Signature
Prof. Dr. Lubna Omar.
Dr. Menna Nabil.

Verified by :
DR.Menna Nabil

Printing Date : 17/07/2024 08:41:26

Page 2 of 2

Printed By : Mrs.Mayada Hegazy

غرفة رقم (4) - الدور الأول - مبنى رقم (987) - كورنيش النيل - مصر القديمة - القاهرة - مصر
Room No. (4) - First Floor-Building No. 987- Nile Corniche - Mizr El Qadema - Cairo, Egypt





Patient Name	: الأستاذة / مريمه فهمي نادر	Request No.	: 13001610
Patient No.	: 26711162502141	Request Date	: 14/08/2024
Path No.	: 2939/24	Verification Date	: 02/09/2024
Sex	: Female	Financial Category	: نفقة الدولة - اورام دار السلام
Age	: 56 Y	Department	: Out Patient
Referring Doc :		Registered by	: .marwa mohamed youss

Pathology Report

Clinical Data:

Right breast mass in a case with history of previous diagnosis of breast cancer in 2014.

Nature of the specimen:

Right Simple mastectomy specimen, collected at 14/8/2024.

Gross Examination:

-Simple mastectomy specimen measured 19x14x4.5 cm with covering skin ellipse measured 15x8 cm. Cut section revealed two ill defined grey white firm ill defined masses. The first mass measured 1x1x0.5 cm located 0.5 cm from deep margin. The second measured 1.8x1x1 cm located 0.3 cm from inked deep margin. The distance between two masses is 2 cm. Serialing also revealed an intamammry lymph node measured 1.1x0.6 cm.

Microscopic examination:

- Both masses showed:
- Histological type: Invasive duct carcinoma.
- Grade (differentiation+ nuclear pleomorphism + mitosis): G II(3+2+1).
- DCIS: Focal.
- Angiolinvasion : Not detected
- Skin involvement : Free nipple and areola
- Lymph node involvement: Free intramammry lymph node (0/1).
- Resection Margins: Free deep margin.

Diagnosis:

- Right breast mass , simple mastectomy specimen:
- Recurrent bifocal invasive duct carcinoma , grade II.
- Free nipple and areola.
- Free deep margin .

Verified by :

dr.esraa magdy

Printing Date : 05/09/2024 08:37:38

Page 1 of 2

Printing By : Mrs. Mayada Hegazy



غرفة رقم (4) - الدور الأول - مبنى رقم (987) - كورنيش النيل - مصر القديمة - القاهرة - مصر
Room No. (4) - First Floor-Building No. 987- Nile Corniche - Misr El Qadema - Cairo, Egypt



Patient Name : الأستاذة / مريمه فهمي نادرين	Request No. : 13001610
Patient No. : 26711162502141	Request Date : 14/08/2024
Path No. : 2939/24	Verification Date : 02/09/2024
Sex : Female	Financial Category : نفقة الدولة - اورام دار السلام
Age : 56 Y	Department : Out Patient
Referreing Doc :	Registered by : marwa mohamed youss

Pathology Report

- Free intramammry lymph node (0/1).
-Stage : pT1c(R2m) , ypN0

Prof.Gamal Abdelatty
Dr.Esraa Magdy

Verified by :
dr.esraa magdy

Printing Date : 05/09/2024 08:37:38

Page 2 of 2

Printing By : Mrs.Mayada Hegazy



غرفة رقم (4) - الدور الأول - مبنى رقم (987) - كورنيش النيل - مصر القديمة - القاهرة - مصر
Room No. (4) - First Floor-Building No. 987- Nile Corniche - Misr El Qadema - Cairo, Egypt



Patient Name: Serreya Fahmy Tadros Abd Masih	Date : 17/07/2024
Exam : C.T CHEST	Age : 56 Year(s)
Medical ID: 13/2032	Pat. ID: 33096

NON-CONTRAST MULTI-SLICE CT SCAN OF THE CHEST AND PARANASAL SINUSES: -

****Compared to last study 2-5-2023**

Findings:

I -Chest: -

- Still noted right breast surgery with UOQ tiny nodule measures 0.6 compared to 0.8 cm.
- Bilateral few pulmonary micronodules largest seen in anterior segment of right upper lung lobe measures 3 mm.
- No sizable hilar or mediastinal lymph nodes.
- No evidence of pleural effusion, pleural thickening or masses seen.
- Normal cardiac size and shape with no gross abnormality of the cardiac chambers. No pericardial effusion detected.
- Heterogenous thyroid gland with enlarged left lobe for neck US assessment.
- Subtle illdefined lucent small areas are seen affecting sternum.

II-PNS:

- Minimal bilateral maxillary mucosal thickening is seen.
- Clear rest of scanned paranasal sinuses with intact bony boundaries.
- No air/fluid levels are seen.
- Patent both osteomeatal units and sphenoidal recesses.
- Hypertrophied inferior nasal turbinate.
- The nasal septum bowed to the right side.
- Clear nasopharynx.
- **Few calvarial osseous lesions are seen with ground glass density for bone scan correlation**



Patient Name: Serreya Fahmy Tadros Abd Masih	Date : 17/07/2024
Exam : C.T CHEST	Age : 56 Year(s)
Medical ID: 13/2032	Pat. ID: 33096

Opinion:

- Right breast nodule for SM correlation.
- Few osseous lesions for bone scan correlation
- Syable few pulmonary micronodules.
- Minimal bilateral maxillary sinusitis.

Signature Dr. Aya Ahmed

18/07/2024 10:11 AM

Signature Prof. Menna Tallah Hanafy

23/07/2024 03:24 م