



جوستاف روسي انترناشيونال - مصر (EPE) * طلب علاج أول مرة / متكرر

إسم المريض ربيعاً : فاطمه محمد الليثي محمد
المحافظة : القاهرة
الحى / المدينة : الخليفة
رقم البطاقة : 28804170100929 رقم التليفون : 01140113235
العنوان : ---
العمر (تاريخ الميلاد) : 17-04-1988 المهنة : ربه منزل
تاريخ تسجيل الإستمارة : 03-10-2026

الإقرار

أقر انا الموقع أدناه انني لا اتمتع باي نظام علاج مثل :- التأمين الصحي-القوات المسلحة-الشرطة-الهيئات-المؤسسات او اي نظام يتعارض مع نظام العلاج علي نفقة الدولة- وسوف اتحمل كافة نفقات العلاج في حالة ثبوت غير ذلك
الإحصائي الاجتماعي
التوقيع: (-----)
المقرر بما فيه
التوقيع: (-----)

التشخيص الإكلينيكي : سرطان بالثدي (مبادرة)

نتائج الأبحاث : (مرفق)

التشخيص النهائي : سرطان بالثدي (مبادرة)

خطة العلاج : أبحاث أورام مزيد من الأبحاث و الاشعات [7954] قسم العلاج : الاورام

التعليق على التشخيص : -----

تقرير اللجنة الثلاثية المتخصصة

الاسم: د/محمد كيلاني
الاسم: د/ندى حسن
الاسم: د/نرمين رمضان
الوظيفة: -----
الوظيفة: -----
الوظيفة: -----
التوقيع: -----
التوقيع: -----
التوقيع: -----
أطلعت اللجنة علي لائحة العلاج الخاصة بالمجالس وتلتزم جهة العلاج بلائحة المجالس الطبية. كما تقرر اللجنة بان البيانات المدونة فى هذا النموذج صحيحة.
تعتمد صحة البيانات المرفقة
رئيس اللجنة ومدير
المستشفى.

تعهد المستشفى أن لا يتم تنفيذ القرار إلا بعد مراجعة الملف الطبي للمريض وإعادة مناظرة المريض بالمستشفى قبل الصرف.

أعضاء اللجنة

د. / ----- / د. / ----- / د. / ----- / د. / -----

قرار اللجنة

التشخيص النهائي : -----
خطة العلاج : -----
المستشفى : -----
قسم : -----
جهة العلاج : -----
نفقات : -----
ملاحظات : -----

ختم
شعار الجمهورية

مدير عام
مديرية الشؤون الصحية

رئيس
المجلس الطبي المتخصص

--

Name: فاطمه محمد الليثي محمد National ID: 28804170100929	

---	---

تقرير طبي

السيد
تحية طبية وبعد,,

إيماء للطلب المقدم من	بشأن تقرير طبي للمريض
بقسم:	رقم طبي:

نتشرف بان نوضح فيما يلي تقريرنا عن حالته
--

تاريخ وساعة الدخول : -- --:-- yyyy-mm-dd	تاريخ وساعة الخروج : PM 01:17 05-07-2026
---	---

وبعد الكشف والفحوصات والمتابعة وجد انه
--

المریضة تعاني من ورم غير حميد بالثدي و تحتاج الي Further investigations and imaging

التاريخ : 05-07-2026	الوقت : -- --:--
	الطبيب المعالج : د/شيماء لاشين



Patient Name	: الأستاذة / فاطمة محمد الليثي محمد	Request No.	: 13000581
Patient No.	: 28804170100929	Request Date	: 29/04/2025
Path No.	: 1517/25	Verification Date	: 08/05/2025
Sex	: Female	Financial Category	: اورام دار السلام - نفقة الدولة
Age	: 36 Y	Department	: Out Patient
Referring Doc :		Registered by	: Mrs.Mayada Hegazy

Pathology Report

Clinical Data:

Left breast cancer post NACT

Nature of the specimen:

Left Skin sparing Mastectomy & Lt axillary LN biopsy

Gross Examination:

- Procedure: Left skin sparing mastectomy specimen measured 15x10 cm with no covering skin .
- Localization:
- Tumor extent : A greyish white granular tumour bed site
- Size: 7x4 cm
- Distance from margins: 1.5 cm away from deep margin and 0.7 cm from superficial margin.
- Axillary Lymph nodes number and size: Fibrofatty tissue piece measured 8x7 cm enclosing 14 LNs up to 1.5 x1 cm .

Microscopic examination:

- Histological type: No residual tumor tissue
- Lymph node involvement: Free SLNs (0/3)+ free axillary LN 0/14=0/17
- Resection Margins: Free margins including deep margin
- Histologic response to therapy: Complete pathological response
- Calcification: Present

Diagnosis:

Left Skin sparing Mastectomy & Left LN biopsy (post NACT):

No residual tumor tissue

- Free margins

Verified by :

Dr.Heba Hasan





Patient Name : الأستاذة / فاطمة محمد الليثي محمد

Request No. : 13000581

Patient No. : 28804170100929

Request Date : 29/04/2025

Path No. : 1517/25

Verification Date : 08/05/2025

Sex : Female

Financial Category : نفقة الدولة - اورام دار السلام

Age : 36 Y

Department : Out Patient

Referreing Doc :

Registered by : Mrs.Mayada Hegazy

Pathology Report

- Free LNs (0/17)
- Pathologic complete response (CPR)
- Stage : ypT0 , ypN0
- RCB : 1.9 , RCB class II

Signature

Dr. Rana Fathy
Dr.Heba Hassan

Verified by :
Dr.Heba Hasan

Printing Date : 12/05/2025 10:15:27

Page 2 of 2

Printing By : marwa mohamed youss



غرفة رقم (4) - الدور الأول - مبنى رقم (987) - كورنيش النيل - مصر القديمة - القاهرة - مصر
Room No. (4) - First Floor-Building No. 987- Nile Corniche - Misr El Qadema - Cairo, Egypt



Presidential Program for Women's Health
Ministry of Health and Population

البرنامج الرئاسي لصحة المرأة
وزارة الصحة والسكان

**MDT form**

A-Patient ID:

1- Name : فاطمة محمد الليثي محمد

Sex:

3- Medical number:

Female

83235425

Old Med :

Old Med :

3399-2024

2-ID number:

Patient Age : 37 Y

ON EXAM 3 MASSES 1 OCLOCK
2OCLOCK
6 OCLOCK



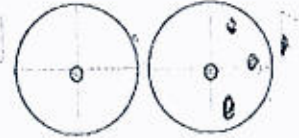

Family history

Family History
-ve

Phone

Phone
01140113235

BMI

BMI

REASON OF MDT

REASON OF MDT
NEW

marital status

Marital Status
MARRIED

NRS Score

NRS Score

GROUP

GROUP
C

Date of MDT

Date of MDT
04/11/2024 ☐

Co morbidity

Co Morbidity
-ve

Menopausal
status

Menopausal Status
PREMENOPAUSAL

Initial STAGE

Initial STAGE

Clinical data**Breast Imaging :**

It breast outer quadrants malignant looking mass lesion &
microcalcifications BIRADS 5+pathological It axillary LN

Mets Workup :

PAUS"FREE
ct :free

BX

ER

PR

Her 2 Neu

SISH

Ki67

IDC

3/8

4/8

3

40

BX COMMENT:

ER COMMENT:

PR COMMENT:

Her 2 Neu COMMENT:

SISH COMMENT:

T

N

M

CT2 M

1

0

Sonomammography**PATIENT HISTORY**

NEW SM

BRACKETING

BONE SCAN

ECHO

MDT OUTCOME & PLAN

MDT OUTCOME & PLAN

NACT TCHPX6 , ZOLADEX FOR OVARIAN FUNCTION FOLLOWED BY SURGERY ACC TO RESPONSE

SIGNATURE

MEDICAL ONCOLOGY	MEDICAL ONCOLOGY د. رانيا جليل	RADIOLOGY	RADIOLOGY د. رانيا عثر Rania
SURGERY	SURGERY د. المصطفى محمد	PATHOLOGY	PATHOLOGY
Psychiatric	Psychiatric	Nutrition	Nutrition



Patient Name: Fatma Mohamed Al Leithy Mohamed	Date : 09/03/2025
Exam : MAMMOGRAPHY BOTH	Age : 37 Year(s)
Medical ID: 3399/2024	Pat. ID: 78870

Combined bilateral breast mammography and complementary ultrasound

Indication:

left breast pathologically proven malignant mass on NACT for assessment.

Technique

- Bilateral MLO and CC views
- Bilateral breast ultrasound

Report:

- Scattered fibro glandular density (ACR B)
- Left breast still noted UOQ segmental microcalcifications over an area measured 10x4cm with no current visualized speculated mass lesions
- Complementary ultrasound revealed:
 - Left breast:
 - No current left breast visualized speculated mass lesions
 - Still noted few axillary LNs with average cortical thickening not exceeding 3mm
 - Free left supra and infraclavicular regions.
 - Right breast:
 - No right breast solid or cystic masses
 - Normal skin thickness, and nipple-areola complex of the right breast.
 - Nonspecific axillary LNs.
 - Free right infra and supra-clavicular regions.

Opinion:

- Left breast still noted UOQ segmental microcalcifications with no current malignant mass lesions (BIRADS 6)
- No pathological left axillary LNs.
- Benign findings right breast (BIRADS 2)

Dr, basma mohmaed



Patient Name: Fatma Mohamed Al Leithy Mohamed	Date : 05/10/2024
Exam : C.T CHEST	Age : 36 Year(s)
Medical ID: 3399/2024	Pat. ID: 78870

NON CONTRAST MULTI-SLICE CT SCAN OF THE CHEST, ABDOMEN, AND PELVIS: -

Findings:

A reported case of breast cancer.

I Chest:-

- Left breast show heterogenous parenchymal distortion with multiple pathological lymph nodes noted at ipsilateral side level I the Largest one about (3x2.3cm) for sonomammographic correlation.
- Clear both lung fields. No sizable pulmonary nodules, masses, areas of consolidation or cavitary lesions.
- No hilar or mediastinal lymph nodes.
- No evidence of pleural effusion, pleural thickening or masses seen.
- Normal cardiac size and shape with no gross abnormality of the cardiac chambers. No pericardial effusion detected.
- Normal CT appearance of the thoracic aorta and the great vessels.

II Abdomen & pelvis:

- The liver is of average size ,normal texture ,no focal lesion noted.
- No intra-hepatic or extra-hepatic biliary radicles dilatation.
- Normal size of the spleen .no focal lesion noted.
- Normal size, parenchymal thickness & density of both kidneys with no stones or back-pressure changes.
- Normal appearance of the pancreas, aorta, I.V.C and both suprarenals.
- Under filled urinary bladder
- Normal appearance of the other pelvic organs.
- No abdominal or pelvic masses or collections.

***Scanned skeleton:**